



Penanggung Jawab : Dr. Hartono Kahar, dr. Sp.PK(K), MQIH

Hasil Pemeriksaan

No RM : 131072592

No Register / Tanggal : 125072309 / 31-07-2025
Nama Pasien : SURIK PURWATININGSIH (P)
Alamat : BAKUNG TEMENGGUNGAN RT 1/1 - Sidoarjo
Pengirim : dr. ANAM, A.S (PT. MSJ)
Tanggal Lahir / Usia : 11-05-1964 / 61 Tahun 2 Bulan 24 Hari
No Hp / Email : 62815707599079 - surik110564@lis-jenggolo.id
Ktp / No BPJS / NIK Perusahaan : - / - /



Nama Pemeriksaan	Hasil	Nilai Rujukan	Satuan	Metode	Keterangan
------------------	-------	---------------	--------	--------	------------

A. RANGKUMAN HASIL

- LABORATORIUM
 - HBs Ag : Index : 0.01, HbsAg Negatif,
 - Rectal Swab : Dalam Batas Normal
- RADIOLOGI
 - Cardiomegaly

B. SARAN

- Konsul dokter spesialis Jantung

Verifikator : Tatimmel Fajriyah, Amd.AK
Dicetak tanggal & jam : 04 August 2025 15:42:12

dr. Mirza Aulia
Validator



Penanggung Jawab : Dr. Hartono Kahar, dr. Sp.PK(K), MQIH

Hasil Pemeriksaan

No RM : 131072592

No Register / Tanggal : 125072309 / 31-07-2025
Nama Pasien : SURIK PURWATININGSIH (P)
Alamat : BAKUNG TEMENGGUNGAN RT 1/1 - Sidoarjo
Pengirim : dr. ANAM, A.S (PT. MSJ)
Tanggal Lahir / Usia : 11-05-1964 / 61 Tahun 2 Bulan 24 Hari
No Hp / Email : 62815707599079 - surik110564@lis-jenggolo.id
Ktp / No BPJS / NIK Perusahaan : - / - /



Nama Pemeriksaan	Hasil	Nilai Rujukan	Satuan	Metode	Keterangan
IMUNO-SEROLOGI					
HbsAg	Negatif, Index : 0.01	Negatif, Index < 0.13 Positif, Index >= 0.13		(ELFA)	
MIKROBIOLOGI / KULTUR DAN UJI KEPEKAAN					
RECTAL SWAB					
Rectal Swab					
- Salmonella typhi	Negatif	Negatif			
- Salmonella paratyphi	Negatif	Negatif			
- Shigella dysenteriae	Negatif	Negatif			
- Shigella sonnei	Negatif	Negatif			
- Shigella flexneri	Negatif	Negatif			
- Shigella boydii	Negatif	Negatif			
- Vibrio cholera 01	Negatif	Negatif			
- E.Coli 0157 : H7 (EHEC)	Negatif	Negatif			

Waktu pengambilan sample :

Darah : 31/07/2025 20:19:54

Swab : 31/07/2025 20:19:55

Verifikator : Tatimmel Fajriyah, Amd.AK

Dicetak tanggal & jam : 04 August 2025 15:42:12

Dr. Hartono Kahar, dr. Sp.PK(K), MQIH
Validator



Penanggung Jawab : Dr. Hartono Kahar, dr. Sp.PK(K), MQIH

Hasil Pemeriksaan

No RM : 131072592

No Register / Tanggal : 125072309 / 31-07-2025
Nama Pasien : SURIK PURWATININGSIH (P)
Alamat : BAKUNG TEMENGGUNGAN RT 1/1 - Sidoarjo
Pengirim : dr. ANAM, A.S (PT. MSJ)
Tanggal Lahir / Usia : 11-05-1964 / 61 Tahun 2 Bulan 24 Hari
No Hp / Email : 62815707599079 - surik110564@lis-jenggolo.id
Ktp / No BPJS / NIK Perusahaan : - / - /



Nama Pemeriksaan	Hasil	Nilai Rujukan	Satuan	Metode	Keterangan
------------------	-------	---------------	--------	--------	------------

FOTO THORAX PA :

Cor : membesar
Pulmo : tak tampak infiltrat
Trachea ditengah
Hemidiafragma kanan kiri tampak baik
Sinus phrenicocostalis kanan kiri tajam
Tulang-tulang tampak baik
Soft tissue tampak baik

Kesimpulan : Cardiomegaly

Btk,

dr. Devy



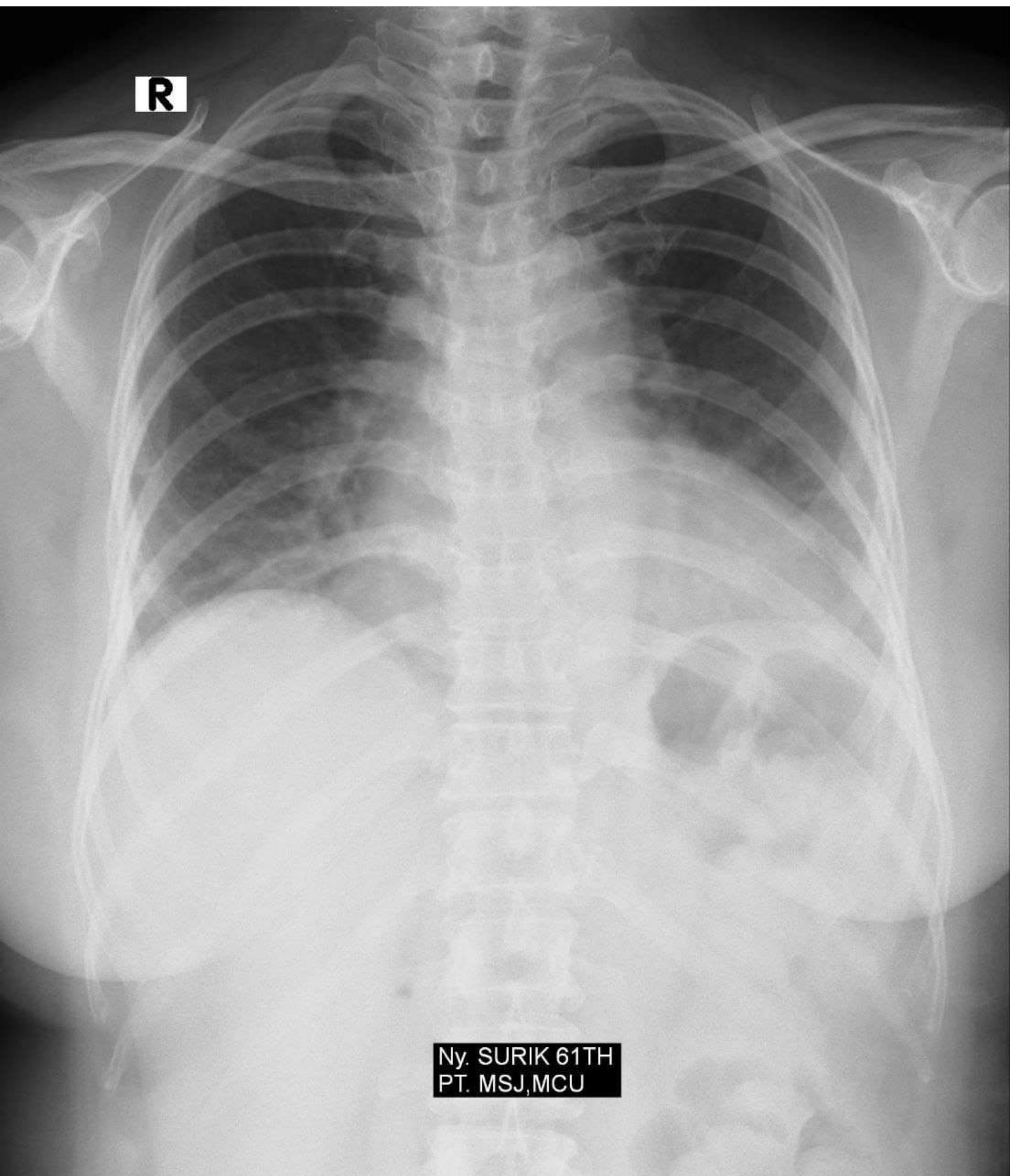

R

Ny. SURIK 61TH
PT. MSJ,MCU