R





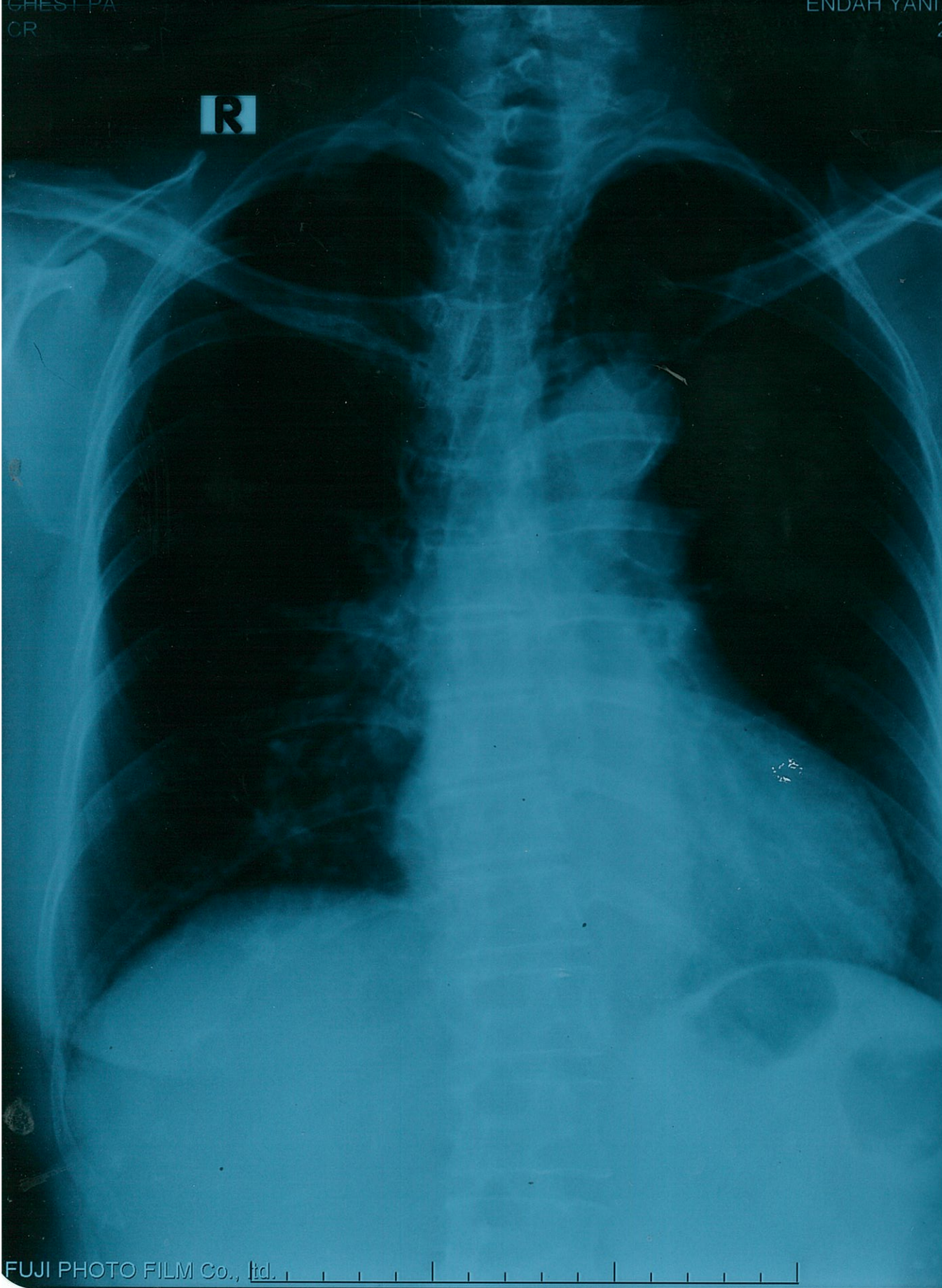

JENGGOLO

Diagnostic Center

Healthy Life Happy Life

Penanggung Jawab : Dr. Hartono Kahar, dr. Sp.PK(K), MQIH

Hasil Pemeriksaan

No RM : 127012658

No Register / Tanggal : 126011956 / 27-01-2026
Nama Pasien : ENDAH YANI (P)
Alamat : TEMENGGUNGAN RT 001/001 BALONGBENDO -
Sidoarjo
Pengirim : dr. ANAM, A.S (PT. MSJ)
Tanggal Lahir / Usia : 12-04-1962 / 63 Tahun 9 Bulan 17 Hari
No Hp / Email : 6285745709164 -
Ktp / No BPJS / NIK Perusahaan : 3515125204620003 / - /



TS Yth, Foto THORAX PA :

Cor : membesar, kalsifikasi aortic knob
Pulmo : tak tampak infiltrat
Trachea ditengah
Hemidiafragma kanan kiri tampak baik
Sinus phrenicocostalis kanan kiri tajam
Tulang : Slight dextroscoliosis thoracalis
Soft tissue tampak baik

Kes :

Cardiomegaly di sertai aortosklerosis
Slight dextroscoliosis thoracalis

Btk,

dr. Devy Yuspita Rahma, Sp.Rad

JDC-DP-LAB-PH/03