



Penanggung Jawab : Dr. Hartono Kahar, dr. Sp.PK(K), MQIH

Hasil Pemeriksaan

No RM : 114072576

No Register / Tanggal : 125071074 / 14-07-2025
Nama Pasien : SUSIATI (P)
Alamat : BALONGBENDO 6/2 SIDOARJO -
Pengirim : PT. MULTI SPUNINDO JAYA
Tanggal Lahir / Usia : 12-02-1975 / 50 Tahun 5 Bulan 8 Hari
No Hp / Email : 6285792677155 -
Ktp / No BPJS / NIK Perusahaan : 3515125202750006 / - /



Nama Pemeriksaan	Hasil	Nilai Rujukan	Satuan	Metode	Keterangan
IMUNO-SEROLOGI					
HbsAg	Negatif,	Negatif, Index < 0.13		(ELFA)	
	Index : 0.01	Positif, Index >= 0.13			
MIKROBIOLOGI / KULTUR DAN UJI KEPEKAAN					
RECTAL SWAB					
Rectal Swab					
- Salmonella typhi	Negatif	Negatif			
- Salmonella paratyphi	Negatif	Negatif			
- Shigella dysenteriae	Negatif	Negatif			
- Shigella sonnei	Negatif	Negatif			
- Shigella flexneri	Negatif	Negatif			
- Shigella boydii	Negatif	Negatif			
- Vibrio cholera 01	Negatif	Negatif			
- E.Coli 0157 : H7 (EHEC)	Negatif	Negatif			

Waktu pengambilan sample :

Darah : 14/07/2025 18:38:10

Swab : 14/07/2025 18:38:11

Verifikator : Tatimmel Fajriyah, Amd.AK

Dicetak tanggal & jam : 22 July 2025 09:53:10



Validator





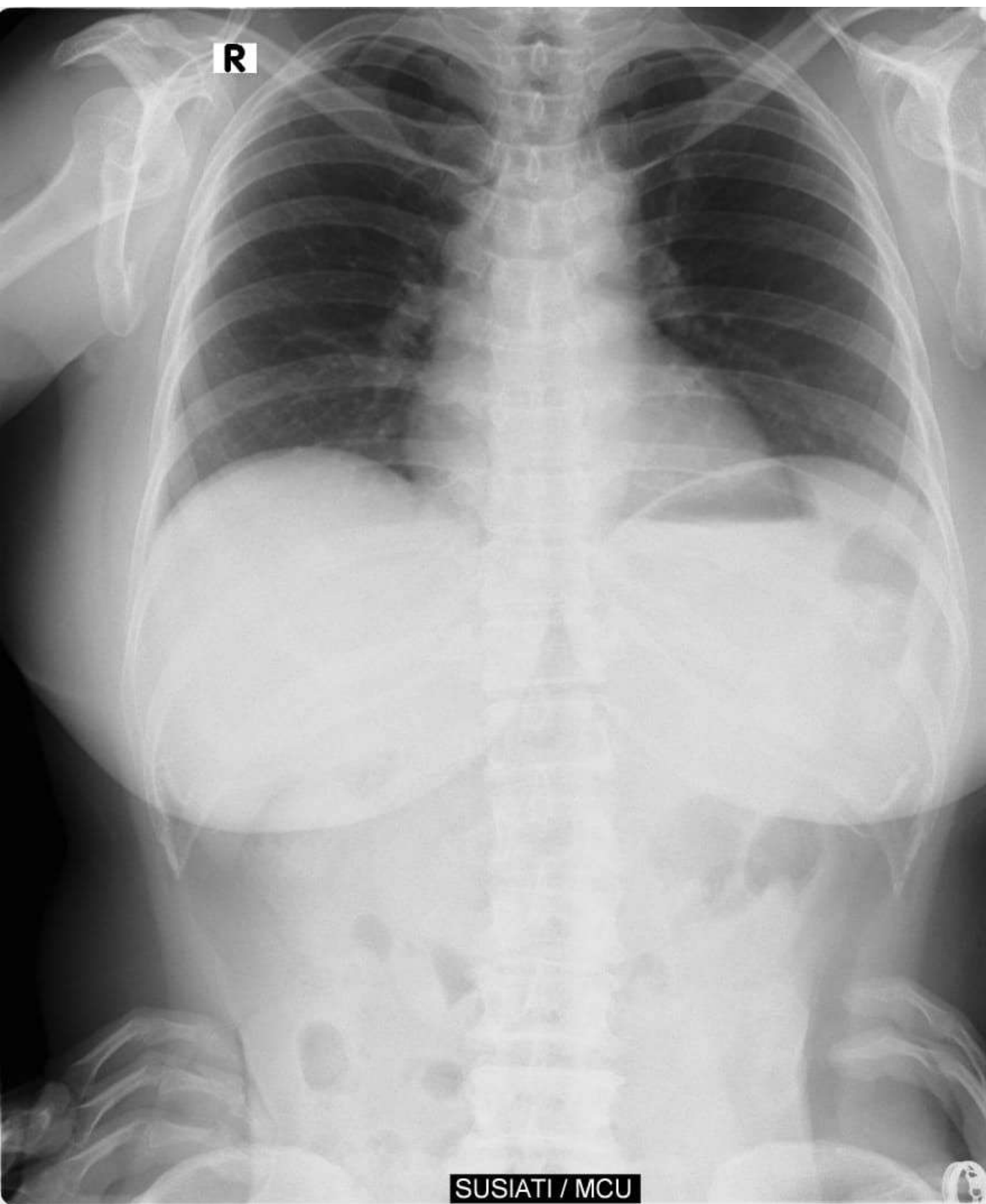

Hasil Pemeriksaan

No RM : 114072576

No Register / Tanggal : 125071074 / 14-07-2025
Nama Pasien : SUSIATI (P)
Alamat : BALONGBENDO 6/2 SIDOARJO -
Pengirim : PT. MULTI SPUNINDO JAYA
Tanggal Lahir / Usia : 12-02-1975 / 50 Tahun 5 Bulan 8 Hari
No Hp / Email : 6285792677155 -
Ktp / No BPJS / NIK Perusahaan : 3515125202750006 / - /



TS Yth, Foto THORAX PA :

Cor : besar dan bentuk normal
Pulmo : tak tampak infiltrat
Trachea ditengah
Hemidiafragma kanan kiri tampak baik
Sinus phrenicocostalis kanan kiri tajam
Tulang-tulang tampak baik
Soft tissue tampak baik

Kes : Cor dan Pulmo tak tampak kelainan

Btk,

dr. Devy Yuspita Rahma, Sp.Rad