R





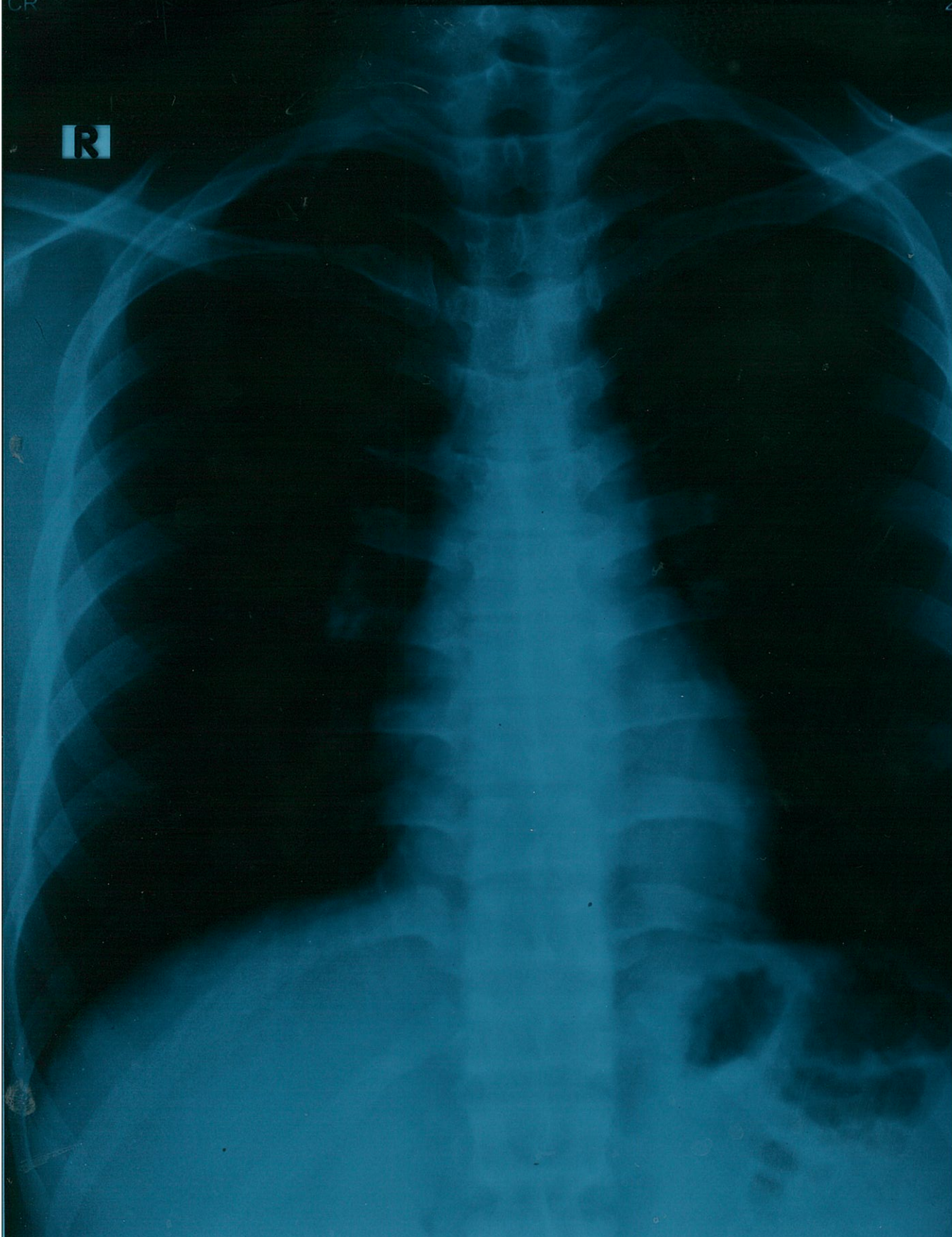

TERAKREDITASI KEMENKES NOMOR : YM.02.01/D/42786/2024
ISO 9001 : 2015 NOMOR : G.01-ID0176-IV-2023

Penanggung Jawab : Dr. Hartono Kahar, dr. Sp.PK(K), MQIH

Hasil Pemeriksaan

No RM : 123012640

No Register / Tanggal : 126011682 / 23-01-2026
Nama Pasien : ADRIAN RAMA PRIMADI (L)
Alamat : KEMANGSEN 1/1 BALONGBENDO SDA (BUDI CATHERING) -
Pengirim : PT. MULTI SPUNINDO JAYA
Tanggal Lahir / Usia : 19-12-2004 / 21 Tahun 1 Bulan 4 Hari
No Hp / Email : 6285706662061 - adrian191204@lis-jenggolo.id
Ktp / No BPJS / NIK Perusahaan : 3515122912040001 / - /



TS Yth, Foto THORAX PA :

- Cor : Besar dan bentuk normal
 - Pulmo : Tak tampak infiltrat
 - Sinus phrenicocostalis kanan kiri tajam
 - Tulang dan soft tissue normal
- Kes : Foto Thorax dalam batas normal**

Btk,

dr. Iriawati, Sp.Rad

JDC-DP-LAB-PH/03

JDC-00/PH-DP/09

Sidoarjo : Jl. Yos Sudarso 9A telp. (031) 8964904, 8955617 📞 081130034999

Email : Jenggololab@yahoo.co.id