

No. Register : 26MLT10346E
Tanggal Register : 11-02-2026
Nama Pasien : **Tn. DEDDY EKO KURNIAWAN**
Usia : 47 Tahun 11 Bulan 6 Hari
Jenis Kelamin : Laki-laki
NPK : 41999.4302
Dokter : ---
Alamat Pasien :

No. Pasien : 0005260203252
No. KTP :
Tanggal Lahir : 05-03-1978
Pengirim : PT. MULTI SPUNINDO JAYA
Waktu cetak : 16-02-2026 20:06:17
DIVISI / DEPT : Direct Labour / Sapsheet

Lokasi : DL MSJ
No. Telepon : /

Nama Test	Hasil
FISIK DOKTER	
ANAMNESIS ~	
Keluhan Umum ~	Tidak ada
Peny/Operasi yg prn diderita ~	Tidak pernah Mudah lelah (-) ; Kejang-kejang (-) ; Batuk lama (-)
Riwayat penyakit keluarga ~	Sakit Gula (Diabetes Mellitus) (-) Sakit Tekanan Darah Tinggi (-) Sakit Jantung (-) Sakit Asthma (-)
Kebiasaan ~	Minum kopi 1 gelas / hari
VITAL SIGN DAN KEADAAN UMUM ~	
Berat badan ~	49.1 kg
Tinggi badan ~	158.5 cm
Suhu badan ~	36.5 Derajat C
BMI ~	19.54 kg/m ²
Lingkar Perut ~	75.00 cm
Sistole ~	116 mmHg
Diastole ~	80 mmHg
Nadi ~	88 x/menit
Respirasi ~	20 x/menit
Saturasi O2 ~	98.0 %
Gizi ~	Cukup
Tatto ~	(-)
Tindik ~	(-)
Kulit ~	Tak ada kelainan

No. Register : 26MLT10346E
Tanggal Register : 11-02-2026
Nama Pasien : **Tn. DEDDY EKO KURNIAWAN**
Usia : 47 Tahun 11 Bulan 6 Hari
Jenis Kelamin : Laki-laki
NPK : 41999.4302
Dokter : ---
Alamat Pasien :

No. Pasien : 0005260203252
No. KTP :
Tanggal Lahir : 05-03-1978
Pengirim : PT. MULTI SPUNINDO JAYA
Waktu cetak : 16-02-2026 20:06:17
DIVISI / DEPT : Direct Labour / Sapsheet

Lokasi : DL MSJ
No. Telepon : /

Nama Test	Hasil
Rambut Kepala ~	Tak ada kelainan
KEPALA DAN LEHER ~	.
MATA ~	.
Visus OD ~	1.00
Visus OS ~	0.70
Koreksi Korelasi ~	----
Penglihatan Warna ~	Tidak buta warna
Lain-lain ~	----
THT ~	.
Telinga ~	Tak ada kelainan
Hidung ~	Tak ada kelainan
Tenggorokan ~	.
Faring ~	Tak ada kelainan
Laring ~	Tak ada kelainan
MULUT & GIGI ~	Gigi caries 34, 25 Gigi tanggal 44
LEHER ~	.
• Kelenjar Limfonoduli leher ~	Pembesaran (-) / (-)
• Kelenjar Tiroid ~	Pembesaran (-) / (-)
THORAX ~	.
• Simetris ~	(+)
• Emfisematus ~	(-)
Paru ~	.
• Suara dasar ~	.

No. Register : 26MLT10346E
Tanggal Register : 11-02-2026
Nama Pasien : **Tn. DEDDY EKO KURNIAWAN**
Usia : 47 Tahun 11 Bulan 6 Hari
Jenis Kelamin : Laki-laki
NPK : 41999.4302
Dokter : ---
Alamat Pasien :

No. Pasien : 0005260203252
No. KTP :
Tanggal Lahir : 05-03-1978
Pengirim : PT. MULTI SPUNINDO JAYA
Waktu cetak : 16-02-2026 20:06:17
DIVISI / DEPT : Direct Labour / Sapsheet

Lokasi : DL MSJ
No. Telepon : /

Nama Test	Hasil
Bronkial ~	(-)
Vesikuler ~	(+) N
• Suara tambahan ~	.
Ronki ~	(-)
Jantung ~	.
• Konfigurasi Kardiomegali ~	.
• Bising ~	(-)
• Gallop ~	(-)
ABDOMEN ~	.
Nyeri epigastrium ~	(-)
Asites ~	(-)
Masa ~	(-)
Hepar ~	Tak teraba
Limpa ~	Tak teraba
Ginjal ~	Tak teraba
Limfonoduli inguinal ~	Pembesaran (-) / (-)
EXTREMITAS ~	.
ATAS ~	Eritema Palmarum (-) / (-) Tremor (-) / (-) BAHU = Bentuk : Simetris (+) / (+)
BAWAH ~	Udem (-) / (-) Jalan pincang (-) / (-) Varices (-) / (-)
ROM (Range Of Motion) ~	Normal
Reflek patologis ~	Negatif
Motorik ~	Normal
Sensorik ~	Normal

No. Register : 26MLT10346E
Tanggal Register : 11-02-2026
Nama Pasien : **Tn. DEDDY EKO KURNIAWAN**
Usia : 47 Tahun 11 Bulan 6 Hari
Jenis Kelamin : Laki-laki
NPK : 41999.4302
Dokter : ---
Alamat Pasien :

Lokasi : DL MSJ
No. Telepon : /

No. Pasien : 0005260203252
No. KTP :
Tanggal Lahir : 05-03-1978
Pengirim : PT. MULTI SPUNINDO JAYA
Waktu cetak : 16-02-2026 20:06:17
DIVISI / DEPT : Direct Labour / Sapsheet

Nama Test	Hasil
Reflek fisiologis ~	Normal
Hemoroid ~	Tidak
LAIN - LAIN ~	Normal

Authorisasi,



dr. Achmad Iqbal Uswanas

No. Register : 26MLT10346E
Tanggal Register : 11-02-2026
Nama Pasien : **Tn. DEDDY EKO KURNIAWAN**
Usia : 47 Tahun 11 Bulan 6 Hari
Jenis Kelamin : Laki-laki
NPK : 41999.4302
Dokter : ---
Alamat Pasien :

No. Pasien : 0005260203252
No. KTP :
Tanggal Lahir : 05-03-1978
Pengirim : PT. MULTI SPUNINDO JAYA
Waktu cetak : 16-02-2026 20:06:17
DIVISI / DEPT : Direct Labour / Sapsheet

Lokasi : DL MSJ
No. Telepon : /

Nama Test	Hasil	Flag	Unit	Nilai Rujukan	Keterangan
HEMATOLOGI					
DARAH RUTIN ~					
Hemoglobin (HGB) ^	15.6		g/dL	13.5 - 17.5	
Jumlah Lekosit (WBC) ^	9.3		10³ sel/uL	4.4-11.3	
Jumlah Trombosit (PLT) ^	271		10³ sel/uL	150 - 450	
Hematokrit (PCV) ^	49.3		%	41.0 - 53.0	
Jumlah Eritrosit (RBC) ^	5.28		10^6 sel/uL	4.50 - 5.90	
Laju Endap Darah (LED) ~	5		mm/jam	<= 15	
Indeks Eritrosit ~					
MCV ~	93.4		fL	80 - 100	
MCH ~	29.5		pg/sel	26.0 - 34.0	
MCHC ~	31.6		g/dL	31.0 - 37.0	
Hitung Jenis (diff) ~					
• Basofil ~	0.6		%	0 - 1	
• Eosinofil ~	2.4		%	1 - 3	
• Neutrofil ~	63.8		%	50 - 70	
• Limfosit ~	28.4		%	20 - 40	
• Monosit ~	4.8		%	2 - 8	
• Lain-lain ~	Tidak ditemukan sel muda				
IMUNOSEROLOGI					
HBs Ag ~	Non Reactive			Non Reactive	
URINALISIS					
URINE RUTIN ~					
Warna ~	Kuning			Kuning	

No. Register : 26MLT10346E
Tanggal Register : 11-02-2026
Nama Pasien : **Tn. DEDDY EKO KURNIAWAN**
Usia : 47 Tahun 11 Bulan 6 Hari
Jenis Kelamin : Laki-laki
NPK : 41999.4302
Dokter : ---
Alamat Pasien :

No. Pasien : 0005260203252
No. KTP :
Tanggal Lahir : 05-03-1978
Pengirim : PT. MULTI SPUNINDO JAYA
Waktu cetak : 16-02-2026 20:06:17
DIVISI / DEPT : Direct Labour / Sapsheet

Lokasi : DL MSJ
No. Telepon : /

Nama Test	Hasil	Flag	Unit	Nilai Rujukan	Keterangan
Kejernihan ~	Jernih			Jernih	
pH ^	6.0			4.8 - 7.8	
Berat Jenis ^	1.010			1.005 - 1.030	
Protein ^	Negatif			Negatif	
Reduksi ^	Negatif			Negatif	
Keton ^	Negatif			Negatif	
Bilirubin ^	Negatif			Negatif	
Urobilinogen ^	Positif			Positif	
Darah (Hb/Eri) ^	Negatif			Negatif	
Nitrit ^	Negatif			Negatif	
Lekosit Esterase ^	Negatif			Negatif	
Sedimen : ~					
• Lekosit ~	1 -- 2		/LPB	4 - 5	
• Eritrosit ~	0		/LPB	0 - 1	
• Epitel ~	1 -- 2 /tr		/LPK		sk : epitel skuamous ; tr : epitel transisional
• Silinder ~	Negatif		/LPK	Negatif	
• Kristal ~	Negatif		/LPK	Negatif	
• Bakteri ~	Negatif		/LPB	Negatif	
• Jamur ~	Negatif		/LPB	Negatif	
• Lain-lain ~	Negatif			Negatif	

No. Register : 26MLT10346E
Tanggal Register : 11-02-2026
Nama Pasien : **Tn. DEDDY EKO KURNIAWAN**
Usia : 47 Tahun 11 Bulan 6 Hari
Jenis Kelamin : Laki-laki
NPK : 41999.4302
Dokter : ---
Alamat Pasien :

Lokasi : DL MSJ
No. Telepon : /

No. Pasien : 0005260203252
No. KTP :
Tanggal Lahir : 05-03-1978
Pengirim : PT. MULTI SPUNINDO JAYA
Waktu cetak : 16-02-2026 20:06:17
DIVISI / DEPT : Direct Labour / Sapsheet

Nama Test	Hasil	Flag	Unit	Nilai Rujukan	Keterangan

Authorisasi,



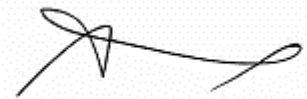

dr. Diah Puspita Rini, Sp.PK

No. Register : 26MLT10346E
Tanggal Register : 11-02-2026
Nama Pasien : **Tn. DEDDY EKO KURNIAWAN**
Usia : 47 Tahun 11 Bulan 6 Hari
Jenis Kelamin : Laki-laki
NPK : 41999.4302
Dokter : ---
Alamat Pasien :

No. Pasien : 0005260203252
No. KTP :
Tanggal Lahir : 05-03-1978
Pengirim : PT. MULTI SPUNINDO JAYA
Waktu cetak : 16-02-2026 20:06:17
DIVISI / DEPT : Direct Labour / Sapsheet

Lokasi : DL MSJ
No. Telepon : /

Nama Test	Hasil
ELEKTROKARDIOGRAM	
Electrocardiogram 12 Chanel ~	Dokter Pembaca : dr. Alisia Yuana Putri SpJP (K) K.Ped.PJB, FIHA
Kesimpulan EKG ~	Irama Sinus 88 Bpm Normal axis Normal ECG

Authorisasi,



dr. Alisia Yuana P. Sp.JP

No. Register : 26MLT10346E
Tanggal Register : 11-02-2026
Nama Pasien : **Tn. DEDDY EKO KURNIAWAN**
Usia : 47 Tahun 11 Bulan 6 Hari
Jenis Kelamin : Laki-laki
NPK : 41999.4302
Dokter : ---
Alamat Pasien :

No. Pasien : 0005260203252
No. KTP :
Tanggal Lahir : 05-03-1978
Pengirim : PT. MULTI SPUNINDO JAYA
Waktu cetak : 16-02-2026 20:06:17
DIVISI / DEPT : Direct Labour / Sapsheet

Lokasi : DL MSJ
No. Telepon : /

Nama Test	Hasil
RONTGEN Thorax ~	Dokter Pembaca : dr. Ida Bagus Gede Ramayuda, Sp. Rad Foto thorax PA Cor : besar dan bentuk normal Pulmo : tampak peningkatan corakan bronchovaskular pattern di basal paru kanan Sinus phrenicocostalis kanan kiri tajam Hemidiafragma kanan kiri tampak baik Tulang tulang normal
Kesimpulan Ro. Thorax ~	Hasil = peningkatan corakan bronchovaskular pattern di basal paru kanan, curiga peradangan paru

Authorisasi,

dr. Ida Bagus Gede R., SpRad

No. Register : 26MLT10346E
Tanggal Register : 11-02-2026
Nama Pasien : **Tn. DEDDY EKO KURNIAWAN**
Usia : 47 Tahun 11 Bulan 6 Hari
Jenis Kelamin : Laki-laki
NPK : 41999.4302
Dokter : ---
Alamat Pasien :

No. Pasien : 0005260203252
No. KTP :
Tanggal Lahir : 05-03-1978
Pengirim : PT. MULTI SPUNINDO JAYA
Waktu cetak : 16-02-2026 20:06:17
DIVISI / DEPT : Direct Labour / Sapsheet

Lokasi : DL MSJ
No. Telepon : /

HASIL GENERAL CHECK UP

Laboratorium

HEMATOLOGI : Dalam batas normal
SEROLOGI IMMUNOLOGI : Hbs Ag (Non Reactive)
URINE : Dalam batas normal

Non Laboratorium

FISIK DOKTER : Normoweight - BMI (19.54 kg/m²)
Gangguan refraksi visus mata kiri (0.70)
Gigi (Gigi caries 34, 25
Gigi tanggal 44)
RONTGEN : Terdapat kelainan Foto Thorax (Hasil =
peningkatan corakan bronchovaskular pattern di basal paru kanan, curiga peradangan paru)
EKG : Irama Sinus 88 Bpm
Normal axis
Normal ECG

KESIMPULAN AKHIR :

- TEMPORARY UNFIT

SARAN :

- Kurangi paparan sinar secara langsung kemata seperti penggunaan HP dan komputer terlalu lama, istirahatkan mata setelah 2 jam penggunaan
- Perhatikan kesehatan gigi dan mulut
- Konsultasi dokter untuk evaluasi lebih lanjut hasil rontgen thorax
- Lakukan aktifitas fisik teratur, gaya hidup sehat (makanan berserat, rendah lemak dan gula)
- Lakukan pemeriksaan Anti HBs untuk menilai kadar antibodi terhadap Hepatitis B, apabila hasil non reactive -> lakukan vaksinasi Hepatitis B

No. Register : 26MLT10346E
Tanggal Register : 11-02-2026
Nama Pasien : **Tn. DEDDY EKO KURNIAWAN**
Usia : 47 Tahun 11 Bulan 6 Hari
Jenis Kelamin : Laki-laki
NPK : 41999.4302
Dokter : ---
Alamat Pasien :

No. Pasien : 0005260203252
No. KTP :
Tanggal Lahir : 05-03-1978
Pengirim : PT. MULTI SPUNINDO JAYA
Waktu cetak : 16-02-2026 20:06:17
DIVISI / DEPT : Direct Labour / Sapsheet

Lokasi : DL MSJ
No. Telepon : /

HASIL GENERAL CHECK UP

Surabaya, Februari 2026
Penanggung jawab



dr. Christina Fanny Wijaya



26MLT10346E

Tn. DEDDY EKO KURNIAWAN

M / 05-MAR-1978 / 47 Tahun 11 Bulan 6 Hari

- | | | |
|--|--|-------------------------------------|
| ☐ CHECK UP | ☐ HIPERTENSI | ☐ ARRHYTHMIA |
| ☐ CHEST PAIN | ☐ PULMONARY DISEASE | ☐ OBESITAS |
| ☐ Keluhan / gejala lain : | | |

- | | |
|--|--|
| ☒ Sinus Rhythme | ☐ QRS Rate : 88 / Menit |
| ☐ Sinus Tachycardia | ☐ P - P Rate : 88 / Menit |
| ☐ Sinus Bradycardia | ☐ QRS Axis : 4 / 146 Derajat |
| ☐ Sinus Arrhythmia | ☐ P - R Interval : Detik |
| ☐ Low voltage | ☐ Q - T Interval : Detik |
| ☐ AF / AFF | ☐ SVES / VES : / Menit |
| ☐ SVT (PAT) | ☐ Delta Wave / U Wave Di Lead : |
| ☐ VT / VF | ☐ Q wave di Lead : |
| ☐ RBBB complete / incomplete | ☐ r premordial di Lead : |
| ☐ LBBB complete / incomplete | ☐ ST depressed di Lead : |
| ☐ LVH | ☐ ST elevation di Lead : |
| ☐ RVH | ☐ T flat / T inverted di Lead : |
| ☐ LAH | |
| ☐ RAH | |
| ☐ First / second / third degree | |
| ☐ A - V block | |

trauma sus 88 bpm

Normal axis

Normal ECG

Kesan :

Anjuran :



Jl. ... No. 29 Surabaya, T : (031) 35779886

ID:
Name:

2026021108251609

2026-02-11 08:45:42

Vent. Rate (bpm)

88

26MLT10346ENL

ENG



DEDDY EKO KURNIAWAN



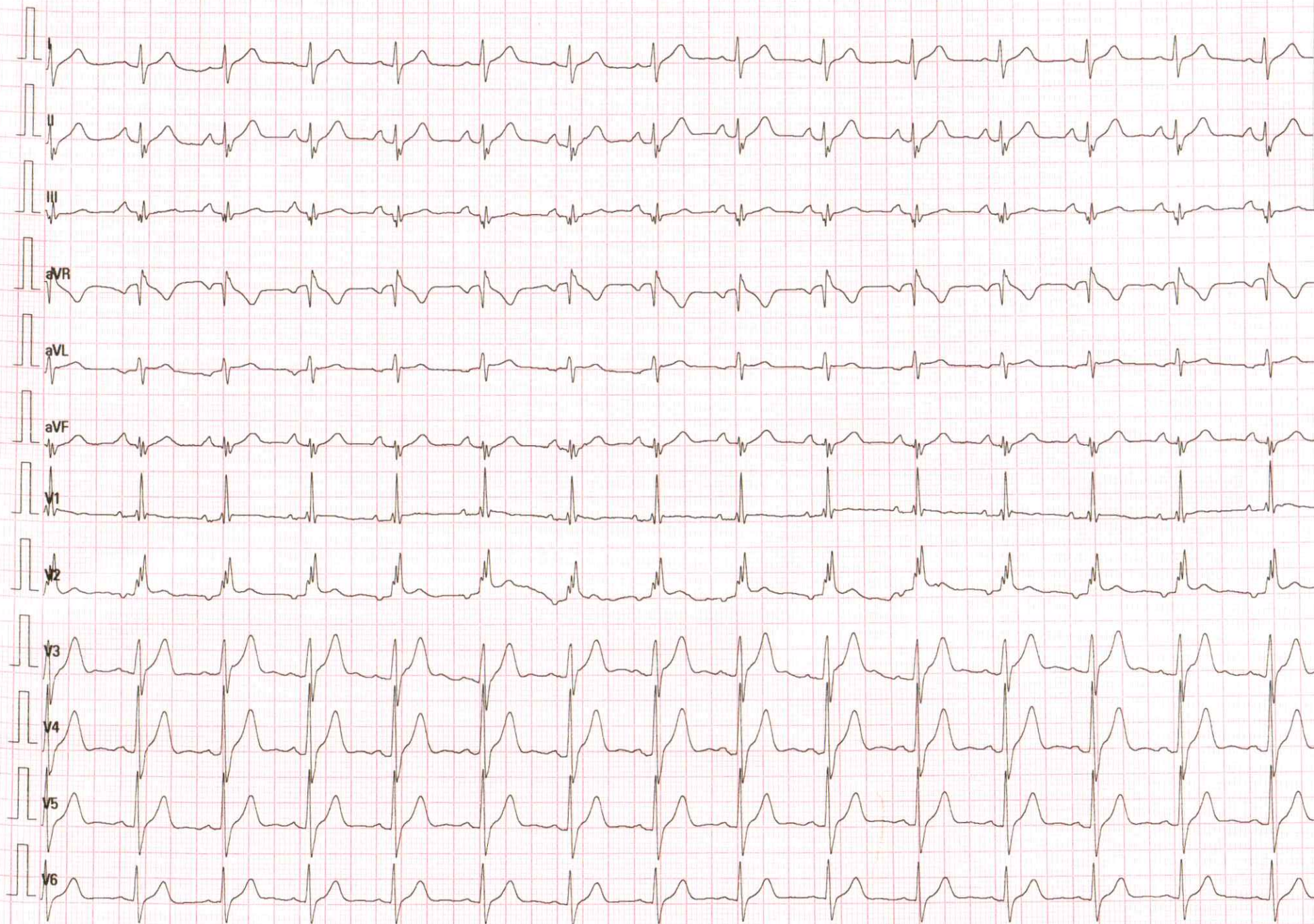

R

