

No. Register : 26MLT10374E
Tanggal Register : 11-02-2026
Nama Pasien : **Tn. IRAWAN**
Usia : 43 Tahun 5 Bulan 24 Hari
Jenis Kelamin : Laki-laki
NPK : 41999.4303
Dokter : ---
Alamat Pasien :

No. Pasien : 0005260203280
No. KTP :
Tanggal Lahir : 18-08-1982
Pengirim : PT. MULTI SPUNINDO JAYA
Waktu cetak : 16-02-2026 20:15:00
DIVISI / DEPT : Direct Labour / PM A

Lokasi : DL MSJ
No. Telepon : /

Nama Test	Hasil
FISIK DOKTER	
ANAMNESIS ~	
Keluhan Umum ~	Tidak ada
Peny/Operasi yg prn diderita ~	Riwayat penyakit : hipertensi Riwayat operasi : amputasi digit 1 dan 5 kiri 2008 Riwayat hemoroid interna sudah 20 tahun kurang lebih
Riwayat penyakit keluarga ~	Ibu : hipertensi dan diabetes melitus tipe 2 Adik kandung : hipertensi dan diabetes melitus tipe 2
Kebiasaan ~	Merokok (-) ; Olahraga (-) ; Alkohol (-) ; Obat-obatan (-)
VITAL SIGN DAN KEADAAN UMUM ~	
Berat badan ~	70.1 kg
Tinggi badan ~	167.0 cm
Suhu badan ~	36.4 Derajat C
BMI ~	25.14 kg/m ²
Lingkar Perut ~	92.00 cm
Sistole ~	144 mmHg
Diastole ~	99 mmHg
Nadi ~	84 x/menit
Respirasi ~	19 x/menit
Saturasi O₂ ~	99.0 %
Gizi ~	Lebih
Tatto ~	(-)
Tindik ~	(-)
Kulit ~	Tak ada kelainan
Rambut Kepala ~	Tak ada kelainan

No. Register : 26MLT10374E
Tanggal Register : 11-02-2026
Nama Pasien : **Tn. IRAWAN**
Usia : 43 Tahun 5 Bulan 24 Hari
Jenis Kelamin : Laki-laki
NPK : 41999.4303
Dokter : ---
Alamat Pasien :

No. Pasien : 0005260203280
No. KTP :
Tanggal Lahir : 18-08-1982
Pengirim : PT. MULTI SPUNINDO JAYA
Waktu cetak : 16-02-2026 20:15:00
DIVISI / DEPT : Direct Labour / PM A

Lokasi : DL MSJ
No. Telepon : /

Nama Test	Hasil
KEPALA DAN LEHER ~	.
MATA ~	.
Visus OD ~	1.00
Visus OS ~	1.00
Koreksi Korelasi ~	----
Penglihatan Warna ~	Tidak buta warna
Lain-lain ~	----
THT ~	.
Telinga ~	Serumen ADS
Hidung ~	Tak ada kelainan
Tenggorokan ~	.
Faring ~	Tak ada kelainan
Laring ~	Tak ada kelainan
MULUT & GIGI ~	Gigi karies 8 kiri bawah Gigi radiks 6 dan 4 kiri atas Gigi radiks 7 kanan bawah
LEHER ~	.
• Kelenjar Limfonoduli leher ~	Pembesaran (-) / (-)
• Kelenjar Tiroid ~	Pembesaran (-) / (-)
THORAX ~	.
• Simetris ~	(+)
• Emfisematus ~	(-)
Paru ~	.
• Suara dasar ~	.
Bronkial ~	(-)

No. Register : 26MLT10374E
Tanggal Register : 11-02-2026
Nama Pasien : **Tn. IRAWAN**
Usia : 43 Tahun 5 Bulan 24 Hari
Jenis Kelamin : Laki-laki
NPK : 41999.4303
Dokter : ---
Alamat Pasien :

No. Pasien : 0005260203280
No. KTP :
Tanggal Lahir : 18-08-1982
Pengirim : PT. MULTI SPUNINDO JAYA
Waktu cetak : 16-02-2026 20:15:00
DIVISI / DEPT : Direct Labour / PM A

Lokasi : DL MSJ
No. Telepon : /

Nama Test	Hasil
Vesikuler ~	(+) N
• Suara tambahan ~	.
Ronki ~	(-)
Jantung ~	.
• Konfigurasi Kardiomegali ~	.
• Bising ~	(-)
• Gallop ~	(-)
ABDOMEN ~	.
Nyeri epigastrium ~	(-)
Asites ~	(-)
Masa ~	(-)
Hepar ~	Tak teraba
Limpa ~	Tak teraba
Ginjal ~	Tak teraba
Limfonoduli inguinal ~	Pembesaran (-) / (-)
EXTREMITAS ~	.
ATAS ~	Amputatum digiti 1 dan 5 palmar sinistra
BAWAH ~	Udem (-) / (-) Jalan pincang (-) / (-) Varices (-) / (-)
ROM (Range Of Motion) ~	Normal
Reflek patologis ~	Negatif
Motorik ~	Normal
Sensorik ~	Normal
Reflek fisiologis ~	Normal
Hemoroid ~	supr hemoroid interna grade 1

No. Register : 26MLT10374E
Tanggal Register : 11-02-2026
Nama Pasien : **Tn. IRAWAN**
Usia : 43 Tahun 5 Bulan 24 Hari
Jenis Kelamin : Laki-laki
NPK : 41999.4303
Dokter : ---
Alamat Pasien :

No. Pasien : 0005260203280
No. KTP :
Tanggal Lahir : 18-08-1982
Pengirim : PT. MULTI SPUNINDO JAYA
Waktu cetak : 16-02-2026 20:15:00
DIVISI / DEPT : Direct Labour / PM A

Lokasi : DL MSJ
No. Telepon : /

Nama Test	Hasil
LAIN - LAIN ~	Normal

Authorisasi,



dr. Nur Shafiyah

No. Register : 26MLT10374E
Tanggal Register : 11-02-2026
Nama Pasien : **Tn. IRAWAN**
Usia : 43 Tahun 5 Bulan 24 Hari
Jenis Kelamin : Laki-laki
NPK : 41999.4303
Dokter : ---
Alamat Pasien :

No. Pasien : 0005260203280
No. KTP :
Tanggal Lahir : 18-08-1982
Pengirim : PT. MULTI SPUNINDO JAYA
Waktu cetak : 16-02-2026 20:15:00
DIVISI / DEPT : Direct Labour / PM A

Lokasi : DL MSJ
No. Telepon : /

Nama Test	Hasil	Flag	Unit	Nilai Rujukan	Keterangan
HEMATOLOGI					
DARAH RUTIN ~					
Hemoglobin (HGB) ^	15.8		g/dL	13.5 - 17.5	
Jumlah Lekosit (WBC) ^	8.4		10 ³ sel/uL	4.4-11.3	
Jumlah Trombosit (PLT) ^	436		10 ³ sel/uL	150 - 450	
Hematokrit (PCV) ^	48.9		%	41.0 - 53.0	
Jumlah Eritrosit (RBC) ^	5.34		10^6 sel/uL	4.50 - 5.90	
Laju Endap Darah (LED) ~	16	*	mm/jam	<= 15	
Indeks Eritrosit ~					
MCV ~	91.6		fL	80 - 100	
MCH ~	29.6		pg/sel	26.0 - 34.0	
MCHC ~	32.3		g/dL	31.0 - 37.0	
Hitung Jenis (diff) ~					
• Basofil ~	0.9		%	0 - 1	
• Eosinofil ~	8.1	*	%	1 - 3	
• Neutrofil ~	58.6		%	50 - 70	
• Limfosit ~	24.9		%	20 - 40	
• Monosit ~	7.5		%	2 - 8	
• Lain-lain ~	Tidak ditemukan sel muda				
IMUNOSEROLOGI					
HBs Ag ~	Non Reactive			Non Reactive	
URINALISIS					
URINE RUTIN ~					
Warna ~	Kuning			Kuning	

No. Register : 26MLT10374E
Tanggal Register : 11-02-2026
Nama Pasien : **Tn. IRAWAN**
Usia : 43 Tahun 5 Bulan 24 Hari
Jenis Kelamin : Laki-laki
NPK : 41999.4303
Dokter : ---
Alamat Pasien :

No. Pasien : 0005260203280
No. KTP :
Tanggal Lahir : 18-08-1982
Pengirim : PT. MULTI SPUNINDO JAYA
Waktu cetak : 16-02-2026 20:15:00
DIVISI / DEPT : Direct Labour / PM A

Lokasi : DL MSJ
No. Telepon : /

Nama Test	Hasil	Flag	Unit	Nilai Rujukan	Keterangan
Kejernihan ~	Agak keruh			Jernih	
pH ^	6.0			4.8 - 7.8	
Berat Jenis ^	1.020			1.005 - 1.030	
Protein ^	Negatif			Negatif	
Reduksi ^	Negatif			Negatif	
Keton ^	Negatif			Negatif	
Bilirubin ^	Negatif			Negatif	
Urobilinogen ^	Positif			Positif	
Darah (Hb/Eri) ^	Negatif			Negatif	
Nitrit ^	Negatif			Negatif	
Lekosit Esterase ^	Negatif			Negatif	
Sedimen : ~					
• Lekosit ~	1 -- 2		/LPB	4 - 5	
• Eritrosit ~	0		/LPB	0 - 1	
• Epitel ~	1 -- 2 /tr		/LPK		sk : epitel skuamous ; tr : epitel transisional
• Silinder ~	Negatif		/LPK	Negatif	
• Kristal ~	Ca Oxalat (+)		/LPK	Negatif	
• Bakteri ~	Negatif		/LPB	Negatif	
• Jamur ~	Negatif		/LPB	Negatif	
• Lain-lain ~	Negatif			Negatif	

No. Register : 26MLT10374E
Tanggal Register : 11-02-2026
Nama Pasien : **Tn. IRAWAN**
Usia : 43 Tahun 5 Bulan 24 Hari
Jenis Kelamin : Laki-laki
NPK : 41999.4303
Dokter : ---
Alamat Pasien :

Lokasi : DL MSJ
No. Telepon : /

No. Pasien : 0005260203280
No. KTP :
Tanggal Lahir : 18-08-1982
Pengirim : PT. MULTI SPUNINDO JAYA
Waktu cetak : 16-02-2026 20:15:00
DIVISI / DEPT : Direct Labour / PM A

Nama Test	Hasil	Flag	Unit	Nilai Rujukan	Keterangan

Authorisasi,



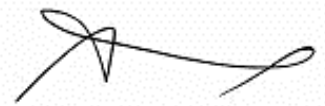

dr. Diah Puspita Rini, Sp.PK

No. Register : 26MLT10374E
Tanggal Register : 11-02-2026
Nama Pasien : **Tn. IRAWAN**
Usia : 43 Tahun 5 Bulan 24 Hari
Jenis Kelamin : Laki-laki
NPK : 41999.4303
Dokter : ---
Alamat Pasien :

No. Pasien : 0005260203280
No. KTP :
Tanggal Lahir : 18-08-1982
Pengirim : PT. MULTI SPUNINDO JAYA
Waktu cetak : 16-02-2026 20:15:00
DIVISI / DEPT : Direct Labour / PM A

Lokasi : DL MSJ
No. Telepon : /

Nama Test	Hasil
ELEKTROKARDIOGRAM	
Electrocardiogram 12 Chanel ~	Dokter Pembaca : dr. Alisia Yuana Putri SpJP (K) K.Ped.PJB, FIHA
Kesimpulan EKG ~	Irama Sinus 76 Bpm Normal Axis Normal ECG

Authorisasi,



dr. Alisia Yuana P. Sp.JP

No. Register : 26MLT10374E
Tanggal Register : 11-02-2026
Nama Pasien : **Tn. IRAWAN**
Usia : 43 Tahun 5 Bulan 24 Hari
Jenis Kelamin : Laki-laki
NPK : 41999.4303
Dokter : ---
Alamat Pasien :

No. Pasien : 0005260203280
No. KTP :
Tanggal Lahir : 18-08-1982
Pengirim : PT. MULTI SPUNINDO JAYA
Waktu cetak : 16-02-2026 20:15:00
DIVISI / DEPT : Direct Labour / PM A

Lokasi : DL MSJ
No. Telepon : /

Nama Test	Hasil
RONTGEN Thorax ~	Dokter Pembaca : dr. Ida Bagus Gede Ramayuda, Sp. Rad Foto thorax PA Cor : besar dan bentuk normal Pulmo : tak tampak infiltrat/konsolidasi Sinus phrenicocostalis kanan kiri tajam Hemidiafragma kanan kiri baik Tulang tulang normal
Kesimpulan Ro. Thorax ~	Saat ini cor dan pulmo dalam batas normal

Authorisasi,



dr. Ida Bagus Gede R., SpRad

No. Register	: 26MLT10374E	No. Pasien	: 0005260203280
Tanggal Register	: 11-02-2026	No. KTP	:
Nama Pasien	: Tn. IRAWAN	Tanggal Lahir	: 18-08-1982
Usia	: 43 Tahun 5 Bulan 24 Hari	Pengirim	: PT. MULTI SPUNINDO JAYA
Jenis Kelamin	: Laki-laki	Waktu cetak	: 16-02-2026 20:15:00
NPK	: 41999.4303	DIVISI / DEPT	: Direct Labour / PM A
Dokter	: ---		
Alamat Pasien	:		
Lokasi	: DL MSJ		
No. Telepon	: /		

HASIL GENERAL CHECK UP

Laboratorium

HEMATOLOGI : Eosinofilia (8.1 %)
SEROLOGI IMMUNOLOGI : Hbs Ag (Non Reactive)
URINE : Dalam batas normal

Non Laboratorium

FISIK DOKTER : Tekanan darah sistole meningkat (144 mmHg)
Kelebihan berat badan - BMI (25.14 kg/m²)
Gigi (Gigi karies 8 kiri bawah
Gigi radiks 6 dan 4 kiri atas, Gigi radiks 7 kanan bawah)
Telinga (Serumen ADS)
Tekanan darah diastole meningkat (99 mmHg)
Hemoroid (sups hemoroid interna grade 1)
Deformitas (Amputatum digiti 1 dan 5 palmar sinistra)

RONTGEN : Saat ini cor dan pulmo dalam batas normal
EKG : Irama Sinus 76 Bpm
Normal Axis
Normal ECG

KESIMPULAN AKHIR :

- FIT WITH NOTE

SARAN :

- Kontrol berat badan dengan perbanyak minum air putih, olahraga, makanan kaya serat, pilih karbohidrat kompleks (beras merah, gandum, oat meal, sereal)
- Peningkatan Eosinofil dapat disebabkan adanya faktor alergi atau infeksi parasit, konsul dokter untuk evaluasi apabila terdapat gejala
- Diet rendah garam, kontrol teratur tekanan darah
- Olah raga teratur dan perbanyak makanan tinggi kalium (belimbing buah, pisang, timun, seledri) untuk membantu menurunkan tekanan darah
- Perhatikan kesehatan gigi dan mulut
- Perbanyak makanan tinggi serat (buah, sayur dan biji bijian) serta minum air putih, untuk mengurangi keluhan Hemoroid.
- Pembersihan serumen pada telinga
- Penempatan pekerjaan sesuai kemampuan dengan mempertimbangkan deformitas yang ada

No. Register : 26MLT10374E
Tanggal Register : 11-02-2026
Nama Pasien : **Tn. IRAWAN**
Usia : 43 Tahun 5 Bulan 24 Hari
Jenis Kelamin : Laki-laki
NPK : 41999.4303
Dokter : ---
Alamat Pasien :

No. Pasien : 0005260203280
No. KTP :
Tanggal Lahir : 18-08-1982
Pengirim : PT. MULTI SPUNINDO JAYA
Waktu cetak : 16-02-2026 20:15:00
DIVISI / DEPT : Direct Labour / PM A

Lokasi : DL MSJ
No. Telepon : /

HASIL GENERAL CHECK UP

- Lakukan pemeriksaan Anti HBs untuk menilai kadar antibodi terhadap Hepatitis B, apabila hasil non reactive -> lakukan vaksinasi Hepatitis B

Surabaya, Februari 2026
Penanggung jawab



dr. Christina Fanny Wijaya



26MLT10374E

Tn. IRAWAN

M / 18 - AUG - 1982 / 43 Tahun 5 Bulan 24 Hari

☐ CHECK UP	☐ HIPERTENSI	☐ ARRHYTHMIA
☐ CHEST PAIN	☐ PULMONARY DISEASE	☐ OBESITAS
☐ Keluhan / gejala lain :		
☒ Sinus Rhytme	☐ QRS Rate : <u>76</u> / Menit	
☐ Sinus Tachycardia	☐ P - P Rate : <u>76</u> / Menit	
☐ Sinus Bradycardia	☐ QRS Axis : <u>68</u> Derajat	
☐ Sinus Arrhythmia	☐ P - R Interval : <u>162</u> Detik	
☐ Low voltage	☐ Q - T Interval : Detik	
☐ AF / AFF	☐ SVES / VES : / Menit	
☐ SVT (PAT)	☐ Delta Wave / U Wave Di Lead :	
☐ VT / VF	.....	
☐ RBBB complete / incomplete	☐ Q wave di Lead :	
☐ LBBB complete / incomplete	.....	
☐ LVH	☐ r premordial di Lead :	
☐ RVH	.....	
☐ LAH	☐ ST depressed di Lead :	
☐ RAH	.....	
☐ First / second / third degree	☐ ST elevation di Lead :	
☐ A - V block	☐ T flat / T inverted di Lead :	
Kesan : <u>Normal Sinus 76 bpm</u>		
<u>Normal axis</u>		
<u>Normal ECG</u>		
Anjuran :		



Jl. Gubeng Pujark No. 29 Surabaya, T : (031) 35979888

26MLT10374E. IRAWAN

R

