

No. Register : 26MLT10071E
Tanggal Register : 10-02-2026
Nama Pasien : **Tn. RONY ISYULIYANTO**
Usia : 45 Tahun 4 Bulan 14 Hari
Jenis Kelamin : Laki-laki
NPK : 42007,4341
Dokter : ---
Alamat Pasien :

No. Pasien : 0005260202830
No. KTP :
Tanggal Lahir : 26-09-1980
Pengirim : PT. MULTI SPUNINDO JAYA
Waktu cetak : 18-02-2026 11:08:45
DIVISI / DEPT : Direct Labour / PM C

Lokasi : DL MSJ
No. Telepon : / +6281358771923

Nama Test	Hasil
FISIK DOKTER	
ANAMNESIS ~	
Keluhan Umum ~	Tidak ada
Peny/Operasi yg prn diderita ~	Tidak pernah Mudah lelah (-) ; Kejang-kejang (-) ; Batuk lama (-)
Riwayat penyakit keluarga ~	Sakit Gula (Diabetes Mellitus) (-) Sakit Tekanan Darah Tinggi (-) Sakit Jantung (-) Sakit Asthma (-)
Kebiasaan ~	Olahraga: 1x/minggu Futsal Merokok: 6 batang/hari selama 20 tahun
VITAL SIGN DAN KEADAAN UMUM ~	
Berat badan ~	63.4 kg
Tinggi badan ~	165.8 cm
Suhu badan ~	36.2 Derajat C
BMI ~	23.06 kg/m ²
Lingkar Perut ~	86.00 cm
Sistole ~	144 mmHg
Diastole ~	96 mmHg
Nadi ~	90 x/menit
Respirasi ~	20 x/menit
Saturasi O2 ~	99.0 %
Gizi ~	Cukup
Tatto ~	(-)
Tindik ~	(-)
Kulit ~	Tak ada kelainan

No. Register : 26MLT10071E
Tanggal Register : 10-02-2026
Nama Pasien : **Tn. RONY ISYULIYANTO**
Usia : 45 Tahun 4 Bulan 14 Hari
Jenis Kelamin : Laki-laki
NPK : 42007,4341
Dokter : ---
Alamat Pasien :

No. Pasien : 0005260202830
No. KTP :
Tanggal Lahir : 26-09-1980
Pengirim : PT. MULTI SPUNINDO JAYA
Waktu cetak : 18-02-2026 11:08:45
DIVISI / DEPT : Direct Labour / PM C

Lokasi : DL MSJ
No. Telepon : / +6281358771923

Nama Test	Hasil
Rambut Kepala ~	Tak ada kelainan
KEPALA DAN LEHER ~	.
MATA ~	.
Visus OD ~	1.00
Visus OS ~	1.00
Koreksi Korelasi ~	----
Penglihatan Warna ~	Tidak buta warna
Lain-lain ~	----
THT ~	.
Telinga ~	Tak ada kelainan
Hidung ~	Tak ada kelainan
Tenggorokan ~	.
Faring ~	Tak ada kelainan
Laring ~	Tak ada kelainan
MULUT & GIGI ~	Gigi Radix 8,6, kiri atas, 8,6,3 kanan atas, 8,6 kiri atas bawah Gigi Calculus RA+RB
LEHER ~	.
• Kelenjar Limfonoduli leher ~	Pembesaran (-) / (-)
• Kelenjar Tiroid ~	Pembesaran (-) / (-)
THORAX ~	.
• Simetris ~	(+)
• Emfisematus ~	(-)
Paru ~	.
• Suara dasar ~	.

No. Register : 26MLT10071E
Tanggal Register : 10-02-2026
Nama Pasien : **Tn. RONY ISYULIYANTO**
Usia : 45 Tahun 4 Bulan 14 Hari
Jenis Kelamin : Laki-laki
NPK : 42007,4341
Dokter : ---
Alamat Pasien :

No. Pasien : 0005260202830
No. KTP :
Tanggal Lahir : 26-09-1980
Pengirim : PT. MULTI SPUNINDO JAYA
Waktu cetak : 18-02-2026 11:08:45
DIVISI / DEPT : Direct Labour / PM C

Lokasi : DL MSJ
No. Telepon : / +6281358771923

Nama Test	Hasil
Bronkial ~	(-)
Vesikuler ~	(+) N
• Suara tambahan ~	.
Ronki ~	(-)
Jantung ~	.
• Konfigurasi Kardiomegali ~	.
• Bising ~	(-)
• Gallop ~	(-)
ABDOMEN ~	.
Nyeri epigastrium ~	(-)
Asites ~	(-)
Masa ~	(-)
Hepar ~	Tak teraba
Limpa ~	Tak teraba
Ginjal ~	Tak teraba
Limfonoduli inguinal ~	Pembesaran (-) / (-)
EXTREMITAS ~	.
ATAS ~	Eritema Palmarum (-) / (-) Tremor (-) / (-) BAHU = Bentuk : Simetris (+) / (+)
BAWAH ~	Udem (-) / (-) Jalan pincang (-) / (-) Varices (-) / (-)
ROM (Range Of Motion) ~	Normal
Reflek patologis ~	Negatif
Motorik ~	Normal
Sensorik ~	Normal

Penanggung Jawab Laboratorium Medis :
dr. Diah Puspita Rini, Sp.PK
Penanggung Jawab Radiologi & USG :
dr. Ida Bagus Gede R, Sp.Rad
Penanggung Jawab Klinik Utama :
dr. Wangsit Aryo Kirono

No. Register : 26MLT10071E
Tanggal Register : 10-02-2026
Nama Pasien : **Tn. RONY ISYULIYANTO**
Usia : 45 Tahun 4 Bulan 14 Hari
Jenis Kelamin : Laki-laki
NPK : 42007,4341
Dokter : ---
Alamat Pasien :

No. Pasien : 0005260202830
No. KTP :
Tanggal Lahir : 26-09-1980
Pengirim : PT. MULTI SPUNINDO JAYA
Waktu cetak : 18-02-2026 11:08:45
DIVISI / DEPT : Direct Labour / PM C

Lokasi : DL MSJ
No. Telepon : / +6281358771923

Nama Test	Hasil
Reflek fisiologis ~	Normal
Hemoroid ~	Tidak
LAIN - LAIN ~	Normal

Authorisasi,



dr. Pebby Destiyau Hutagalung

No. Register : 26MLT10071E
Tanggal Register : 10-02-2026
Nama Pasien : **Tn. RONY ISYULIYANTO**
Usia : 45 Tahun 4 Bulan 14 Hari
Jenis Kelamin : Laki-laki
NPK : 42007,4341
Dokter : ---
Alamat Pasien :

No. Pasien : 0005260202830
No. KTP :
Tanggal Lahir : 26-09-1980
Pengirim : PT. MULTI SPUNINDO JAYA
Waktu cetak : 18-02-2026 11:08:45
DIVISI / DEPT : Direct Labour / PM C

Lokasi : DL MSJ
No. Telepon : / +6281358771923

Nama Test	Hasil	Flag	Unit	Nilai Rujukan	Keterangan
HEMATOLOGI					
DARAH RUTIN ~					
Hemoglobin (HGB) ^	14.0		g/dL	13.5 - 17.5	
Jumlah Lekosit (WBC) ^	8.4		10 ³ sel/uL	4.4-11.3	
Jumlah Trombosit (PLT) ^	333		10 ³ sel/uL	150 - 450	
Hematokrit (PCV) ^	45.9		%	41.0 - 53.0	
Jumlah Eritrosit (RBC) ^	5.64		10^6 sel/uL	4.50 - 5.90	
Laju Endap Darah (LED) ~	34	*	mm/jam	<= 15	
Indeks Eritrosit ~					
MCV ~	81.4		fL	80 - 100	
MCH ~	24.8	*	pg/sel	26.0 - 34.0	
MCHC ~	30.5	*	g/dL	31.0 - 37.0	
Hitung Jenis (diff) ~					
• Basofil ~	0.4		%	0 - 1	
• Eosinofil ~	4.7	*	%	1 - 3	
• Neutrofil ~	49.1	*	%	50 - 70	
• Limfosit ~	33.7		%	20 - 40	
• Monosit ~	12.1	*	%	2 - 8	
• Lain-lain ~	Tidak ditemukan sel muda				
IMUNOSEROLOGI					
HBs Ag ~	Non Reactive		Non Reactive		
URINALISIS					
URINE RUTIN ~					
Warna ~	Kuning		Kuning		

No. Register : 26MLT10071E
Tanggal Register : 10-02-2026
Nama Pasien : **Tn. RONY ISYULIYANTO**
Usia : 45 Tahun 4 Bulan 14 Hari
Jenis Kelamin : Laki-laki
NPK : 42007,4341
Dokter : ---
Alamat Pasien :

No. Pasien : 0005260202830
No. KTP :
Tanggal Lahir : 26-09-1980
Pengirim : PT. MULTI SPUNINDO JAYA
Waktu cetak : 18-02-2026 11:08:45
DIVISI / DEPT : Direct Labour / PM C

Lokasi : DL MSJ
No. Telepon : / +6281358771923

Nama Test	Hasil	Flag	Unit	Nilai Rujukan	Keterangan
Kejernihan ~	Agak keruh			Jernih	
pH ^	6.0			4.8 - 7.8	
Berat Jenis ^	1.015			1.005 - 1.030	
Protein ^	Negatif			Negatif	
Reduksi ^	Negatif			Negatif	
Keton ^	Negatif			Negatif	
Bilirubin ^	Negatif			Negatif	
Urobilinogen ^	Positif			Positif	
Darah (Hb/Eri) ^	Negatif			Negatif	
Nitrit ^	Negatif			Negatif	
Lekosit Esterase ^	Negatif			Negatif	
Sedimen : ~					
• Lekosit ~	1 -- 2		/LPB	4 - 5	
• Eritrosit ~	0		/LPB	0 - 1	
• Epitel ~	1 -- 2 /tr		/LPK		sk : epitel skuamous ; tr : epitel transisional
• Silinder ~	Negatif		/LPK	Negatif	
• Kristal ~	Negatif		/LPK	Negatif	
• Bakteri ~	Positif (+)		/LPB	Negatif	
• Jamur ~	Negatif		/LPB	Negatif	
• Lain-lain ~	Negatif			Negatif	

Penanggung Jawab Laboratorium Medis :
dr. Diah Puspita Rini, Sp.PK
Penanggung Jawab Radiologi & USG :
dr. Ida Bagus Gede R, Sp.Rad
Penanggung Jawab Klinik Utama :
dr. Wangsit Aryo Kirono

No. Register : 26MLT10071E
Tanggal Register : 10-02-2026
Nama Pasien : **Tn. RONY ISYULIYANTO**
Usia : 45 Tahun 4 Bulan 14 Hari
Jenis Kelamin : Laki-laki
NPK : 42007,4341
Dokter : ---
Alamat Pasien :

No. Pasien : 0005260202830
No. KTP :
Tanggal Lahir : 26-09-1980
Pengirim : PT. MULTI SPUNINDO JAYA
Waktu cetak : 18-02-2026 11:08:45
DIVISI / DEPT : Direct Labour / PM C

Lokasi : DL MSJ
No. Telepon : / +6281358771923

Nama Test	Hasil	Flag	Unit	Nilai Rujukan	Keterangan

Authorisasi,



dr. Diah Puspita Rini, Sp.PK

* Hasil diluar range nilai normal yang digunakan
Pemeriksaan dirujuk
^ Parameter tersebut telah terakreditasi SNI ISO 15189:2012 oleh KAN
~ Parameter tersebut belum terakreditasi SNI ISO 15189:2012 oleh KAN

No. Register : 26MLT10071E
Tanggal Register : 10-02-2026
Nama Pasien : **Tn. RONY ISYULIYANTO**
Usia : 45 Tahun 4 Bulan 14 Hari
Jenis Kelamin : Laki-laki
NPK : 42007,4341
Dokter : ---
Alamat Pasien :

No. Pasien : 0005260202830
No. KTP :
Tanggal Lahir : 26-09-1980
Pengirim : PT. MULTI SPUNINDO JAYA
Waktu cetak : 18-02-2026 11:08:45
DIVISI / DEPT : Direct Labour / PM C

Lokasi : DL MSJ
No. Telepon : / +6281358771923

Nama Test	Hasil
ELEKTROKARDIOGRAM	
Electrocardiogram 12 Chanel ~	Dr. Sadewantoro, dr, Sp.JP
Kesimpulan EKG ~	Irama Sinus Rhytme 82 Bpm Normal ECG

Authorisasi,


dr. Sadewantoro, Sp.JP

No. Register : 26MLT10071E
Tanggal Register : 10-02-2026
Nama Pasien : **Tn. RONY ISYULIYANTO**
Usia : 45 Tahun 4 Bulan 14 Hari
Jenis Kelamin : Laki-laki
NPK : 42007,4341
Dokter : ---
Alamat Pasien :

No. Pasien : 0005260202830
No. KTP :
Tanggal Lahir : 26-09-1980
Pengirim : PT. MULTI SPUNINDO JAYA
Waktu cetak : 18-02-2026 11:08:45
DIVISI / DEPT : Direct Labour / PM C

Lokasi : DL MSJ
No. Telepon : / +6281358771923

Nama Test	Hasil
RONTGEN Thorax ~	Dokter Pembaca : dr. Ida Bagus Gede Ramayuda, Sp. Rad Foto thorax PA Cor : besar dan bentuk normal Pulmo : tak tampak infiltrat/konsolidasi Sinus phrenicocostalis kanan kiri tajam Hemidiafragma kanan kiri baik Tulang tulang normal
Kesimpulan Ro. Thorax ~	Saat ini cor dan pulmo dalam batas normal

Authorisasi,

dr. Ida Bagus Gede R., SpRad

No. Register : 26MLT10071E
Tanggal Register : 10-02-2026
Nama Pasien : **Tn. RONY ISYULIYANTO**
Usia : 45 Tahun 4 Bulan 14 Hari
Jenis Kelamin : Laki-laki
NPK : 42007,4341
Dokter : ---
Alamat Pasien :

No. Pasien : 0005260202830
No. KTP :
Tanggal Lahir : 26-09-1980
Pengirim : PT. MULTI SPUNINDO JAYA
Waktu cetak : 18-02-2026 11:08:45
DIVISI / DEPT : Direct Labour / PM C

Lokasi : DL MSJ
No. Telepon : / +6281358771923

HASIL GENERAL CHECK UP

Laboratorium

HEMATOLOGI : LED meningkat (34 mm/jam)
SEROLOGI IMMUNOLOGI : Hbs Ag (Non Reactive)
URINE : Dalam batas normal

Non Laboratorium

FISIK DOKTER : Tekanan darah sistole meningkat (144 mmHg)
Normoweight - BMI (23.06 kg/m²)
Gigi (Gigi Radix 8,6, kiri atas, 8,6,3 kanan atas, 8,6 kiri atas bawah
Gigi Calculus RA+RB)
Tekanan darah diastole meningkat (96 mmHg)
RONTGEN : Saat ini cor dan pulmo dalam batas normal
EKG : Irama Sinus Rhythme 82 Bpm
Normal ECG

KESIMPULAN AKHIR :

- FIT WITH NOTE

SARAN :

- Olah raga teratur dan perbanyak makanan tinggi kalium (belimbing buah, pisang, timun, seledri) untuk membantu menurunkan tekanan darah
- Diet rendah garam, kontrol teratur tekanan darah
- Peningkatan LED dapat disebabkan adanya infeksi/peradangan, penyakit autoimune dan artritis, konsul dokter untuk evaluasi apabila terdapat gejala
- Perhatikan kesehatan gigi dan mulut
- Lakukan aktifitas fisik teratur, gaya hidup sehat (makanan berserat, rendah lemak dan gula)
- Lakukan pemeriksaan Anti HBs untuk menilai kadar antibodi terhadap Hepatitis B, apabila hasil non reactive -> lakukan vaksinasi Hepatitis B

Penanggung Jawab Laboratorium Medis :
dr. Diah Puspita Rini, Sp.PK
Penanggung Jawab Radiologi & USG :
dr. Ida Bagus Gede R, Sp.Rad
Penanggung Jawab Klinik Utama :
dr. Wangsit Aryo Kirono

No. Register : 26MLT10071E
Tanggal Register : 10-02-2026
Nama Pasien : **Tn. RONY ISYULIYANTO**
Usia : 45 Tahun 4 Bulan 14 Hari
Jenis Kelamin : Laki-laki
NPK : 42007,4341
Dokter : ---
Alamat Pasien :

No. Pasien : 0005260202830
No. KTP :
Tanggal Lahir : 26-09-1980
Pengirim : PT. MULTI SPUNINDO JAYA
Waktu cetak : 18-02-2026 11:08:45
DIVISI / DEPT : Direct Labour / PM C

Lokasi : DL MSJ
No. Telepon : / +6281358771923

HASIL GENERAL CHECK UP

Surabaya, Februari 2026
Penanggung jawab



dr. Christina Fanny Wijaya

Heart Rate: 82 bpm

Prescribed by:

ID :
Name :
Age : 0 years
Sex : ~~Female~~
H : 0 cm / W : 0 kg

26MLT10071ENL

RONY ISULVANTO



EKG



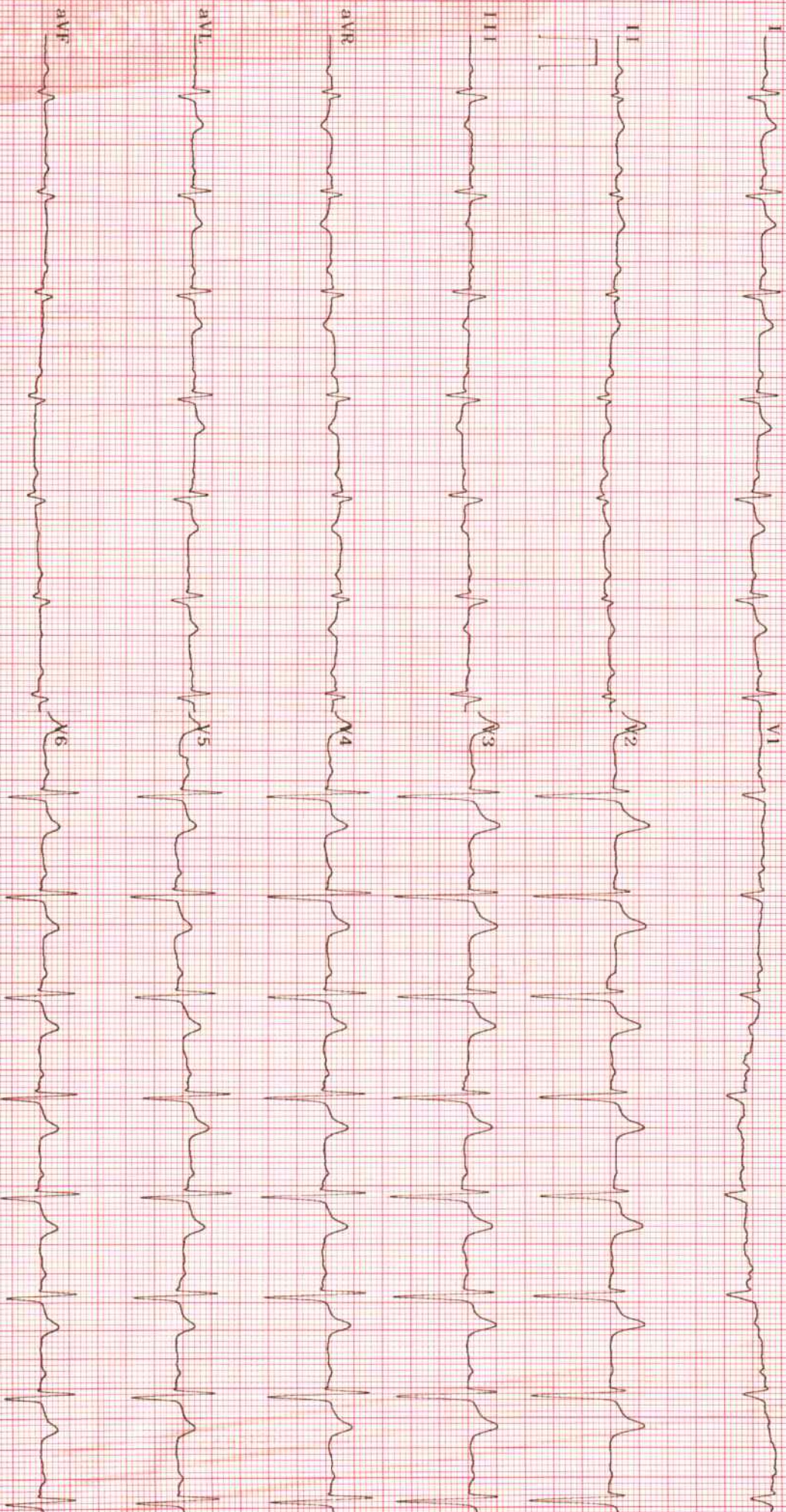

0Hz - 40Hz.

10,0mm/mV, 25,0mm/sec

EKG2000 6,00 Bionet Co., Ltd.

AlleMed

AlleMed

AlleMed



☒ CHECK UP	☐ HIPERTENSI	☐ ARRHYTMIA
☐ CHEST PAIN	☐ PULMONARY DISEASE	☐ OBESITAS
☐ Keluhan / gejala lain :		
☒ Sinus Rhythme	☐ QRS Rate : 82	x / Menit
☐ Sinus Tachycardia	☐ P - P Rate :	/ Menit
☐ Sinus Bradycardia	☐ QRS Axis :	Derajat
☐ Sinus Arrhythmia	☐ P - R Interval :	Detik
☐ Low voltage	☐ Q - T Interval :	Detik
☐ AF / AFF	☐ SVES / VES :	/ Menit
☐ SVT (PAT)	☐ Delta Wave / U Wave Di Lead :	
☐ VT / VF		
☐ RBBB complete / incomplete	☐ Q wave di Lead :	
☐ LBBB complete / incomplete		
☐ LVH	☐ r premordial di Lead :	
☐ RVH		
☐ LAH	☐ ST depressed di Lead :	/
☐ RAH		
☐ First / second / third degree	☐ ST elevation di Lead :	
☐ A - V block	☐ T flat / T inverted di Lead :	

Kesan : *Normal*

Anjuran :

Dr. Sadewantoro, dr, Sp.J?

Spesialis Jantung

www.budisehat.com

