

No. Register : 26MLT10255E
Tanggal Register : 10-02-2026
Nama Pasien : **Tn. ANDRI PRASETIYO SANTOSO**
Usia : 44 Tahun 4 Bulan 13 Hari
Jenis Kelamin : Laki-laki
NPK : 42007.4342
Dokter : ---
Alamat Pasien :

No. Pasien : 0005260203014
No. KTP :
Tanggal Lahir : 27-09-1981
Pengirim : PT. MULTI SPUNINDO JAYA
Waktu cetak : 18-02-2026 13:45:26
DIVISI / DEPT : Direct Labour / PM C

Lokasi : DL MSJ
No. Telepon : / +6285852277789

Nama Test	Hasil
FISIK DOKTER	
ANAMNESIS ~	
Keluhan Umum ~	Benjolan di selangkangan kiri 2 thn ini
Peny/Operasi yg prn diderita ~	Riwayat typhoid, riwayat trepanasi post kecelakaan kerja 10th yll.
Riwayat penyakit keluarga ~	Sakit Gula (Diabetes Mellitus) (-) Sakit Tekanan Darah Tinggi (-) Sakit Jantung (-) Sakit Asthma (-)
Kebiasaan ~	Merokok (6 btg/hari) ; Olahraga (sepeda seminggu 1x); Alkohol (-) ; Obat-obatan (-)
VITAL SIGN DAN KEADAAN UMUM ~	
Berat badan ~	57.5 kg
Tinggi badan ~	173.6 cm
Suhu badan ~	36.5 Derajat C
BMI ~	19.08 kg/m ²
Lingkar Perut ~	70.00 cm
Sistole ~	127 mmHg
Diastole ~	81 mmHg
Nadi ~	86 x/menit
Respirasi ~	18 x/menit
Saturasi O2 ~	99.0 %
Gizi ~	Cukup
Tatto ~	(-)
Tindik ~	(-)
Kulit ~	Tak ada kelainan

No. Register : 26MLT10255E
Tanggal Register : 10-02-2026
Nama Pasien : **Tn. ANDRI PRASETIYO SANTOSO**
Usia : 44 Tahun 4 Bulan 13 Hari
Jenis Kelamin : Laki-laki
NPK : 42007.4342
Dokter : ---
Alamat Pasien :

No. Pasien : 0005260203014
No. KTP :
Tanggal Lahir : 27-09-1981
Pengirim : PT. MULTI SPUNINDO JAYA
Waktu cetak : 18-02-2026 13:45:26
DIVISI / DEPT : Direct Labour / PM C

Lokasi : DL MSJ
No. Telepon : / +6285852277789

Nama Test	Hasil
Rambut Kepala ~	Tak ada kelainan
KEPALA DAN LEHER ~	.
MATA ~	.
Visus OD ~	0.00
Visus OS ~	0.30
Koreksi Korelasi ~	OD protesa OS S- 2,50 -> VOS 0.80
Penglihatan Warna ~	Tidak buta warna
Lain-lain ~	mata protesa OD
THT ~	.
Telinga ~	Tak ada kelainan
Hidung ~	Tak ada kelainan
Tenggorokan ~	.
Faring ~	Tak ada kelainan
Laring ~	Tak ada kelainan
MULUT & GIGI ~	Gigi missing tooth 37, 36 Gigi sisa akar gigi 17
LEHER ~	.
• Kelenjar Limfonoduli leher ~	Pembesaran (-) / (-)
• Kelenjar Tiroid ~	Pembesaran (-) / (-)
THORAX ~	.
• Simetris ~	(+)
• Emfisematus ~	(-)
Paru ~	.
• Suara dasar ~	.

No. Register : 26MLT10255E
Tanggal Register : 10-02-2026
Nama Pasien : **Tn. ANDRI PRASETIYO SANTOSO**
Usia : 44 Tahun 4 Bulan 13 Hari
Jenis Kelamin : Laki-laki
NPK : 42007.4342
Dokter : ---
Alamat Pasien :

No. Pasien : 0005260203014
No. KTP :
Tanggal Lahir : 27-09-1981
Pengirim : PT. MULTI SPUNINDO JAYA
Waktu cetak : 18-02-2026 13:45:26
DIVISI / DEPT : Direct Labour / PM C

Lokasi : DL MSJ
No. Telepon : / +6285852277789

Nama Test	Hasil
Bronkial ~	(-)
Vesikuler ~	(+) N
• Suara tambahan ~	.
Ronki ~	(-)
Jantung ~	.
• Konfigurasi Kardiomegali ~	.
• Bising ~	(-)
• Gallop ~	(-)
ABDOMEN ~	.
Nyeri epigastrium ~	(-)
Asites ~	(-)
Masa ~	(-)
Hepar ~	Tak teraba
Limpa ~	Tak teraba
Ginjal ~	Tak teraba
Limfonoduli inguinal ~	Pembesaran (-) / (-)
EXTREMITAS ~	.
ATAS ~	Eritema Palmarum (-) / (-) Tremor (-) / (-) BAHU = Bentuk : Simetris (+) / (+)
BAWAH ~	Udem (-) / (-) Jalan pincang (-) / (-) Varices (-) / (-)
ROM (Range Of Motion) ~	Normal
Reflek patologis ~	Negatif
Motorik ~	Normal
Sensorik ~	Normal

No. Register : 26MLT10255E
Tanggal Register : 10-02-2026
Nama Pasien : **Tn. ANDRI PRASETIYO SANTOSO**
Usia : 44 Tahun 4 Bulan 13 Hari
Jenis Kelamin : Laki-laki
NPK : 42007.4342
Dokter : ---
Alamat Pasien :

No. Pasien : 0005260203014
No. KTP :
Tanggal Lahir : 27-09-1981
Pengirim : PT. MULTI SPUNINDO JAYA
Waktu cetak : 18-02-2026 13:45:26
DIVISI / DEPT : Direct Labour / PM C

Lokasi : DL MSJ
No. Telepon : / +6285852277789

Nama Test	Hasil
Reflek fisiologis ~	Normal
Hemoroid ~	Tidak
LAIN - LAIN ~	Suspect hernia inguinalis lateralis S

Authorisasi,



dr. Radya Kusuma Ardianto

No. Register : 26MLT10255E
Tanggal Register : 10-02-2026
Nama Pasien : **Tn. ANDRI PRASETIYO SANTOSO**
Usia : 44 Tahun 4 Bulan 13 Hari
Jenis Kelamin : Laki-laki
NPK : 42007.4342
Dokter : ---
Alamat Pasien :

No. Pasien : 0005260203014
No. KTP :
Tanggal Lahir : 27-09-1981
Pengirim : PT. MULTI SPUNINDO JAYA
Waktu cetak : 18-02-2026 13:45:26
DIVISI / DEPT : Direct Labour / PM C

Lokasi : DL MSJ
No. Telepon : / +6285852277789

Nama Test	Hasil	Flag	Unit	Nilai Rujukan	Keterangan
HEMATOLOGI					
DARAH RUTIN ~					
Hemoglobin (HGB) ^	14.6		g/dL	13.5 - 17.5	
Jumlah Lekosit (WBC) ^	4.7		10 ³ sel/uL	4.4-11.3	
Jumlah Trombosit (PLT) ^	467	*	10 ³ sel/uL	150 - 450	
Hematokrit (PCV) ^	46.2		%	41.0 - 53.0	
Jumlah Eritrosit (RBC) ^	4.70		10^6 sel/uL	4.50 - 5.90	
Laju Endap Darah (LED) ~	16	*	mm/jam	<= 15	
Indeks Eritrosit ~					
MCV ~	98.3		fL	80 - 100	
MCH ~	31.1		pg/sel	26.0 - 34.0	
MCHC ~	31.6		g/dL	31.0 - 37.0	
Hitung Jenis (diff) ~					
• Basofil ~	0.8		%	0 - 1	
• Eosinofil ~	8.0	*	%	1 - 3	
• Neutrofil ~	62.5		%	50 - 70	
• Limfosit ~	21.1		%	20 - 40	
• Monosit ~	7.6		%	2 - 8	
• Lain-lain ~	Tidak ditemukan sel muda				
IMUNOSEROLOGI					
HBs Ag ~	Non Reactive			Non Reactive	
URINALISIS					
URINE RUTIN ~					
Warna ~	Kuning			Kuning	

No. Register : 26MLT10255E
Tanggal Register : 10-02-2026
Nama Pasien : **Tn. ANDRI PRASETIYO SANTOSO**
Usia : 44 Tahun 4 Bulan 13 Hari
Jenis Kelamin : Laki-laki
NPK : 42007.4342
Dokter : ---
Alamat Pasien :

No. Pasien : 0005260203014
No. KTP :
Tanggal Lahir : 27-09-1981
Pengirim : PT. MULTI SPUNINDO JAYA
Waktu cetak : 18-02-2026 13:45:26
DIVISI / DEPT : Direct Labour / PM C

Lokasi : DL MSJ
No. Telepon : / +6285852277789

Nama Test	Hasil	Flag	Unit	Nilai Rujukan	Keterangan
Kejernihan ~	Agak keruh			Jernih	
pH ^	6.5			4.8 - 7.8	
Berat Jenis ^	1.005			1.005 - 1.030	
Protein ^	Negatif			Negatif	
Reduksi ^	Negatif			Negatif	
Keton ^	Negatif			Negatif	
Bilirubin ^	Negatif			Negatif	
Urobilinogen ^	Positif			Positif	
Darah (Hb/Eri) ^	Negatif			Negatif	
Nitrit ^	Negatif			Negatif	
Lekosit Esterase ^	Negatif			Negatif	
Sedimen : ~					
• Lekosit ~	1 -- 2		/LPB	4 - 5	
• Eritrosit ~	0		/LPB	0 - 1	
• Epitel ~	1 -- 2 /tr		/LPK		sk : epitel skuamous ; tr : epitel transisional
• Silinder ~	Negatif		/LPK	Negatif	
• Kristal ~	Negatif		/LPK	Negatif	
• Bakteri ~	Positif (+)		/LPB	Negatif	
• Jamur ~	Negatif		/LPB	Negatif	
• Lain-lain ~	Negatif			Negatif	

No. Register : 26MLT10255E
Tanggal Register : 10-02-2026
Nama Pasien : **Tn. ANDRI PRASETIYO SANTOSO**
Usia : 44 Tahun 4 Bulan 13 Hari
Jenis Kelamin : Laki-laki
NPK : 42007.4342
Dokter : ---
Alamat Pasien :

No. Pasien : 0005260203014
No. KTP :
Tanggal Lahir : 27-09-1981
Pengirim : PT. MULTI SPUNINDO JAYA
Waktu cetak : 18-02-2026 13:45:26
DIVISI / DEPT : Direct Labour / PM C

Lokasi : DL MSJ
No. Telepon : / +6285852277789

Nama Test	Hasil	Flag	Unit	Nilai Rujukan	Keterangan

Authorisasi,



dr. Diah Puspita Rini, Sp.PK

* Hasil diluar range nilai normal yang digunakan
Pemeriksaan dirujuk
^ Parameter tersebut telah terakreditasi SNI ISO 15189:2012 oleh KAN
~ Parameter tersebut belum terakreditasi SNI ISO 15189:2012 oleh KAN

No. Register : 26MLT10255E
Tanggal Register : 10-02-2026
Nama Pasien : **Tn. ANDRI PRASETIYO SANTOSO**
Usia : 44 Tahun 4 Bulan 13 Hari
Jenis Kelamin : Laki-laki
NPK : 42007.4342
Dokter : ---
Alamat Pasien :

No. Pasien : 0005260203014
No. KTP :
Tanggal Lahir : 27-09-1981
Pengirim : PT. MULTI SPUNINDO JAYA
Waktu cetak : 18-02-2026 13:45:26
DIVISI / DEPT : Direct Labour / PM C

Lokasi : DL MSJ
No. Telepon : / +6285852277789

Nama Test	Hasil
ELEKTROKARDIOGRAM	
Electrocardiogram 12 Chanel ~	Dr. Sadewantoro, dr, Sp.JP
Kesimpulan EKG ~	Irama Sinus Rhytme 87 Bpm Normal ECG

Authorisasi,


dr. Sadewantoro, Sp.JP

No. Register : 26MLT10255E
Tanggal Register : 10-02-2026
Nama Pasien : **Tn. ANDRI PRASETIYO SANTOSO**
Usia : 44 Tahun 4 Bulan 13 Hari
Jenis Kelamin : Laki-laki
NPK : 42007.4342
Dokter : ---
Alamat Pasien :

No. Pasien : 0005260203014
No. KTP :
Tanggal Lahir : 27-09-1981
Pengirim : PT. MULTI SPUNINDO JAYA
Waktu cetak : 18-02-2026 13:45:26
DIVISI / DEPT : Direct Labour / PM C

Lokasi : DL MSJ
No. Telepon : / +6285852277789

Nama Test	Hasil
RONTGEN Thorax ~	Dokter Pembaca : dr. Ida Bagus Gede Ramayuda, Sp. Rad Foto thorax PA Cor : besar dan bentuk normal Pulmo : tak tampak infiltrat/konsolidasi Sinus phrenicocostalis kanan kiri tajam Hemidiafragma kanan kiri baik Tulang tulang normal
Kesimpulan Ro. Thorax ~	Saat ini cor dan pulmo dalam batas normal

Authorisasi,



dr. Ida Bagus Gede R., SpRad

No. Register : 26MLT10255E
Tanggal Register : 10-02-2026
Nama Pasien : **Tn. ANDRI PRASETIYO SANTOSO**
Usia : 44 Tahun 4 Bulan 13 Hari
Jenis Kelamin : Laki-laki
NPK : 42007.4342
Dokter : ---
Alamat Pasien :

No. Pasien : 0005260203014
No. KTP :
Tanggal Lahir : 27-09-1981
Pengirim : PT. MULTI SPUNINDO JAYA
Waktu cetak : 18-02-2026 13:45:26
DIVISI / DEPT : Direct Labour / PM C

Lokasi : DL MSJ
No. Telepon : / +6285852277789

HASIL GENERAL CHECK UP

Laboratorium

HEMATOLOGI : Eosinofilia (8.0 %)
SEROLOGI IMMUNOLOGI : Hbs Ag (Non Reactive)
URINE : Dalam batas normal

Non Laboratorium

FISIK DOKTER : Normoweight - BMI (19.08 kg/m²)
Gangguan refraksi visus mata kiri (0.30)
Blindness OD (0.00) OD protesa post trepanasi
Gigi (Gigi missing tooth 37, 36
Gigi sisa akar gigi 17)
Suspek HIL (Benjolan di selangkangan kiri 2 thn ini), Suspect hernia inguinalis lateralis S
RONTGEN : Saat ini cor dan pulmo dalam batas normal
EKG : Irama Sinus Rhytme 87 Bpm
Normal ECG

KESIMPULAN AKHIR :

- FIT WITH NOTE

SARAN :

- Peningkatan Eosinofil dapat disebabkan adanya faktor alergi atau infeksi parasit, konsul dokter untuk evaluasi apabila terdapat gejala
- Kurangi paparan sinar secara langsung kemata seperti penggunaan HP dan komputer terlalu lama, istirahatkan mata setelah 2 jam penggunaan
- Perhatikan kesehatan gigi dan mulut
- Lakukan aktifitas fisik teratur, gaya hidup sehat (makanan berserat, rendah lemak dan gula)
- Lakukan pemeriksaan Anti HBs untuk menilai kadar antibodi terhadap Hepatitis B, apabila hasil non reactive -> lakukan vaksinasi Hepatitis B
- Konsultasi dokter bedah untuk evaluasi lebih lanjut terkait benjolan

No. Register : 26MLT10255E
Tanggal Register : 10-02-2026
Nama Pasien : **Tn. ANDRI PRASETIYO SANTOSO**
Usia : 44 Tahun 4 Bulan 13 Hari
Jenis Kelamin : Laki-laki
NPK : 42007.4342
Dokter : ---
Alamat Pasien :

No. Pasien : 0005260203014
No. KTP :
Tanggal Lahir : 27-09-1981
Pengirim : PT. MULTI SPUNINDO JAYA
Waktu cetak : 18-02-2026 13:45:26
DIVISI / DEPT : Direct Labour / PM C

Lokasi : DL MSJ
No. Telepon : / +6285852277789

HASIL GENERAL CHECK UP

Surabaya, Februari 2026
Penanggung jawab



dr. Christina Fanny Wijaya

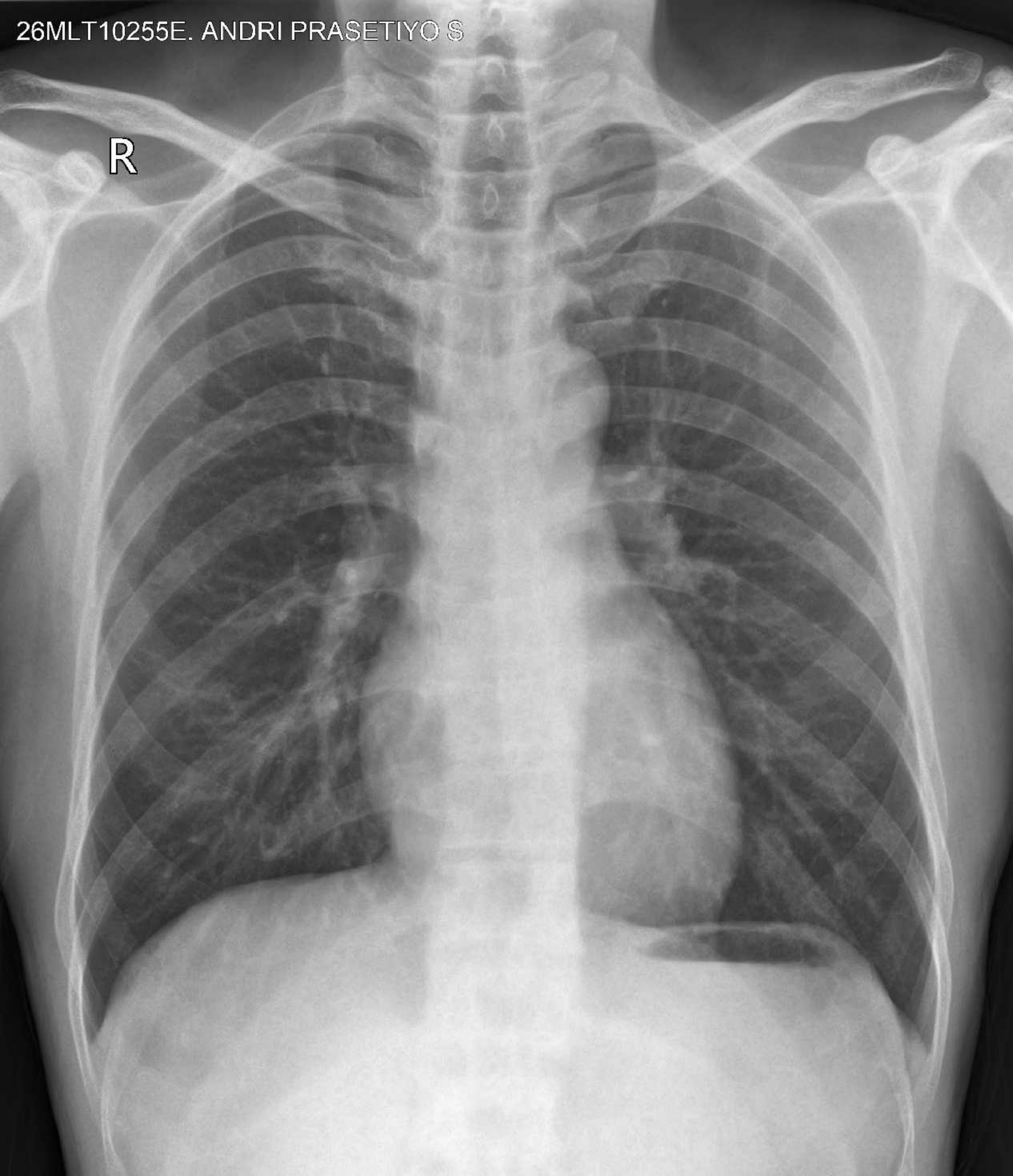

Heart Rate: 87 bpm

Prescribed by:

ID :
Name :
Age :
Sex :
H : / W :

26MLT10255ENL
ANDRI PRASE IYU SANTOSO / *lca km*
EKG



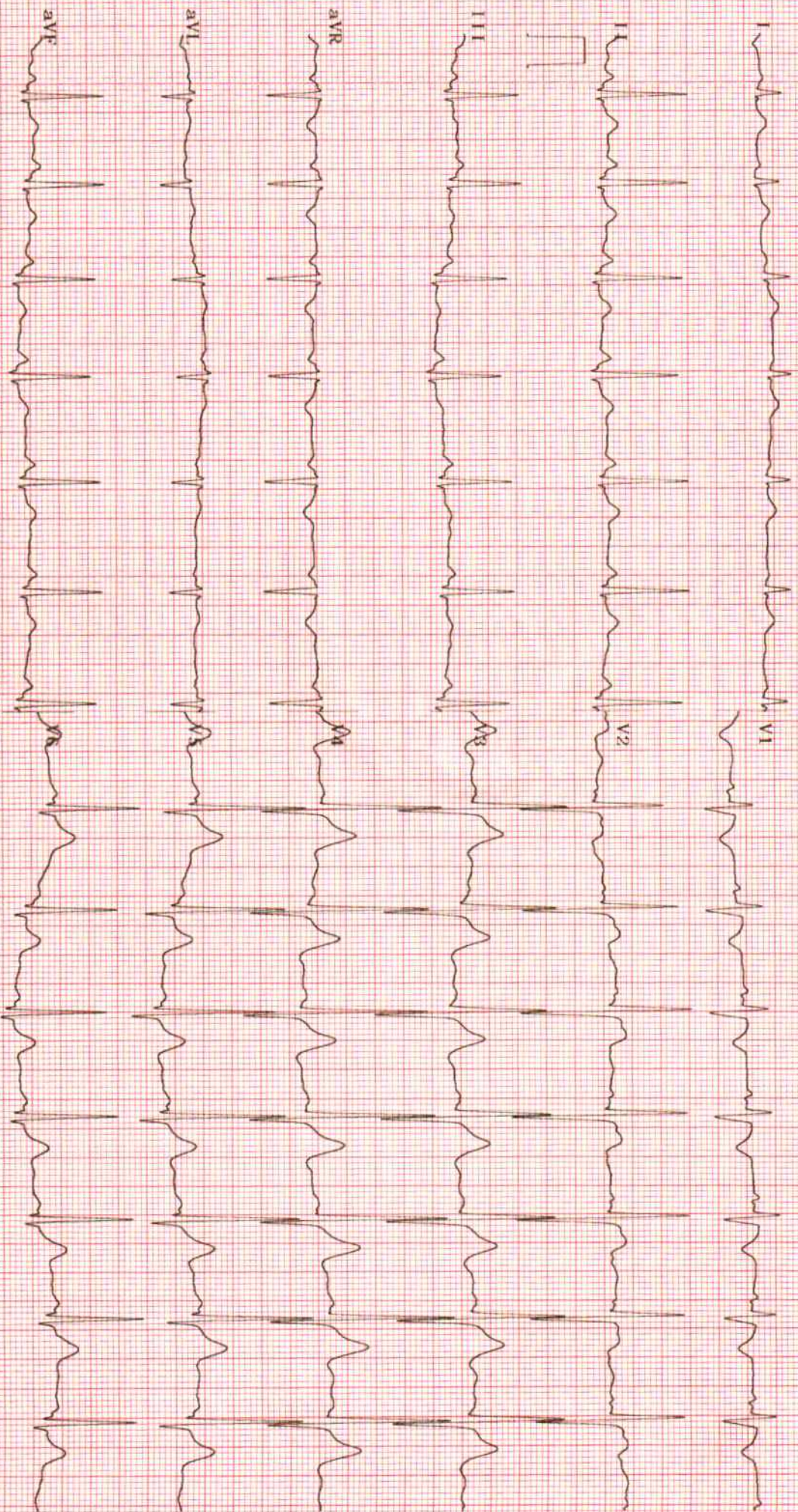

CH2 - 40Hz.

10.0mm/mV. 25.0mm/sec

EKG2000 6.04/1.03 Biomet Co., Ltd.

AllMed

AllMed

AllMed



- | | | |
|--|--|------------------------------------|
| ☒ CHECK UP | ☐ HIPERTENSI | ☐ ARRHYTMIA |
| ☐ CHEST PAIN | ☐ PULMONARY DISEASE | ☐ OBESITAS |
| ☐ Keluhan / gejala lain : | | |

- | | |
|--|--|
| ☒ Sinus Rhythme | ☐ QRS Rate : 87 / Menit |
| ☐ Sinus Tachycardia | ☐ P - P Rate : / Menit |
| ☐ Sinus Bradycardia | ☐ QRS Axis : Derajat |
| ☐ Sinus Arrhythmia | ☐ P - R Interval : Detik |
| ☐ Low voltage | ☐ Q - T Interval : Detik |
| ☐ AF / AFF | ☐ SVES / VES : / Menit |
| ☐ SVT (PAT) | ☐ Delta Wave / U Wave Di Lead : |
| ☐ VT / VF | |
| ☐ RBBB complete / incomplete | ☐ Q wave di Lead : |
| ☐ LBBB complete / incomplete | |
| ☐ LVH | ☐ r premordial di Lead : |
| ☐ RVH | |
| ☐ LAH | ☐ ST depressed di Lead : |
| ☐ RAH | |
| ☐ First / second / third degree | ☐ ST elevation di Lead : |
| ☐ A - V block | ☐ T flat / T inverted di Lead : |

Kesan : *Normal*

Anjuran :


Dr. Sadewantoro, dr, Sp.JP
Spesialis Jantung