

No. Register : 26MLT10170E
Tanggal Register : 10-02-2026
Nama Pasien : **Tn. TOPAN SUDARSA**
Usia : 40 Tahun 8 Bulan 17 Hari
Jenis Kelamin : Laki-laki
NPK : 42007.4346
Dokter : ---
Alamat Pasien :

No. Pasien : 0005260202929
No. KTP :
Tanggal Lahir : 24-05-1985
Pengirim : PT. MULTI SPUNINDO JAYA
Waktu cetak : 18-02-2026 11:53:58
DIVISI / DEPT : Direct Labour / PM B

Lokasi : DL MSJ
No. Telepon : / -

Nama Test	Hasil
FISIK DOKTER	
ANAMNESIS ~	
Keluhan Umum ~	Tidak ada
Peny/Operasi yg prn diderita ~	Tidak pernah Mudah lelah (-) ; Kejang-kejang (-) ; Batuk lama (-)
Riwayat penyakit keluarga ~	Sakit Gula (Diabetes Mellitus) (-) Sakit Tekanan Darah Tinggi (-) Sakit Jantung (-) Sakit Asthma (-)
Kebiasaan ~	Merokok (-) ; Olahraga (+) sepak bola 3x/ minggu ; Alkohol (-) ; Obat-obatan (-)
VITAL SIGN DAN KEADAAN UMUM ~	
Berat badan ~	70.5 kg
Tinggi badan ~	183.4 cm
Suhu badan ~	36.7 Derajat C
BMI ~	20.96 kg/m ²
Lingkar Perut ~	77.00 cm
Sistole ~	119 mmHg
Diastole ~	82 mmHg
Nadi ~	65 x/menit
Respirasi ~	18 x/menit
Saturasi O2 ~	98.0 %
Gizi ~	Cukup
Tatto ~	(-)
Tindik ~	(-)
Kulit ~	Tak ada kelainan

No. Register : 26MLT10170E
Tanggal Register : 10-02-2026
Nama Pasien : **Tn. TOPAN SUDARSA**
Usia : 40 Tahun 8 Bulan 17 Hari
Jenis Kelamin : Laki-laki
NPK : 42007.4346
Dokter : ---
Alamat Pasien :

No. Pasien : 0005260202929
No. KTP :
Tanggal Lahir : 24-05-1985
Pengirim : PT. MULTI SPUNINDO JAYA
Waktu cetak : 18-02-2026 11:53:59
DIVISI / DEPT : Direct Labour / PM B

Lokasi : DL MSJ
No. Telepon : / -

Nama Test	Hasil
Rambut Kepala ~	Tak ada kelainan
KEPALA DAN LEHER ~	.
MATA ~	.
Visus OD ~	0.80
Visus OS ~	1.00
Koreksi Korelasi ~	----
Penglihatan Warna ~	Tidak buta warna
Lain-lain ~	----
THT ~	.
Telinga ~	Tak ada kelainan
Hidung ~	Tak ada kelainan
Tenggorokan ~	.
Faring ~	Tak ada kelainan
Laring ~	Tak ada kelainan
MULUT & GIGI ~	Gigi tanggal 6 kiri bawah, 6 atas kanan, gigi radiks 6, 7 kanan bawah
LEHER ~	.
• Kelenjar Limfonoduli leher ~	Pembesaran (-) / (-)
• Kelenjar Tiroid ~	Pembesaran (-) / (-)
THORAX ~	.
• Simetris ~	(+)
• Emfisematus ~	(-)
Paru ~	.
• Suara dasar ~	.
Bronkial ~	(-)

No. Register : 26MLT10170E
Tanggal Register : 10-02-2026
Nama Pasien : **Tn. TOPAN SUDARSA**
Usia : 40 Tahun 8 Bulan 17 Hari
Jenis Kelamin : Laki-laki
NPK : 42007.4346
Dokter : ---
Alamat Pasien :

No. Pasien : 0005260202929
No. KTP :
Tanggal Lahir : 24-05-1985
Pengirim : PT. MULTI SPUNINDO JAYA
Waktu cetak : 18-02-2026 11:53:59
DIVISI / DEPT : Direct Labour / PM B

Lokasi : DL MSJ
No. Telepon : / -

Nama Test	Hasil
Vesikuler ~	(+) N
• Suara tambahan ~	.
Ronki ~	(-)
Jantung ~	.
• Konfigurasi Kardiomegali ~	.
• Bising ~	(-)
• Gallop ~	(-)
ABDOMEN ~	.
Nyeri epigastrium ~	(-)
Asites ~	(-)
Masa ~	(-)
Hepar ~	Tak teraba
Limpa ~	Tak teraba
Ginjal ~	Tak teraba
Limfonoduli inguinal ~	Pembesaran (-) / (-)
EXTREMITAS ~	.
ATAS ~	Eritema Palmarum (-) / (-) Tremor (-) / (-) BAHU = Bentuk : Simetris (+) / (+)
BAWAH ~	Udem (-) / (-) Jalan pincang (-) / (-) Varices (-) / (-)
ROM (Range Of Motion) ~	Normal
Reflek patologis ~	Negatif
Motorik ~	Normal
Sensorik ~	Normal
Reflek fisiologis ~	Normal

No. Register : 26MLT10170E
Tanggal Register : 10-02-2026
Nama Pasien : **Tn. TOPAN SUDARSA**
Usia : 40 Tahun 8 Bulan 17 Hari
Jenis Kelamin : Laki-laki
NPK : 42007.4346
Dokter : ---
Alamat Pasien :

No. Pasien : 0005260202929
No. KTP :
Tanggal Lahir : 24-05-1985
Pengirim : PT. MULTI SPUNINDO JAYA
Waktu cetak : 18-02-2026 11:53:59
DIVISI / DEPT : Direct Labour / PM B

Lokasi : DL MSJ
No. Telepon : / -

Nama Test	Hasil
Hemoroid ~	Tidak
LAIN - LAIN ~	Normal

Authorisasi,



dr. Baitul Fatimah

No. Register : 26MLT10170E
Tanggal Register : 10-02-2026
Nama Pasien : **Tn. TOPAN SUDARSA**
Usia : 40 Tahun 8 Bulan 17 Hari
Jenis Kelamin : Laki-laki
NPK : 42007.4346
Dokter : ---
Alamat Pasien :

No. Pasien : 0005260202929
No. KTP :
Tanggal Lahir : 24-05-1985
Pengirim : PT. MULTI SPUNINDO JAYA
Waktu cetak : 18-02-2026 11:53:59
DIVISI / DEPT : Direct Labour / PM B

Lokasi : DL MSJ
No. Telepon : / -

Nama Test	Hasil	Flag	Unit	Nilai Rujukan	Keterangan
HEMATOLOGI					
DARAH RUTIN ~					
Hemoglobin (HGB) ^	15.5		g/dL	13.5 - 17.5	
Jumlah Lekosit (WBC) ^	6.9		10 ³ sel/uL	4.4-11.3	
Jumlah Trombosit (PLT) ^	236		10 ³ sel/uL	150 - 450	
Hematokrit (PCV) ^	48.8		%	41.0 - 53.0	
Jumlah Eritrosit (RBC) ^	5.22		10^6 sel/uL	4.50 - 5.90	
Laju Endap Darah (LED) ~	10		mm/jam	<= 15	
Indeks Eritrosit ~					
MCV ~	93.5		fL	80 - 100	
MCH ~	29.7		pg/sel	26.0 - 34.0	
MCHC ~	31.8		g/dL	31.0 - 37.0	
Hitung Jenis (diff) ~					
• Basofil ~	0.6		%	0 - 1	
• Eosinofil ~	2.7		%	1 - 3	
• Neutrofil ~	54.1		%	50 - 70	
• Limfosit ~	34.9		%	20 - 40	
• Monosit ~	7.7		%	2 - 8	
• Lain-lain ~	Tidak ditemukan sel muda				
IMUNOSEROLOGI					
HBs Ag ~	Non Reactive			Non Reactive	
URINALISIS					
URINE RUTIN ~					
Warna ~	Kuning			Kuning	

No. Register : 26MLT10170E
Tanggal Register : 10-02-2026
Nama Pasien : **Tn. TOPAN SUDARSA**
Usia : 40 Tahun 8 Bulan 17 Hari
Jenis Kelamin : Laki-laki
NPK : 42007.4346
Dokter : ---
Alamat Pasien :

No. Pasien : 0005260202929
No. KTP :
Tanggal Lahir : 24-05-1985
Pengirim : PT. MULTI SPUNINDO JAYA
Waktu cetak : 18-02-2026 11:53:59
DIVISI / DEPT : Direct Labour / PM B

Lokasi : DL MSJ
No. Telepon : / -

Nama Test	Hasil	Flag	Unit	Nilai Rujukan	Keterangan
Kejernihan ~	Agak keruh			Jernih	
pH ^	6.0			4.8 - 7.8	
Berat Jenis ^	1.020			1.005 - 1.030	
Protein ^	Negatif			Negatif	
Reduksi ^	Negatif			Negatif	
Keton ^	Negatif			Negatif	
Bilirubin ^	Negatif			Negatif	
Urobilinogen ^	Positif			Positif	
Darah (Hb/Eri) ^	Negatif			Negatif	
Nitrit ^	Negatif			Negatif	
Lekosit Esterase ^	Negatif			Negatif	
Sedimen : ~					
• Lekosit ~	2 -- 3		/LPB	4 - 5	
• Eritrosit ~	0		/LPB	0 - 1	
• Epitel ~	1 -- 2 /tr		/LPK		sk : epitel skuamous ; tr : epitel transisional
• Silinder ~	Negatif		/LPK	Negatif	
• Kristal ~	Urat Amorf (+) , Ca Oxalat (+)		/LPK	Negatif	
• Bakteri ~	Positif (+)		/LPB	Negatif	
• Jamur ~	Negatif		/LPB	Negatif	
• Lain-lain ~	Negatif			Negatif	

No. Register : 26MLT10170E
Tanggal Register : 10-02-2026
Nama Pasien : **Tn. TOPAN SUDARSA**
Usia : 40 Tahun 8 Bulan 17 Hari
Jenis Kelamin : Laki-laki
NPK : 42007.4346
Dokter : ---
Alamat Pasien :

Lokasi : DL MSJ
No. Telepon : / -

No. Pasien : 0005260202929
No. KTP :
Tanggal Lahir : 24-05-1985
Pengirim : PT. MULTI SPUNINDO JAYA
Waktu cetak : 18-02-2026 11:53:59

DIVISI / DEPT : Direct Labour / PM B

Nama Test	Hasil	Flag	Unit	Nilai Rujukan	Keterangan

Authorisasi,



dr. Diah Puspita Rini, Sp.PK

No. Register : 26MLT10170E
Tanggal Register : 10-02-2026
Nama Pasien : **Tn. TOPAN SUDARSA**
Usia : 40 Tahun 8 Bulan 17 Hari
Jenis Kelamin : Laki-laki
NPK : 42007.4346
Dokter : ---
Alamat Pasien :

No. Pasien : 0005260202929
No. KTP :
Tanggal Lahir : 24-05-1985
Pengirim : PT. MULTI SPUNINDO JAYA
Waktu cetak : 18-02-2026 11:53:59
DIVISI / DEPT : Direct Labour / PM B

Lokasi : DL MSJ
No. Telepon : / -

Nama Test	Hasil
ELEKTROKARDIOGRAM	
Electrocardiogram 12 Chanel ~	Dr. Sadewantoro, dr, Sp.JP
Kesimpulan EKG ~	Irama Sinus Bradycardia 56 Bpm

Authorisasi,



dr. Sadewantoro, Sp.JP

No. Register : 26MLT10170E
Tanggal Register : 10-02-2026
Nama Pasien : **Tn. TOPAN SUDARSA**
Usia : 40 Tahun 8 Bulan 17 Hari
Jenis Kelamin : Laki-laki
NPK : 42007.4346
Dokter : ---
Alamat Pasien :

No. Pasien : 0005260202929
No. KTP :
Tanggal Lahir : 24-05-1985
Pengirim : PT. MULTI SPUNINDO JAYA
Waktu cetak : 18-02-2026 11:53:59
DIVISI / DEPT : Direct Labour / PM B

Lokasi : DL MSJ
No. Telepon : / -

Nama Test	Hasil
RONTGEN Thorax ~	Dokter Pembaca : dr. Ida Bagus Gede Ramayuda, Sp. Rad Foto thorax PA Cor : besar dan bentuk normal Pulmo : Tak tampak infiltrat Sinus phrenicocostalis kanan kiri tajam Hemidiafragma kanan kiri tampak baik Tampak scoliosis thoracalis dengan konveksitas ke kanan ringan
Kesimpulan Ro. Thorax ~	Cor dan pulmo dalam batas normal Dextro scoliosis thoracalis ringan

Authorisasi,



dr. Ida Bagus Gede R., SpRad

No. Register : 26MLT10170E
Tanggal Register : 10-02-2026
Nama Pasien : **Tn. TOPAN SUDARSA**
Usia : 40 Tahun 8 Bulan 17 Hari
Jenis Kelamin : Laki-laki
NPK : 42007.4346
Dokter : ---
Alamat Pasien :

No. Pasien : 0005260202929
No. KTP :
Tanggal Lahir : 24-05-1985
Pengirim : PT. MULTI SPUNINDO JAYA
Waktu cetak : 18-02-2026 11:53:59
DIVISI / DEPT : Direct Labour / PM B

Lokasi : DL MSJ
No. Telepon : / -

HASIL GENERAL CHECK UP

Laboratorium

HEMATOLOGI : Dalam batas normal
SEROLOGI IMMUNOLOGI : Hbs Ag (Non Reactive)
URINE : Kristal urine (Urat Amorf (+) , Ca Oxalat (+) /LPK)

Non Laboratorium

FISIK DOKTER : Gangguan refraksi visus mata kanan (0.80)
Gigi (Gigi tanggal 6 kiri bawah, 6 atas kanan, gigi radiks 6, 7 kanan bawah)
Normoweight - BMI (20.96 kg/m²)
RONTGEN : Terdapat kelainan Foto Thorax (Cor dan pulmo dalam batas normal
Dextro scoliosis thoracalis ringan)
EKG : Irama Sinus Bradycardia 56 Bpm

KESIMPULAN AKHIR :

- FIT WITH NOTE

SARAN :

- Perbanyak makanan tinggi vitamin A (wortel, tomat, ikan) untuk memelihara kesehatan mata
- Perhatikan kesehatan gigi dan mulut
- Kristal urine (endapan dalam urine) perlu evaluasi lebih lanjut bila ada keluhan pada saluran kencing, perbanyak minum air putih
- Perbaiki posisi tubuh saat beraktivitas serta lakukan fisioterapi dan konsul dokter rehabilitasi medik untuk evaluasi scoliosis thoracalis
- Lakukan aktifitas fisik teratur, gaya hidup sehat (makanan berserat, rendah lemak dan gula)
- Lakukan pemeriksaan Anti HBs untuk menilai kadar antibodi terhadap Hepatitis B, apabila hasil non reactive -> lakukan vaksinasi Hepatitis B

Surabaya, Februari 2026
Penanggung jawab



dr. Christina Fanny Wijaya

R



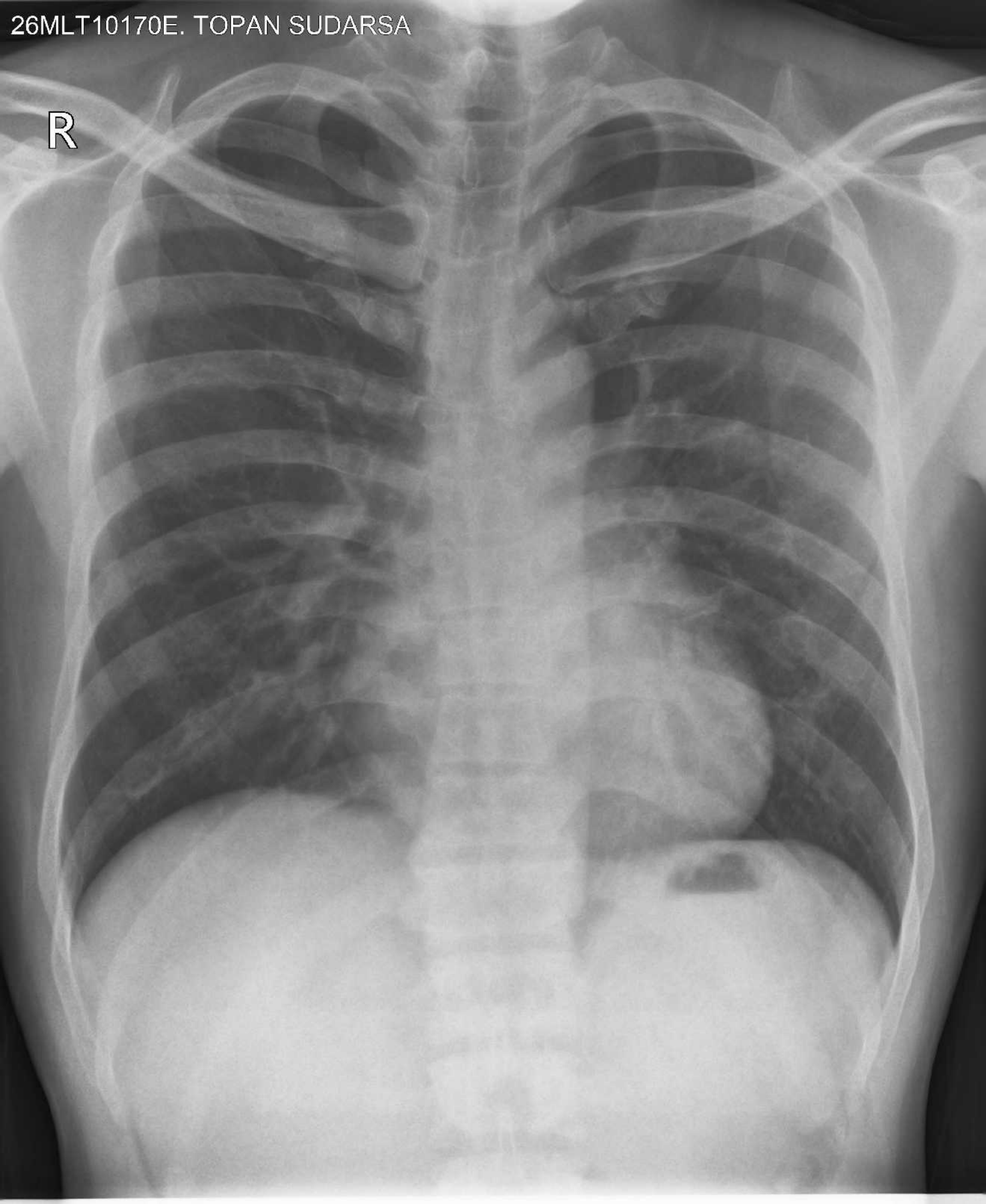

ID :
Name :
Age :
Sex :
H : / W :

Heart Rate: 56 bpm

Prescribed by:

26MLT10170ENL

EXG



TOPAN SUDARSA / 40 tnn





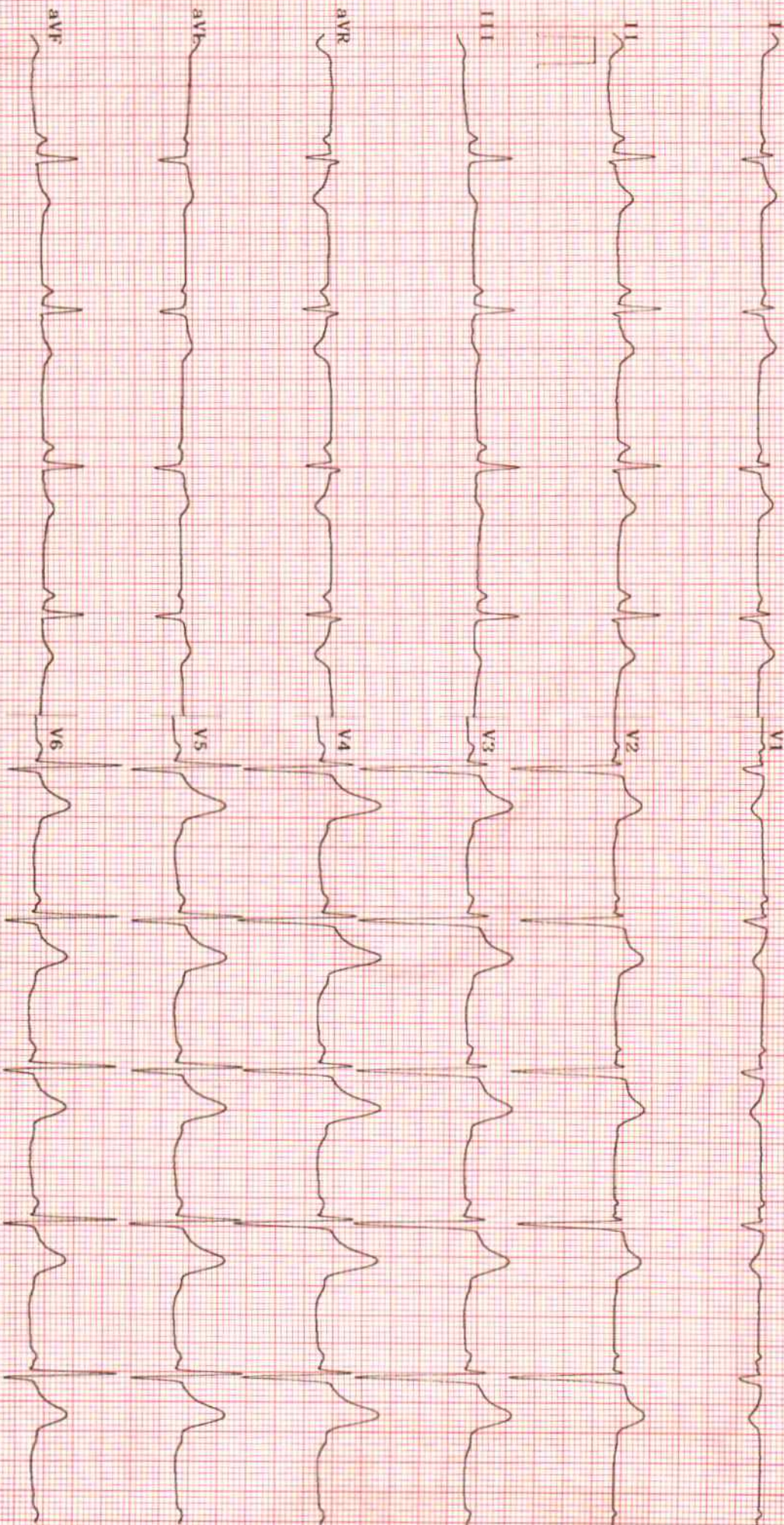

☒ CHECK UP

☐ CHEST PAIN

☐ Keluhan / gejala lain :

☐ HIPERTENSI

☐ PULMONARY DISEASE

☐ ARRHYTHMIA

☐ OBESITAS

☐ Sinus Rhythme

☐ Sinus Tachycardia

☒ Sinus Bradycardia

☐ Sinus Arrhythmia

☐ Low voltage

☐ AF / AFF

☐ SVT (PAT)

☐ VT / VF

☐ RBBB complete / incomplete

☐ LBBB complete / incomplete

☐ LVH

☐ RVH

☐ LAH

☐ RAH

☐ First / second / third degree

☐ A - V block

☐ QRS Rate : 56 / Menit

☐ P - P Rate : / Menit

☐ QRS Axis : Derajat

☐ P - R Interval : Detik

☐ Q - T Interval : Detik

☐ SVES / VES : / Menit

☐ Delta Wave / U Wave Di Lead :

.....

☐ Q wave di Lead :

.....

☐ r premordial di Lead :

.....

☐ ST depressed di Lead :

.....

☐ ST elevation di Lead :

☐ T flat / T inverted di Lead :

.....

Kesan :

SINUS Bradikardia 56 x/m

Anjuran :


Dr. Sadewantoro, dr, Sp.J?
Spesialis Jantung