

No. Register : 26MLT10387E
Tanggal Register : 11-02-2026
Nama Pasien : **Tn. IWAN SANTOSO**
Usia : 41 Tahun 3 Bulan 12 Hari
Jenis Kelamin : Laki-laki
NPK : 42007.4349
Dokter : ---
Alamat Pasien :

No. Pasien : 0005260203293
No. KTP :
Tanggal Lahir : 30-10-1984
Pengirim : PT. MULTI SPUNINDO JAYA
Waktu cetak : 16-02-2026 20:18:55
DIVISI / DEPT : Direct Labour / PM C

Lokasi : DL MSJ
No. Telepon : /

Nama Test	Hasil
FISIK DOKTER	
ANAMNESIS ~	
Keluhan Umum ~	Tidak ada
Peny/Operasi yg prn diderita ~	Riwayat rawat inap tahun 2023 karena tifoid. Riwayat operasi lipoma tahun 2018
Riwayat penyakit keluarga ~	Sakit Gula (Diabetes Mellitus) (-) Sakit Tekanan Darah Tinggi (-) Sakit Jantung (-) Sakit Asthma (-)
Kebiasaan ~	Merokok (-) ; Olahraga (-) ; Alkohol (-) ; Obat-obatan (-)
VITAL SIGN DAN KEADAAN UMUM ~	
Berat badan ~	70.7 kg
Tinggi badan ~	171.0 cm
Suhu badan ~	36.0 Derajat C
BMI ~	24.18 kg/m ²
Lingkar Perut ~	90.00 cm
Sistole ~	120 mmHg
Diastole ~	78 mmHg
Nadi ~	73 x/menit
Respirasi ~	20 x/menit
Saturasi O2 ~	99.0 %
Gizi ~	Cukup
Tatto ~	(-)
Tindik ~	(-)
Kulit ~	Tak ada kelainan

No. Register : 26MLT10387E
Tanggal Register : 11-02-2026
Nama Pasien : **Tn. IWAN SANTOSO**
Usia : 41 Tahun 3 Bulan 12 Hari
Jenis Kelamin : Laki-laki
NPK : 42007.4349
Dokter : ---
Alamat Pasien :

No. Pasien : 0005260203293
No. KTP :
Tanggal Lahir : 30-10-1984
Pengirim : PT. MULTI SPUNINDO JAYA
Waktu cetak : 16-02-2026 20:18:55
DIVISI / DEPT : Direct Labour / PM C

Lokasi : DL MSJ
No. Telepon : /

Nama Test	Hasil
Rambut Kepala ~	Tak ada kelainan
KEPALA DAN LEHER ~	.
MATA ~	.
Visus OD ~	1.00
Visus OS ~	1.00
Koreksi Korelasi ~	----
Penglihatan Warna ~	Tidak buta warna
Lain-lain ~	----
THT ~	.
Telinga ~	Tak ada kelainan
Hidung ~	Tak ada kelainan
Tenggorokan ~	.
Faring ~	Tak ada kelainan
Laring ~	Tak ada kelainan
MULUT & GIGI ~	Gigi tanggal 35,36,37,45,46,47
LEHER ~	.
• Kelenjar Limfonoduli leher ~	Pembesaran (-) / (-)
• Kelenjar Tiroid ~	Pembesaran (-) / (-)
THORAX ~	.
• Simetris ~	(+)
• Emfisematus ~	(-)
Paru ~	.
• Suara dasar ~	.
Bronkial ~	(-)

No. Register : 26MLT10387E
Tanggal Register : 11-02-2026
Nama Pasien : **Tn. IWAN SANTOSO**
Usia : 41 Tahun 3 Bulan 12 Hari
Jenis Kelamin : Laki-laki
NPK : 42007.4349
Dokter : ---
Alamat Pasien :

No. Pasien : 0005260203293
No. KTP :
Tanggal Lahir : 30-10-1984
Pengirim : PT. MULTI SPUNINDO JAYA
Waktu cetak : 16-02-2026 20:18:55
DIVISI / DEPT : Direct Labour / PM C

Lokasi : DL MSJ
No. Telepon : /

Nama Test	Hasil
Vesikuler ~	(+) N
• Suara tambahan ~	.
Ronki ~	(-)
Jantung ~	.
• Konfigurasi Kardiomegali ~	.
• Bising ~	(-)
• Gallop ~	(-)
ABDOMEN ~	.
Nyeri epigastrium ~	(-)
Asites ~	(-)
Masa ~	(-)
Hepar ~	Tak teraba
Limpa ~	Tak teraba
Ginjal ~	Tak teraba
Limfonoduli inguinal ~	Pembesaran (-) / (-)
EXTREMITAS ~	.
ATAS ~	Eritema Palmarum (-) / (-) Tremor (-) / (-) BAHU = Bentuk : Simetris (+) / (+)
BAWAH ~	Udem (-) / (-) Jalan pincang (-) / (-) Varices (-) / (-)
ROM (Range Of Motion) ~	Normal
Reflek patologis ~	Negatif
Motorik ~	Normal
Sensorik ~	Normal
Reflek fisiologis ~	Normal

No. Register : 26MLT10387E
Tanggal Register : 11-02-2026
Nama Pasien : **Tn. IWAN SANTOSO**
Usia : 41 Tahun 3 Bulan 12 Hari
Jenis Kelamin : Laki-laki
NPK : 42007.4349
Dokter : ---
Alamat Pasien :

No. Pasien : 0005260203293
No. KTP :
Tanggal Lahir : 30-10-1984
Pengirim : PT. MULTI SPUNINDO JAYA
Waktu cetak : 16-02-2026 20:18:55
DIVISI / DEPT : Direct Labour / PM C

Lokasi : DL MSJ
No. Telepon : /

Nama Test	Hasil
Hemoroid ~	Hemoroid interna grade 1
LAIN - LAIN ~	susp.Lipoma multiple (benjolan diameter 1 cm regio (hipocondriac dextra, iliaca sinistra, lumbar) mobile, padat kenyal)

Authorisasi,



dr. Achmad Iqbal Uswanas

No. Register : 26MLT10387E
Tanggal Register : 11-02-2026
Nama Pasien : **Tn. IWAN SANTOSO**
Usia : 41 Tahun 3 Bulan 12 Hari
Jenis Kelamin : Laki-laki
NPK : 42007.4349
Dokter : ---
Alamat Pasien :

No. Pasien : 0005260203293
No. KTP :
Tanggal Lahir : 30-10-1984
Pengirim : PT. MULTI SPUNINDO JAYA
Waktu cetak : 16-02-2026 20:18:55
DIVISI / DEPT : Direct Labour / PM C

Lokasi : DL MSJ
No. Telepon : /

Nama Test	Hasil	Flag	Unit	Nilai Rujukan	Keterangan
HEMATOLOGI					
DARAH RUTIN ~					
Hemoglobin (HGB) ^	14.5		g/dL	13.5 - 17.5	
Jumlah Lekosit (WBC) ^	7.9		10 ³ sel/uL	4.4-11.3	
Jumlah Trombosit (PLT) ^	281		10 ³ sel/uL	150 - 450	
Hematokrit (PCV) ^	45.4		%	41.0 - 53.0	
Jumlah Eritrosit (RBC) ^	4.84		10^6 sel/uL	4.50 - 5.90	
Laju Endap Darah (LED) ~	13		mm/jam	<= 15	
Indeks Eritrosit ~					
MCV ~	93.8		fL	80 - 100	
MCH ~	30.0		pg/sel	26.0 - 34.0	
MCHC ~	31.9		g/dL	31.0 - 37.0	
Hitung Jenis (diff) ~					
• Basofil ~	0.8		%	0 - 1	
• Eosinofil ~	5.7	*	%	1 - 3	
• Neutrofil ~	58.9		%	50 - 70	
• Limfosit ~	28.4		%	20 - 40	
• Monosit ~	6.2		%	2 - 8	
• Lain-lain ~	Tidak ditemukan sel muda				
IMUNOSEROLOGI					
HBs Ag ~	Non Reactive			Non Reactive	
URINALISIS					
URINE RUTIN ~					
Warna ~	Kuning			Kuning	

No. Register : 26MLT10387E
Tanggal Register : 11-02-2026
Nama Pasien : **Tn. IWAN SANTOSO**
Usia : 41 Tahun 3 Bulan 12 Hari
Jenis Kelamin : Laki-laki
NPK : 42007.4349
Dokter : ---
Alamat Pasien :

No. Pasien : 0005260203293
No. KTP :
Tanggal Lahir : 30-10-1984
Pengirim : PT. MULTI SPUNINDO JAYA
Waktu cetak : 16-02-2026 20:18:55
DIVISI / DEPT : Direct Labour / PM C

Lokasi : DL MSJ
No. Telepon : /

Nama Test	Hasil	Flag	Unit	Nilai Rujukan	Keterangan
Kejernihan ~	Agak keruh			Jernih	
pH ^	6.0			4.8 - 7.8	
Berat Jenis ^	1.025			1.005 - 1.030	
Protein ^	Negatif			Negatif	
Reduksi ^	Negatif			Negatif	
Keton ^	Negatif			Negatif	
Bilirubin ^	Negatif			Negatif	
Urobilinogen ^	Positif			Positif	
Darah (Hb/Eri) ^	Positif (+)			Negatif	
Nitrit ^	Negatif			Negatif	
Lekosit Esterase ^	Negatif			Negatif	
Sedimen : ~					
• Lekosit ~	4 -- 6		/LPB	4 - 5	
• Eritrosit ~	2 -- 3		/LPB	0 - 1	
• Epitel ~	1 -- 2 /tr		/LPK		sk : epitel skuamous ; tr : epitel transisional
• Silinder ~	Negatif		/LPK	Negatif	
• Kristal ~	Urut Amorf (+)		/LPK	Negatif	
• Bakteri ~	Positif (+)		/LPB	Negatif	
• Jamur ~	Negatif		/LPB	Negatif	
• Lain-lain ~	Negatif			Negatif	

No. Register : 26MLT10387E
Tanggal Register : 11-02-2026
Nama Pasien : **Tn. IWAN SANTOSO**
Usia : 41 Tahun 3 Bulan 12 Hari
Jenis Kelamin : Laki-laki
NPK : 42007.4349
Dokter : ---
Alamat Pasien :

No. Pasien : 0005260203293
No. KTP :
Tanggal Lahir : 30-10-1984
Pengirim : PT. MULTI SPUNINDO JAYA
Waktu cetak : 16-02-2026 20:18:55
DIVISI / DEPT : Direct Labour / PM C

Lokasi : DL MSJ
No. Telepon : /

Nama Test	Hasil	Flag	Unit	Nilai Rujukan	Keterangan

Authorisasi,



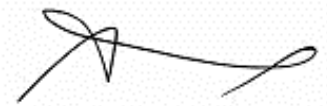

dr. Diah Puspita Rini, Sp.PK

* Hasil diluar range nilai normal yang digunakan
Pemeriksaan dirujuk
^ Parameter tersebut telah terakreditasi SNI ISO 15189:2012 oleh KAN
~ Parameter tersebut belum terakreditasi SNI ISO 15189:2012 oleh KAN

No. Register : 26MLT10387E
Tanggal Register : 11-02-2026
Nama Pasien : **Tn. IWAN SANTOSO**
Usia : 41 Tahun 3 Bulan 12 Hari
Jenis Kelamin : Laki-laki
NPK : 42007.4349
Dokter : ---
Alamat Pasien :

No. Pasien : 0005260203293
No. KTP :
Tanggal Lahir : 30-10-1984
Pengirim : PT. MULTI SPUNINDO JAYA
Waktu cetak : 16-02-2026 20:18:55
DIVISI / DEPT : Direct Labour / PM C

Lokasi : DL MSJ
No. Telepon : /

Nama Test	Hasil
ELEKTROKARDIOGRAM	
Electrocardiogram 12 Chanel ~	Dokter Pembaca : dr. Alisia Yuana Putri SpJP (K) K.Ped.PJB, FIHA
Kesimpulan EKG ~	Irama Sinus 69 Bpm Normal Axis Normal ECG

Authorisasi,

dr. Alisia Yuana P. Sp.JP

No. Register : 26MLT10387E
Tanggal Register : 11-02-2026
Nama Pasien : **Tn. IWAN SANTOSO**
Usia : 41 Tahun 3 Bulan 12 Hari
Jenis Kelamin : Laki-laki
NPK : 42007.4349
Dokter : ---
Alamat Pasien :

No. Pasien : 0005260203293
No. KTP :
Tanggal Lahir : 30-10-1984
Pengirim : PT. MULTI SPUNINDO JAYA
Waktu cetak : 16-02-2026 20:18:55
DIVISI / DEPT : Direct Labour / PM C

Lokasi : DL MSJ
No. Telepon : /

Nama Test	Hasil
RONTGEN Thorax ~	Dokter Pembaca : dr. Ida Bagus Gede Ramayuda, Sp. Rad Foto thorax PA Cor : besar dan bentuk normal Pulmo : tak tampak infiltrat/konsolidasi Sinus phrenicocostalis kanan kiri tajam Hemidiafragma kanan kiri baik Tulang tulang normal
Kesimpulan Ro. Thorax ~	Saat ini cor dan pulmo dalam batas normal

Authorisasi,



dr. Ida Bagus Gede R., SpRad

No. Register : 26MLT10387E
Tanggal Register : 11-02-2026
Nama Pasien : **Tn. IWAN SANTOSO**
Usia : 41 Tahun 3 Bulan 12 Hari
Jenis Kelamin : Laki-laki
NPK : 42007.4349
Dokter : ---
Alamat Pasien :

No. Pasien : 0005260203293
No. KTP :
Tanggal Lahir : 30-10-1984
Pengirim : PT. MULTI SPUNINDO JAYA
Waktu cetak : 16-02-2026 20:18:55
DIVISI / DEPT : Direct Labour / PM C

Lokasi : DL MSJ
No. Telepon : /

HASIL GENERAL CHECK UP

Laboratorium

HEMATOLOGI : Dalam batas normal
SEROLOGI IMMUNOLOGI : Hbs Ag (Non Reactive)
URINE : Hematuria (Positif (+))

Non Laboratorium

FISIK DOKTER : Normoweight - BMI (24.18 kg/m²)
Lipoma (susp.Lipoma multiple (benjolan diameter 1 cm regio (hipocondriac dextra, iliaca sinistra, lumbar) mobile, padat kenyal))
Gigi (Gigi tanggal 35,36,37,45,46,47)
Hemoroid (Hemoroid interna grade 1)
RONTGEN : Saat ini cor dan pulmo dalam batas normal
EKG : Irama Sinus 69 Bpm
Normal Axis
Normal ECG

KESIMPULAN AKHIR :

- FIT WITH NOTE

SARAN :

- Perhatikan kesehatan gigi dan mulut
- Perbanyak minum air putih (> 2 liter/hari)
- Lakukan aktifitas fisik teratur, gaya hidup sehat (makanan berserat, rendah lemak dan gula)
- Lakukan pemeriksaan Anti HBs untuk menilai kadar antibodi terhadap Hepatitis B, apabila hasil non reactive -> lakukan vaksinasi Hepatitis B
- Perbanyak makanan tinggi serat (buah, sayur dan biji bijian) serta minum air putih, untuk mengurangi keluhan Hemoroid.
- Konsul dokter bedah untuk penanganan lipoma

No. Register : 26MLT10387E
Tanggal Register : 11-02-2026
Nama Pasien : **Tn. IWAN SANTOSO**
Usia : 41 Tahun 3 Bulan 12 Hari
Jenis Kelamin : Laki-laki
NPK : 42007.4349
Dokter : ---
Alamat Pasien :

No. Pasien : 0005260203293
No. KTP :
Tanggal Lahir : 30-10-1984
Pengirim : PT. MULTI SPUNINDO JAYA
Waktu cetak : 16-02-2026 20:18:55
DIVISI / DEPT : Direct Labour / PM C

Lokasi : DL MSJ
No. Telepon : /

HASIL GENERAL CHECK UP

Surabaya, Februari 2026
Penanggung jawab



dr. Christina Fanny Wijaya



26MLT10387E

Tn. IWAN SANTOSO

M / 30-OCT-1984 / 41 Tahun 3 Bulan 12 Hari

☐ CHECK UP	☐ HIPERTENSI	
☐ CHEST PAIN	☐ PULMONARY DISEASE	☐ OBESITAS
☐ Keluhan / gejala lain :		
☒ Sinus Rhythme	☐ QRS Rate : 69 / Menit	
☐ Sinus Tachycardia	☐ P - P Rate : 69 / Menit	
☐ Sinus Bradycardia	☐ QRS Axis : 48 Derajat	
☐ Sinus Arrhythmia	☐ P - R Interval : 144 Detik	
☐ Low voltage	☐ Q - T Interval : Detik	
☐ AF / AFF	☐ SVES / VES : / Menit	
☐ SVT (PAT)	☐ Delta Wave / U Wave Di Lead :	
☐ VT / VF	.....	
☐ RBBB complete / incomplete	☐ Q wave di Lead :	
☐ LBBB complete / incomplete	.....	
☐ LVH	☐ r premordial di Lead :	
☐ RVH	.....	
☐ LAH	☐ ST depressed di Lead :	
☐ RAH	.....	
☐ First / second / third degree	☐ ST elevation di Lead :	
☐ A - V block	☐ T flat / T inverted di Lead :	
Kesan : drama sinus 69 bpm		
normal axis		
normal ECG		
Anjuran :		



Jl. Gubeng Tojok No. 27 Surabaya, Tl. (031) 3377555



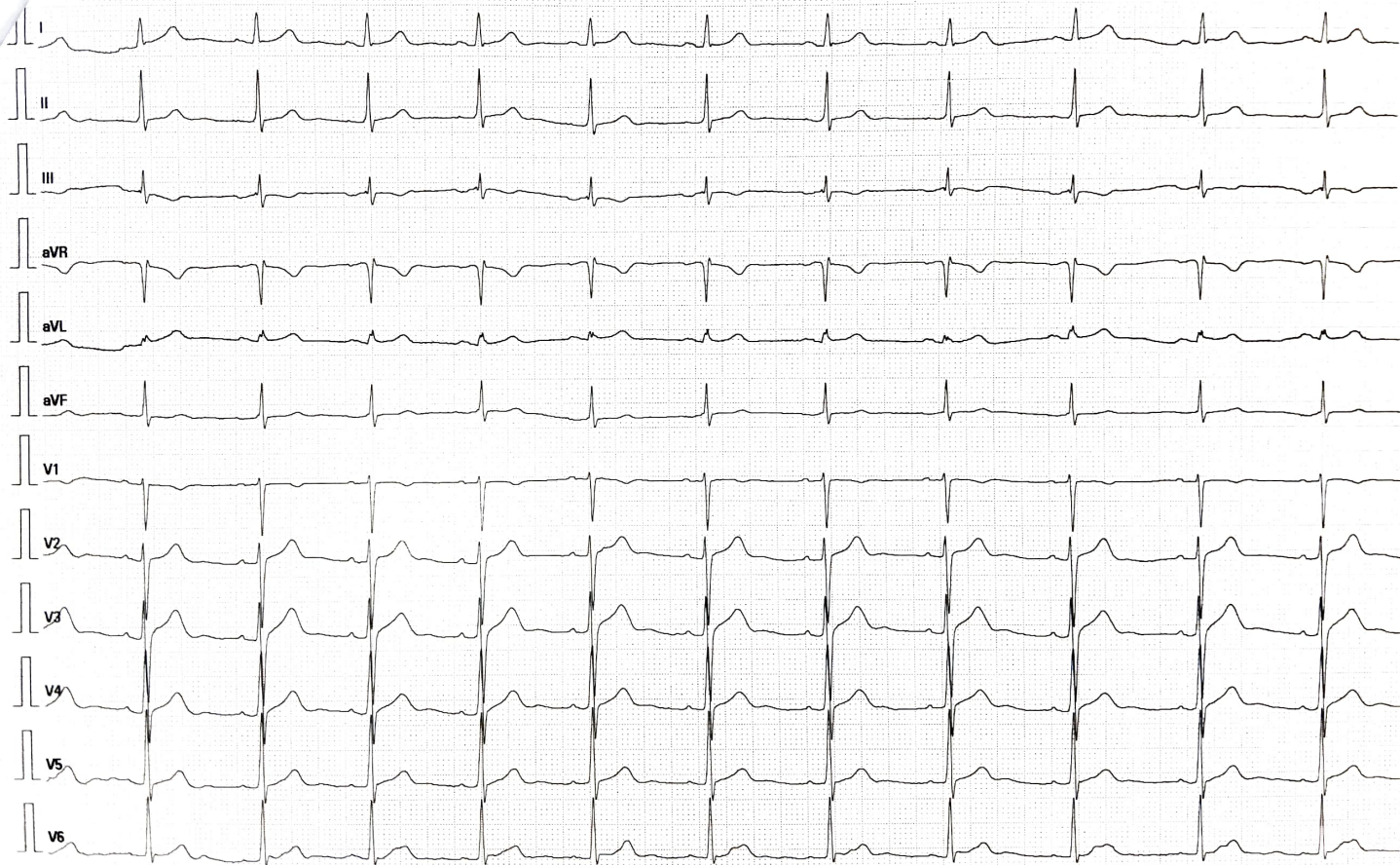

R

