

No. Register : 26MLT10339E
Tanggal Register : 11-02-2026
Nama Pasien : **Tn. AGUNG RIBOWO**
Usia : 42 Tahun 9 Bulan 22 Hari
Jenis Kelamin : Laki-laki
NPK : 42010.4354
Dokter : ---
Alamat Pasien :

No. Pasien : 0005260203245
No. KTP :
Tanggal Lahir : 19-04-1983
Pengirim : PT. MULTI SPUNINDO JAYA
Waktu cetak : 16-02-2026 20:04:07
DIVISI / DEPT : Direct Labour / PM C

Lokasi : DL MSJ
No. Telepon : /

Nama Test	Hasil
FISIK DOKTER	
ANAMNESIS ~	
Keluhan Umum ~	Tidak ada
Peny/Operasi yg prn diderita ~	Riwayat operasi luka tusuk tahun 2001
Riwayat penyakit keluarga ~	Sakit Gula (Diabetes Mellitus) (-) Sakit Tekanan Darah Tinggi (-) Sakit Jantung (-) Sakit Asthma (-)
Kebiasaan ~	Minum kopi 1 gelas / hari Olahraga jogging 1 kali / minggu
VITAL SIGN DAN KEADAAN UMUM ~	
Berat badan ~	66.8 kg
Tinggi badan ~	174.1 cm
Suhu badan ~	36.4 Derajat C
BMI ~	22.04 kg/m ²
Lingkar Perut ~	87.00 cm
Sistole ~	125 mmHg
Diastole ~	79 mmHg
Nadi ~	63 x/menit
Respirasi ~	20 x/menit
Saturasi O2 ~	99.0 %
Gizi ~	Cukup
Tatto ~	(-)
Tindik ~	(-)
Kulit ~	Tak ada kelainan

No. Register : 26MLT10339E
Tanggal Register : 11-02-2026
Nama Pasien : **Tn. AGUNG RIBOWO**
Usia : 42 Tahun 9 Bulan 22 Hari
Jenis Kelamin : Laki-laki
NPK : 42010.4354
Dokter : ---
Alamat Pasien :

No. Pasien : 0005260203245
No. KTP :
Tanggal Lahir : 19-04-1983
Pengirim : PT. MULTI SPUNINDO JAYA
Waktu cetak : 16-02-2026 20:04:07
DIVISI / DEPT : Direct Labour / PM C

Lokasi : DL MSJ
No. Telepon : /

Nama Test	Hasil
Rambut Kepala ~	Tak ada kelainan
KEPALA DAN LEHER ~	.
MATA ~	.
Visus OD ~	0.20
Visus OS ~	0.10
Koreksi Korelasi ~	OD S-2.50 -> VOD 1.00 ;OS S-2.50 -> VOS 1.00
Penglihatan Warna ~	Tidak buta warna
Lain-lain ~	----
THT ~	.
Telinga ~	Tak ada kelainan
Hidung ~	Tak ada kelainan
Tenggorokan ~	.
Faring ~	Tak ada kelainan
Laring ~	Tak ada kelainan
MULUT & GIGI ~	Gigi radix 43,44,45 Gigi caries 24,25,26,34,35,36
LEHER ~	.
• Kelenjar Limfonoduli leher ~	Pembesaran (-) / (-)
• Kelenjar Tiroid ~	Pembesaran (-) / (-)
THORAX ~	.
• Simetris ~	(+)
• Emfisematus ~	(-)
Paru ~	.
• Suara dasar ~	.

No. Register : 26MLT10339E
Tanggal Register : 11-02-2026
Nama Pasien : **Tn. AGUNG RIBOWO**
Usia : 42 Tahun 9 Bulan 22 Hari
Jenis Kelamin : Laki-laki
NPK : 42010.4354
Dokter : ---
Alamat Pasien :

No. Pasien : 0005260203245
No. KTP :
Tanggal Lahir : 19-04-1983
Pengirim : PT. MULTI SPUNINDO JAYA
Waktu cetak : 16-02-2026 20:04:07
DIVISI / DEPT : Direct Labour / PM C

Lokasi : DL MSJ
No. Telepon : /

Nama Test	Hasil
Bronkial ~	(-)
Vesikuler ~	(+) N
• Suara tambahan ~	.
Ronki ~	(-)
Jantung ~	.
• Konfigurasi Kardiomegali ~	.
• Bising ~	(-)
• Gallop ~	(-)
ABDOMEN ~	.
Nyeri epigastrium ~	(-)
Asites ~	(-)
Masa ~	(-)
Hepar ~	Tak teraba
Limpa ~	Tak teraba
Ginjal ~	Tak teraba
Limfonoduli inguinal ~	Pembesaran (-) / (-)
EXTREMITAS ~	.
ATAS ~	Eritema Palmarum (-) / (-) Tremor (-) / (-) BAHU = Bentuk : Simetris (+) / (+)
BAWAH ~	Udem (-) / (-) Jalan pincang (-) / (-) Varices (-) / (-)
ROM (Range Of Motion) ~	Normal
Reflek patologis ~	Negatif
Motorik ~	Normal
Sensorik ~	Normal

No. Register : 26MLT10339E
Tanggal Register : 11-02-2026
Nama Pasien : **Tn. AGUNG RIBOWO**
Usia : 42 Tahun 9 Bulan 22 Hari
Jenis Kelamin : Laki-laki
NPK : 42010.4354
Dokter : ---
Alamat Pasien :

Lokasi : DL MSJ
No. Telepon : /

No. Pasien : 0005260203245
No. KTP :
Tanggal Lahir : 19-04-1983
Pengirim : PT. MULTI SPUNINDO JAYA
Waktu cetak : 16-02-2026 20:04:07
DIVISI / DEPT : Direct Labour / PM C

Nama Test	Hasil
Reflek fisiologis ~	Normal
Hemoroid ~	Tidak
LAIN - LAIN ~	Normal

Authorisasi,



dr. Achmad Iqbal Uswanas

No. Register : 26MLT10339E
Tanggal Register : 11-02-2026
Nama Pasien : **Tn. AGUNG RIBOWO**
Usia : 42 Tahun 9 Bulan 22 Hari
Jenis Kelamin : Laki-laki
NPK : 42010.4354
Dokter : ---
Alamat Pasien :

No. Pasien : 0005260203245
No. KTP :
Tanggal Lahir : 19-04-1983
Pengirim : PT. MULTI SPUNINDO JAYA
Waktu cetak : 16-02-2026 20:04:07
DIVISI / DEPT : Direct Labour / PM C

Lokasi : DL MSJ
No. Telepon : /

Nama Test	Hasil	Flag	Unit	Nilai Rujukan	Keterangan
HEMATOLOGI					
DARAH RUTIN ~					
Hemoglobin (HGB) ^	14.9		g/dL	13.5 - 17.5	
Jumlah Lekosit (WBC) ^	5.7		10 ³ sel/uL	4.4-11.3	
Jumlah Trombosit (PLT) ^	209		10 ³ sel/uL	150 - 450	
Hematokrit (PCV) ^	48.9		%	41.0 - 53.0	
Jumlah Eritrosit (RBC) ^	5.18		10^6 sel/uL	4.50 - 5.90	
Laju Endap Darah (LED) ~	9		mm/jam	<= 15	
Indeks Eritrosit ~					
MCV ~	94.4		fL	80 - 100	
MCH ~	28.8		pg/sel	26.0 - 34.0	
MCHC ~	30.5	*	g/dL	31.0 - 37.0	
Hitung Jenis (diff) ~					
• Basofil ~	0.4		%	0 - 1	
• Eosinofil ~	1.9		%	1 - 3	
• Neutrofil ~	68.3		%	50 - 70	
• Limfosit ~	21.8		%	20 - 40	
• Monosit ~	7.6		%	2 - 8	
• Lain-lain ~	Tidak ditemukan sel muda				
IMUNOSEROLOGI					
HBs Ag ~	Non Reactive			Non Reactive	
URINALISIS					
URINE RUTIN ~					
Warna ~	Kuning			Kuning	

No. Register : 26MLT10339E
Tanggal Register : 11-02-2026
Nama Pasien : **Tn. AGUNG RIBOWO**
Usia : 42 Tahun 9 Bulan 22 Hari
Jenis Kelamin : Laki-laki
NPK : 42010.4354
Dokter : ---
Alamat Pasien :

No. Pasien : 0005260203245
No. KTP :
Tanggal Lahir : 19-04-1983
Pengirim : PT. MULTI SPUNINDO JAYA
Waktu cetak : 16-02-2026 20:04:07
DIVISI / DEPT : Direct Labour / PM C

Lokasi : DL MSJ
No. Telepon : /

Nama Test	Hasil	Flag	Unit	Nilai Rujukan	Keterangan
Kejernihan ~	Agak keruh			Jernih	
pH ^	6.0			4.8 - 7.8	
Berat Jenis ^	1.020			1.005 - 1.030	
Protein ^	Negatif			Negatif	
Reduksi ^	Negatif			Negatif	
Keton ^	Negatif			Negatif	
Bilirubin ^	Negatif			Negatif	
Urobilinogen ^	Positif			Positif	
Darah (Hb/Eri) ^	Negatif			Negatif	
Nitrit ^	Negatif			Negatif	
Lekosit Esterase ^	Negatif			Negatif	
Sedimen : ~					
• Lekosit ~	1 -- 2		/LPB	4 - 5	
• Eritrosit ~	0		/LPB	0 - 1	
• Epitel ~	1 -- 2 /tr		/LPK		sk : epitel skuamous ; tr : epitel transisional
• Silinder ~	Negatif		/LPK	Negatif	
• Kristal ~	Negatif		/LPK	Negatif	
• Bakteri ~	Positif (+)		/LPB	Negatif	
• Jamur ~	Negatif		/LPB	Negatif	
• Lain-lain ~	Negatif			Negatif	

No. Register : 26MLT10339E
Tanggal Register : 11-02-2026
Nama Pasien : **Tn. AGUNG RIBOWO**
Usia : 42 Tahun 9 Bulan 22 Hari
Jenis Kelamin : Laki-laki
NPK : 42010.4354
Dokter : ---
Alamat Pasien :

No. Pasien : 0005260203245
No. KTP :
Tanggal Lahir : 19-04-1983
Pengirim : PT. MULTI SPUNINDO JAYA
Waktu cetak : 16-02-2026 20:04:07
DIVISI / DEPT : Direct Labour / PM C

Lokasi : DL MSJ
No. Telepon : /

Nama Test	Hasil	Flag	Unit	Nilai Rujukan	Keterangan

Authorisasi,



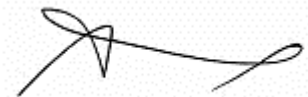

dr. Diah Puspita Rini, Sp.PK

* Hasil diluar range nilai normal yang digunakan
Pemeriksaan dirujuk
^ Parameter tersebut telah terakreditasi SNI ISO 15189:2012 oleh KAN
~ Parameter tersebut belum terakreditasi SNI ISO 15189:2012 oleh KAN

No. Register : 26MLT10339E
Tanggal Register : 11-02-2026
Nama Pasien : **Tn. AGUNG RIBOWO**
Usia : 42 Tahun 9 Bulan 22 Hari
Jenis Kelamin : Laki-laki
NPK : 42010.4354
Dokter : ---
Alamat Pasien :

No. Pasien : 0005260203245
No. KTP :
Tanggal Lahir : 19-04-1983
Pengirim : PT. MULTI SPUNINDO JAYA
Waktu cetak : 16-02-2026 20:04:07
DIVISI / DEPT : Direct Labour / PM C

Lokasi : DL MSJ
No. Telepon : /

Nama Test	Hasil
ELEKTROKARDIOGRAM	
Electrocardiogram 12 Chanel ~	Dokter Pembaca : dr. Alisia Yuana Putri SpJP (K) K.Ped.PJB, FIHA
Kesimpulan EKG ~	Irama Sinus 65 Bpm Normal axis Normal ECG

Authorisasi,



dr. Alisia Yuana P. Sp.JP

No. Register : 26MLT10339E
Tanggal Register : 11-02-2026
Nama Pasien : **Tn. AGUNG RIBOWO**
Usia : 42 Tahun 9 Bulan 22 Hari
Jenis Kelamin : Laki-laki
NPK : 42010.4354
Dokter : ---
Alamat Pasien :

No. Pasien : 0005260203245
No. KTP :
Tanggal Lahir : 19-04-1983
Pengirim : PT. MULTI SPUNINDO JAYA
Waktu cetak : 16-02-2026 20:04:07
DIVISI / DEPT : Direct Labour / PM C

Lokasi : DL MSJ
No. Telepon : /

Nama Test	Hasil
RONTGEN Thorax ~	Dokter Pembaca : dr. Ida Bagus Gede Ramayuda, Sp. Rad Foto thorax PA Cor : besar dan bentuk normal Pulmo : tak tampak infiltrat/konsolidasi Sinus phrenicocostalis kanan kiri tajam Hemidiafragma kanan kiri baik Tulang tulang normal
Kesimpulan Ro. Thorax ~	Saat ini cor dan pulmo dalam batas normal

Authorisasi,



dr. Ida Bagus Gede R., SpRad

No. Register : 26MLT10339E
Tanggal Register : 11-02-2026
Nama Pasien : **Tn. AGUNG RIBOWO**
Usia : 42 Tahun 9 Bulan 22 Hari
Jenis Kelamin : Laki-laki
NPK : 42010.4354
Dokter : ---
Alamat Pasien :

No. Pasien : 0005260203245
No. KTP :
Tanggal Lahir : 19-04-1983
Pengirim : PT. MULTI SPUNINDO JAYA
Waktu cetak : 16-02-2026 20:04:07
DIVISI / DEPT : Direct Labour / PM C

Lokasi : DL MSJ
No. Telepon : /

HASIL GENERAL CHECK UP

Laboratorium

HEMATOLOGI : Dalam batas normal
SEROLOGI IMMUNOLOGI : Hbs Ag (Non Reactive)
URINE : Dalam batas normal

Non Laboratorium

FISIK DOKTER : Normoweight - BMI (22.04 kg/m²)
Gangguan refraksi visus mata kiri (0.10)
Gangguan refraksi visus mata kanan (0.20)
Gigi (Gigi radix 43,44,45
Gigi caries 24,25,26,34,35,36)
RONTGEN : Saat ini cor dan pulmo dalam batas normal
EKG : Irama Sinus 65 Bpm
Normal axis
Normal ECG

KESIMPULAN AKHIR :

- FIT

SARAN :

- Kurangi paparan sinar secara langsung kemata seperti penggunaan HP dan komputer terlalu lama, istirahatkan mata setelah 2 jam penggunaan
- Perbanyak makanan tinggi vitamin A (wortel, tomat. ikan) untuk memelihara kesehatan mata
- Perhatikan kesehatan gigi dan mulut
- Lakukan aktifitas fisik teratur, gaya hidup sehat (makanan berserat, rendah lemak dan gula)
- Lakukan pemeriksaan Anti HBs untuk menilai kadar antibodi terhadap Hepatitis B, apabila hasil non reactive -> lakukan vaksinasi Hepatitis B

No. Register : 26MLT10339E
Tanggal Register : 11-02-2026
Nama Pasien : **Tn. AGUNG RIBOWO**
Usia : 42 Tahun 9 Bulan 22 Hari
Jenis Kelamin : Laki-laki
NPK : 42010.4354
Dokter : ---
Alamat Pasien :

No. Pasien : 0005260203245
No. KTP :
Tanggal Lahir : 19-04-1983
Pengirim : PT. MULTI SPUNINDO JAYA
Waktu cetak : 16-02-2026 20:04:07
DIVISI / DEPT : Direct Labour / PM C

Lokasi : DL MSJ
No. Telepon : /

HASIL GENERAL CHECK UP

Surabaya, Februari 2026
Penanggung jawab



dr. Christina Fanny Wijaya



26MLT10339E

Tn. AGUNG RIBOWO

M / 19 - APR - 1983 / 42 Tahun 9 Bulan 22 Hari

☐ CHECK UP	☐ HIPERTENSI	☐ ARRHYTMIA
☐ CHEST PAIN	☐ PULMONARY DISEASE	☐ OBESITAS
☐ Keluhan / gejala lain :		
☒ Sinus Rhythme	☐ QRS Rate : 65 / Menit	
☐ Sinus Tachycardia	☐ P - P Rate : 65 / Menit	
☐ Sinus Bradycardia	☐ QRS Axis : 70 Derajat	
☐ Sinus Arrhythmia	☐ P - R Interval : 66 Detik	
☐ Low voltage	☐ Q - T Interval : Detik	
☐ AF / AFF	☐ SVES / VES : / Menit	
☐ SVT (PAT)	☐ Delta Wave / U Wave Di Lead :	
☐ VT / VF	☐ Q wave di Lead :	
☐ RBBB complete / incomplete	☐ r premordial di Lead :	
☐ LBBB complete / incomplete	☐ ST depressed di Lead :	
☐ LVH	☐ ST elevation di Lead :	
☐ RVH	☐ T flat / T inverted di Lead :	
☐ LAH		
☐ RAH		
☐ First / second / third degree		
☐ A - V block		

Kesan : *brana sinus 65 bpm*
normal axis
normal ECG

Anjuran :

ID:
Name:

2026021107473207

2026-02-11 08:35:34 AM

Vent. Rate (bpm)

65

26MLT10339ENL

EKG

AGUNG RIBOWO



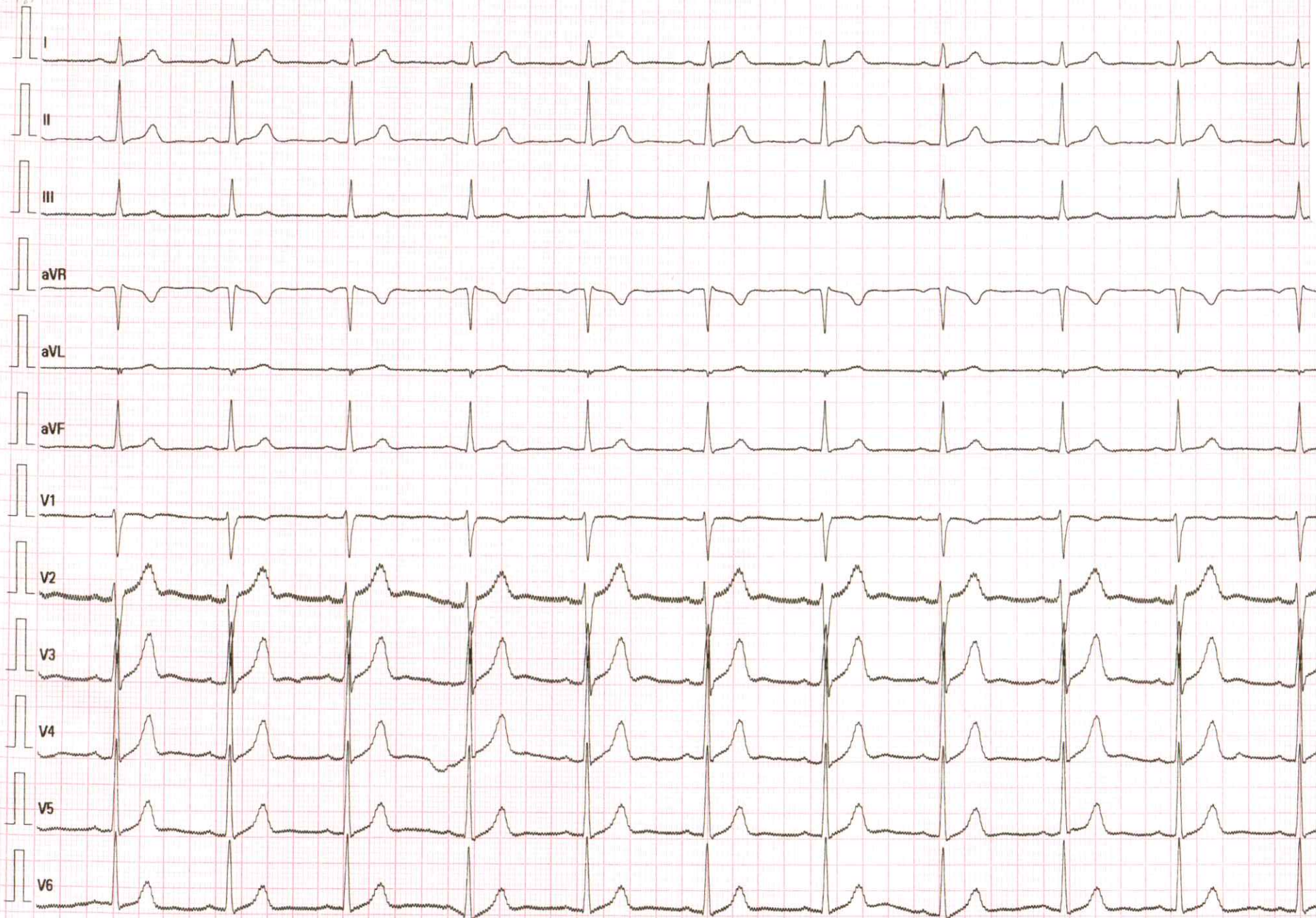

R

