

No. Register : 26MLT10357E
Tanggal Register : 11-02-2026
Nama Pasien : **Tn. OCKY RAMADHANA**
Usia : 36 Tahun 9 Bulan 9 Hari
Jenis Kelamin : Laki-laki
NPK : 42011.436
Dokter : ---
Alamat Pasien :

No. Pasien : 0005260203263
No. KTP :
Tanggal Lahir : 02-05-1989
Pengirim : PT. MULTI SPUNINDO JAYA
Waktu cetak : 16-02-2026 20:09:54
DIVISI / DEPT : Direct Labour / PM C

Lokasi : DL MSJ
No. Telepon : /

Nama Test	Hasil
FISIK DOKTER	
ANAMNESIS ~	
Keluhan Umum ~	Tidak ada
Peny/Operasi yg prn diderita ~	Riwayat batu ginjal tahun 2024
Riwayat penyakit keluarga ~	Ayah ada riwayat diabetes
Kebiasaan ~	Merokok 12 batang / hari Minum kopi 3 gelas / hari
VITAL SIGN DAN KEADAAN UMUM ~	
Berat badan ~	66.4 kg
Tinggi badan ~	161.8 cm
Suhu badan ~	36.4 Derajat C
BMI ~	25.36 kg/m ²
Lingkar Perut ~	88.00 cm
Sistole ~	127 mmHg
Diastole ~	93 mmHg
Nadi ~	100 x/menit
Respirasi ~	20 x/menit
Saturasi O2 ~	98.0 %
Gizi ~	Lebih
Tato ~	(-)
Tindik ~	(-)
Kulit ~	Tak ada kelainan
Rambut Kepala ~	Tak ada kelainan
KEPALA DAN LEHER ~	.

No. Register : 26MLT10357E
Tanggal Register : 11-02-2026
Nama Pasien : **Tn. OCKY RAMADHANA**
Usia : 36 Tahun 9 Bulan 9 Hari
Jenis Kelamin : Laki-laki
NPK : 42011.436
Dokter : ---
Alamat Pasien :

No. Pasien : 0005260203263
No. KTP :
Tanggal Lahir : 02-05-1989
Pengirim : PT. MULTI SPUNINDO JAYA
Waktu cetak : 16-02-2026 20:09:54
DIVISI / DEPT : Direct Labour / PM C

Lokasi : DL MSJ
No. Telepon : /

Nama Test	Hasil
MATA ~	.
Visus OD ~	1.00
Visus OS ~	0.80
Koreksi Korelasi ~	----
Penglihatan Warna ~	Tidak buta warna
Lain-lain ~	----
THT ~	.
Telinga ~	Tak ada kelainan
Hidung ~	Tak ada kelainan
Tenggorokan ~	.
Faring ~	Tak ada kelainan
Laring ~	Tak ada kelainan
MULUT & GIGI ~	Dalam batas normal
LEHER ~	.
• Kelenjar Limfonoduli leher ~	Pembesaran (-) / (-)
• Kelenjar Tiroid ~	Pembesaran (-) / (-)
THORAX ~	.
• Simetris ~	(+)
• Emfisematus ~	(-)
Paru ~	.
• Suara dasar ~	.
Bronkial ~	(-)
Vesikuler ~	(+) N
• Suara tambahan ~	.

No. Register : 26MLT10357E
Tanggal Register : 11-02-2026
Nama Pasien : **Tn. OCKY RAMADHANA**
Usia : 36 Tahun 9 Bulan 9 Hari
Jenis Kelamin : Laki-laki
NPK : 42011.436
Dokter : ---
Alamat Pasien :

No. Pasien : 0005260203263
No. KTP :
Tanggal Lahir : 02-05-1989
Pengirim : PT. MULTI SPUNINDO JAYA
Waktu cetak : 16-02-2026 20:09:54
DIVISI / DEPT : Direct Labour / PM C

Lokasi : DL MSJ
No. Telepon : /

Nama Test	Hasil
Ronki ~	(-)
Jantung ~	.
• Konfigurasi Kardiomegali ~	
• Bising ~	(-)
• Gallop ~	(-)
ABDOMEN ~	.
Nyeri epigastrium ~	(-)
Asites ~	(-)
Masa ~	(-)
Hepar ~	Tak teraba
Limpa ~	Tak teraba
Ginjal ~	Tak teraba
Limfonoduli inguinal ~	Pembesaran (-) / (-)
EXTREMITAS ~	.
ATAS ~	Eritema Palmarum (-) / (-) Tremor (-) / (-) BAHU = Bentuk : Simetris (+) / (+)
BAWAH ~	Udem (-) / (-) Jalan pincang (-) / (-) Varices (-) / (-)
ROM (Range Of Motion) ~	Normal
Reflek patologis ~	Negatif
Motorik ~	Normal
Sensorik ~	Normal
Reflek fisiologis ~	Normal
Hemoroid ~	Tidak
LAIN - LAIN ~	Normal

No. Register : 26MLT10357E
Tanggal Register : 11-02-2026
Nama Pasien : **Tn. OCKY RAMADHANA**
Usia : 36 Tahun 9 Bulan 9 Hari
Jenis Kelamin : Laki-laki
NPK : 42011.436
Dokter : ---
Alamat Pasien :

No. Pasien : 0005260203263
No. KTP :
Tanggal Lahir : 02-05-1989
Pengirim : PT. MULTI SPUNINDO JAYA
Waktu cetak : 16-02-2026 20:09:54
DIVISI / DEPT : Direct Labour / PM C

Lokasi : DL MSJ
No. Telepon : /

Nama Test	Hasil

Authorisasi,



dr. Achmad Iqbal Uswanas

No. Register : 26MLT10357E
Tanggal Register : 11-02-2026
Nama Pasien : **Tn. OCKY RAMADHANA**
Usia : 36 Tahun 9 Bulan 9 Hari
Jenis Kelamin : Laki-laki
NPK : 42011.436
Dokter : ---
Alamat Pasien :

No. Pasien : 0005260203263
No. KTP :
Tanggal Lahir : 02-05-1989
Pengirim : PT. MULTI SPUNINDO JAYA
Waktu cetak : 16-02-2026 20:09:54
DIVISI / DEPT : Direct Labour / PM C

Lokasi : DL MSJ
No. Telepon : /

Nama Test	Hasil	Flag	Unit	Nilai Rujukan	Keterangan
HEMATOLOGI					
DARAH RUTIN ~					
Hemoglobin (HGB) ^	13.4	*	g/dL	13.5 - 17.5	
Jumlah Lekosit (WBC) ^	7.6		10 ³ sel/uL	4.4-11.3	
Jumlah Trombosit (PLT) ^	248		10 ³ sel/uL	150 - 450	
Hematokrit (PCV) ^	43.4		%	41.0 - 53.0	
Jumlah Eritrosit (RBC) ^	4.99		10^6 sel/uL	4.50 - 5.90	
Laju Endap Darah (LED) ~	39	*	mm/jam	<= 15	
Indeks Eritrosit ~					
MCV ~	87.0		fL	80 - 100	
MCH ~	26.9		pg/sel	26.0 - 34.0	
MCHC ~	30.9	*	g/dL	31.0 - 37.0	
Hitung Jenis (diff) ~					
• Basofil ~	0.9		%	0 - 1	
• Eosinofil ~	5.6	*	%	1 - 3	
• Neutrofil ~	60.7		%	50 - 70	
• Limfosit ~	25.6		%	20 - 40	
• Monosit ~	7.2		%	2 - 8	
• Lain-lain ~	Tidak ditemukan sel muda				
IMUNOSEROLOGI					
HBs Ag ~	Non Reactive			Non Reactive	
URINALISIS					
URINE RUTIN ~					
Warna ~	Kuning			Kuning	

No. Register : 26MLT10357E
Tanggal Register : 11-02-2026
Nama Pasien : **Tn. OCKY RAMADHANA**
Usia : 36 Tahun 9 Bulan 9 Hari
Jenis Kelamin : Laki-laki
NPK : 42011.436
Dokter : ---
Alamat Pasien :

No. Pasien : 0005260203263
No. KTP :
Tanggal Lahir : 02-05-1989
Pengirim : PT. MULTI SPUNINDO JAYA
Waktu cetak : 16-02-2026 20:09:54
DIVISI / DEPT : Direct Labour / PM C

Lokasi : DL MSJ
No. Telepon : /

Nama Test	Hasil	Flag	Unit	Nilai Rujukan	Keterangan
Kejernihan ~	Agak keruh			Jernih	
pH ^	6.0			4.8 - 7.8	
Berat Jenis ^	1.020			1.005 - 1.030	
Protein ^	Negatif			Negatif	
Reduksi ^	Negatif			Negatif	
Keton ^	Negatif			Negatif	
Bilirubin ^	Negatif			Negatif	
Urobilinogen ^	Positif			Positif	
Darah (Hb/Eri) ^	Positif (+)			Negatif	
Nitrit ^	Negatif			Negatif	
Lekosit Esterase ^	Positif (+)			Negatif	
Sedimen : ~					
• Lekosit ~	10 -- 12		/LPB	4 - 5	
• Eritrosit ~	3 -- 4		/LPB	0 - 1	
• Epitel ~	1 -- 2 /tr		/LPK		sk : epitel skuamous ; tr : epitel transisional
• Silinder ~	Negatif		/LPK	Negatif	
• Kristal ~	Urut Amorf (+)		/LPK	Negatif	
• Bakteri ~	Positif (+)		/LPB	Negatif	
• Jamur ~	Negatif		/LPB	Negatif	
• Lain-lain ~	Negatif			Negatif	

No. Register : 26MLT10357E
Tanggal Register : 11-02-2026
Nama Pasien : **Tn. OCKY RAMADHANA**
Usia : 36 Tahun 9 Bulan 9 Hari
Jenis Kelamin : Laki-laki
NPK : 42011.436
Dokter : ---
Alamat Pasien :

No. Pasien : 0005260203263
No. KTP :
Tanggal Lahir : 02-05-1989
Pengirim : PT. MULTI SPUNINDO JAYA
Waktu cetak : 16-02-2026 20:09:54
DIVISI / DEPT : Direct Labour / PM C

Lokasi : DL MSJ
No. Telepon : /

Nama Test	Hasil	Flag	Unit	Nilai Rujukan	Keterangan

Authorisasi,



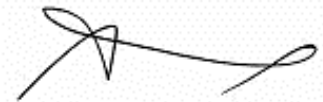

dr. Diah Puspita Rini, Sp.PK

No. Register : 26MLT10357E
Tanggal Register : 11-02-2026
Nama Pasien : **Tn. OCKY RAMADHANA**
Usia : 36 Tahun 9 Bulan 9 Hari
Jenis Kelamin : Laki-laki
NPK : 42011.436
Dokter : ---
Alamat Pasien :

No. Pasien : 0005260203263
No. KTP :
Tanggal Lahir : 02-05-1989
Pengirim : PT. MULTI SPUNINDO JAYA
Waktu cetak : 16-02-2026 20:09:54
DIVISI / DEPT : Direct Labour / PM C

Lokasi : DL MSJ
No. Telepon : /

Nama Test	Hasil
ELEKTROKARDIOGRAM	
Electrocardiogram 12 Chanel ~	Dokter Pembaca : dr. Alisia Yuana Putri SpJP (K) K.Ped.PJB, FIHA
Kesimpulan EKG ~	Hasil : Irama Sinus 94 Bpm Complete RBBB

Authorisasi,



dr. Alisia Yuana P. Sp.JP

No. Register : 26MLT10357E
Tanggal Register : 11-02-2026
Nama Pasien : **Tn. OCKY RAMADHANA**
Usia : 36 Tahun 9 Bulan 9 Hari
Jenis Kelamin : Laki-laki
NPK : 42011.436
Dokter : ---
Alamat Pasien :

No. Pasien : 0005260203263
No. KTP :
Tanggal Lahir : 02-05-1989
Pengirim : PT. MULTI SPUNINDO JAYA
Waktu cetak : 16-02-2026 20:09:54
DIVISI / DEPT : Direct Labour / PM C

Lokasi : DL MSJ
No. Telepon : /

Nama Test	Hasil
RONTGEN Thorax ~	Dokter Pembaca : dr. Ida Bagus Gede Ramayuda, Sp. Rad Foto thorax PA Cor : besar dan bentuk normal Pulmo : tak tampak infiltrat/konsolidasi Sinus phrenicocostalis kanan kiri tajam Hemidiafragma kanan kiri baik Tulang tulang normal
Kesimpulan Ro. Thorax ~	Saat ini cor dan pulmo dalam batas normal

Authorisasi,

dr. Ida Bagus Gede R., SpRad

No. Register : 26MLT10357E
Tanggal Register : 11-02-2026
Nama Pasien : **Tn. OCKY RAMADHANA**
Usia : 36 Tahun 9 Bulan 9 Hari
Jenis Kelamin : Laki-laki
NPK : 42011.436
Dokter : ---
Alamat Pasien :

No. Pasien : 0005260203263
No. KTP :
Tanggal Lahir : 02-05-1989
Pengirim : PT. MULTI SPUNINDO JAYA
Waktu cetak : 16-02-2026 20:09:54
DIVISI / DEPT : Direct Labour / PM C

Lokasi : DL MSJ
No. Telepon : /

HASIL GENERAL CHECK UP

Laboratorium

HEMATOLOGI : LED meningkat (39 mm/jam)
SEROLOGI IMMUNOLOGI : Hbs Ag (Non Reactive)
URINE : Hematuria (Positif (+))
ISK (Positif (+))

Non Laboratorium

FISIK DOKTER : Gangguan refraksi visus mata kiri (0.80)
Kelebihan berat badan - BMI (25.36 kg/m²)
Tekanan darah diastole meningkat (93 mmHg)
RONTGEN : Saat ini cor dan pulmo dalam batas normal
EKG : Terdapat kelainan EKG (Hasil :
Irama Sinus 94 Bpm
Complete RBBB)

KESIMPULAN AKHIR :

- FIT WITH NOTE

SARAN :

- Kontrol berat badan dengan perbanyak minum air putih, olahraga, makanan kaya serat, pilih karbohidrat kompleks (beras merah, gandum, oat meal, sereal)
- Diet rendah garam, kontrol teratur tekanan darah
- Kurangi paparan sinar secara langsung kemata seperti penggunaan HP dan komputer terlalu lama, istirahatkan mata setelah 2 jam penggunaan
- Peningkatan LED dapat disebabkan adanya infeksi/peradangan, penyakit autoimune dan artritis, konsul dokter untuk evaluasi apabila terdapat gejala
- Perbanyak minum air putih, jangan membiasakan menahan kencing, jaga higienis saluran kencing
- Perbanyak minum air putih (> 2 liter/hari)
- Lakukan pemeriksaan Anti HBs untuk menilai kadar antibodi terhadap Hepatitis B, apabila hasil non reactive -> lakukan vaksinasi Hepatitis B
- Konsul dokter jantung untuk evaluasi kelainan EKG

No. Register : 26MLT10357E
Tanggal Register : 11-02-2026
Nama Pasien : **Tn. OCKY RAMADHANA**
Usia : 36 Tahun 9 Bulan 9 Hari
Jenis Kelamin : Laki-laki
NPK : 42011.436
Dokter : ---
Alamat Pasien :

No. Pasien : 0005260203263
No. KTP :
Tanggal Lahir : 02-05-1989
Pengirim : PT. MULTI SPUNINDO JAYA
Waktu cetak : 16-02-2026 20:09:54
DIVISI / DEPT : Direct Labour / PM C

Lokasi : DL MSJ
No. Telepon : /

HASIL GENERAL CHECK UP

Surabaya, Februari 2026
Penanggung jawab



dr. Christina Fanny Wijaya



26MLT10357E

Tn. **OCKY RAMADHANA**

M / 02 - MAY - 1989 / 36 Tahun 9 Bulan 9 Hari

- | | | |
|--|--|--------------------------------------|
| ☐ CHECK UP | ☐ HIPERTENSI | ☐ AKKMI / MIA |
| ☐ CHEST PAIN | ☐ PULMONARY DISEASE | ☐ OBESITAS |
| ☐ Keluhan / gejala lain : | | |

- | | |
|--|--|
| ☒ Sinus Rhythme | ☐ QRS Rate : <u>94</u> / Menit |
| ☐ Sinus Tachycardia | ☐ P - P Rate : <u>94</u> / Menit |
| ☐ Sinus Bradycardia | ☐ QRS Axis : <u>-18</u> Derajat |
| ☐ Sinus Arrhythmia | ☐ P - R Interval : <u>152</u> Detik |
| ☐ Low voltage | ☐ Q - T Interval : Detik |
| ☐ AF / AFF | ☐ SVES / VES : / Menit |
| ☐ SVT (PAT) | ☐ Delta Wave / U Wave Di Lead : |
| ☐ VT / VF | ..... |
| ☐ RBBB complete / incomplete | ☐ Q wave di Lead : |
| ☐ LBBB complete / incomplete | ..... |
| ☐ LVH | ☐ r premordial di Lead : |
| ☐ RVH | ..... |
| ☐ LAH | ☐ ST depressed di Lead : |
| ☐ RAH | ..... |
| ☐ First / second / third degree | ☐ ST elevation di Lead : |
| ☐ A - V block | ☐ T flat / T inverted di Lead : |

Kesan : Normal sinus rhythm
complete RBBB

Anjuran :

2026021108412204

2025-02-11 09:10:01

Vent. Rate (bpm)

94

25MLT10357ENL

OCKY RAMADHANA

EX6



25 mm/s

10 mm/mV

50 Hz

BDP 35 Hz

LAB MEDIS & KLINIK BUDI SEHAT

02.10.00V28.4.1

SN.FX-47006399

R

