

No. Register : 26MLT10483E
Tanggal Register : 11-02-2026
Nama Pasien : **Tn. MOHAMAD NURODI**
Usia : 44 Tahun 7 Bulan 18 Hari
Jenis Kelamin : Laki-laki
NPK : 42011.4363
Dokter : ---
Alamat Pasien :

No. Pasien : 0005260203669
No. KTP :
Tanggal Lahir : 23-06-1981
Pengirim : PT. MULTI SPUNINDO JAYA
Waktu cetak : 16-02-2026 20:50:18
DIVISI / DEPT : Direct Labour / PM C

Lokasi : DL MSJ
No. Telepon : / +6281515220015

Nama Test	Hasil
FISIK DOKTER	
ANAMNESIS ~	
Keluhan Umum ~	Nyeri punggung bawah
Peny/Operasi yg prn diderita ~	Riwayat operasi patah tulang jari jempol kaki kanan tahun 2004
Riwayat penyakit keluarga ~	Sakit Gula (Diabetes Mellitus) (-) Sakit Tekanan Darah Tinggi (-) Sakit Jantung (-) Sakit Asthma (-)
Kebiasaan ~	Minum kopi 1 gelas / hari
VITAL SIGN DAN KEADAAN UMUM ~	
Berat badan ~	74.2 kg
Tinggi badan ~	166.6 cm
Suhu badan ~	36.3 Derajat C
BMI ~	26.73 kg/m ²
Lingkar Perut ~	99.00 cm
Sistole ~	134 mmHg
Diastole ~	82 mmHg
Nadi ~	64 x/menit
Respirasi ~	20 x/menit
Saturasi O2 ~	98.0 %
Gizi ~	Lebih
Tatto ~	(-)
Tindik ~	(-)
Kulit ~	Tak ada kelainan
Rambut Kepala ~	Tak ada kelainan

No. Register : 26MLT10483E
Tanggal Register : 11-02-2026
Nama Pasien : **Tn. MOHAMAD NURODI**
Usia : 44 Tahun 7 Bulan 18 Hari
Jenis Kelamin : Laki-laki
NPK : 42011.4363
Dokter : ---
Alamat Pasien :

No. Pasien : 0005260203669
No. KTP :
Tanggal Lahir : 23-06-1981
Pengirim : PT. MULTI SPUNINDO JAYA
Waktu cetak : 16-02-2026 20:50:18
DIVISI / DEPT : Direct Labour / PM C

Lokasi : DL MSJ
No. Telepon : / +6281515220015

Nama Test	Hasil
KEPALA DAN LEHER ~	.
MATA ~	.
Visus OD ~	0.50
Visus OS ~	0.70
Koreksi Korelasi ~	----
Penglihatan Warna ~	Tidak buta warna
Lain-lain ~	----
THT ~	.
Telinga ~	Tak ada kelainan
Hidung ~	Tak ada kelainan
Tenggorokan ~	.
Faring ~	Tak ada kelainan
Laring ~	Tak ada kelainan
MULUT & GIGI ~	Gigi caries 34,35,36 Gigi radix 44,45,46
LEHER ~	.
• Kelenjar Limfonoduli leher ~	Pembesaran (-) / (-)
• Kelenjar Tiroid ~	Pembesaran (-) / (-)
THORAX ~	.
• Simetris ~	(+)
• Emfisematus ~	(-)
Paru ~	.
• Suara dasar ~	.
Bronkial ~	(-)

No. Register : 26MLT10483E
Tanggal Register : 11-02-2026
Nama Pasien : **Tn. MOHAMAD NURODI**
Usia : 44 Tahun 7 Bulan 18 Hari
Jenis Kelamin : Laki-laki
NPK : 42011.4363
Dokter : ---
Alamat Pasien :

No. Pasien : 0005260203669
No. KTP :
Tanggal Lahir : 23-06-1981
Pengirim : PT. MULTI SPUNINDO JAYA
Waktu cetak : 16-02-2026 20:50:18
DIVISI / DEPT : Direct Labour / PM C

Lokasi : DL MSJ
No. Telepon : / +6281515220015

Nama Test	Hasil
Vesikuler ~	(+) N
• Suara tambahan ~	.
Ronki ~	(-)
Jantung ~	.
• Konfigurasi Kardiomegali ~	.
• Bising ~	(-)
• Gallop ~	(-)
ABDOMEN ~	.
Nyeri epigastrium ~	(-)
Asites ~	(-)
Masa ~	(-)
Hepar ~	Tak teraba
Limpa ~	Tak teraba
Ginjal ~	Tak teraba
Limfonoduli inguinal ~	Pembesaran (-) / (-)
EXTREMITAS ~	.
ATAS ~	Eritema Palmarum (-) / (-) Tremor (-) / (-) BAHU = Bentuk : Simetris (+) / (+)
BAWAH ~	Udem (-) / (-) Jalan pincang (-) / (-) Varices (-) / (-)
ROM (Range Of Motion) ~	Normal
Reflek patologis ~	Negatif
Motorik ~	Normal
Sensorik ~	Normal
Reflek fisiologis ~	Normal

No. Register : 26MLT10483E
Tanggal Register : 11-02-2026
Nama Pasien : **Tn. MOHAMAD NURODI**
Usia : 44 Tahun 7 Bulan 18 Hari
Jenis Kelamin : Laki-laki
NPK : 42011.4363
Dokter : ---
Alamat Pasien :

No. Pasien : 0005260203669
No. KTP :
Tanggal Lahir : 23-06-1981
Pengirim : PT. MULTI SPUNINDO JAYA
Waktu cetak : 16-02-2026 20:50:18
DIVISI / DEPT : Direct Labour / PM C

Lokasi : DL MSJ
No. Telepon : / +6281515220015

Nama Test	Hasil
Hemoroid ~	Hemoroid interna grade 1
LAIN - LAIN ~	Normal

Authorisasi,



dr. Achmad Iqbal Uswanas

No. Register : 26MLT10483E
Tanggal Register : 11-02-2026
Nama Pasien : **Tn. MOHAMAD NURODI**
Usia : 44 Tahun 7 Bulan 18 Hari
Jenis Kelamin : Laki-laki
NPK : 42011.4363
Dokter : ---
Alamat Pasien :

No. Pasien : 0005260203669
No. KTP :
Tanggal Lahir : 23-06-1981
Pengirim : PT. MULTI SPUNINDO JAYA
Waktu cetak : 16-02-2026 20:50:18
DIVISI / DEPT : Direct Labour / PM C

Lokasi : DL MSJ
No. Telepon : / +6281515220015

Nama Test	Hasil	Flag	Unit	Nilai Rujukan	Keterangan
HEMATOLOGI					
DARAH RUTIN ~					
Hemoglobin (HGB) ^	14.2		g/dL	13.5 - 17.5	
Jumlah Lekosit (WBC) ^	8.2		10 ³ sel/uL	4.4-11.3	
Jumlah Trombosit (PLT) ^	337		10 ³ sel/uL	150 - 450	
Hematokrit (PCV) ^	45.3		%	41.0 - 53.0	
Jumlah Eritrosit (RBC) ^	4.79		10^6 sel/uL	4.50 - 5.90	
Laju Endap Darah (LED) ~	19	*	mm/jam	<= 15	
Indeks Eritrosit ~					
MCV ~	94.6		fL	80 - 100	
MCH ~	29.6		pg/sel	26.0 - 34.0	
MCHC ~	31.3		g/dL	31.0 - 37.0	
Hitung Jenis (diff) ~					
• Basofil ~	0.4		%	0 - 1	
• Eosinofil ~	4.5	*	%	1 - 3	
• Neutrofil ~	57.4		%	50 - 70	
• Limfosit ~	31.4		%	20 - 40	
• Monosit ~	6.3		%	2 - 8	
• Lain-lain ~	Tidak ditemukan sel muda				
IMUNOSEROLOGI					
HBs Ag ~	Non Reactive			Non Reactive	
URINALISIS					
URINE RUTIN ~					
Warna ~	Kuning			Kuning	

No. Register : 26MLT10483E
Tanggal Register : 11-02-2026
Nama Pasien : **Tn. MOHAMAD NURODI**
Usia : 44 Tahun 7 Bulan 18 Hari
Jenis Kelamin : Laki-laki
NPK : 42011.4363
Dokter : ---
Alamat Pasien :

No. Pasien : 0005260203669
No. KTP :
Tanggal Lahir : 23-06-1981
Pengirim : PT. MULTI SPUNINDO JAYA
Waktu cetak : 16-02-2026 20:50:18
DIVISI / DEPT : Direct Labour / PM C

Lokasi : DL MSJ
No. Telepon : / +6281515220015

Nama Test	Hasil	Flag	Unit	Nilai Rujukan	Keterangan
Kejernihan ~	Agak keruh			Jernih	
pH ^	7.0			4.8 - 7.8	
Berat Jenis ^	1.010			1.005 - 1.030	
Protein ^	Negatif			Negatif	
Reduksi ^	Negatif			Negatif	
Keton ^	Negatif			Negatif	
Bilirubin ^	Negatif			Negatif	
Urobilinogen ^	Positif			Positif	
Darah (Hb/Eri) ^	Negatif			Negatif	
Nitrit ^	Negatif			Negatif	
Lekosit Esterase ^	Negatif			Negatif	
Sedimen : ~					
• Lekosit ~	1 -- 2		/LPB	4 - 5	
• Eritrosit ~	0		/LPB	0 - 1	
• Epitel ~	1 -- 2 /tr		/LPK		sk : epitel skuamous ; tr : epitel transisional
• Silinder ~	Negatif		/LPK	Negatif	
• Kristal ~	Ca Oxalat (+), Cholesterol (+)		/LPK	Negatif	
• Bakteri ~	Positif (+)		/LPB	Negatif	
• Jamur ~	Negatif		/LPB	Negatif	
• Lain-lain ~	Negatif			Negatif	

No. Register : 26MLT10483E
Tanggal Register : 11-02-2026
Nama Pasien : **Tn. MOHAMAD NURODI**
Usia : 44 Tahun 7 Bulan 18 Hari
Jenis Kelamin : Laki-laki
NPK : 42011.4363
Dokter : ---
Alamat Pasien :

No. Pasien : 0005260203669
No. KTP :
Tanggal Lahir : 23-06-1981
Pengirim : PT. MULTI SPUNINDO JAYA
Waktu cetak : 16-02-2026 20:50:18
DIVISI / DEPT : Direct Labour / PM C

Lokasi : DL MSJ
No. Telepon : / +6281515220015

Nama Test	Hasil	Flag	Unit	Nilai Rujukan	Keterangan

Authorisasi,



dr. Diah Puspita Rini, Sp.PK

* Hasil diluar range nilai normal yang digunakan
Pemeriksaan dirujuk
^ Parameter tersebut telah terakreditasi SNI ISO 15189:2012 oleh KAN
~ Parameter tersebut belum terakreditasi SNI ISO 15189:2012 oleh KAN

No. Register : 26MLT10483E
Tanggal Register : 11-02-2026
Nama Pasien : **Tn. MOHAMAD NURODI**
Usia : 44 Tahun 7 Bulan 18 Hari
Jenis Kelamin : Laki-laki
NPK : 42011.4363
Dokter : ---
Alamat Pasien :

No. Pasien : 0005260203669
No. KTP :
Tanggal Lahir : 23-06-1981
Pengirim : PT. MULTI SPUNINDO JAYA
Waktu cetak : 16-02-2026 20:50:18
DIVISI / DEPT : Direct Labour / PM C

Lokasi : DL MSJ
No. Telepon : / +6281515220015

Nama Test	Hasil
ELEKTROKARDIOGRAM	
Electrocardiogram 12 Chanel ~	Dokter Pembaca : dr. Alisia Yuana Putri SpJP (K) K.Ped.PJB, FIHA
Kesimpulan EKG ~	Irama Sinus 60 Bpm Normal Axis Normal ECG

Authorisasi,



dr. Alisia Yuana P. Sp.JP

No. Register : 26MLT10483E
Tanggal Register : 11-02-2026
Nama Pasien : **Tn. MOHAMAD NURODI**
Usia : 44 Tahun 7 Bulan 18 Hari
Jenis Kelamin : Laki-laki
NPK : 42011.4363
Dokter : ---
Alamat Pasien :

No. Pasien : 0005260203669
No. KTP :
Tanggal Lahir : 23-06-1981
Pengirim : PT. MULTI SPUNINDO JAYA
Waktu cetak : 16-02-2026 20:50:18
DIVISI / DEPT : Direct Labour / PM C

Lokasi : DL MSJ
No. Telepon : / +6281515220015

Nama Test	Hasil
RONTGEN Thorax ~	Dokter Pembaca : dr. Ida Bagus Gede Ramayuda, Sp. Rad Foto thorax PA Cor : besar dan bentuk normal Pulmo : tak tampak infiltrat/konsolidasi Sinus phrenicocostalis kanan kiri tajam Hemidiafragma kanan kiri baik Tulang tulang normal
Kesimpulan Ro. Thorax ~	Saat ini cor dan pulmo dalam batas normal

Authorisasi,



dr. Ida Bagus Gede R., SpRad

No. Register : 26MLT10483E
Tanggal Register : 11-02-2026
Nama Pasien : **Tn. MOHAMAD NURODI**
Usia : 44 Tahun 7 Bulan 18 Hari
Jenis Kelamin : Laki-laki
NPK : 42011.4363
Dokter : ---
Alamat Pasien :

No. Pasien : 0005260203669
No. KTP :
Tanggal Lahir : 23-06-1981
Pengirim : PT. MULTI SPUNINDO JAYA
Waktu cetak : 16-02-2026 20:50:18
DIVISI / DEPT : Direct Labour / PM C

Lokasi : DL MSJ
No. Telepon : / +6281515220015

HASIL GENERAL CHECK UP

Laboratorium

HEMATOLOGI : Dalam batas normal
SEROLOGI IMMUNOLOGI : Hbs Ag (Non Reactive)
URINE : Kristal urine (Ca Oxalat (+), Cholesterol (+)/LPK)

Non Laboratorium

FISIK DOKTER : Gigi (Gigi caries 34,35,36
Gigi radix 44,45,46)
Kelebihan berat badan - BMI (26.73 kg/m²)
Gangguan refraksi visus mata kiri (0.70)
Gangguan refraksi visus mata kanan (0.50)
Hemoroid (Hemoroid interna grade 1)
Low Back Pain (Nyeri punggung bawah)
RONTGEN : Saat ini cor dan pulmo dalam batas normal
EKG : Irama Sinus 60 Bpm
Normal Axis
Normal ECG

KESIMPULAN AKHIR :

- FIT WITH NOTE

SARAN :

- Kontrol berat badan dengan perbanyak minum air putih, olahraga, makanan kaya serat, pilih karbohidrat kompleks (beras merah, gandum, oat meal, sereal)
- Cukup olah raga dan istirahat, lakukan fisioterapi, bila keluhan nyeri pinggang (LBP) menetap, lakukan rontgen Lumbal dan konsul dokter keluarga
- Perbanyak makanan tinggi vitamin A (wortel, tomat, ikan) untuk memelihara kesehatan mata
- Kurangi paparan sinar secara langsung kemata seperti penggunaan HP dan komputer terlalu lama, istirahatkan mata setelah 2 jam penggunaan
- Perhatikan kesehatan gigi dan mulut
- Lakukan pemeriksaan Anti HBs untuk menilai kadar antibodi terhadap Hepatitis B, apabila hasil non reactive -> lakukan vaksinasi Hepatitis B
- Perbanyak makanan tinggi serat (buah, sayur dan biji bijian) serta minum air putih, untuk mengurangi keluhan Hemoroid.
- Kristal urine (endapan dalam urine) perlu evaluasi lebih lanjut bila ada keluhan pada saluran kencing, perbanyak minum air putih

No. Register : 26MLT10483E
Tanggal Register : 11-02-2026
Nama Pasien : **Tn. MOHAMAD NURODI**
Usia : 44 Tahun 7 Bulan 18 Hari
Jenis Kelamin : Laki-laki
NPK : 42011.4363
Dokter : ---
Alamat Pasien :

No. Pasien : 0005260203669
No. KTP :
Tanggal Lahir : 23-06-1981
Pengirim : PT. MULTI SPUNINDO JAYA
Waktu cetak : 16-02-2026 20:50:18
DIVISI / DEPT : Direct Labour / PM C

Lokasi : DL MSJ
No. Telepon : / +6281515220015

HASIL GENERAL CHECK UP

Surabaya, Februari 2026
Penanggung jawab



dr. Christina Fanny Wijaya



26MLT10483E

Tn. MOHAMAD NURODI

M / 23 - JUN - 1981 / 44 Tahun 7 Bulan 18 Hari

☐ CHECK UP	☐ HIPERTENSI	☐ ARRHYTMIA
☐ CHEST PAIN	☐ PULMONARY DISEASE	☐ OBESITAS
☐ Keluhan / gejala lain :		
☒ Sinus Rhythme	☐ QRS Rate : 60 / Menit	
☐ Sinus Tachycardia	☐ P - P Rate : 60 / Menit	
☐ Sinus Bradycardia	☐ QRS Axis : 74 Derajat	
☐ Sinus Arrhythmia	☐ P - R Interval : 164 Detik	
☐ Low voltage	☐ Q - T Interval : Detik	
☐ AF / AFF	☐ SVES / VES : / Menit	
☐ SVT (PAT)	☐ Delta Wave / U Wave Di Lead :	
☐ VT / VF	.....	
☐ RBBB complete / incomplete	☐ Q wave di Lead :	
☐ LBBB complete / incomplete	.....	
☐ LVH	☐ r premordial di Lead :	
☐ RVH	.....	
☐ LAH	☐ ST depressed di Lead :	
☐ RAH	.....	
☐ First / second / third degree	☐ ST elevation di Lead :	
☐ A - V block	☐ T flat / T inverted di Lead :	
Kesan : trauma sinus 60 bpm		
normal axis		
normal ECG		
Anjuran :		



LAB MEDIS & KLINIK

budi sehat

Jl. Gubeng Pojok No. 29 Surabaya, T : (031) 35979888

ID: 2026021112141634
Name:

2026-02-11 14:37:27

Vent. Rate (bpm)

60

26MLT10483ENL

EKG

MOHAMAD NURDOL



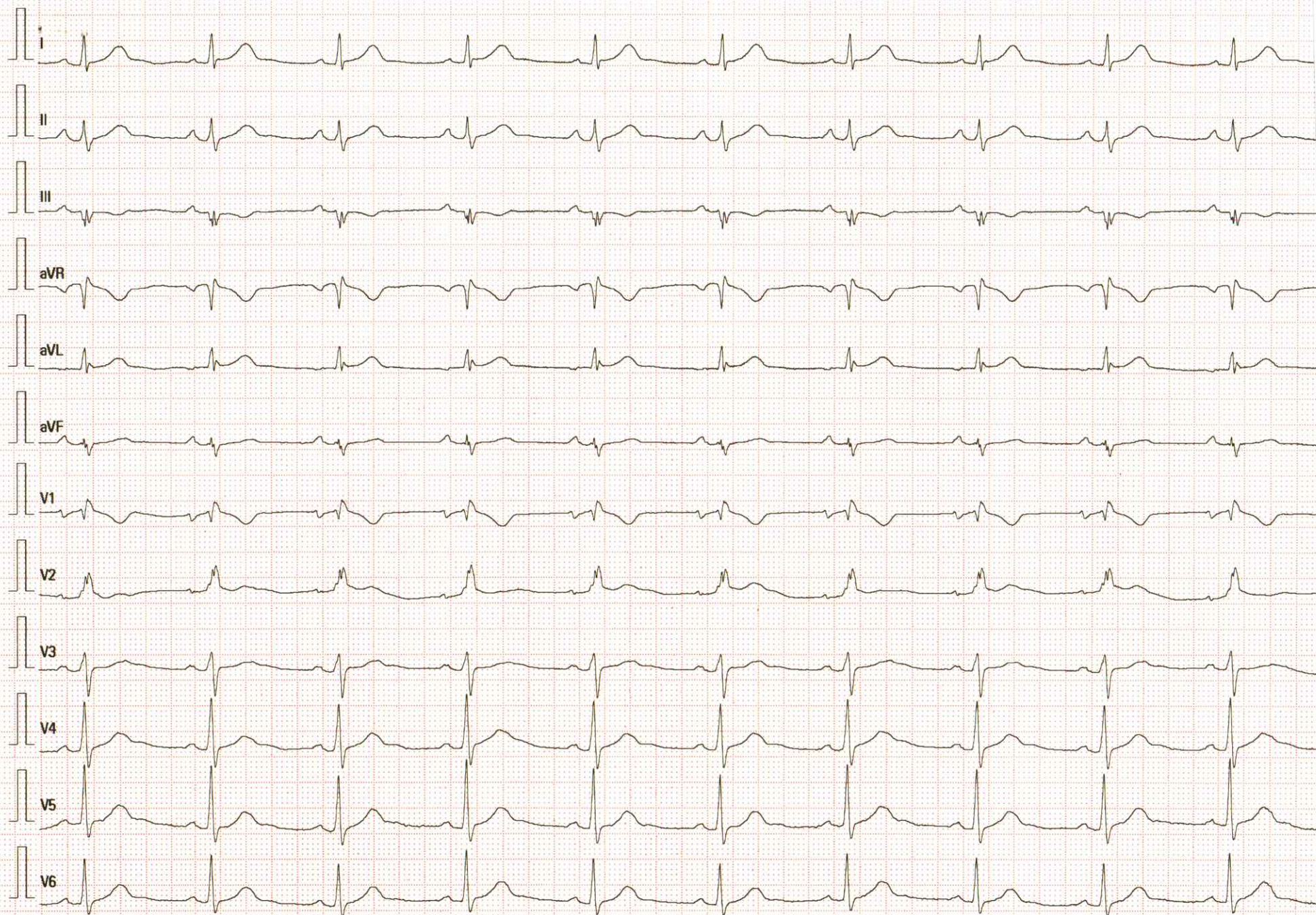

25 mm/s

10 mm/mV

50 Hz

BDR 35 Hz

LAB MEDIS & KLINIK BUDI SEHAT

02.10.00/V28.4.1

SN:FX-47006390

R

