

No. Register : 26MLT10393E
Tanggal Register : 11-02-2026
Nama Pasien : **Tn. RIKI DWI MARTIN**
Usia : 27 Tahun 6 Bulan 16 Hari
Jenis Kelamin : Laki-laki
NPK : 42017.4379
Dokter : ---
Alamat Pasien :

No. Pasien : 0005260203299
No. KTP :
Tanggal Lahir : 26-07-1998
Pengirim : PT. MULTI SPUNINDO JAYA
Waktu cetak : 16-02-2026 20:20:33
DIVISI / DEPT : Direct Labour / PM C

Lokasi : DL MSJ
No. Telepon : / +628885785411

Nama Test	Hasil
FISIK DOKTER	
ANAMNESIS ~	
Keluhan Umum ~	Tidak ada
Peny/Operasi yg prn diderita ~	Tidak pernah Mudah lelah (-) ; Kejang-kejang (-) ; Batuk lama (-)
Riwayat penyakit keluarga ~	Sakit Gula (Diabetes Mellitus) (-) Sakit Tekanan Darah Tinggi (-) Sakit Jantung (-) Sakit Asthma (-)
Kebiasaan ~	Merokok 3 batang / hari Minum kopi 2 gelas / hari Olahraga bulu tangkis 5 kali / minggu
VITAL SIGN DAN KEADAAN UMUM ~	
Berat badan ~	70.7 kg
Tinggi badan ~	176.9 cm
Suhu badan ~	36.6 Derajat C
BMI ~	22.59 kg/m ²
Lingkar Perut ~	78.00 cm
Sistole ~	121 mmHg
Diastole ~	74 mmHg
Nadi ~	81 x/menit
Respirasi ~	20 x/menit
Saturasi O2 ~	99.0 %
Gizi ~	Cukup
Tatto ~	(-)
Tindik ~	(-)

No. Register : 26MLT10393E
Tanggal Register : 11-02-2026
Nama Pasien : **Tn. RIKI DWI MARTIN**
Usia : 27 Tahun 6 Bulan 16 Hari
Jenis Kelamin : Laki-laki
NPK : 42017.4379
Dokter : ---
Alamat Pasien :

No. Pasien : 0005260203299
No. KTP :
Tanggal Lahir : 26-07-1998
Pengirim : PT. MULTI SPUNINDO JAYA
Waktu cetak : 16-02-2026 20:20:34
DIVISI / DEPT : Direct Labour / PM C

Lokasi : DL MSJ
No. Telepon : / +628885785411

Nama Test	Hasil
Kulit ~	Tak ada kelainan
Rambut Kepala ~	Tak ada kelainan
KEPALA DAN LEHER ~	.
MATA ~	.
Visus OD ~	1.00
Visus OS ~	1.00
Koreksi Korelasi ~	----
Penglihatan Warna ~	Tidak buta warna
Lain-lain ~	----
THT ~	.
Telinga ~	Tak ada kelainan
Hidung ~	Tak ada kelainan
Tenggorokan ~	.
Faring ~	Tak ada kelainan
Laring ~	Tak ada kelainan
MULUT & GIGI ~	Dalam batas normal
LEHER ~	.
• Kelenjar Limfonoduli leher ~	Pembesaran (-) / (-)
• Kelenjar Tiroid ~	Pembesaran (-) / (-)
THORAX ~	.
• Simetris ~	(+)
• Emfisematus ~	(-)
Paru ~	.
• Suara dasar ~	.

No. Register : 26MLT10393E
Tanggal Register : 11-02-2026
Nama Pasien : **Tn. RIKI DWI MARTIN**
Usia : 27 Tahun 6 Bulan 16 Hari
Jenis Kelamin : Laki-laki
NPK : 42017.4379
Dokter : ---
Alamat Pasien :

No. Pasien : 0005260203299
No. KTP :
Tanggal Lahir : 26-07-1998
Pengirim : PT. MULTI SPUNINDO JAYA
Waktu cetak : 16-02-2026 20:20:34
DIVISI / DEPT : Direct Labour / PM C

Lokasi : DL MSJ
No. Telepon : / +628885785411

Nama Test	Hasil
Bronkial ~	(-)
Vesikuler ~	(+) N
• Suara tambahan ~	.
Ronki ~	(-)
Jantung ~	.
• Konfigurasi Kardiomegali ~	
• Bising ~	(-)
• Gallop ~	(-)
ABDOMEN ~	.
Nyeri epigastrium ~	(-)
Asites ~	(-)
Masa ~	(-)
Hepar ~	Tak teraba
Limpa ~	Tak teraba
Ginjal ~	Tak teraba
Limfonoduli inguinal ~	Pembesaran (-) / (-)
EXTREMITAS ~	.
ATAS ~	Eritema Palmarum (-) / (-) Tremor (-) / (-) BAHU = Bentuk : Simetris (+) / (+)
BAWAH ~	Udem (-) / (-) Jalan pincang (-) / (-) Varices (-) / (-)
ROM (Range Of Motion) ~	Normal
Reflek patologis ~	Negatif
Motorik ~	Normal
Sensorik ~	Normal

No. Register : 26MLT10393E
Tanggal Register : 11-02-2026
Nama Pasien : **Tn. RIKI DWI MARTIN**
Usia : 27 Tahun 6 Bulan 16 Hari
Jenis Kelamin : Laki-laki
NPK : 42017.4379
Dokter : ---
Alamat Pasien :

No. Pasien : 0005260203299
No. KTP :
Tanggal Lahir : 26-07-1998
Pengirim : PT. MULTI SPUNINDO JAYA
Waktu cetak : 16-02-2026 20:20:34
DIVISI / DEPT : Direct Labour / PM C

Lokasi : DL MSJ
No. Telepon : / +628885785411

Nama Test	Hasil
Reflek fisiologis ~	Normal
Hemoroid ~	Tidak
LAIN - LAIN ~	Normal

Authorisasi,



dr. Achmad Iqbal Uswanas

No. Register : 26MLT10393E
Tanggal Register : 11-02-2026
Nama Pasien : **Tn. RIKI DWI MARTIN**
Usia : 27 Tahun 6 Bulan 16 Hari
Jenis Kelamin : Laki-laki
NPK : 42017.4379
Dokter : ---
Alamat Pasien :

No. Pasien : 0005260203299
No. KTP :
Tanggal Lahir : 26-07-1998
Pengirim : PT. MULTI SPUNINDO JAYA
Waktu cetak : 16-02-2026 20:20:34
DIVISI / DEPT : Direct Labour / PM C

Lokasi : DL MSJ
No. Telepon : / +628885785411

Nama Test	Hasil	Flag	Unit	Nilai Rujukan	Keterangan
HEMATOLOGI					
DARAH RUTIN ~					
Hemoglobin (HGB) ^	15.2		g/dL	13.5 - 17.5	
Jumlah Lekosit (WBC) ^	5.9		10³ sel/uL	4.4-11.3	
Jumlah Trombosit (PLT) ^	249		10³ sel/uL	150 - 450	
Hematokrit (PCV) ^	46.2		%	41.0 - 53.0	
Jumlah Eritrosit (RBC) ^	5.35		10^6 sel/uL	4.50 - 5.90	
Laju Endap Darah (LED) ~	2		mm/jam	<= 15	
Indeks Eritrosit ~					
MCV ~	86.4		fL	80 - 100	
MCH ~	28.4		pg/sel	26.0 - 34.0	
MCHC ~	32.9		g/dL	31.0 - 37.0	
Hitung Jenis (diff) ~					
• Basofil ~	0.5		%	0 - 1	
• Eosinofil ~	6.3	*	%	1 - 3	
• Neutrofil ~	55.3		%	50 - 70	
• Limfosit ~	31.0		%	20 - 40	
• Monosit ~	6.9		%	2 - 8	
• Lain-lain ~	Tidak ditemukan sel muda				
IMUNOSEROLOGI					
HBs Ag ~	Non Reactive			Non Reactive	
URINALISIS					
URINE RUTIN ~					
Warna ~	Kuning			Kuning	

No. Register : 26MLT10393E
Tanggal Register : 11-02-2026
Nama Pasien : **Tn. RIKI DWI MARTIN**
Usia : 27 Tahun 6 Bulan 16 Hari
Jenis Kelamin : Laki-laki
NPK : 42017.4379
Dokter : ---
Alamat Pasien :

No. Pasien : 0005260203299
No. KTP :
Tanggal Lahir : 26-07-1998
Pengirim : PT. MULTI SPUNINDO JAYA
Waktu cetak : 16-02-2026 20:20:34
DIVISI / DEPT : Direct Labour / PM C

Lokasi : DL MSJ
No. Telepon : / +628885785411

Nama Test	Hasil	Flag	Unit	Nilai Rujukan	Keterangan
Kejernihan ~	Agak keruh			Jernih	
pH ^	6.0			4.8 - 7.8	
Berat Jenis ^	1.010			1.005 - 1.030	
Protein ^	Negatif			Negatif	
Reduksi ^	Negatif			Negatif	
Keton ^	Negatif			Negatif	
Bilirubin ^	Negatif			Negatif	
Urobilinogen ^	Positif			Positif	
Darah (Hb/Eri) ^	Negatif			Negatif	
Nitrit ^	Negatif			Negatif	
Lekosit Esterase ^	Negatif			Negatif	
Sedimen : ~					
• Lekosit ~	1 -- 2		/LPB	4 - 5	
• Eritrosit ~	0		/LPB	0 - 1	
• Epitel ~	1 -- 2 /tr		/LPK		sk : epitel skuamous ; tr : epitel transisional
• Silinder ~	Negatif		/LPK	Negatif	
• Kristal ~	Negatif		/LPK	Negatif	
• Bakteri ~	Positif (+)		/LPB	Negatif	
• Jamur ~	Negatif		/LPB	Negatif	
• Lain-lain ~	Negatif			Negatif	

No. Register : 26MLT10393E
Tanggal Register : 11-02-2026
Nama Pasien : **Tn. RIKI DWI MARTIN**
Usia : 27 Tahun 6 Bulan 16 Hari
Jenis Kelamin : Laki-laki
NPK : 42017.4379
Dokter : ---
Alamat Pasien :

No. Pasien : 0005260203299
No. KTP :
Tanggal Lahir : 26-07-1998
Pengirim : PT. MULTI SPUNINDO JAYA
Waktu cetak : 16-02-2026 20:20:34
DIVISI / DEPT : Direct Labour / PM C

Lokasi : DL MSJ
No. Telepon : / +628885785411

Nama Test	Hasil	Flag	Unit	Nilai Rujukan	Keterangan

Authorisasi,



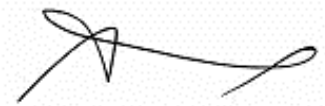

dr. Diah Puspita Rini, Sp.PK

* Hasil diluar range nilai normal yang digunakan
Pemeriksaan dirujuk
^ Parameter tersebut telah terakreditasi SNI ISO 15189:2012 oleh KAN
~ Parameter tersebut belum terakreditasi SNI ISO 15189:2012 oleh KAN

No. Register : 26MLT10393E
Tanggal Register : 11-02-2026
Nama Pasien : **Tn. RIKI DWI MARTIN**
Usia : 27 Tahun 6 Bulan 16 Hari
Jenis Kelamin : Laki-laki
NPK : 42017.4379
Dokter : ---
Alamat Pasien :

No. Pasien : 0005260203299
No. KTP :
Tanggal Lahir : 26-07-1998
Pengirim : PT. MULTI SPUNINDO JAYA
Waktu cetak : 16-02-2026 20:20:34
DIVISI / DEPT : Direct Labour / PM C

Lokasi : DL MSJ
No. Telepon : / +628885785411

Nama Test	Hasil
ELEKTROKARDIOGRAM	
Electrocardiogram 12 Chanel ~	Dokter Pembaca : dr. Alisia Yuana Putri SpJP (K) K.Ped.PJB, FIHA
Kesimpulan EKG ~	Irama Sinus 71 Bpm Normal Axis Normal ECG

Authorisasi,



dr. Alisia Yuana P. Sp.JP

No. Register : 26MLT10393E
Tanggal Register : 11-02-2026
Nama Pasien : **Tn. RIKI DWI MARTIN**
Usia : 27 Tahun 6 Bulan 16 Hari
Jenis Kelamin : Laki-laki
NPK : 42017.4379
Dokter : ---
Alamat Pasien :

No. Pasien : 0005260203299
No. KTP :
Tanggal Lahir : 26-07-1998
Pengirim : PT. MULTI SPUNINDO JAYA
Waktu cetak : 16-02-2026 20:20:34
DIVISI / DEPT : Direct Labour / PM C

Lokasi : DL MSJ
No. Telepon : / +628885785411

Nama Test	Hasil
RONTGEN Thorax ~	Dokter Pembaca : dr. Ida Bagus Gede Ramayuda, Sp. Rad Foto thorax PA Cor : besar dan bentuk normal Pulmo : tak tampak infiltrat/konsolidasi Sinus phrenicocostalis kanan kiri tajam Hemidiafragma kanan kiri baik Tulang tulang normal
Kesimpulan Ro. Thorax ~	Saat ini cor dan pulmo dalam batas normal

Authorisasi,



dr. Ida Bagus Gede R., SpRad

No. Register : 26MLT10393E
Tanggal Register : 11-02-2026
Nama Pasien : **Tn. RIKI DWI MARTIN**
Usia : 27 Tahun 6 Bulan 16 Hari
Jenis Kelamin : Laki-laki
NPK : 42017.4379
Dokter : ---
Alamat Pasien :

No. Pasien : 0005260203299
No. KTP :
Tanggal Lahir : 26-07-1998
Pengirim : PT. MULTI SPUNINDO JAYA
Waktu cetak : 16-02-2026 20:20:34
DIVISI / DEPT : Direct Labour / PM C

Lokasi : DL MSJ
No. Telepon : / +628885785411

HASIL GENERAL CHECK UP

Laboratorium

HEMATOLOGI : Dalam batas normal
SEROLOGI IMMUNOLOGI : Hbs Ag (Non Reactive)
URINE : Dalam batas normal

Non Laboratorium

FISIK DOKTER : Normoweight - BMI (22.59 kg/m²)
RONTGEN : Saat ini cor dan pulmo dalam batas normal
EKG : Irama Sinus 71 Bpm
Normal Axis
Normal ECG

KESIMPULAN AKHIR :

- FIT

SARAN :

- Lakukan aktifitas fisik teratur, gaya hidup sehat (makanan berserat, rendah lemak dan gula)
- Lakukan pemeriksaan Anti HBs untuk menilai kadar antibodi terhadap Hepatitis B, apabila hasil non reactive -> lakukan vaksinasi Hepatitis B

Surabaya, Februari 2026
Penanggung jawab



dr. Christina Fanny Wijaya



26MLT10393E

Tn. RIKI DWI MARTIN

M / 26-JUL-1998 / 27 Tahun 6 Bulan 16 Hari

☐ CHECK UP	☐ HIPERTENSI	☐ ARITMIA
☐ CHEST PAIN	☐ PULMONARY DISEASE	☐ OBESITAS
☐ Keluhan / gejala lain :		
☒ Sinus Rhythme	☐ QRS Rate : 71 / Menit	
☐ Sinus Tachycardia	☐ P - P Rate : 71 / Menit	
☐ Sinus Bradycardia	☐ QRS Axis : 81 / Derajat	
☐ Sinus Arrhythmia	☐ P - R Interval : 162 / Detik	
☐ Low voltage	☐ Q - T Interval : / Detik	
☐ AF / AFF	☐ SVES / VES : / Menit	
☐ SVT (PAT)	☐ Delta Wave / U Wave Di Lead : /	
☐ VT / VF		
☐ RBBB complete / incomplete	☐ Q wave di Lead : /	
☐ LBBB complete / incomplete		
☐ LVH	☐ r premordial di Lead : /	
☐ RVH		
☐ LAH	☐ ST depressed di Lead : /	
☐ RAH		
☐ First / second / third degree	☐ ST elevation di Lead : /	
☐ A - V block	☐ T flat / T inverted di Lead : /	
Kesan : drama sus 71 bpm		
normal axis		
normal ECG		
Anjuran :		



Jl. Gubeng Pojok No. 29 Surabaya, T : (031) 35079260

ID: 2026021108412204
Name:

2026-02-11 10:01:01

Vent. Rate (bpm)

71

26MLT10393ENL

EKG

RIKI DWI MARTIN



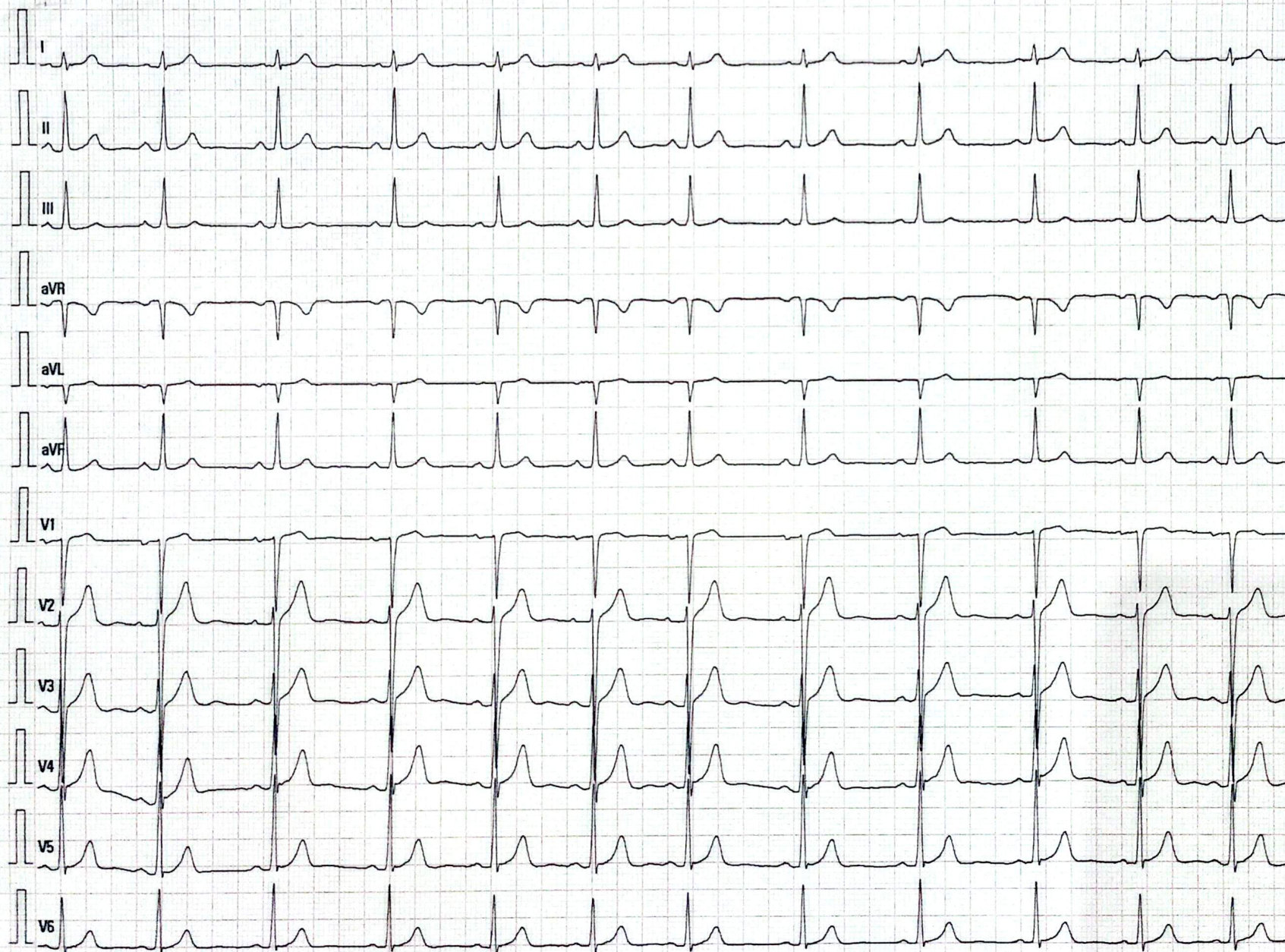

25 mm/s

10 mm/mV
mindray

50 Hz~

BDR 35 Hz

LAB MEDIS & KLINIK BUDI SEHAT

02.10.00/V28.4.1

SN-FX-47006389

R

