

No. Register : 26MLT10228E
Tanggal Register : 10-02-2026
Nama Pasien : **Tn. AFFAN WAHYUDI**
Usia : 36 Tahun 2 Bulan 13 Hari
Jenis Kelamin : Laki-laki
NPK : 42017.4383
Dokter : ---
Alamat Pasien :

No. Pasien : 0005260202987
No. KTP :
Tanggal Lahir : 27-11-1989
Pengirim : PT. MULTI SPUNINDO JAYA
Waktu cetak : 18-02-2026 13:31:25
DIVISI / DEPT : Direct Labour / PM B

Lokasi : DL MSJ
No. Telepon : / +62895628094379

Nama Test	Hasil
FISIK DOKTER	
ANAMNESIS ~	
Keluhan Umum ~	Tidak ada
Peny/Operasi yg prn diderita ~	Ambeien
Riwayat penyakit keluarga ~	Sakit Gula (Diabetes Mellitus) (-) Sakit Tekanan Darah Tinggi (+) Ibu Sakit Jantung (-) Sakit Asthma (-)
Kebiasaan ~	Merokok (+) 6 batang/hari ; Olahraga (-); Alkohol (-); Obat-obatan (-)
VITAL SIGN DAN KEADAAN UMUM ~	
Berat badan ~	64.3 kg
Tinggi badan ~	163.0 cm
Suhu badan ~	36.7 Derajat C
BMI ~	24.20 kg/m ²
Lingkar Perut ~	85.00 cm
Sistole ~	122 mmHg
Diastole ~	71 mmHg
Nadi ~	75 x/menit
Respirasi ~	18 x/menit
Saturasi O2 ~	97.0 %
Gizi ~	Cukup
Tatto ~	(-)
Tindik ~	(-)
Kulit ~	Tak ada kelainan
Rambut Kepala ~	Tak ada kelainan

No. Register : 26MLT10228E
Tanggal Register : 10-02-2026
Nama Pasien : **Tn. AFFAN WAHYUDI**
Usia : 36 Tahun 2 Bulan 13 Hari
Jenis Kelamin : Laki-laki
NPK : 42017.4383
Dokter : ---
Alamat Pasien :

No. Pasien : 0005260202987
No. KTP :
Tanggal Lahir : 27-11-1989
Pengirim : PT. MULTI SPUNINDO JAYA
Waktu cetak : 18-02-2026 13:31:26
DIVISI / DEPT : Direct Labour / PM B

Lokasi : DL MSJ
No. Telepon : / +62895628094379

Nama Test	Hasil
KEPALA DAN LEHER ~	.
MATA ~	.
Visus OD ~	0.80
Visus OS ~	1.00
Koreksi Korelasi ~	----
Penglihatan Warna ~	Tidak buta warna
Lain-lain ~	----
THT ~	.
Telinga ~	Tak ada kelainan
Hidung ~	Tak ada kelainan
Tenggorokan ~	.
Faring ~	Tak ada kelainan
Laring ~	Tak ada kelainan
MULUT & GIGI ~	Gigi tanggal 6, 7, 8 kanan bawah, 6, 7 kiri bawah, gigi radiks 8 kiri bawah
LEHER ~	.
• Kelenjar Limfonoduli leher ~	Pembesaran (-) / (-)
• Kelenjar Tiroid ~	Pembesaran (-) / (-)
THORAX ~	.
• Simetris ~	(+)
• Emfisematus ~	(-)
Paru ~	.
• Suara dasar ~	.
Bronkial ~	(-)
Vesikuler ~	(+) N

No. Register : 26MLT10228E
Tanggal Register : 10-02-2026
Nama Pasien : **Tn. AFFAN WAHYUDI**
Usia : 36 Tahun 2 Bulan 13 Hari
Jenis Kelamin : Laki-laki
NPK : 42017.4383
Dokter : ---
Alamat Pasien :

No. Pasien : 0005260202987
No. KTP :
Tanggal Lahir : 27-11-1989
Pengirim : PT. MULTI SPUNINDO JAYA
Waktu cetak : 18-02-2026 13:31:26
DIVISI / DEPT : Direct Labour / PM B

Lokasi : DL MSJ
No. Telepon : / +62895628094379

Nama Test	Hasil
• Suara tambahan ~	.
Ronki ~	(-)
Jantung ~	.
• Konfigurasi Kardiomegali ~	
• Bising ~	(-)
• Gallop ~	(-)
ABDOMEN ~	.
Nyeri epigastrium ~	(-)
Asites ~	(-)
Masa ~	(-)
Hepar ~	Tak teraba
Limpa ~	Tak teraba
Ginjal ~	Tak teraba
Limfonoduli inguinal ~	Pembesaran (-) / (-)
EXTREMITAS ~	.
ATAS ~	Eritema Palmarum (-) / (-) Tremor (-) / (-) BAHU = Bentuk : Simetris (+) / (+)
BAWAH ~	Udem (-) / (-) Jalan pincang (-) / (-) Varices (-) / (-)
ROM (Range Of Motion) ~	Normal
Reflek patologis ~	Negatif
Motorik ~	Normal
Sensorik ~	Normal
Reflek fisiologis ~	Normal
Hemoroid ~	Tidak

No. Register : 26MLT10228E
Tanggal Register : 10-02-2026
Nama Pasien : **Tn. AFFAN WAHYUDI**
Usia : 36 Tahun 2 Bulan 13 Hari
Jenis Kelamin : Laki-laki
NPK : 42017.4383
Dokter : ---
Alamat Pasien :

No. Pasien : 0005260202987
No. KTP :
Tanggal Lahir : 27-11-1989
Pengirim : PT. MULTI SPUNINDO JAYA
Waktu cetak : 18-02-2026 13:31:26
DIVISI / DEPT : Direct Labour / PM B

Lokasi : DL MSJ
No. Telepon : / +62895628094379

Nama Test	Hasil
LAIN - LAIN ~	Normal

Authorisasi,



dr. Baitul Fatimah

No. Register : 26MLT10228E
Tanggal Register : 10-02-2026
Nama Pasien : **Tn. AFFAN WAHYUDI**
Usia : 36 Tahun 2 Bulan 13 Hari
Jenis Kelamin : Laki-laki
NPK : 42017.4383
Dokter : ---
Alamat Pasien :

No. Pasien : 0005260202987
No. KTP :
Tanggal Lahir : 27-11-1989
Pengirim : PT. MULTI SPUNINDO JAYA
Waktu cetak : 18-02-2026 13:31:26
DIVISI / DEPT : Direct Labour / PM B

Lokasi : DL MSJ
No. Telepon : / +62895628094379

Nama Test	Hasil	Flag	Unit	Nilai Rujukan	Keterangan
HEMATOLOGI					
DARAH RUTIN ~					
Hemoglobin (HGB) ^	14.3		g/dL	13.5 - 17.5	
Jumlah Lekosit (WBC) ^	7.0		10 ³ sel/uL	4.4-11.3	
Jumlah Trombosit (PLT) ^	262		10 ³ sel/uL	150 - 450	
Hematokrit (PCV) ^	47.1		%	41.0 - 53.0	
Jumlah Eritrosit (RBC) ^	4.98		10^6 sel/uL	4.50 - 5.90	
Laju Endap Darah (LED) ~	11		mm/jam	<= 15	
Indeks Eritrosit ~					
MCV ~	94.6		fL	80 - 100	
MCH ~	28.7		pg/sel	26.0 - 34.0	
MCHC ~	30.4	*	g/dL	31.0 - 37.0	
Hitung Jenis (diff) ~					
• Basofil ~	0.3		%	0 - 1	
• Eosinofil ~	1.7		%	1 - 3	
• Neutrofil ~	61.9		%	50 - 70	
• Limfosit ~	26.4		%	20 - 40	
• Monosit ~	9.7	*	%	2 - 8	
• Lain-lain ~	Tidak ditemukan sel muda				
IMUNOSEROLOGI					
HBs Ag ~	Non Reactive			Non Reactive	
URINALISIS					
URINE RUTIN ~					
Warna ~	Kuning			Kuning	

No. Register : 26MLT10228E
Tanggal Register : 10-02-2026
Nama Pasien : **Tn. AFFAN WAHYUDI**
Usia : 36 Tahun 2 Bulan 13 Hari
Jenis Kelamin : Laki-laki
NPK : 42017.4383
Dokter : ---
Alamat Pasien :

No. Pasien : 0005260202987
No. KTP :
Tanggal Lahir : 27-11-1989
Pengirim : PT. MULTI SPUNINDO JAYA
Waktu cetak : 18-02-2026 13:31:26
DIVISI / DEPT : Direct Labour / PM B

Lokasi : DL MSJ
No. Telepon : / +62895628094379

Nama Test	Hasil	Flag	Unit	Nilai Rujukan	Keterangan
Kejernihan ~	Agak keruh			Jernih	
pH ^	6.0			4.8 - 7.8	
Berat Jenis ^	1.020			1.005 - 1.030	
Protein ^	Negatif			Negatif	
Reduksi ^	Negatif			Negatif	
Keton ^	Negatif			Negatif	
Bilirubin ^	Negatif			Negatif	
Urobilinogen ^	Positif			Positif	
Darah (Hb/Eri) ^	Negatif			Negatif	
Nitrit ^	Negatif			Negatif	
Lekosit Esterase ^	Negatif			Negatif	
Sedimen : ~					
• Lekosit ~	2 -- 3		/LPB	4 - 5	
• Eritrosit ~	0		/LPB	0 - 1	
• Epitel ~	1 -- 2 /tr		/LPK		sk : epitel skuamous ; tr : epitel transisional
• Silinder ~	Negatif		/LPK	Negatif	
• Kristal ~	Urut Amorf (+) , Ca Oxalat (+)		/LPK	Negatif	
• Bakteri ~	Negatif		/LPB	Negatif	
• Jamur ~	Negatif		/LPB	Negatif	
• Lain-lain ~	Negatif			Negatif	

No. Register : 26MLT10228E
Tanggal Register : 10-02-2026
Nama Pasien : **Tn. AFFAN WAHYUDI**
Usia : 36 Tahun 2 Bulan 13 Hari
Jenis Kelamin : Laki-laki
NPK : 42017.4383
Dokter : ---
Alamat Pasien :

Lokasi : DL MSJ
No. Telepon : / +62895628094379

No. Pasien : 0005260202987
No. KTP :
Tanggal Lahir : 27-11-1989
Pengirim : PT. MULTI SPUNINDO JAYA
Waktu cetak : 18-02-2026 13:31:26
DIVISI / DEPT : Direct Labour / PM B

Nama Test	Hasil	Flag	Unit	Nilai Rujukan	Keterangan

Authorisasi,



dr. Diah Puspita Rini, Sp.PK

No. Register : 26MLT10228E
Tanggal Register : 10-02-2026
Nama Pasien : **Tn. AFFAN WAHYUDI**
Usia : 36 Tahun 2 Bulan 13 Hari
Jenis Kelamin : Laki-laki
NPK : 42017.4383
Dokter : ---
Alamat Pasien :

No. Pasien : 0005260202987
No. KTP :
Tanggal Lahir : 27-11-1989
Pengirim : PT. MULTI SPUNINDO JAYA
Waktu cetak : 18-02-2026 13:31:26
DIVISI / DEPT : Direct Labour / PM B

Lokasi : DL MSJ
No. Telepon : / +62895628094379

Nama Test	Hasil
ELEKTROKARDIOGRAM	
Electrocardiogram 12 Chanel ~	Dr. Sadewantoro, dr, Sp.JP
Kesimpulan EKG ~	Irama Sinus Rhytme 68 Bpm Normal ECG

Authorisasi,


dr. Sadewantoro, Sp.JP

No. Register : 26MLT10228E
Tanggal Register : 10-02-2026
Nama Pasien : **Tn. AFFAN WAHYUDI**
Usia : 36 Tahun 2 Bulan 13 Hari
Jenis Kelamin : Laki-laki
NPK : 42017.4383
Dokter : ---
Alamat Pasien :

No. Pasien : 0005260202987
No. KTP :
Tanggal Lahir : 27-11-1989
Pengirim : PT. MULTI SPUNINDO JAYA
Waktu cetak : 18-02-2026 13:31:26
DIVISI / DEPT : Direct Labour / PM B

Lokasi : DL MSJ
No. Telepon : / +62895628094379

Nama Test	Hasil
RONTGEN Thorax ~	Dokter Pembaca : dr. Ida Bagus Gede Ramayuda, Sp. Rad Foto thorax PA Cor : besar dan bentuk normal Pulmo : tak tampak infiltrat/konsolidasi Sinus phrenicocostalis kanan kiri tajam Hemidiafragma kanan kiri baik Tulang tulang normal
Kesimpulan Ro. Thorax ~	Saat ini cor dan pulmo dalam batas normal

Authorisasi,



dr. Ida Bagus Gede R., SpRad

No. Register : 26MLT10228E
Tanggal Register : 10-02-2026
Nama Pasien : **Tn. AFFAN WAHYUDI**
Usia : 36 Tahun 2 Bulan 13 Hari
Jenis Kelamin : Laki-laki
NPK : 42017.4383
Dokter : ---
Alamat Pasien :

No. Pasien : 0005260202987
No. KTP :
Tanggal Lahir : 27-11-1989
Pengirim : PT. MULTI SPUNINDO JAYA
Waktu cetak : 18-02-2026 13:31:26
DIVISI / DEPT : Direct Labour / PM B

Lokasi : DL MSJ
No. Telepon : / +62895628094379

HASIL GENERAL CHECK UP

Laboratorium

HEMATOLOGI : Dalam batas normal
SEROLOGI IMMUNOLOGI : Hbs Ag (Non Reactive)
URINE : Kristal urine (Urat Amorf (+) , Ca Oxalat (+) /LPK)

Non Laboratorium

FISIK DOKTER : Gangguan refraksi visus mata kanan (0.80)
Normoweight - BMI (24.20 kg/m²)
Gigi (Gigi tanggal 6, 7, 8 kanan bawah, 6, 7 kiri bawah, gigi radiks 8 kiri bawah)
RONTGEN : Saat ini cor dan pulmo dalam batas normal
EKG : Irama Sinus Rhytme 68 Bpm
Normal ECG

KESIMPULAN AKHIR :

- FIT

SARAN :

- Perbanyak makanan tinggi vitamin A (wortel, tomat, ikan) untuk memelihara kesehatan mata
- Perhatikan kesehatan gigi dan mulut
- Kristal urine (endapan dalam urine) perlu evaluasi lebih lanjut bila ada keluhan pada saluran kencing, perbanyak minum air putih
- Lakukan aktifitas fisik teratur, gaya hidup sehat (makanan berserat, rendah lemak dan gula)
- Lakukan pemeriksaan Anti HBs untuk menilai kadar antibodi terhadap Hepatitis B, apabila hasil non reactive -> lakukan vaksinasi Hepatitis B

Surabaya, Februari 2026
Penanggung jawab



dr. Christina Fanny Wijaya



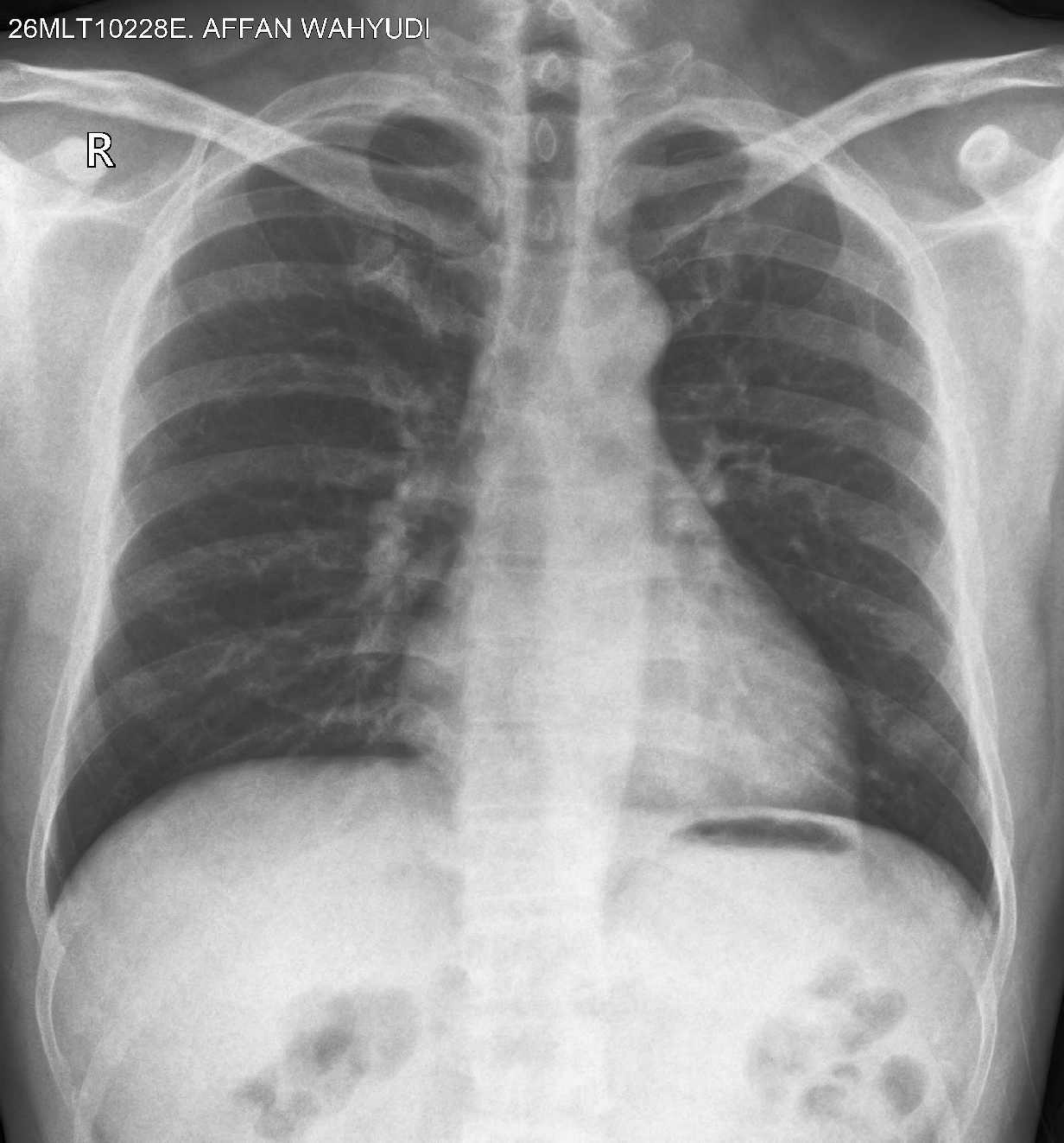

2026-02-10 15:14:38

Heart Rate: 68 bpm

6 Channel Rhythm Report

Hosp: Preseri

ID :
Name :
Age :
Sex :
H : / W :

26MLT10228ENL

AFFAN WAHYUDI

126

EKG



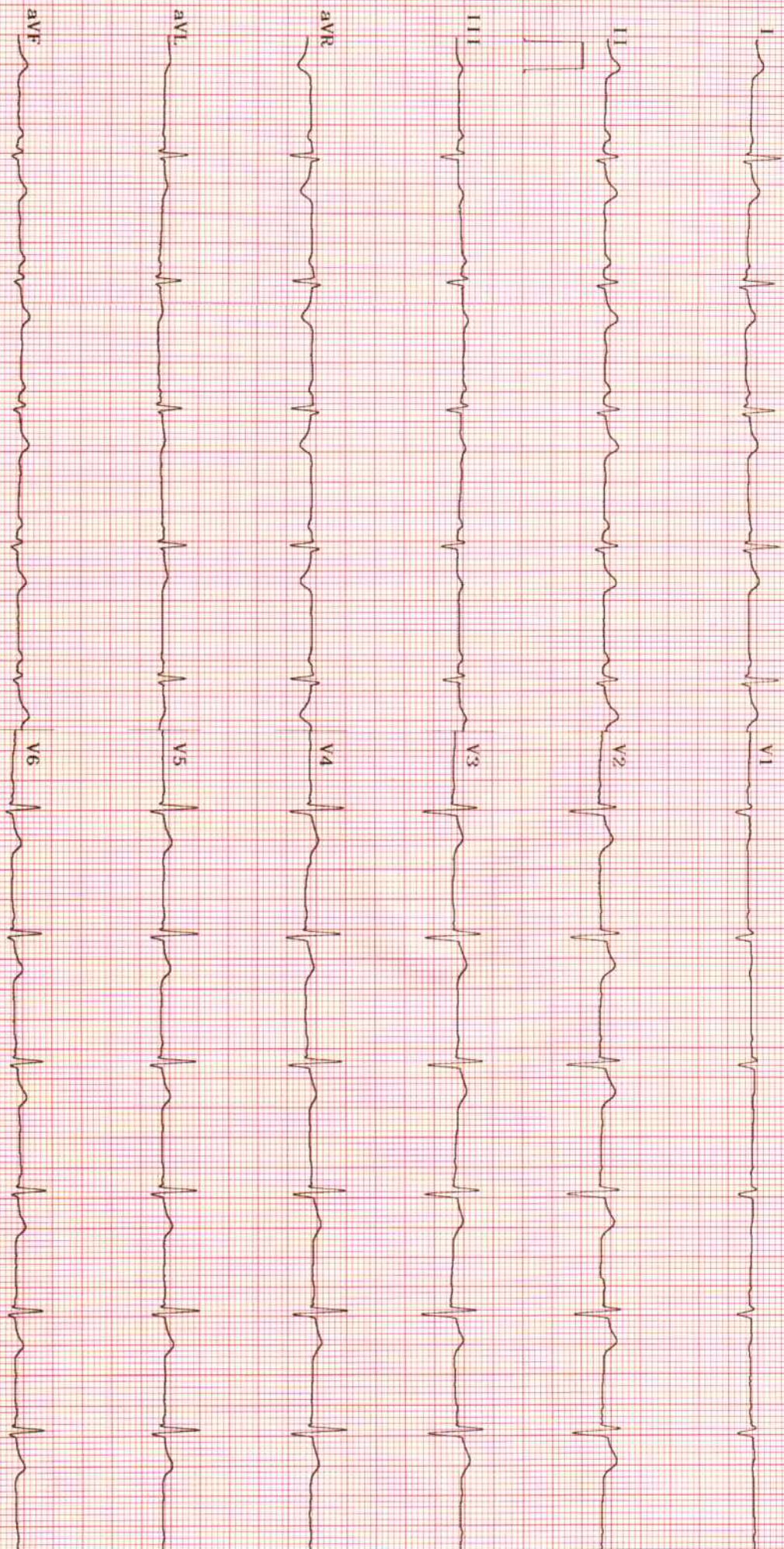

OHZ = 40Hz

10.0/5.0mm/mV

25.0mm/sec

1td



☒ CHECK UP

☐ HIPERTENSI

☐ ARRHYTHMIA

☐ CHEST PAIN

☐ PULMONARY DISEASE

☐ OBESITAS

☐ Keluhan / gejala lain :

☒ Sinus Rhythme

☐ QRS Rate : 68 / Menit

☐ Sinus Tachycardia

☐ P - P Rate : / Menit

☐ Sinus Bradycardia

☐ QRS Axis : Derajat

☐ Sinus Arrhythmia

☐ P - R Interval : Detik

☐ Low voltage

☐ Q - T Interval : Detik

☐ AF / AFF

☐ SVES / VES : / Menit

☐ SVT (PAT)

☐ Delta Wave / U Wave Di Lead :

☐ VT / VF

.....

☐ RBBB complete / incomplete

☐ Q wave di Lead :

☐ LBBB complete / incomplete

.....

☐ LVH

☐ r premordial di Lead :

☐ RVH

.....

☐ LAH

☐ ST depressed di Lead : /

☐ RAH

.....

☐ First / second / third degree

☐ ST elevation di Lead :

☐ A - V block

☐ T flat / T inverted di Lead :

Kesan :

Normal

Anjuran :


Dr. Sadewantoro, dr, Sp.JP
Spesialis Jantung