

No. Register : 26MLT10524E
Tanggal Register : 11-02-2026
Nama Pasien : **Tn. DAVID KUSDIANTORO**
Usia : 30 Tahun 8 Bulan 7 Hari
Jenis Kelamin : Laki-laki
NPK : 42017.439
Dokter : ---
Alamat Pasien :

No. Pasien : 0005260203710
No. KTP :
Tanggal Lahir : 04-06-1995
Pengirim : PT. MULTI SPUNINDO JAYA
Waktu cetak : 18-02-2026 10:25:41
DIVISI / DEPT : Direct Labour / PM C

Lokasi : DL MSJ
No. Telepon : / +6281225498020

Nama Test	Hasil
FISIK DOKTER	
ANAMNESIS ~	
Keluhan Umum ~	nyeri tenggorok, batuk berdahak 1 hari yang lalu
Peny/Operasi yg prn diderita ~	Tidak pernah Mudah lelah (-) ; Kejang-kejang (-) ; Batuk lama (-)
Riwayat penyakit keluarga ~	Sakit Gula (Diabetes Mellitus) (-) Sakit Tekanan Darah Tinggi (-) Sakit Jantung (-) Sakit Asthma (-)
Kebiasaan ~	merokok 2 batang/hari futsal 1x/minggu
VITAL SIGN DAN KEADAAN UMUM ~	
Berat badan ~	68.0 kg
Tinggi badan ~	166.8 cm
Suhu badan ~	36.5 Derajat C
BMI ~	24.44 kg/m ²
Lingkar Perut ~	86.00 cm
Sistole ~	131 mmHg
Diastole ~	95 mmHg
Nadi ~	92 x/menit
Respirasi ~	20 x/menit
Saturasi O2 ~	98.0 %
Gizi ~	Cukup
Tatto ~	(-)
Tindik ~	(-)
Kulit ~	Tak ada kelainan

No. Register : 26MLT10524E
Tanggal Register : 11-02-2026
Nama Pasien : **Tn. DAVID KUSDIANTORO**
Usia : 30 Tahun 8 Bulan 7 Hari
Jenis Kelamin : Laki-laki
NPK : 42017.439
Dokter : ---
Alamat Pasien :

No. Pasien : 0005260203710
No. KTP :
Tanggal Lahir : 04-06-1995
Pengirim : PT. MULTI SPUNINDO JAYA
Waktu cetak : 18-02-2026 10:25:41
DIVISI / DEPT : Direct Labour / PM C

Lokasi : DL MSJ
No. Telepon : / +6281225498020

Nama Test	Hasil
Rambut Kepala ~	Tak ada kelainan
KEPALA DAN LEHER ~	.
MATA ~	.
Visus OD ~	0.70
Visus OS ~	0.50
Koreksi Korelasi ~	----
Penglihatan Warna ~	Tidak buta warna
Lain-lain ~	----
THT ~	.
Telinga ~	Tak ada kelainan
Hidung ~	Tak ada kelainan
Tenggorokan ~	.
Faring ~	Faring hiperemi+
Laring ~	Tak ada kelainan
MULUT & GIGI ~	Gigi kalkulus RA-RB
LEHER ~	.
• Kelenjar Limfonoduli leher ~	Pembesaran (-) / (-)
• Kelenjar Tiroid ~	Pembesaran (-) / (-)
THORAX ~	.
• Simetris ~	(+)
• Emfisematus ~	(-)
Paru ~	.
• Suara dasar ~	.
Bronkial ~	(-)

No. Register : 26MLT10524E
Tanggal Register : 11-02-2026
Nama Pasien : **Tn. DAVID KUSDIANTORO**
Usia : 30 Tahun 8 Bulan 7 Hari
Jenis Kelamin : Laki-laki
NPK : 42017.439
Dokter : ---
Alamat Pasien :

No. Pasien : 0005260203710
No. KTP :
Tanggal Lahir : 04-06-1995
Pengirim : PT. MULTI SPUNINDO JAYA
Waktu cetak : 18-02-2026 10:25:41
DIVISI / DEPT : Direct Labour / PM C

Lokasi : DL MSJ
No. Telepon : / +6281225498020

Nama Test	Hasil
Vesikuler ~	(+) N
• Suara tambahan ~	.
Ronki ~	(-)
Jantung ~	.
• Konfigurasi Kardiomegali ~	.
• Bising ~	(-)
• Gallop ~	(-)
ABDOMEN ~	.
Nyeri epigastrium ~	(-)
Asites ~	(-)
Masa ~	(-)
Hepar ~	Tak teraba
Limpa ~	Tak teraba
Ginjal ~	Tak teraba
Limfonoduli inguinal ~	Pembesaran (-) / (-)
EXTREMITAS ~	.
ATAS ~	Eritema Palmarum (-) / (-) Tremor (-) / (-) BAHU = Bentuk : Simetris (+) / (+)
BAWAH ~	Udem (-) / (-) Jalan pincang (-) / (-) Varices (-) / (-)
ROM (Range Of Motion) ~	Normal
Reflek patologis ~	Negatif
Motorik ~	Normal
Sensorik ~	Normal
Reflek fisiologis ~	Normal

No. Register : 26MLT10524E
Tanggal Register : 11-02-2026
Nama Pasien : **Tn. DAVID KUSDIANTORO**
Usia : 30 Tahun 8 Bulan 7 Hari
Jenis Kelamin : Laki-laki
NPK : 42017.439
Dokter : ---
Alamat Pasien :
Lokasi : DL MSJ
No. Telepon : / +6281225498020

No. Pasien : 0005260203710
No. KTP :
Tanggal Lahir : 04-06-1995
Pengirim : PT. MULTI SPUNINDO JAYA
Waktu cetak : 18-02-2026 10:25:41
DIVISI / DEPT : Direct Labour / PM C

Nama Test	Hasil
Hemoroid ~	Tidak
LAIN - LAIN ~	Normal

Authorisasi,



dr. Baitul Fatimah

No. Register : 26MLT10524E
Tanggal Register : 11-02-2026
Nama Pasien : **Tn. DAVID KUSDIANTORO**
Usia : 30 Tahun 8 Bulan 7 Hari
Jenis Kelamin : Laki-laki
NPK : 42017.439
Dokter : ---
Alamat Pasien :

No. Pasien : 0005260203710
No. KTP :
Tanggal Lahir : 04-06-1995
Pengirim : PT. MULTI SPUNINDO JAYA
Waktu cetak : 18-02-2026 10:25:41
DIVISI / DEPT : Direct Labour / PM C

Lokasi : DL MSJ
No. Telepon : / +6281225498020

Nama Test	Hasil	Flag	Unit	Nilai Rujukan	Keterangan
HEMATOLOGI					
DARAH RUTIN ~					
Hemoglobin (HGB) ^	15.0		g/dL	13.5 - 17.5	
Jumlah Lekosit (WBC) ^	5.9		10³ sel/uL	4.4-11.3	
Jumlah Trombosit (PLT) ^	247		10³ sel/uL	150 - 450	
Hematokrit (PCV) ^	46.3		%	41.0 - 53.0	
Jumlah Eritrosit (RBC) ^	5.49		10^6 sel/uL	4.50 - 5.90	
Laju Endap Darah (LED) ~	38	*	mm/jam	<= 15	
Indeks Eritrosit ~					
MCV ~	84.3		fL	80 - 100	
MCH ~	27.3		pg/sel	26.0 - 34.0	
MCHC ~	32.4		g/dL	31.0 - 37.0	
Hitung Jenis (diff) ~					
• Basofil ~	0.8		%	0 - 1	
• Eosinofil ~	3.9	*	%	1 - 3	
• Neutrofil ~	66.9		%	50 - 70	
• Limfosit ~	17.9	*	%	20 - 40	
• Monosit ~	10.5	*	%	2 - 8	
• Lain-lain ~	Tidak ditemukan sel muda				
IMUNOSEROLOGI					
HBs Ag ~	Non Reactive			Non Reactive	
URINALISIS					
URINE RUTIN ~					
Warna ~	Kuning			Kuning	

No. Register : 26MLT10524E
Tanggal Register : 11-02-2026
Nama Pasien : **Tn. DAVID KUSDIANTORO**
Usia : 30 Tahun 8 Bulan 7 Hari
Jenis Kelamin : Laki-laki
NPK : 42017.439
Dokter : ---
Alamat Pasien :

No. Pasien : 0005260203710
No. KTP :
Tanggal Lahir : 04-06-1995
Pengirim : PT. MULTI SPUNINDO JAYA
Waktu cetak : 18-02-2026 10:25:41
DIVISI / DEPT : Direct Labour / PM C

Lokasi : DL MSJ
No. Telepon : / +6281225498020

Nama Test	Hasil	Flag	Unit	Nilai Rujukan	Keterangan
Kejernihan ~	Jernih			Jernih	
pH ^	6.5			4.8 - 7.8	
Berat Jenis ^	1.005			1.005 - 1.030	
Protein ^	Negatif			Negatif	
Reduksi ^	Negatif			Negatif	
Keton ^	Negatif			Negatif	
Bilirubin ^	Negatif			Negatif	
Urobilinogen ^	Positif			Positif	
Darah (Hb/Eri) ^	Negatif			Negatif	
Nitrit ^	Negatif			Negatif	
Lekosit Esterase ^	Negatif			Negatif	
Sedimen : ~					
• Lekosit ~	1 -- 2		/LPB	4 - 5	
• Eritrosit ~	0		/LPB	0 - 1	
• Epitel ~	1 -- 2 /tr		/LPK		sk : epitel skuamous ; tr : epitel transisional
• Silinder ~	Negatif		/LPK	Negatif	
• Kristal ~	Negatif		/LPK	Negatif	
• Bakteri ~	Negatif		/LPB	Negatif	
• Jamur ~	Negatif		/LPB	Negatif	
• Lain-lain ~	Negatif			Negatif	

No. Register : 26MLT10524E
Tanggal Register : 11-02-2026
Nama Pasien : **Tn. DAVID KUSDIANTORO**
Usia : 30 Tahun 8 Bulan 7 Hari
Jenis Kelamin : Laki-laki
NPK : 42017.439
Dokter : ---
Alamat Pasien :

No. Pasien : 0005260203710
No. KTP :
Tanggal Lahir : 04-06-1995
Pengirim : PT. MULTI SPUNINDO JAYA
Waktu cetak : 18-02-2026 10:25:41
DIVISI / DEPT : Direct Labour / PM C

Lokasi : DL MSJ
No. Telepon : / +6281225498020

Nama Test	Hasil	Flag	Unit	Nilai Rujukan	Keterangan

Authorisasi,



dr. Diah Puspita Rini, Sp.PK

No. Register : 26MLT10524E
Tanggal Register : 11-02-2026
Nama Pasien : **Tn. DAVID KUSDIANTORO**
Usia : 30 Tahun 8 Bulan 7 Hari
Jenis Kelamin : Laki-laki
NPK : 42017.439
Dokter : ---
Alamat Pasien :

No. Pasien : 0005260203710
No. KTP :
Tanggal Lahir : 04-06-1995
Pengirim : PT. MULTI SPUNINDO JAYA
Waktu cetak : 18-02-2026 10:25:41
DIVISI / DEPT : Direct Labour / PM C

Lokasi : DL MSJ
No. Telepon : / +6281225498020

Nama Test	Hasil
ELEKTROKARDIOGRAM	
Electrocardiogram 12 Chanel ~	Dokter Pembaca : dr. Alisia Yuana Putri SpJP (K) K.Ped.PJB, FIHA
Kesimpulan EKG ~	Irama Sinus 87 Bpm Normal Axis Normal ECG

Authorisasi,



dr. Alisia Yuana P. Sp.JP

No. Register : 26MLT10524E
Tanggal Register : 11-02-2026
Nama Pasien : **Tn. DAVID KUSDIANTORO**
Usia : 30 Tahun 8 Bulan 7 Hari
Jenis Kelamin : Laki-laki
NPK : 42017.439
Dokter : ---
Alamat Pasien :

No. Pasien : 0005260203710
No. KTP :
Tanggal Lahir : 04-06-1995
Pengirim : PT. MULTI SPUNINDO JAYA
Waktu cetak : 18-02-2026 10:25:41
DIVISI / DEPT : Direct Labour / PM C

Lokasi : DL MSJ
No. Telepon : / +6281225498020

Nama Test	Hasil
RONTGEN Thorax ~	Dokter Pembaca : dr. Ida Bagus Gede Ramayuda, Sp. Rad Foto thorax PA Cor : besar dan bentuk normal Pulmo : tak tampak infiltrat/konsolidasi Sinus phrenicocostalis kanan kiri tajam Hemidiafragma kanan kiri baik Tulang tulang normal
Kesimpulan Ro. Thorax ~	Saat ini cor dan pulmo dalam batas normal

Authorisasi,

dr. Ida Bagus Gede R., SpRad

No. Register	: 26MLT10524E	No. Pasien	: 0005260203710
Tanggal Register	: 11-02-2026	No. KTP	:
Nama Pasien	: Tn. DAVID KUSDIANTORO	Tanggal Lahir	: 04-06-1995
Usia	: 30 Tahun 8 Bulan 7 Hari	Pengirim	: PT. MULTI SPUNINDO JAYA
Jenis Kelamin	: Laki-laki	Waktu cetak	: 18-02-2026 10:25:41
NPK	: 42017.439	DIVISI / DEPT	: Direct Labour / PM C
Dokter	: ---		
Alamat Pasien	:		
Lokasi	: DL MSJ		
No. Telepon	: / +6281225498020		

HASIL GENERAL CHECK UP

Laboratorium

HEMATOLOGI : LED meningkat (38 mm/jam)
SEROLOGI IMMUNOLOGI : Hbs Ag (Non Reactive)
URINE : Dalam batas normal

Non Laboratorium

FISIK DOKTER : Common cold (batuk berdahak 1 hari yang lalu)
Gigi (Gigi kalkulus RA-RB)
Gangguan refraksi visus mata kanan (0.70)
Gangguan refraksi visus mata kiri (0.50)
Tekanan darah diastole meningkat (95 mmHg)
Normoweight - BMI (24.44 kg/m²); Faringitis (nyeri tenggorok, Faring hiperemi+)
RONTGEN : Saat ini cor dan pulmo dalam batas normal
EKG : Irama Sinus 87 Bpm
Normal Axis
Normal ECG

KESIMPULAN AKHIR :

- FIT WITH NOTE

SARAN :

- Istirahat cukup, perbanyak minum air putih untuk mengurangi keluhan batuk pilek (common cold).
- Diet rendah garam, kontrol teratur tekanan darah
- Perbanyak makanan tinggi vitamin A (wortel, tomat, ikan) untuk memelihara kesehatan mata
- Peningkatan LED dapat disebabkan adanya infeksi/peradangan, penyakit autoimune dan artritis, konsul dokter untuk evaluasi apabila terdapat gejala
- Kurangi paparan sinar secara langsung kemata seperti penggunaan HP dan komputer terlalu lama, istirahatkan mata setelah 2 jam penggunaan
- Perhatikan kesehatan gigi dan mulut
- Lakukan aktifitas fisik teratur, gaya hidup sehat (makanan berserat, rendah lemak dan gula)
- Lakukan pemeriksaan Anti HBs untuk menilai kadar antibodi terhadap Hepatitis B, apabila hasil non reactive -> lakukan vaksinasi Hepatitis B
- Hindari makanan yang merangsang tenggorokan (makanan berminyak), hindari konsumsi minuman dingin untuk mengurangi keluhan faringitis

No. Register : 26MLT10524E
Tanggal Register : 11-02-2026
Nama Pasien : **Tn. DAVID KUSDIANTORO**
Usia : 30 Tahun 8 Bulan 7 Hari
Jenis Kelamin : Laki-laki
NPK : 42017.439
Dokter : ---
Alamat Pasien :
Lokasi : DL MSJ
No. Telepon : / +6281225498020

No. Pasien : 0005260203710
No. KTP :
Tanggal Lahir : 04-06-1995
Pengirim : PT. MULTI SPUNINDO JAYA
Waktu cetak : 18-02-2026 10:25:41

DIVISI / DEPT : Direct Labour / PM C

HASIL GENERAL CHECK UP

Surabaya, Februari 2026
Penanggung jawab



dr. Christina Fanny Wijaya

26MLT10524E

Tn. **DAVID KUSDANTORO**

M / 04 - JUN - 1995 / 30 Tahun 8 Bulan 7 Hari

☐ CHECK UP	☐ HIPERTENSI	☐ ARRHYTMIA
☐ CHEST PAIN	☐ PULMONARY DISEASE	☐ OBESITAS
☐ Keluhan / gejala lain :		
☒ Sinus Rhythme	☐ QRS Rate : 82	/ Menit
☐ Sinus Tachycardia	☐ P - P Rate : 87	/ Menit
☐ Sinus Bradycardia	☐ QRS Axis : 72	Derajat
☐ Sinus Arrhythmia	☐ P - R Interval : 142	Detik
☐ Low voltage	☐ Q - T Interval :	Detik
☐ AF / AFF	☐ SVES / VES :	/ Menit
☐ SVT (PAT)	☐ Delta Wave / U Wave Di Lead :	
☐ VT / VF		
☐ RBBB complete / incomplete	☐ Q wave di Lead :	
☐ LBBB complete / incomplete		
☐ LVH	☐ r premordial di Lead :	
☐ RVH		
☐ LAH	☐ ST depressed di Lead :	
☐ RAH		
☐ First / second / third degree	☐ ST elevation di Lead :	
☐ A - V block	☐ T flat / T inverted di Lead :	
Kesan : <i>Drang Sino 82 bpm</i>		
	<i>Normal axis</i>	
	<i>Normal ECG</i>	
Anjuran :		



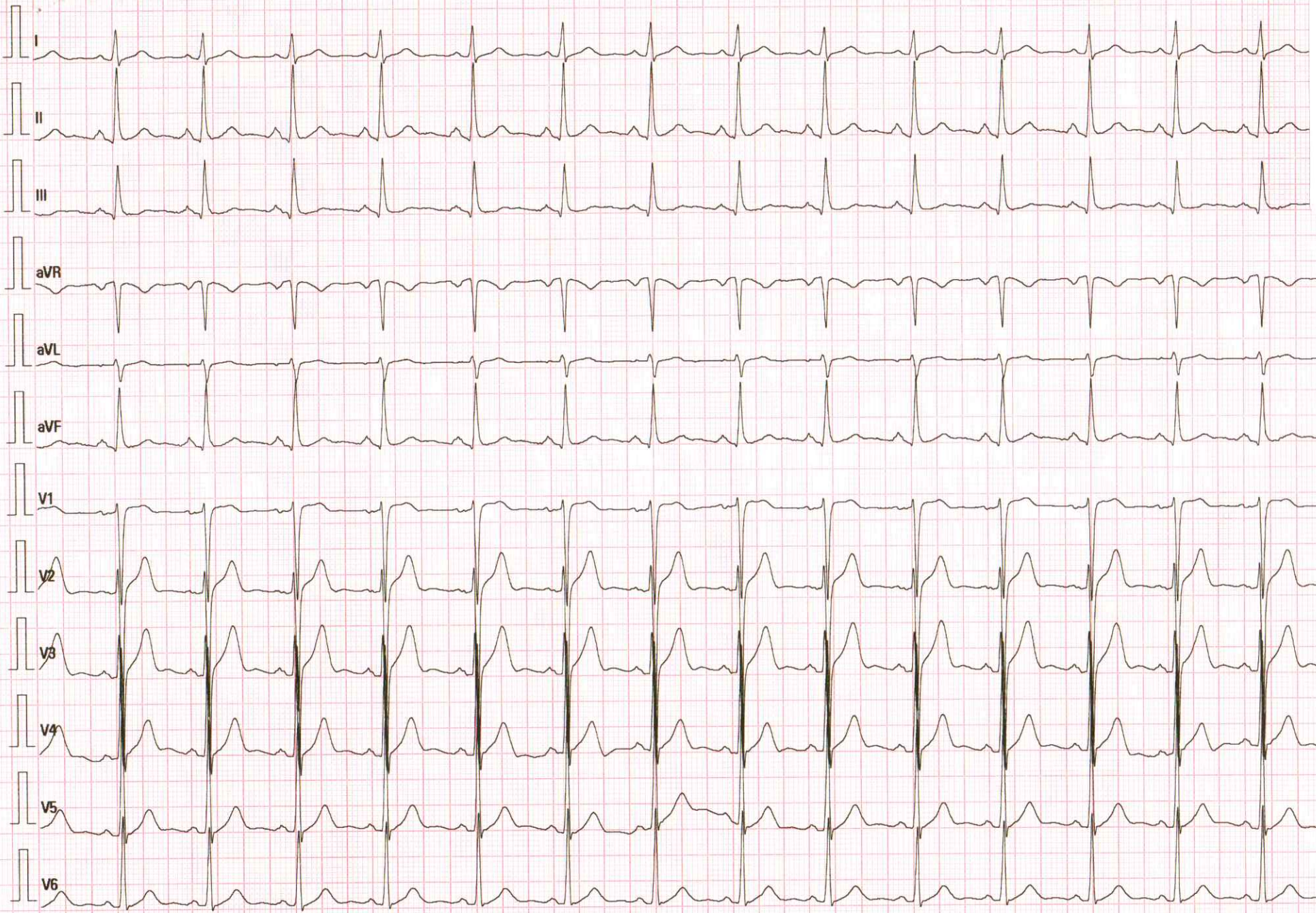

R

