

No. Register : 26MLT10305E
Tanggal Register : 10-02-2026
Nama Pasien : **Tn. WAHYU ROMADHON**
Usia : 34 Tahun 10 Bulan 19 Hari
Jenis Kelamin : Laki-laki
NPK : 42017.4391
Dokter : ---
Alamat Pasien :

No. Pasien : 0005260203064
No. KTP :
Tanggal Lahir : 22-03-1991
Pengirim : PT. MULTI SPUNINDO JAYA
Waktu cetak : 18-02-2026 14:11:18
DIVISI / DEPT : Direct Labour / PM C

Lokasi : DL MSJ
No. Telepon : / +6283830672088

Nama Test	Hasil
FISIK DOKTER	
ANAMNESIS ~	
Keluhan Umum ~	Tidak ada
Peny/Operasi yg prn diderita ~	MRS Demam tifoid
Riwayat penyakit keluarga ~	Sakit Gula (Diabetes Mellitus) (-) Sakit Tekanan Darah Tinggi (-) Sakit Jantung (-) Sakit Asthma (-)
Kebiasaan ~	Merokok (-) ; Olahraga (1x/minggu Main bola); Alkohol (-) ; Obat-obatan (-)
VITAL SIGN DAN KEADAAN UMUM ~	
Berat badan ~	62.1 kg
Tinggi badan ~	160.9 cm
Suhu badan ~	36.6 Derajat C
BMI ~	23.99 kg/m ²
Lingkar Perut ~	81.00 cm
Sistole ~	127 mmHg
Diastole ~	82 mmHg
Nadi ~	78 x/menit
Respirasi ~	18 x/menit
Saturasi O2 ~	99.0 %
Gizi ~	Cukup
Tatto ~	(-)
Tindik ~	(-)
Kulit ~	Tak ada kelainan
Rambut Kepala ~	Tak ada kelainan

No. Register : 26MLT10305E
Tanggal Register : 10-02-2026
Nama Pasien : **Tn. WAHYU ROMADHON**
Usia : 34 Tahun 10 Bulan 19 Hari
Jenis Kelamin : Laki-laki
NPK : 42017.4391
Dokter : ---
Alamat Pasien :

No. Pasien : 0005260203064
No. KTP :
Tanggal Lahir : 22-03-1991
Pengirim : PT. MULTI SPUNINDO JAYA
Waktu cetak : 18-02-2026 14:11:19
DIVISI / DEPT : Direct Labour / PM C

Lokasi : DL MSJ
No. Telepon : / +6283830672088

Nama Test	Hasil
KEPALA DAN LEHER ~	.
MATA ~	.
Visus OD ~	1.00
Visus OS ~	1.00
Koreksi Korelasi ~	----
Penglihatan Warna ~	Tidak buta warna
Lain-lain ~	----
THT ~	.
Telinga ~	Tak ada kelainan
Hidung ~	Tak ada kelainan
Tenggorokan ~	.
Faring ~	Tak ada kelainan
Laring ~	Tak ada kelainan
MULUT & GIGI ~	Dalam batas normal
LEHER ~	.
• Kelenjar Limfonoduli leher ~	Pembesaran (-) / (-)
• Kelenjar Tiroid ~	Pembesaran (-) / (-)
THORAX ~	.
• Simetris ~	(+)
• Emfisematus ~	(-)
Paru ~	.
• Suara dasar ~	.
Bronkial ~	(-)
Vesikuler ~	(+) N

No. Register : 26MLT10305E
Tanggal Register : 10-02-2026
Nama Pasien : **Tn. WAHYU ROMADHON**
Usia : 34 Tahun 10 Bulan 19 Hari
Jenis Kelamin : Laki-laki
NPK : 42017.4391
Dokter : ---
Alamat Pasien :

No. Pasien : 0005260203064
No. KTP :
Tanggal Lahir : 22-03-1991
Pengirim : PT. MULTI SPUNINDO JAYA
Waktu cetak : 18-02-2026 14:11:19
DIVISI / DEPT : Direct Labour / PM C

Lokasi : DL MSJ
No. Telepon : / +6283830672088

Nama Test	Hasil
• Suara tambahan ~	.
Ronki ~	(-)
Jantung ~	.
• Konfigurasi Kardiomegali ~	
• Bising ~	(-)
• Gallop ~	(-)
ABDOMEN ~	.
Nyeri epigastrium ~	(-)
Asites ~	(-)
Masa ~	(-)
Hepar ~	Tak teraba
Limpa ~	Tak teraba
Ginjal ~	Tak teraba
Limfonoduli inguinal ~	Pembesaran (-) / (-)
EXTREMITAS ~	.
ATAS ~	Eritema Palmarum (-) / (-) Tremor (-) / (-) BAHU = Bentuk : Simetris (+) / (+)
BAWAH ~	Udem (-) / (-) Jalan pincang (-) / (-) Varices (-) / (-)
ROM (Range Of Motion) ~	Normal
Reflek patologis ~	Negatif
Motorik ~	Normal
Sensorik ~	Normal
Reflek fisiologis ~	Normal
Hemoroid ~	Tidak

No. Register : 26MLT10305E
Tanggal Register : 10-02-2026
Nama Pasien : **Tn. WAHYU ROMADHON**
Usia : 34 Tahun 10 Bulan 19 Hari
Jenis Kelamin : Laki-laki
NPK : 42017.4391
Dokter : ---
Alamat Pasien :

No. Pasien : 0005260203064
No. KTP :
Tanggal Lahir : 22-03-1991
Pengirim : PT. MULTI SPUNINDO JAYA
Waktu cetak : 18-02-2026 14:11:19
DIVISI / DEPT : Direct Labour / PM C

Lokasi : DL MSJ
No. Telepon : / +6283830672088

Nama Test	Hasil
LAIN - LAIN ~	Normal

Authorisasi,



dr. Gita Jayanata

No. Register : 26MLT10305E
Tanggal Register : 10-02-2026
Nama Pasien : **Tn. WAHYU ROMADHON**
Usia : 34 Tahun 10 Bulan 19 Hari
Jenis Kelamin : Laki-laki
NPK : 42017.4391
Dokter : ---
Alamat Pasien :

No. Pasien : 0005260203064
No. KTP :
Tanggal Lahir : 22-03-1991
Pengirim : PT. MULTI SPUNINDO JAYA
Waktu cetak : 18-02-2026 14:11:19
DIVISI / DEPT : Direct Labour / PM C

Lokasi : DL MSJ
No. Telepon : / +6283830672088

Nama Test	Hasil	Flag	Unit	Nilai Rujukan	Keterangan
HEMATOLOGI					
DARAH RUTIN ~					
Hemoglobin (HGB) ^	14.2		g/dL	13.5 - 17.5	
Jumlah Lekosit (WBC) ^	6.2		10 ³ sel/uL	4.4-11.3	
Jumlah Trombosit (PLT) ^	452	*	10 ³ sel/uL	150 - 450	
Hematokrit (PCV) ^	46.4		%	41.0 - 53.0	
Jumlah Eritrosit (RBC) ^	5.34		10^6 sel/uL	4.50 - 5.90	
Laju Endap Darah (LED) ~	19	*	mm/jam	<= 15	
Indeks Eritrosit ~					
MCV ~	86.9		fL	80 - 100	
MCH ~	26.6		pg/sel	26.0 - 34.0	
MCHC ~	30.6	*	g/dL	31.0 - 37.0	
Hitung Jenis (diff) ~					
• Basofil ~	0.5		%	0 - 1	
• Eosinofil ~	2.4		%	1 - 3	
• Neutrofil ~	57.8		%	50 - 70	
• Limfosit ~	31.4		%	20 - 40	
• Monosit ~	7.9		%	2 - 8	
• Lain-lain ~	Tidak ditemukan sel muda				
IMUNOSEROLOGI					
HBs Ag ~	Non Reactive			Non Reactive	
URINALISIS					
URINE RUTIN ~					
Warna ~	Kuning			Kuning	

No. Register : 26MLT10305E
Tanggal Register : 10-02-2026
Nama Pasien : **Tn. WAHYU ROMADHON**
Usia : 34 Tahun 10 Bulan 19 Hari
Jenis Kelamin : Laki-laki
NPK : 42017.4391
Dokter : ---
Alamat Pasien :

No. Pasien : 0005260203064
No. KTP :
Tanggal Lahir : 22-03-1991
Pengirim : PT. MULTI SPUNINDO JAYA
Waktu cetak : 18-02-2026 14:11:19
DIVISI / DEPT : Direct Labour / PM C

Lokasi : DL MSJ
No. Telepon : / +6283830672088

Nama Test	Hasil	Flag	Unit	Nilai Rujukan	Keterangan
Kejernihan ~	Agak keruh			Jernih	
pH ^	6.0			4.8 - 7.8	
Berat Jenis ^	1.025			1.005 - 1.030	
Protein ^	Negatif			Negatif	
Reduksi ^	Negatif			Negatif	
Keton ^	Negatif			Negatif	
Bilirubin ^	Negatif			Negatif	
Urobilinogen ^	Positif			Positif	
Darah (Hb/Eri) ^	Negatif			Negatif	
Nitrit ^	Negatif			Negatif	
Lekosit Esterase ^	Negatif			Negatif	
Sedimen : ~					
• Lekosit ~	1 -- 2		/LPB	4 - 5	
• Eritrosit ~	0		/LPB	0 - 1	
• Epitel ~	1 -- 2 /tr		/LPK		sk : epitel skuamous ; tr : epitel transisional
• Silinder ~	Negatif		/LPK	Negatif	
• Kristal ~	Ca Oxalat (+)		/LPK	Negatif	
• Bakteri ~	Positif (+)		/LPB	Negatif	
• Jamur ~	Negatif		/LPB	Negatif	
• Lain-lain ~	Negatif			Negatif	

No. Register : 26MLT10305E
Tanggal Register : 10-02-2026
Nama Pasien : **Tn. WAHYU ROMADHON**
Usia : 34 Tahun 10 Bulan 19 Hari
Jenis Kelamin : Laki-laki
NPK : 42017.4391
Dokter : ---
Alamat Pasien :

No. Pasien : 0005260203064
No. KTP :
Tanggal Lahir : 22-03-1991
Pengirim : PT. MULTI SPUNINDO JAYA
Waktu cetak : 18-02-2026 14:11:19
DIVISI / DEPT : Direct Labour / PM C

Lokasi : DL MSJ
No. Telepon : / +6283830672088

Nama Test	Hasil	Flag	Unit	Nilai Rujukan	Keterangan

Authorisasi,



dr. Diah Puspita Rini, Sp.PK

* Hasil diluar range nilai normal yang digunakan
Pemeriksaan dirujuk
^ Parameter tersebut telah terakreditasi SNI ISO 15189:2012 oleh KAN
~ Parameter tersebut belum terakreditasi SNI ISO 15189:2012 oleh KAN

No. Register : 26MLT10305E
Tanggal Register : 10-02-2026
Nama Pasien : **Tn. WAHYU ROMADHON**
Usia : 34 Tahun 10 Bulan 19 Hari
Jenis Kelamin : Laki-laki
NPK : 42017.4391
Dokter : ---
Alamat Pasien :

No. Pasien : 0005260203064
No. KTP :
Tanggal Lahir : 22-03-1991
Pengirim : PT. MULTI SPUNINDO JAYA
Waktu cetak : 18-02-2026 14:11:19
DIVISI / DEPT : Direct Labour / PM C

Lokasi : DL MSJ
No. Telepon : / +6283830672088

Nama Test	Hasil
ELEKTROKARDIOGRAM	
Electrocardiogram 12 Chanel ~	Dr. Sadewantoro, dr, Sp.JP
Kesimpulan EKG ~	Irama Sinus Rhytme 80 Bpm Normal ECG

Authorisasi,


dr. Sadewantoro, Sp.JP

No. Register : 26MLT10305E
Tanggal Register : 10-02-2026
Nama Pasien : **Tn. WAHYU ROMADHON**
Usia : 34 Tahun 10 Bulan 19 Hari
Jenis Kelamin : Laki-laki
NPK : 42017.4391
Dokter : ---
Alamat Pasien :

No. Pasien : 0005260203064
No. KTP :
Tanggal Lahir : 22-03-1991
Pengirim : PT. MULTI SPUNINDO JAYA
Waktu cetak : 18-02-2026 14:11:19
DIVISI / DEPT : Direct Labour / PM C

Lokasi : DL MSJ
No. Telepon : / +6283830672088

Nama Test	Hasil
RONTGEN Thorax ~	Dokter Pembaca : dr. Ida Bagus Gede Ramayuda, Sp. Rad Foto thorax PA Cor : besar dan bentuk normal Pulmo : tak tampak infiltrat/konsolidasi Sinus phrenicocostalis kanan kiri tajam Hemidiafragma kanan kiri baik Tulang tulang normal
Kesimpulan Ro. Thorax ~	Saat ini cor dan pulmo dalam batas normal

Authorisasi,



dr. Ida Bagus Gede R., SpRad

No. Register : 26MLT10305E
Tanggal Register : 10-02-2026
Nama Pasien : **Tn. WAHYU ROMADHON**
Usia : 34 Tahun 10 Bulan 19 Hari
Jenis Kelamin : Laki-laki
NPK : 42017.4391
Dokter : ---
Alamat Pasien :

No. Pasien : 0005260203064
No. KTP :
Tanggal Lahir : 22-03-1991
Pengirim : PT. MULTI SPUNINDO JAYA
Waktu cetak : 18-02-2026 14:11:19
DIVISI / DEPT : Direct Labour / PM C

Lokasi : DL MSJ
No. Telepon : / +6283830672088

HASIL GENERAL CHECK UP

Laboratorium

HEMATOLOGI : Dalam batas normal
SEROLOGI IMMUNOLOGI : Hbs Ag (Non Reactive)
URINE : Dalam batas normal

Non Laboratorium

FISIK DOKTER : Normoweight - BMI (23.99 kg/m²)
RONTGEN : Saat ini cor dan pulmo dalam batas normal
EKG : Irama Sinus Rhytme 80 Bpm
Normal ECG

KESIMPULAN AKHIR :

- FIT

SARAN :

- Lakukan aktifitas fisik teratur, gaya hidup sehat (makanan berserat, rendah lemak dan gula)
- Lakukan pemeriksaan Anti HBs untuk menilai kadar antibodi terhadap Hepatitis B, apabila hasil non reactive -> lakukan vaksinasi Hepatitis B

Surabaya, Februari 2026
Penanggung jawab



dr. Christina Fanny Wijaya

R

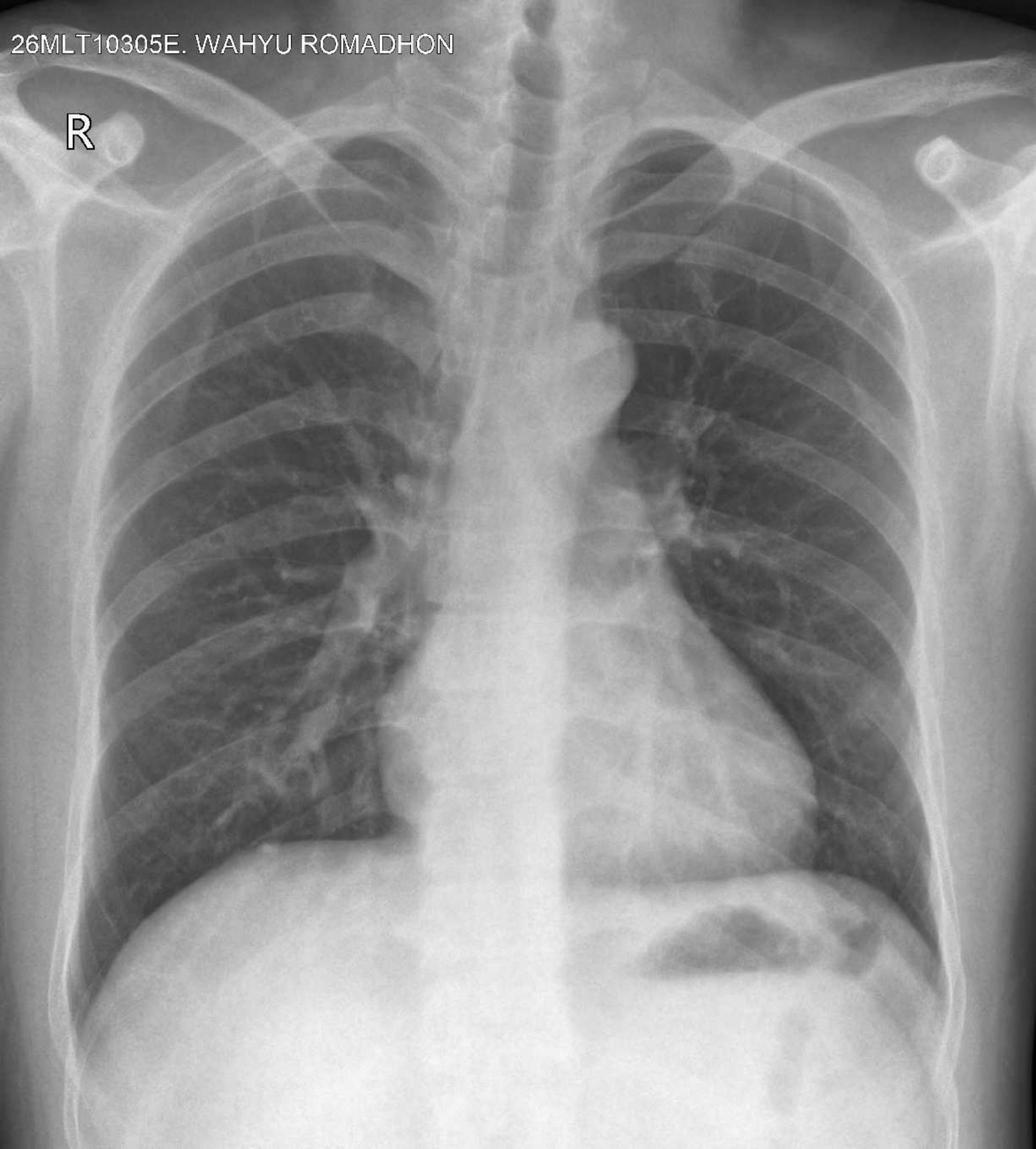

Heart Rate: 80 bpm

Prescribed by:

ID :
Name :
Age :
Sex :
H : / W :

26MLT10305ENL



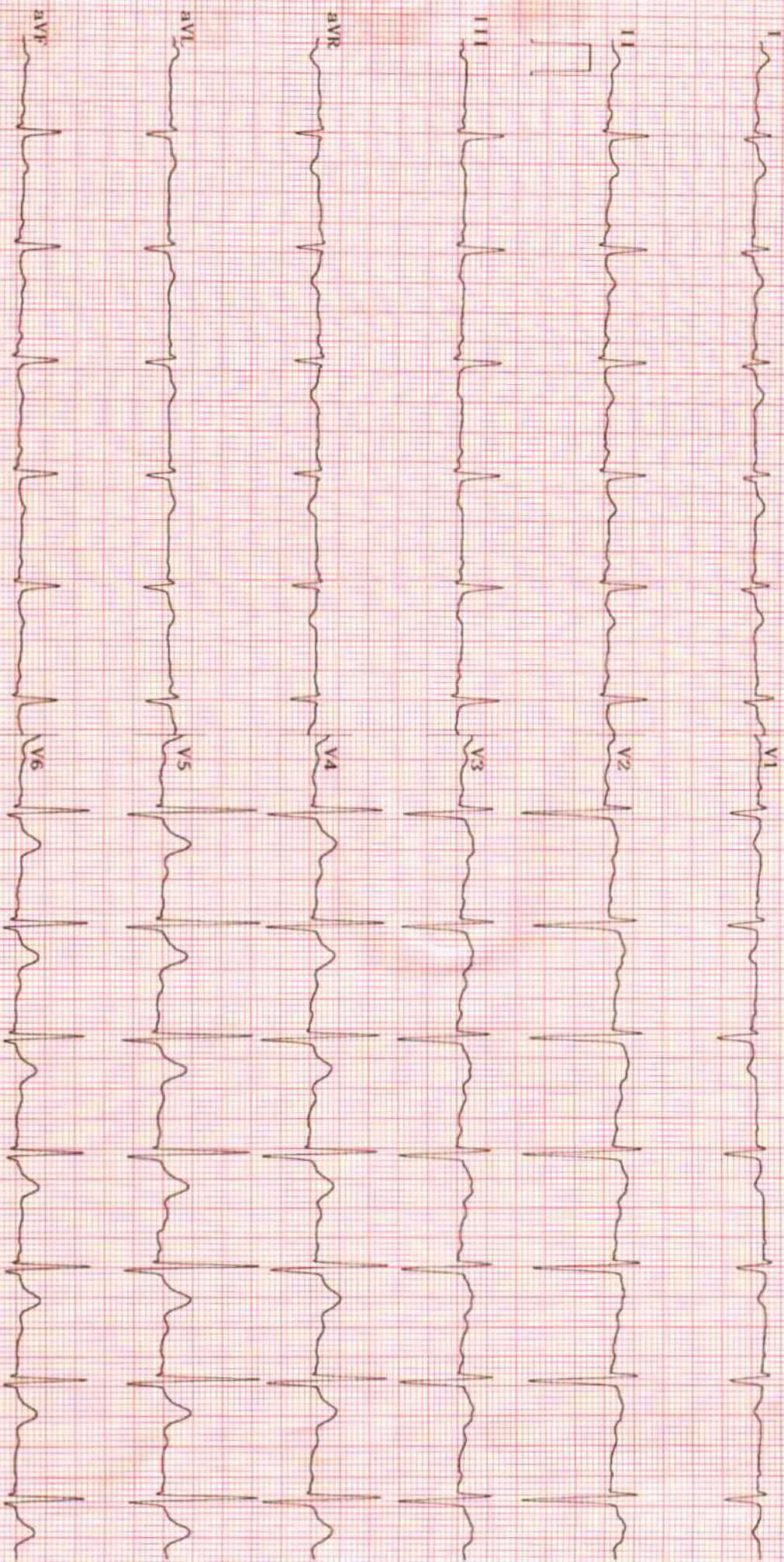

OHZ - 40Hz.

10.0mm/mV. 25.0mm/sec

EKG2000 6.04/1.03 Bionet Co., Ltd.

AllMed

AllMed

AllMed



☒ CHECK UP	☐ HIPERTENSI	☐ ARRHYTHMIA
☐ CHEST PAIN	☐ PULMONARY DISEASE	☐ OBESITAS
☐ Keluhan / gejala lain :		
☒ Sinus Rhythme	☐ QRS Rate : 80 / Menit	
☐ Sinus Tachycardia	☐ P - P Rate : / Menit	
☐ Sinus Bradycardia	☐ QRS Axis : Derajat	
☐ Sinus Arrhythmia	☐ P - R Interval : Detik	
☐ Low voltage	☐ Q - T Interval : Detik	
☐ AF / AFF	☐ SVES / VES : / Menit	
☐ SVT (PAT)	☐ Delta Wave / U Wave Di Lead :	
☐ VT / VF	.....	
☐ RBBB complete / incomplete	☐ Q wave di Lead :	
☐ LBBB complete / incomplete	.....	
☐ L V H	☐ r premordial di Lead :	
☐ R V H	.....	
☐ L A H	☐ ST depressed di Lead :	
☐ R A H	.....	
☐ First / second / third degree	☐ ST elevation di Lead :	
☐ A - V block	☐ T flat / T inverted di Lead :	
Kesan :		
Normal		
Anjuran :		


Dr. Sadewantoro, dr, Sp.JP
Spesialis Jantung