

No. Register : 26MLT10486E
Tanggal Register : 11-02-2026
Nama Pasien : **Tn. JOVI SURYO PRAYOGO**
Usia : 36 Tahun 3 Bulan 24 Hari
Jenis Kelamin : Laki-laki
NPK : 42017.4393
Dokter : ---
Alamat Pasien :

No. Pasien : 0005260203672
No. KTP :
Tanggal Lahir : 18-10-1989
Pengirim : PT. MULTI SPUNINDO JAYA
Waktu cetak : 16-02-2026 20:51:29
DIVISI / DEPT : Direct Labour / PM A

Lokasi : DL MSJ
No. Telepon : / +6285745851007

Nama Test	Hasil
FISIK DOKTER	
ANAMNESA ~	
Keluhan Umum ~	Tidak ada
Peny/Operasi yg prn diderita ~	Riwayat TBC tahun 2006 sudah dinyatakan sembuh. Riwayat hemoroid interna
Riwayat penyakit keluarga ~	Ibu kandung: diabetes mellitus
Kebiasaan ~	Merokok 4 batang/hari. Minum alkohol terakhir tahun 2006. Olahraga voli seminggu 3x
VITAL SIGN DAN KEADAAN UMUM ~	
Berat badan ~	64.5 kg
Tinggi badan ~	165.9 cm
Suhu badan ~	36.4 Derajat C
BMI ~	23.44 kg/m ²
Lingkar Perut ~	80.00 cm
Sistole ~	127 mmHg
Diastole ~	80 mmHg
Nadi ~	75 x/menit
Respirasi ~	18 x/menit
Saturasi O2 ~	100.0 %
Gizi ~	Cukup
Tatto ~	(-)
Tindik ~	(-)
Kulit ~	Tak ada kelainan
Rambut Kepala ~	Tak ada kelainan
KEPALA DAN LEHER ~	.
MATA ~	.

No. Register : 26MLT10486E
Tanggal Register : 11-02-2026
Nama Pasien : **Tn. JOVI SURYO PRAYOGO**
Usia : 36 Tahun 3 Bulan 24 Hari
Jenis Kelamin : Laki-laki
NPK : 42017.4393
Dokter : ---
Alamat Pasien :

No. Pasien : 0005260203672
No. KTP :
Tanggal Lahir : 18-10-1989
Pengirim : PT. MULTI SPUNINDO JAYA
Waktu cetak : 16-02-2026 20:51:30
DIVISI / DEPT : Direct Labour / PM A

Lokasi : DL MSJ
No. Telepon : / +6285745851007

Nama Test	Hasil
Visus OD ~	0.80
Visus OS ~	0.50
Koreksi Korelasi ~	----
Penglihatan Warna ~	Tidak buta warna
Lain-lain ~	----
THT ~	.
Telinga ~	Tak ada kelainan
Hidung ~	Tak ada kelainan
Tenggorokan ~	.
Faring ~	Tak ada kelainan
Laring ~	Tak ada kelainan
MULUT & GIGI ~	Gigi sisa akar gigi 46, 36, 26, 18. Caries 16, 38
LEHER ~	.
• Kelenjar Limfonoduli leher ~	Pembesaran (-) / (-)
• Kelenjar Tiroid ~	Pembesaran (-) / (-)
THORAX ~	.
• Simetris ~	(+)
• Emfisematus ~	(-)
Paru ~	.
• Suara dasar ~	.
Bronkial ~	(-)
Vesikuler ~	(+) N
• Suara tambahan ~	.
Ronki ~	(-)

No. Register : 26MLT10486E
Tanggal Register : 11-02-2026
Nama Pasien : **Tn. JOVI SURYO PRAYOGO**
Usia : 36 Tahun 3 Bulan 24 Hari
Jenis Kelamin : Laki-laki
NPK : 42017.4393
Dokter : ---
Alamat Pasien :

No. Pasien : 0005260203672
No. KTP :
Tanggal Lahir : 18-10-1989
Pengirim : PT. MULTI SPUNINDO JAYA
Waktu cetak : 16-02-2026 20:51:30
DIVISI / DEPT : Direct Labour / PM A

Lokasi : DL MSJ
No. Telepon : / +6285745851007

Nama Test	Hasil
Jantung ~	.
• Konfigurasi Kardiomegali ~	
• Bising ~	(-)
• Gallop ~	(-)
ABDOMEN ~	.
Nyeri epigastrium ~	(-)
Asites ~	(-)
Masa ~	(-)
Hepar ~	Tak teraba
Limpa ~	Tak teraba
Ginjal ~	Tak teraba
Limfonoduli inguinal ~	Pembesaran (-) / (-)
EXTREMITAS ~	.
ATAS ~	Eritema Palmarum (-) / (-) Tremor (-) / (-) BAHU = Bentuk : Simetris (+) / (+)
BAWAH ~	Udem (-) / (-) Jalan pincang (-) / (-) Varices (-) / (-)
ROM (Range Of Motion) ~	Normal
Reflek patologis ~	Negatif
Motorik ~	Normal
Sensorik ~	Normal
Reflek fisiologis ~	Normal
Hemoroid ~	Tidak
LAIN - LAIN ~	Normal

No. Register : 26MLT10486E
Tanggal Register : 11-02-2026
Nama Pasien : **Tn. JOVI SURYO PRAYOGO**
Usia : 36 Tahun 3 Bulan 24 Hari
Jenis Kelamin : Laki-laki
NPK : 42017.4393
Dokter : ---
Alamat Pasien :

No. Pasien : 0005260203672
No. KTP :
Tanggal Lahir : 18-10-1989
Pengirim : PT. MULTI SPUNINDO JAYA
Waktu cetak : 16-02-2026 20:51:30
DIVISI / DEPT : Direct Labour / PM A

Lokasi : DL MSJ
No. Telepon : / +6285745851007

Nama Test	Hasil

Authorisasi,



dr. Radya Kusuma Ardianto

No. Register : 26MLT10486E
Tanggal Register : 11-02-2026
Nama Pasien : **Tn. JOVI SURYO PRAYOGO**
Usia : 36 Tahun 3 Bulan 24 Hari
Jenis Kelamin : Laki-laki
NPK : 42017.4393
Dokter : ---
Alamat Pasien :

No. Pasien : 0005260203672
No. KTP :
Tanggal Lahir : 18-10-1989
Pengirim : PT. MULTI SPUNINDO JAYA
Waktu cetak : 16-02-2026 20:51:30
DIVISI / DEPT : Direct Labour / PM A

Lokasi : DL MSJ
No. Telepon : / +6285745851007

Nama Test	Hasil	Flag	Unit	Nilai Rujukan	Keterangan
HEMATOLOGI					
DARAH RUTIN ~					
Hemoglobin (HGB) ^	15.8		g/dL	13.5 - 17.5	
Jumlah Lekosit (WBC) ^	7.0		10 ³ sel/uL	4.4-11.3	
Jumlah Trombosit (PLT) ^	297		10 ³ sel/uL	150 - 450	
Hematokrit (PCV) ^	48.3		%	41.0 - 53.0	
Jumlah Eritrosit (RBC) ^	5.51		10^6 sel/uL	4.50 - 5.90	
Laju Endap Darah (LED) ~	8		mm/jam	<= 15	
Indeks Eritrosit ~					
MCV ~	87.7		fL	80 - 100	
MCH ~	28.7		pg/sel	26.0 - 34.0	
MCHC ~	32.7		g/dL	31.0 - 37.0	
Hitung Jenis (diff) ~					
• Basofil ~	0.7		%	0 - 1	
• Eosinofil ~	1.9		%	1 - 3	
• Neutrofil ~	44.8	*	%	50 - 70	
• Limfosit ~	46.1	*	%	20 - 40	
• Monosit ~	6.5		%	2 - 8	
• Lain-lain ~	Tidak ditemukan sel muda				
IMUNOSEROLOGI					
HBs Ag ~	Non Reactive			Non Reactive	
URINALISIS					
URINE RUTIN ~					
Warna ~	Kuning			Kuning	

No. Register : 26MLT10486E
Tanggal Register : 11-02-2026
Nama Pasien : **Tn. JOVI SURYO PRAYOGO**
Usia : 36 Tahun 3 Bulan 24 Hari
Jenis Kelamin : Laki-laki
NPK : 42017.4393
Dokter : ---
Alamat Pasien :

No. Pasien : 0005260203672
No. KTP :
Tanggal Lahir : 18-10-1989
Pengirim : PT. MULTI SPUNINDO JAYA
Waktu cetak : 16-02-2026 20:51:30
DIVISI / DEPT : Direct Labour / PM A

Lokasi : DL MSJ
No. Telepon : / +6285745851007

Nama Test	Hasil	Flag	Unit	Nilai Rujukan	Keterangan
Kejernihan ~	Agak keruh			Jernih	
pH ^	6.0			4.8 - 7.8	
Berat Jenis ^	1.025			1.005 - 1.030	
Protein ^	Negatif			Negatif	
Reduksi ^	Negatif			Negatif	
Keton ^	Negatif			Negatif	
Bilirubin ^	Negatif			Negatif	
Urobilinogen ^	Positif			Positif	
Darah (Hb/Eri) ^	Negatif			Negatif	
Nitrit ^	Negatif			Negatif	
Lekosit Esterase ^	Negatif			Negatif	
Sedimen : ~					
• Lekosit ~	1 -- 2		/LPB	4 - 5	
• Eritrosit ~	0		/LPB	0 - 1	
• Epitel ~	4 -- 6 /tr		/LPK		sk : epitel skuamous ; tr : epitel transisional
• Silinder ~	Negatif		/LPK	Negatif	
• Kristal ~	Ca Oxalat (+)		/LPK	Negatif	
• Bakteri ~	Negatif		/LPB	Negatif	
• Jamur ~	Negatif		/LPB	Negatif	
• Lain-lain ~	Negatif			Negatif	

No. Register : 26MLT10486E
Tanggal Register : 11-02-2026
Nama Pasien : **Tn. JOVI SURYO PRAYOGO**
Usia : 36 Tahun 3 Bulan 24 Hari
Jenis Kelamin : Laki-laki
NPK : 42017.4393
Dokter : ---
Alamat Pasien :

No. Pasien : 0005260203672
No. KTP :
Tanggal Lahir : 18-10-1989
Pengirim : PT. MULTI SPUNINDO JAYA
Waktu cetak : 16-02-2026 20:51:30
DIVISI / DEPT : Direct Labour / PM A

Lokasi : DL MSJ
No. Telepon : / +6285745851007

Nama Test	Hasil	Flag	Unit	Nilai Rujukan	Keterangan

Authorisasi,



dr. Diah Puspita Rini, Sp.PK

* Hasil diluar range nilai normal yang digunakan
Pemeriksaan dirujuk
^ Parameter tersebut telah terakreditasi SNI ISO 15189:2012 oleh KAN
~ Parameter tersebut belum terakreditasi SNI ISO 15189:2012 oleh KAN

No. Register : 26MLT10486E
Tanggal Register : 11-02-2026
Nama Pasien : **Tn. JOVI SURYO PRAYOGO**
Usia : 36 Tahun 3 Bulan 24 Hari
Jenis Kelamin : Laki-laki
NPK : 42017.4393
Dokter : ---
Alamat Pasien :

No. Pasien : 0005260203672
No. KTP :
Tanggal Lahir : 18-10-1989
Pengirim : PT. MULTI SPUNINDO JAYA
Waktu cetak : 16-02-2026 20:51:30
DIVISI / DEPT : Direct Labour / PM A

Lokasi : DL MSJ
No. Telepon : / +6285745851007

Nama Test	Hasil
ELEKTROKARDIOGRAM	
Electrocardiogram 12 Chanel ~	Dokter Pembaca : dr. Alisia Yuana Putri SpJP (K) K.Ped.PJB, FIHA
Kesimpulan EKG ~	Irama Sinus 64 Bpm Normal Axis Normal ECG

Authorisasi,



dr. Alisia Yuana P. Sp.JP

No. Register : 26MLT10486E
Tanggal Register : 11-02-2026
Nama Pasien : **Tn. JOVI SURYO PRAYOGO**
Usia : 36 Tahun 3 Bulan 24 Hari
Jenis Kelamin : Laki-laki
NPK : 42017.4393
Dokter : ---
Alamat Pasien :

No. Pasien : 0005260203672
No. KTP :
Tanggal Lahir : 18-10-1989
Pengirim : PT. MULTI SPUNINDO JAYA
Waktu cetak : 16-02-2026 20:51:30
DIVISI / DEPT : Direct Labour / PM A

Lokasi : DL MSJ
No. Telepon : / +6285745851007

Nama Test	Hasil
RONTGEN Thorax ~	Dokter Pembaca : dr. Ida Bagus Gede Ramayuda, Sp. Rad Foto thorax PA Cor : besar dan bentuk normal Pulmo : tak tampak infiltrat/konsolidasi Sinus phrenicocostalis kanan kiri tajam Hemidiafragma kanan kiri baik Tulang tulang normal
Kesimpulan Ro. Thorax ~	Saat ini cor dan pulmo dalam batas normal

Authorisasi,



dr. Ida Bagus Gede R., SpRad

No. Register : 26MLT10486E
Tanggal Register : 11-02-2026
Nama Pasien : **Tn. JOVI SURYO PRAYOGO**
Usia : 36 Tahun 3 Bulan 24 Hari
Jenis Kelamin : Laki-laki
NPK : 42017.4393
Dokter : ---
Alamat Pasien :

No. Pasien : 0005260203672
No. KTP :
Tanggal Lahir : 18-10-1989
Pengirim : PT. MULTI SPUNINDO JAYA
Waktu cetak : 16-02-2026 20:51:30
DIVISI / DEPT : Direct Labour / PM A

Lokasi : DL MSJ
No. Telepon : / +6285745851007

HASIL GENERAL CHECK UP

Laboratorium

HEMATOLOGI : Dalam batas normal
SEROLOGI IMMUNOLOGI : Hbs Ag (Non Reactive)
URINE : Dalam batas normal

Non Laboratorium

FISIK DOKTER : Gangguan refraksi visus mata kanan (0.80)
Gigi (Gigi sisa akar gigi 46, 36, 26, 18. Caries 16, 38)
Normoweight - BMI (23.44 kg/m²)
Gangguan refraksi visus mata kiri (0.50)
RONTGEN : Saat ini cor dan pulmo dalam batas normal
EKG : Irama Sinus 64 Bpm
Normal Axis
Normal ECG

KESIMPULAN AKHIR :

- FIT

SARAN :

- Kurangi paparan sinar secara langsung kemata seperti penggunaan HP dan komputer terlalu lama, istirahatkan mata setelah 2 jam penggunaan
- Perbanyak makanan tinggi vitamin A (wortel, tomat. ikan) untuk memelihara kesehatan mata
- Perhatikan kesehatan gigi dan mulut
- Lakukan aktifitas fisik teratur, gaya hidup sehat (makanan berserat, rendah lemak dan gula)
- Lakukan pemeriksaan Anti HBs untuk menilai kadar antibodi terhadap Hepatitis B, apabila hasil non reactive -> lakukan vaksinasi Hepatitis B

Surabaya, Februari 2026
Penanggung jawab



dr. Christina Fanny Wijaya



26MLT10486E

Tn. JOVI SURYO PRAYOGO

M / 18 - OCT - 1989 / 36 Tahun 3 Bulan 24 Hari

☐ CHECK UP	☐ HIPERTENSI	☐ ARRHYTHMIA
☐ CHEST PAIN	☐ PULMONARY DISEASE	☐ OBESITAS
☐ Keluhan / gejala lain :		
☒ Sinus Rhythme	☐ QRS Rate : 64	/ Menit
☐ Sinus Tachycardia	☐ P - P Rate : 64	/ Menit
☐ Sinus Bradycardia	☐ QRS Axis : 80	Derajat
☐ Sinus Arrhythmia	☐ P - R Interval : 128	Detik
☐ Low voltage	☐ Q - T Interval :	Detik
☐ AF / AFF	☐ SVES / VES :	/ Menit
☐ SVT (PAT)	☐ Delta Wave / U Wave Di Lead :	
☐ VT / VF		
☐ RBBB complete / incomplete	☐ Q wave di Lead :	
☐ LBBB complete / incomplete		
☐ LVH	☐ r premordial di Lead :	
☐ RVH		
☐ LAH	☐ ST depressed di Lead :	
☐ RAH		
☐ First / second / third degree	☐ ST elevation di Lead :	
☐ A - V block	☐ T flat / T inverted di Lead :	
Kesan : Normal sinus 64 bpm		
Normal axis		
Normal ECG		
Anjuran :		



LAB MEDIS & KLINIK
budi sehat

Jl. Gubeng Boyak No. 29 Surabaya, Telp. (031) 2697500

ID:
Name:

2026021112141634

2026-02-11 14:58:39

Vent. Rate (bpm)

64



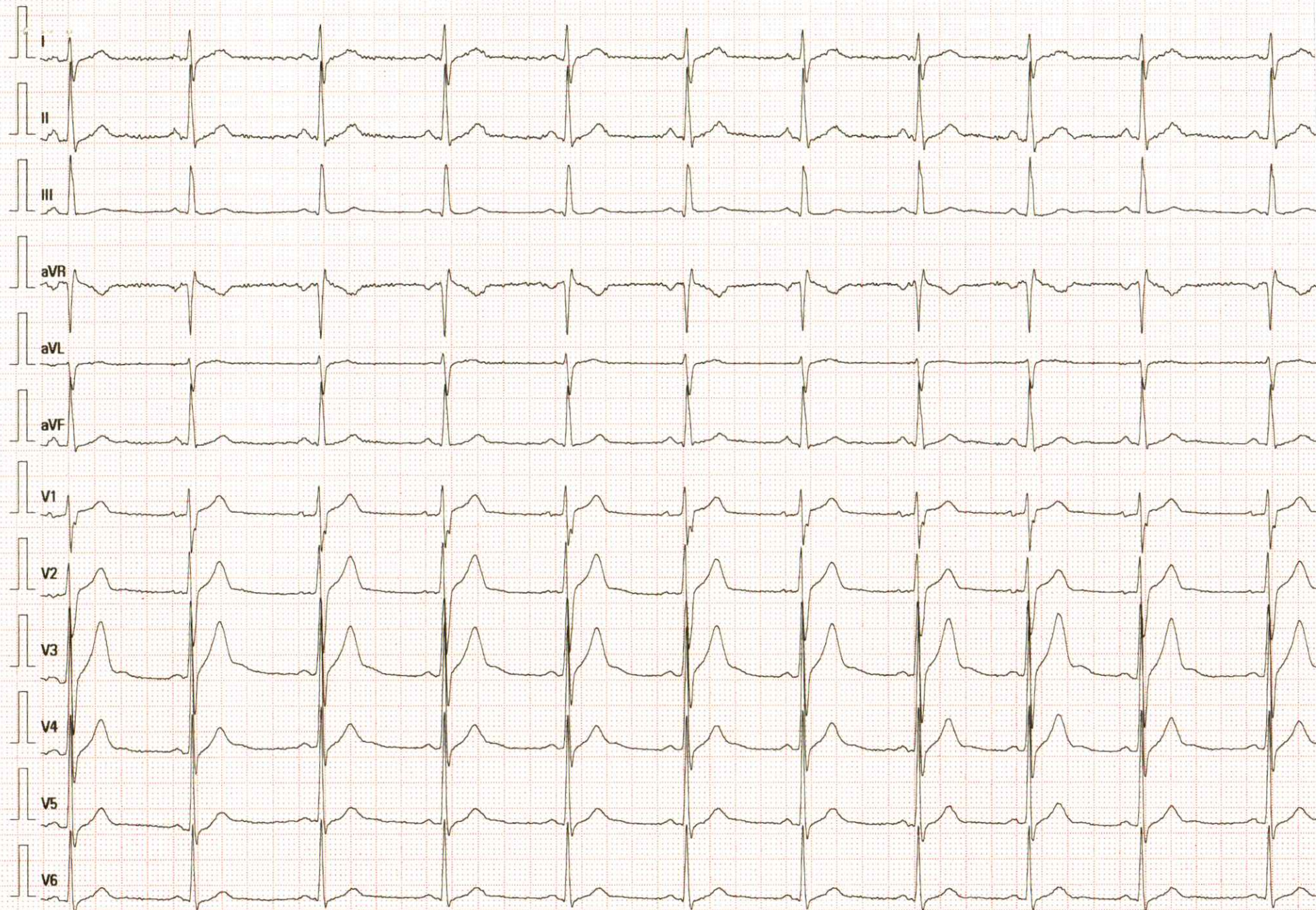

26MLT10486ENL

EKG



JOVI SURYO PRAYOGO

25 mm/s

10 mm/mV

50 Hz

BDR 35 Hz

LAB MEDIS & KLINIK BUDI SEHAT

02.10.00/V28.4.1

SN:FX-47006390

R

