

No. Register : 26MLT10378E
Tanggal Register : 11-02-2026
Nama Pasien : **Tn. MOCHAMMAD HANI EKMANTO**
Usia : 36 Tahun 1 Bulan 17 Hari
Jenis Kelamin : Laki-laki
NPK : 42017.4395
Dokter : ---
Alamat Pasien :

Lokasi : DL MSJ
No. Telepon : / +6282332955915

No. Pasien : 0005260203284
No. KTP :
Tanggal Lahir : 25-12-1989
Pengirim : PT. MULTI SPUNINDO JAYA
Waktu cetak : 16-02-2026 20:16:11
DIVISI / DEPT : Direct Labour / PM A

Nama Test	Hasil
FISIK DOKTER	
ANAMNESIS ~	
Keluhan Umum ~	Leher terasa nyeri, kaku ketika digerakkan ke kanan dan kiri sejak 2 minggu (RPO: obat nyeri)
Peny/Operasi yg prn diderita ~	Riwayat opname LBP 5 tahun yang lalu. Riwayat dispepsia
Riwayat penyakit keluarga ~	Sakit Gula (Diabetes Mellitus) (-) Sakit Tekanan Darah Tinggi (-) Sakit Jantung (-) Sakit Asthma (-)
Kebiasaan ~	Merokok 6 batang sehari. Olahraga futsal seminggu 1x. Minum alkohol terakhir 3 tahun yang lalu
VITAL SIGN DAN KEADAAN UMUM ~	
Berat badan ~	77.8 kg
Tinggi badan ~	175.3 cm
Suhu badan ~	36.3 Derajat C
BMI ~	25.32 kg/m ²
Lingkar Perut ~	96.00 cm
Sistole ~	124 mmHg
Diastole ~	95 mmHg
Nadi ~	92 x/menit
Respirasi ~	19 x/menit
Saturasi O2 ~	96.0 %
Gizi ~	Lebih
Tatto ~	(-)
Tindik ~	(-)
Kulit ~	Tak ada kelainan

No. Register : 26MLT10378E
Tanggal Register : 11-02-2026
Nama Pasien : **Tn. MOCHAMMAD HANI EKMANTO**
Usia : 36 Tahun 1 Bulan 17 Hari
Jenis Kelamin : Laki-laki
NPK : 42017.4395
Dokter : ---
Alamat Pasien :

No. Pasien : 0005260203284
No. KTP :
Tanggal Lahir : 25-12-1989
Pengirim : PT. MULTI SPUNINDO JAYA
Waktu cetak : 16-02-2026 20:16:11
DIVISI / DEPT : Direct Labour / PM A

Lokasi : DL MSJ
No. Telepon : / +6282332955915

Nama Test	Hasil
Rambut Kepala ~	Tak ada kelainan
KEPALA DAN LEHER ~	.
MATA ~	.
Visus OD ~	0.10
Visus OS ~	0.10
Koreksi Korelasi ~	OD S- 2.50 C- 1.50 -> VOD 1.00 OS S- 5.00 C- 2.00 -> VOS 1.00
Penglihatan Warna ~	Tidak buta warna
Lain-lain ~	----
THT ~	.
Telinga ~	Tak ada kelainan
Hidung ~	Tak ada kelainan
Tenggorokan ~	.
Faring ~	Tak ada kelainan
Laring ~	Tak ada kelainan
MULUT & GIGI ~	Dalam batas normal
LEHER ~	.
• Kelenjar Limfonoduli leher ~	Pembesaran (-) / (-)
• Kelenjar Tiroid ~	Pembesaran (-) / (-)
THORAX ~	.
• Simetris ~	(+)
• Emfisematus ~	(-)
Paru ~	.
• Suara dasar ~	.

No. Register : 26MLT10378E
Tanggal Register : 11-02-2026
Nama Pasien : **Tn. MOCHAMMAD HANI EKMANTO**
Usia : 36 Tahun 1 Bulan 17 Hari
Jenis Kelamin : Laki-laki
NPK : 42017.4395
Dokter : ---
Alamat Pasien :

No. Pasien : 0005260203284
No. KTP :
Tanggal Lahir : 25-12-1989
Pengirim : PT. MULTI SPUNINDO JAYA
Waktu cetak : 16-02-2026 20:16:11
DIVISI / DEPT : Direct Labour / PM A

Lokasi : DL MSJ
No. Telepon : / +6282332955915

Nama Test	Hasil
Bronkial ~	(-)
Vesikuler ~	(+) N
• Suara tambahan ~	.
Ronki ~	(-)
Jantung ~	.
• Konfigurasi Kardiomegali ~	.
• Bising ~	(-)
• Gallop ~	(-)
ABDOMEN ~	.
Nyeri epigastrium ~	(-)
Asites ~	(-)
Masa ~	(-)
Hepar ~	Tak teraba
Limpa ~	Tak teraba
Ginjal ~	Tak teraba
Limfonoduli inguinal ~	Pembesaran (-) / (-)
EXTREMITAS ~	.
ATAS ~	Eritema Palmarum (-) / (-) Tremor (-) / (-) BAHU = Bentuk : Simetris (+) / (+)
BAWAH ~	Udem (-) / (-) Jalan pincang (-) / (-) Varices (-) / (-)
ROM (Range Of Motion) ~	Rotasi leher DS: ROM terbatas nyeri
Reflek patologis ~	Negatif
Motorik ~	Normal
Sensorik ~	Normal

No. Register : 26MLT10378E
Tanggal Register : 11-02-2026
Nama Pasien : **Tn. MOCHAMMAD HANI EKMANTO**
Usia : 36 Tahun 1 Bulan 17 Hari
Jenis Kelamin : Laki-laki
NPK : 42017.4395
Dokter : ---
Alamat Pasien :

No. Pasien : 0005260203284
No. KTP :
Tanggal Lahir : 25-12-1989
Pengirim : PT. MULTI SPUNINDO JAYA
Waktu cetak : 16-02-2026 20:16:11
DIVISI / DEPT : Direct Labour / PM A

Lokasi : DL MSJ
No. Telepon : / +6282332955915

Nama Test	Hasil
Reflek fisiologis ~	Normal
Hemoroid ~	Tidak
LAIN - LAIN ~	Normal

Authorisasi,



dr. Radya Kusuma Ardianto

No. Register : 26MLT10378E
Tanggal Register : 11-02-2026
Nama Pasien : **Tn. MOCHAMMAD HANI EKMANTO**
Usia : 36 Tahun 1 Bulan 17 Hari
Jenis Kelamin : Laki-laki
NPK : 42017.4395
Dokter : ---
Alamat Pasien :

No. Pasien : 0005260203284
No. KTP :
Tanggal Lahir : 25-12-1989
Pengirim : PT. MULTI SPUNINDO JAYA
Waktu cetak : 16-02-2026 20:16:11
DIVISI / DEPT : Direct Labour / PM A

Lokasi : DL MSJ
No. Telepon : / +6282332955915

Nama Test	Hasil	Flag	Unit	Nilai Rujukan	Keterangan
HEMATOLOGI					
DARAH RUTIN ~					
Hemoglobin (HGB) ^	16.3		g/dL	13.5 - 17.5	
Jumlah Lekosit (WBC) ^	8.7		10 ³ sel/uL	4.4-11.3	
Jumlah Trombosit (PLT) ^	281		10 ³ sel/uL	150 - 450	
Hematokrit (PCV) ^	50.1		%	41.0 - 53.0	
Jumlah Eritrosit (RBC) ^	5.82		10^6 sel/uL	4.50 - 5.90	
Laju Endap Darah (LED) ~	5		mm/jam	<= 15	
Indeks Eritrosit ~					
MCV ~	86.1		fL	80 - 100	
MCH ~	28.0		pg/sel	26.0 - 34.0	
MCHC ~	32.5		g/dL	31.0 - 37.0	
Hitung Jenis (diff) ~					
• Basofil ~	0.9		%	0 - 1	
• Eosinofil ~	4.5	*	%	1 - 3	
• Neutrofil ~	60.2		%	50 - 70	
• Limfosit ~	24.2		%	20 - 40	
• Monosit ~	10.2	*	%	2 - 8	
• Lain-lain ~	Tidak ditemukan sel muda				
IMUNOSEROLOGI					
HBs Ag ~	Non Reactive			Non Reactive	
URINALISIS					
URINE RUTIN ~					
Warna ~	Kuning			Kuning	

No. Register : 26MLT10378E
Tanggal Register : 11-02-2026
Nama Pasien : **Tn. MOCHAMMAD HANI EKMANTO**
Usia : 36 Tahun 1 Bulan 17 Hari
Jenis Kelamin : Laki-laki
NPK : 42017.4395
Dokter : ---
Alamat Pasien :

No. Pasien : 0005260203284
No. KTP :
Tanggal Lahir : 25-12-1989
Pengirim : PT. MULTI SPUNINDO JAYA
Waktu cetak : 16-02-2026 20:16:11
DIVISI / DEPT : Direct Labour / PM A

Lokasi : DL MSJ
No. Telepon : / +6282332955915

Nama Test	Hasil	Flag	Unit	Nilai Rujukan	Keterangan
Kejernihan ~	Jernih			Jernih	
pH ^	6.0			4.8 - 7.8	
Berat Jenis ^	1.005			1.005 - 1.030	
Protein ^	Negatif			Negatif	
Reduksi ^	Negatif			Negatif	
Keton ^	Negatif			Negatif	
Bilirubin ^	Negatif			Negatif	
Urobilinogen ^	Positif			Positif	
Darah (Hb/Eri) ^	Negatif			Negatif	
Nitrit ^	Negatif			Negatif	
Lekosit Esterase ^	Negatif			Negatif	
Sedimen : ~					
• Lekosit ~	1 -- 2		/LPB	4 - 5	
• Eritrosit ~	0		/LPB	0 - 1	
• Epitel ~	1 -- 2 /tr		/LPK		sk : epitel skuamous ; tr : epitel transisional
• Silinder ~	Negatif		/LPK	Negatif	
• Kristal ~	Negatif		/LPK	Negatif	
• Bakteri ~	Negatif		/LPB	Negatif	
• Jamur ~	Negatif		/LPB	Negatif	
• Lain-lain ~	Negatif			Negatif	

No. Register : 26MLT10378E
Tanggal Register : 11-02-2026
Nama Pasien : **Tn. MOCHAMMAD HANI EKMANTO**
Usia : 36 Tahun 1 Bulan 17 Hari
Jenis Kelamin : Laki-laki
NPK : 42017.4395
Dokter : ---
Alamat Pasien :

Lokasi : DL MSJ
No. Telepon : / +6282332955915

No. Pasien : 0005260203284
No. KTP :
Tanggal Lahir : 25-12-1989
Pengirim : PT. MULTI SPUNINDO JAYA
Waktu cetak : 16-02-2026 20:16:11
DIVISI / DEPT : Direct Labour / PM A

Nama Test	Hasil	Flag	Unit	Nilai Rujukan	Keterangan

Authorisasi,



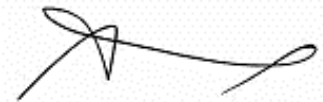

dr. Diah Puspita Rini, Sp.PK

* Hasil diluar range nilai normal yang digunakan
Pemeriksaan dirujuk
^ Parameter tersebut telah terakreditasi SNI ISO 15189:2012 oleh KAN
~ Parameter tersebut belum terakreditasi SNI ISO 15189:2012 oleh KAN

No. Register : 26MLT10378E
Tanggal Register : 11-02-2026
Nama Pasien : **Tn. MOCHAMMAD HANI EKMANTO**
Usia : 36 Tahun 1 Bulan 17 Hari
Jenis Kelamin : Laki-laki
NPK : 42017.4395
Dokter : ---
Alamat Pasien :

No. Pasien : 0005260203284
No. KTP :
Tanggal Lahir : 25-12-1989
Pengirim : PT. MULTI SPUNINDO JAYA
Waktu cetak : 16-02-2026 20:16:11
DIVISI / DEPT : Direct Labour / PM A

Lokasi : DL MSJ
No. Telepon : / +6282332955915

Nama Test	Hasil
ELEKTROKARDIOGRAM	
Electrocardiogram 12 Chanel ~	Dokter Pembaca : dr. Alisia Yuana Putri SpJP (K) K.Ped.PJB, FIHA
Kesimpulan EKG ~	Irama Sinus 63 Bpm Normal Axis Normal ECG

Authorisasi,



dr. Alisia Yuana P. Sp.JP

No. Register	: 26MLT10378E	No. Pasien	: 0005260203284
Tanggal Register	: 11-02-2026	No. KTP	:
Nama Pasien	: Tn. MOCHAMMAD HANI EKMANTO	Tanggal Lahir	: 25-12-1989
Usia	: 36 Tahun 1 Bulan 17 Hari	Pengirim	: PT. MULTI SPUNINDO JAYA
Jenis Kelamin	: Laki-laki	Waktu cetak	: 16-02-2026 20:16:11
NPK	: 42017.4395	DIVISI / DEPT	: Direct Labour / PM A
Dokter	: ---		
Alamat Pasien	:		
Lokasi	: DL MSJ		
No. Telepon	: / +6282332955915		

Nama Test	Hasil
RONTGEN Thorax ~	Dokter Pembaca : dr. Ida Bagus Gede Ramayuda, Sp. Rad Foto thorax PA Cor : besar dan bentuk normal Pulmo : tak tampak infiltrat/konsolidasi Sinus phrenicocostalis kanan kiri tajam Hemidiafragma kanan kiri baik Tulang tulang normal
Kesimpulan Ro. Thorax ~	Saat ini cor dan pulmo dalam batas normal

Authorisasi,



dr. Ida Bagus Gede R., SpRad

No. Register	: 26MLT10378E	No. Pasien	: 0005260203284
Tanggal Register	: 11-02-2026	No. KTP	:
Nama Pasien	: Tn. MOCHAMMAD HANI EKMANTO	Tanggal Lahir	: 25-12-1989
Usia	: 36 Tahun 1 Bulan 17 Hari	Pengirim	: PT. MULTI SPUNINDO JAYA
Jenis Kelamin	: Laki-laki	Waktu cetak	: 16-02-2026 20:16:11
NPK	: 42017.4395	DIVISI / DEPT	: Direct Labour / PM A
Dokter	: ---		
Alamat Pasien	:		
Lokasi	: DL MSJ		
No. Telepon	: / +6282332955915		

HASIL GENERAL CHECK UP

Laboratorium

HEMATOLOGI : Dalam batas normal
SEROLOGI IMMUNOLOGI : Hbs Ag (Non Reactive)
URINE : Dalam batas normal

Non Laboratorium

FISIK DOKTER : Gangguan refraksi visus mata kanan (0.10)
Gangguan refraksi visus mata kiri (0.10)
Neck Stiffness (Leher terasa nyeri, kaku ketika digerakkan ke kanan dan kiri sejak 2 minggu (RPO: obat nyeri)), Rotasi leher DS: ROM terbatas nyeri)
Tekanan darah diastole meningkat (95 mmHg)
Kelebihan berat badan - BMI (25.32 kg/m²)

RONTGEN : Saat ini cor dan pulmo dalam batas normal
EKG : Irama Sinus 63 Bpm
Normal Axis
Normal ECG

KESIMPULAN AKHIR :

- FIT WITH NOTE

SARAN :

- Kontrol berat badan dengan perbanyak minum air putih, olahraga, makanan kaya serat, pilih karbohidrat kompleks (beras merah, gandum, oat meal, sereal)
- Kurangi ketegangan fisik, lakukan fisioterapi untuk mengurangi keluhan kaku pada leher (Neck Stiffness), konsul dokter keluarga bila keluhan menetap
- Diet rendah garam, kontrol teratur tekanan darah
- Perbanyak makanan tinggi vitamin A (wortel, tomat, ikan) untuk memelihara kesehatan mata
- Kurangi paparan sinar secara langsung kemata seperti penggunaan HP dan komputer terlalu lama, istirahatkan mata setelah 2 jam penggunaan
- Lakukan pemeriksaan Anti HBs untuk menilai kadar antibodi terhadap Hepatitis B, apabila hasil non reactive -> lakukan vaksinasi Hepatitis B

No. Register : 26MLT10378E
Tanggal Register : 11-02-2026
Nama Pasien : **Tn. MOCHAMMAD HANI EKMANTO**
Usia : 36 Tahun 1 Bulan 17 Hari
Jenis Kelamin : Laki-laki
NPK : 42017.4395
Dokter : ---
Alamat Pasien :

No. Pasien : 0005260203284
No. KTP :
Tanggal Lahir : 25-12-1989
Pengirim : PT. MULTI SPUNINDO JAYA
Waktu cetak : 16-02-2026 20:16:11
DIVISI / DEPT : Direct Labour / PM A

Lokasi : DL MSJ
No. Telepon : / +6282332955915

HASIL GENERAL CHECK UP

Surabaya, Februari 2026
Penanggung jawab



dr. Christina Fanny Wijaya



26MLT10378E

Tn. MOHAMMAD HANI EKMANTO

M / 25-DEC-1989 / 36 Tahun 1 Bulan 17 Hari

- | | | |
|--|--|-----------------------------------|
| ☐ CHECK UP | ☐ HIPERTENSI | |
| ☐ CHEST PAIN | ☐ PULMONARY DISEASE | ☐ OBESITAS |
| ☐ Keluhan / gejala lain : | | |
| ☒ Sinus Rhythme | ☐ QRS Rate : 63 | / Menit |
| ☐ Sinus Tachycardia | ☐ P - P Rate : 63 | / Menit |
| ☐ Sinus Bradycardia | ☐ QRS Axis : 60 | Derajat |
| ☐ Sinus Arrhythmia | ☐ P - R Interval : 148 | Detik |
| ☐ Low voltage | ☐ Q - T Interval : | Detik |
| ☐ AF / AFF | ☐ SVES / VES : | / Menit |
| ☐ SVT (PAT) | ☐ Delta Wave / U Wave Di Lead : | |
| ☐ VT / VF | | |
| ☐ RBBB complete / incomplete | ☐ Q wave di Lead : | |
| ☐ LBBB complete / incomplete | | |
| ☐ LVH | ☐ r premordial di Lead : | |
| ☐ RVH | | |
| ☐ LAH | ☐ ST depressed di Lead : | |
| ☐ RAH | | |
| ☐ First / second / third degree | ☐ ST elevation di Lead : | |
| ☐ A - V block | ☐ T flat / T inverted di Lead : | |

Kesan : *Drama sinus 63 bpm*

normal axis
normal ECG

Anjuran :



Jl. Gubeng Pejok No. 29 Surabaya, T : (031) 35979880



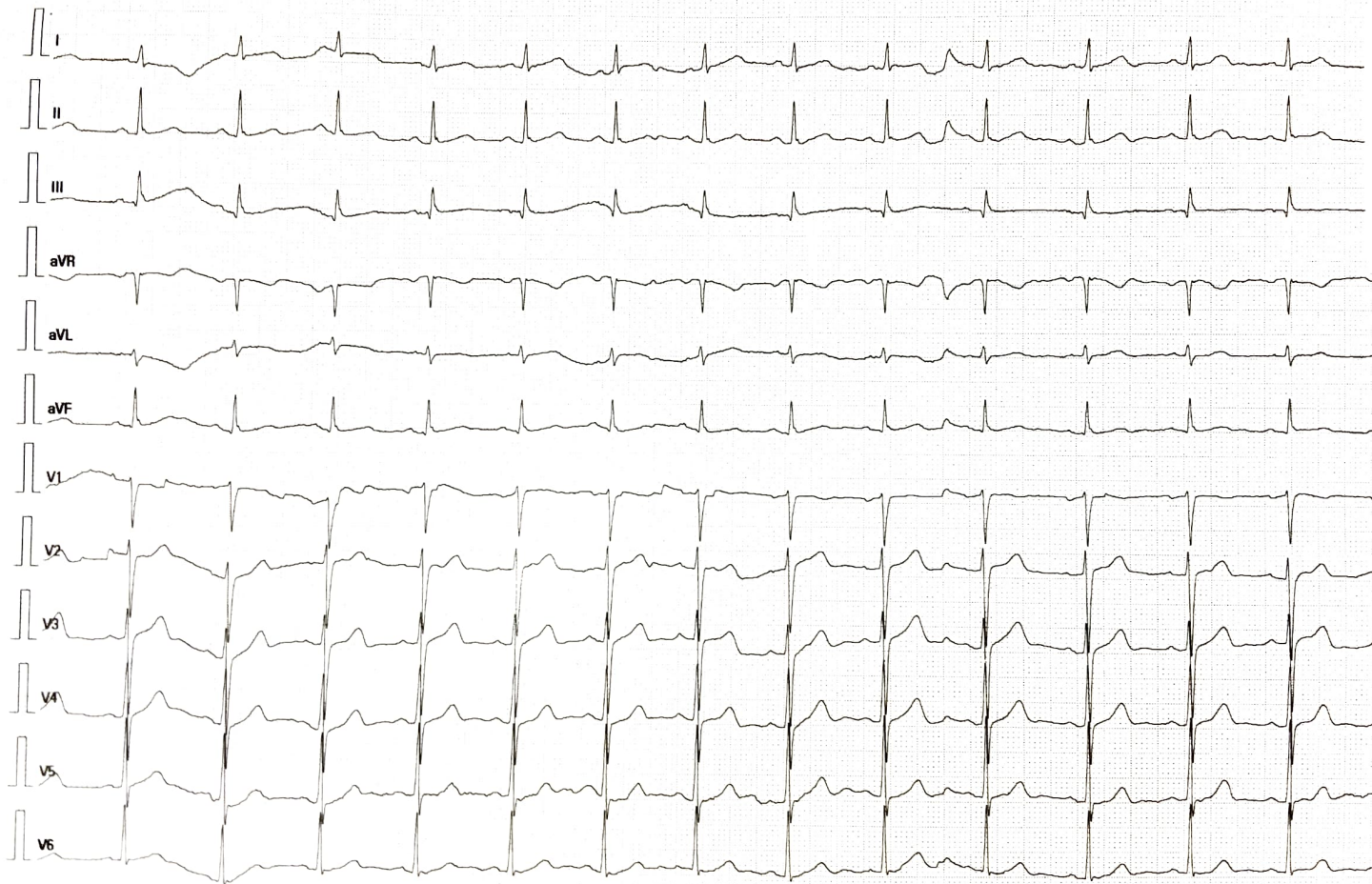

R

