

No. Register : 26MLT10363E
Tanggal Register : 11-02-2026
Nama Pasien : **Tn. AKHMAD FATHONI**
Usia : 26 Tahun 2 Bulan 16 Hari
Jenis Kelamin : Laki-laki
NPK : 42018.4395
Dokter : ---
Alamat Pasien :

No. Pasien : 0005260203269
No. KTP :
Tanggal Lahir : 25-11-1999
Pengirim : PT. MULTI SPUNINDO JAYA
Waktu cetak : 16-02-2026 20:11:53
DIVISI / DEPT : Direct Labour / PM C

Lokasi : DL MSJ
No. Telepon : / +6285746958422

Nama Test	Hasil
FISIK DOKTER	
ANAMNESIS ~	
Keluhan Umum ~	Kebas pada belakang lutut kiri
Peny/Operasi yg prn diderita ~	Riwayat operasi amputasi jari telunjuk tangan kanan
Riwayat penyakit keluarga ~	Sakit Gula (Diabetes Mellitus) (-) Sakit Tekanan Darah Tinggi (-) Sakit Jantung (-) Sakit Asthma (-)
Kebiasaan ~	Merokok 3 batang / hari Minum kopi 1 gelas / hari Olahraga futsal 1 kali / minggu
VITAL SIGN DAN KEADAAN UMUM ~	
Berat badan ~	73.7 kg
Tinggi badan ~	170.6 cm
Suhu badan ~	36.0 Derajat C
BMI ~	25.32 kg/m ²
Lingkar Perut ~	88.00 cm
Sistole ~	129 mmHg
Diastole ~	86 mmHg
Nadi ~	88 x/menit
Respirasi ~	20 x/menit
Saturasi O2 ~	99.0 %
Gizi ~	Lebih
Tatto ~	(-)
Tindik ~	(-)
Kulit ~	Tak ada kelainan

No. Register : 26MLT10363E
Tanggal Register : 11-02-2026
Nama Pasien : **Tn. AKHMAD FATHONI**
Usia : 26 Tahun 2 Bulan 16 Hari
Jenis Kelamin : Laki-laki
NPK : 42018.4395
Dokter : ---
Alamat Pasien :

No. Pasien : 0005260203269
No. KTP :
Tanggal Lahir : 25-11-1999
Pengirim : PT. MULTI SPUNINDO JAYA
Waktu cetak : 16-02-2026 20:11:53
DIVISI / DEPT : Direct Labour / PM C

Lokasi : DL MSJ
No. Telepon : / +6285746958422

Nama Test	Hasil
Rambut Kepala ~	Tak ada kelainan
KEPALA DAN LEHER ~	.
MATA ~	.
Visus OD ~	0.10
Visus OS ~	0.10
Koreksi Korelasi ~	OD S- 1.00 -> VOD 1.00 OS S- 2.75 C- 0.50 -> VOS 1.00
Penglihatan Warna ~	Tidak buta warna
Lain-lain ~	----
THT ~	.
Telinga ~	Tak ada kelainan
Hidung ~	Tak ada kelainan
Tenggorokan ~	.
Faring ~	Tak ada kelainan
Laring ~	Tak ada kelainan
MULUT & GIGI ~	Dalam batas normal
LEHER ~	.
• Kelenjar Limfonoduli leher ~	Pembesaran (-) / (-)
• Kelenjar Tiroid ~	Pembesaran (-) / (-)
THORAX ~	.
• Simetris ~	(+)
• Emfisematus ~	(-)
Paru ~	.
• Suara dasar ~	.

No. Register : 26MLT10363E
Tanggal Register : 11-02-2026
Nama Pasien : **Tn. AKHMAD FATHONI**
Usia : 26 Tahun 2 Bulan 16 Hari
Jenis Kelamin : Laki-laki
NPK : 42018.4395
Dokter : ---
Alamat Pasien :

No. Pasien : 0005260203269
No. KTP :
Tanggal Lahir : 25-11-1999
Pengirim : PT. MULTI SPUNINDO JAYA
Waktu cetak : 16-02-2026 20:11:53
DIVISI / DEPT : Direct Labour / PM C

Lokasi : DL MSJ
No. Telepon : / +6285746958422

Nama Test	Hasil
Bronkial ~	(-)
Vesikuler ~	(+) N
• Suara tambahan ~	.
Ronki ~	(-)
Jantung ~	.
• Konfigurasi Kardiomegali ~	
• Bising ~	(-)
• Gallop ~	(-)
ABDOMEN ~	.
Nyeri epigastrium ~	(-)
Asites ~	(-)
Masa ~	(-)
Hepar ~	Tak teraba
Limpa ~	Tak teraba
Ginjal ~	Tak teraba
Limfonoduli inguinal ~	Pembesaran (-) / (-)
EXTREMITAS ~	.
ATAS ~	Eritema Palmarum (-) / (-) Tremor (-) / (-) BAHU = Bentuk : Simetris (+) / (+)
BAWAH ~	Udem (-) / (-) Jalan pincang (-) / (-) Varices (-) / (-)
ROM (Range Of Motion) ~	Normal
Reflek patologis ~	Negatif
Motorik ~	Normal
Sensorik ~	Normal

No. Register : 26MLT10363E
Tanggal Register : 11-02-2026
Nama Pasien : **Tn. AKHMAD FATHONI**
Usia : 26 Tahun 2 Bulan 16 Hari
Jenis Kelamin : Laki-laki
NPK : 42018.4395
Dokter : ---
Alamat Pasien :

No. Pasien : 0005260203269
No. KTP :
Tanggal Lahir : 25-11-1999
Pengirim : PT. MULTI SPUNINDO JAYA
Waktu cetak : 16-02-2026 20:11:53
DIVISI / DEPT : Direct Labour / PM C

Lokasi : DL MSJ
No. Telepon : / +6285746958422

Nama Test	Hasil
Reflek fisiologis ~	Normal
Hemoroid ~	Tidak
LAIN - LAIN ~	Normal

Authorisasi,



dr. Achmad Iqbal Uswanas

No. Register : 26MLT10363E
Tanggal Register : 11-02-2026
Nama Pasien : **Tn. AKHMAD FATHONI**
Usia : 26 Tahun 2 Bulan 16 Hari
Jenis Kelamin : Laki-laki
NPK : 42018.4395
Dokter : ---
Alamat Pasien :

No. Pasien : 0005260203269
No. KTP :
Tanggal Lahir : 25-11-1999
Pengirim : PT. MULTI SPUNINDO JAYA
Waktu cetak : 16-02-2026 20:11:53
DIVISI / DEPT : Direct Labour / PM C

Lokasi : DL MSJ
No. Telepon : / +6285746958422

Nama Test	Hasil	Flag	Unit	Nilai Rujukan	Keterangan
HEMATOLOGI					
DARAH RUTIN ~					
Hemoglobin (HGB) ^	15.0		g/dL	13.5 - 17.5	
Jumlah Lekosit (WBC) ^	6.6		10 ³ sel/uL	4.4-11.3	
Jumlah Trombosit (PLT) ^	295		10 ³ sel/uL	150 - 450	
Hematokrit (PCV) ^	47.3		%	41.0 - 53.0	
Jumlah Eritrosit (RBC) ^	6.32	*	10^6 sel/uL	4.50 - 5.90	
Laju Endap Darah (LED) ~	32	*	mm/jam	<= 15	
Indeks Eritrosit ~					
MCV ~	74.8	*	fL	80 - 100	
MCH ~	23.7	*	pg/sel	26.0 - 34.0	
MCHC ~	31.7		g/dL	31.0 - 37.0	
Hitung Jenis (diff) ~					
• Basofil ~	0.5		%	0 - 1	
• Eosinofil ~	1.8		%	1 - 3	
• Neutrofil ~	48.9	*	%	50 - 70	
• Limfosit ~	42.3	*	%	20 - 40	
• Monosit ~	6.5		%	2 - 8	
• Lain-lain ~	Tidak ditemukan sel muda				
IMUNOSEROLOGI					
HBs Ag ~	Non Reactive			Non Reactive	
URINALISIS					
URINE RUTIN ~					
Warna ~	Kuning			Kuning	

No. Register : 26MLT10363E
Tanggal Register : 11-02-2026
Nama Pasien : **Tn. AKHMAD FATHONI**
Usia : 26 Tahun 2 Bulan 16 Hari
Jenis Kelamin : Laki-laki
NPK : 42018.4395
Dokter : ---
Alamat Pasien :

No. Pasien : 0005260203269
No. KTP :
Tanggal Lahir : 25-11-1999
Pengirim : PT. MULTI SPUNINDO JAYA
Waktu cetak : 16-02-2026 20:11:53
DIVISI / DEPT : Direct Labour / PM C

Lokasi : DL MSJ
No. Telepon : / +6285746958422

Nama Test	Hasil	Flag	Unit	Nilai Rujukan	Keterangan
Kejernihan ~	Agak keruh			Jernih	
pH ^	7.0			4.8 - 7.8	
Berat Jenis ^	1.015			1.005 - 1.030	
Protein ^	Negatif			Negatif	
Reduksi ^	Negatif			Negatif	
Keton ^	Negatif			Negatif	
Bilirubin ^	Negatif			Negatif	
Urobilinogen ^	Positif			Positif	
Darah (Hb/Eri) ^	Negatif			Negatif	
Nitrit ^	Negatif			Negatif	
Lekosit Esterase ^	Negatif			Negatif	
Sedimen : ~					
• Lekosit ~	3 -- 4		/LPB	4 - 5	
• Eritrosit ~	0		/LPB	0 - 1	
• Epitel ~	1 -- 2 /tr		/LPK		sk : epitel skuamous ; tr : epitel transisional
• Silinder ~	Negatif		/LPK	Negatif	
• Kristal ~	Ca Oxalat (+)		/LPK	Negatif	
• Bakteri ~	Positif (+)		/LPB	Negatif	
• Jamur ~	Negatif		/LPB	Negatif	
• Lain-lain ~	Negatif			Negatif	

No. Register : 26MLT10363E
Tanggal Register : 11-02-2026
Nama Pasien : **Tn. AKHMAD FATHONI**
Usia : 26 Tahun 2 Bulan 16 Hari
Jenis Kelamin : Laki-laki
NPK : 42018.4395
Dokter : ---
Alamat Pasien :

No. Pasien : 0005260203269
No. KTP :
Tanggal Lahir : 25-11-1999
Pengirim : PT. MULTI SPUNINDO JAYA
Waktu cetak : 16-02-2026 20:11:53
DIVISI / DEPT : Direct Labour / PM C

Lokasi : DL MSJ
No. Telepon : / +6285746958422

Nama Test	Hasil	Flag	Unit	Nilai Rujukan	Keterangan

Authorisasi,



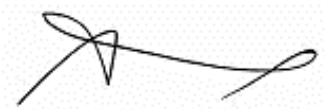

dr. Diah Puspita Rini, Sp.PK

* Hasil diluar range nilai normal yang digunakan
Pemeriksaan dirujuk
^ Parameter tersebut telah terakreditasi SNI ISO 15189:2012 oleh KAN
~ Parameter tersebut belum terakreditasi SNI ISO 15189:2012 oleh KAN

No. Register : 26MLT10363E
Tanggal Register : 11-02-2026
Nama Pasien : **Tn. AKHMAD FATHONI**
Usia : 26 Tahun 2 Bulan 16 Hari
Jenis Kelamin : Laki-laki
NPK : 42018.4395
Dokter : ---
Alamat Pasien :

No. Pasien : 0005260203269
No. KTP :
Tanggal Lahir : 25-11-1999
Pengirim : PT. MULTI SPUNINDO JAYA
Waktu cetak : 16-02-2026 20:11:53
DIVISI / DEPT : Direct Labour / PM C

Lokasi : DL MSJ
No. Telepon : / +6285746958422

Nama Test	Hasil
ELEKTROKARDIOGRAM	
Electrocardiogram 12 Chanel ~	Dokter Pembaca : dr. Alisia Yuana Putri SpJP (K) K.Ped.PJB, FIHA
Kesimpulan EKG ~	Irama Sinus 79 Bpm Normal Axis Normal ECG

Authorisasi,



dr. Alisia Yuana P. Sp.JP

No. Register : 26MLT10363E
Tanggal Register : 11-02-2026
Nama Pasien : **Tn. AKHMAD FATHONI**
Usia : 26 Tahun 2 Bulan 16 Hari
Jenis Kelamin : Laki-laki
NPK : 42018.4395
Dokter : ---
Alamat Pasien :

No. Pasien : 0005260203269
No. KTP :
Tanggal Lahir : 25-11-1999
Pengirim : PT. MULTI SPUNINDO JAYA
Waktu cetak : 16-02-2026 20:11:53
DIVISI / DEPT : Direct Labour / PM C

Lokasi : DL MSJ
No. Telepon : / +6285746958422

Nama Test	Hasil
RONTGEN Thorax ~	Dokter Pembaca : dr. Ida Bagus Gede Ramayuda, Sp. Rad Foto thorax PA Cor : besar dan bentuk normal Pulmo : tak tampak infiltrat/konsolidasi Sinus phrenicocostalis kanan kiri tajam Hemidiafragma kanan kiri baik Tulang tulang normal
Kesimpulan Ro. Thorax ~	Saat ini cor dan pulmo dalam batas normal

Authorisasi,

dr. Ida Bagus Gede R., SpRad

No. Register : 26MLT10363E
Tanggal Register : 11-02-2026
Nama Pasien : **Tn. AKHMAD FATHONI**
Usia : 26 Tahun 2 Bulan 16 Hari
Jenis Kelamin : Laki-laki
NPK : 42018.4395
Dokter : ---
Alamat Pasien :

No. Pasien : 0005260203269
No. KTP :
Tanggal Lahir : 25-11-1999
Pengirim : PT. MULTI SPUNINDO JAYA
Waktu cetak : 16-02-2026 20:11:53
DIVISI / DEPT : Direct Labour / PM C

Lokasi : DL MSJ
No. Telepon : / +6285746958422

HASIL GENERAL CHECK UP

Laboratorium

HEMATOLOGI : LED meningkat (32 mm/jam)
SEROLOGI IMMUNOLOGI : Hbs Ag (Non Reactive)
URINE : Dalam batas normal

Non Laboratorium

FISIK DOKTER : Gangguan refraksi visus mata kanan (0.10)
Gangguan refraksi visus mata kiri (0.10)
Kelebihan berat badan - BMI (25.32 kg/m²)
Paraesthesia (Kebas pada belakang lutut kiri)
RONTGEN : Saat ini cor dan pulmo dalam batas normal
EKG : Irama Sinus 79 Bpm
Normal Axis
Normal ECG

KESIMPULAN AKHIR :

- FIT

SARAN :

- Kontrol berat badan dengan perbanyak minum air putih, olahraga, makanan kaya serat, pilih karbohidrat kompleks (beras merah, gandum, oat meal, sereal)
- Perbanyak makanan tinggi vit B (kacang hijau, biji-bijian) untuk mengurangi keluhan kesemutan (Paraesthesia), bila keluhan menetap, konsul dokter keluarga
- Kurangi paparan sinar secara langsung kemata seperti penggunaan HP dan komputer terlalu lama, istirahatkan mata setelah 2 jam penggunaan
- Peningkatan LED dapat disebabkan adanya infeksi/peradangan, penyakit autoimune dan artritis, konsul dokter untuk evaluasi apabila terdapat gejala
- Perbanyak makanan tinggi vitamin A (wortel, tomat, ikan) untuk memelihara kesehatan mata
- Lakukan pemeriksaan Anti HBS untuk menilai kadar antibodi terhadap Hepatitis B, apabila hasil non reactive -> lakukan vaksinasi Hepatitis B

No. Register : 26MLT10363E
Tanggal Register : 11-02-2026
Nama Pasien : **Tn. AKHMAD FATHONI**
Usia : 26 Tahun 2 Bulan 16 Hari
Jenis Kelamin : Laki-laki
NPK : 42018.4395
Dokter : ---
Alamat Pasien :

No. Pasien : 0005260203269
No. KTP :
Tanggal Lahir : 25-11-1999
Pengirim : PT. MULTI SPUNINDO JAYA
Waktu cetak : 16-02-2026 20:11:53
DIVISI / DEPT : Direct Labour / PM C

Lokasi : DL MSJ
No. Telepon : / +6285746958422

HASIL GENERAL CHECK UP

Surabaya, Februari 2026
Penanggung jawab



dr. Christina Fanny Wijaya



26MLT10363E

Tn. **AKHMAD FATHONI**

M / 25-NOV-1999 / 26 Tahun 2 Bulan 16 Hari

☐ CHECK UP	☐ HIPERTENSI	☐ ARRHYTMIA
☐ CHEST PAIN	☐ PULMONARY DISEASE	☐ OBESITAS
☐ Keluhan / gejala lain :		
☒ Sinus Rhythme	☐ QRS Rate : 73 / Menit	
☐ Sinus Tachycardia	☐ P - P Rate : 73 / Menit	
☐ Sinus Bradycardia	☐ QRS Axis : 61 / Derajat	
☐ Sinus Arrhythmia	☐ P - R Interval : 144 Detik	
☐ Low voltage	☐ Q - T Interval : Detik	
☐ AF / AFF	☐ SVES / VES : / Menit	
☐ SVT (PAT)	☐ Delta Wave / U Wave Di Lead :	
☐ VT / VF	.....	
☐ RBBB complete / incomplete	☐ Q wave di Lead :	
☐ LBBB complete / incomplete	.....	
☐ LVH	☐ r premordial di Lead :	
☐ RVH	.....	
☐ LAH	☐ ST depressed di Lead :	
☐ RAH	.....	
☐ First / second / third degree	☐ ST elevation di Lead :	
☐ A - V block	☐ T flat / T inverted di Lead :	
Kesan :	drama sinus 73 bpm	
.....	Normal axis	
.....	Normal ECG	
Anjuran :		

2026021108005802

2026-02-11 09:07:50

Vent. Rate (bpm)

79

25MLT10363ENL

EKG

AKHMAD FATHONI



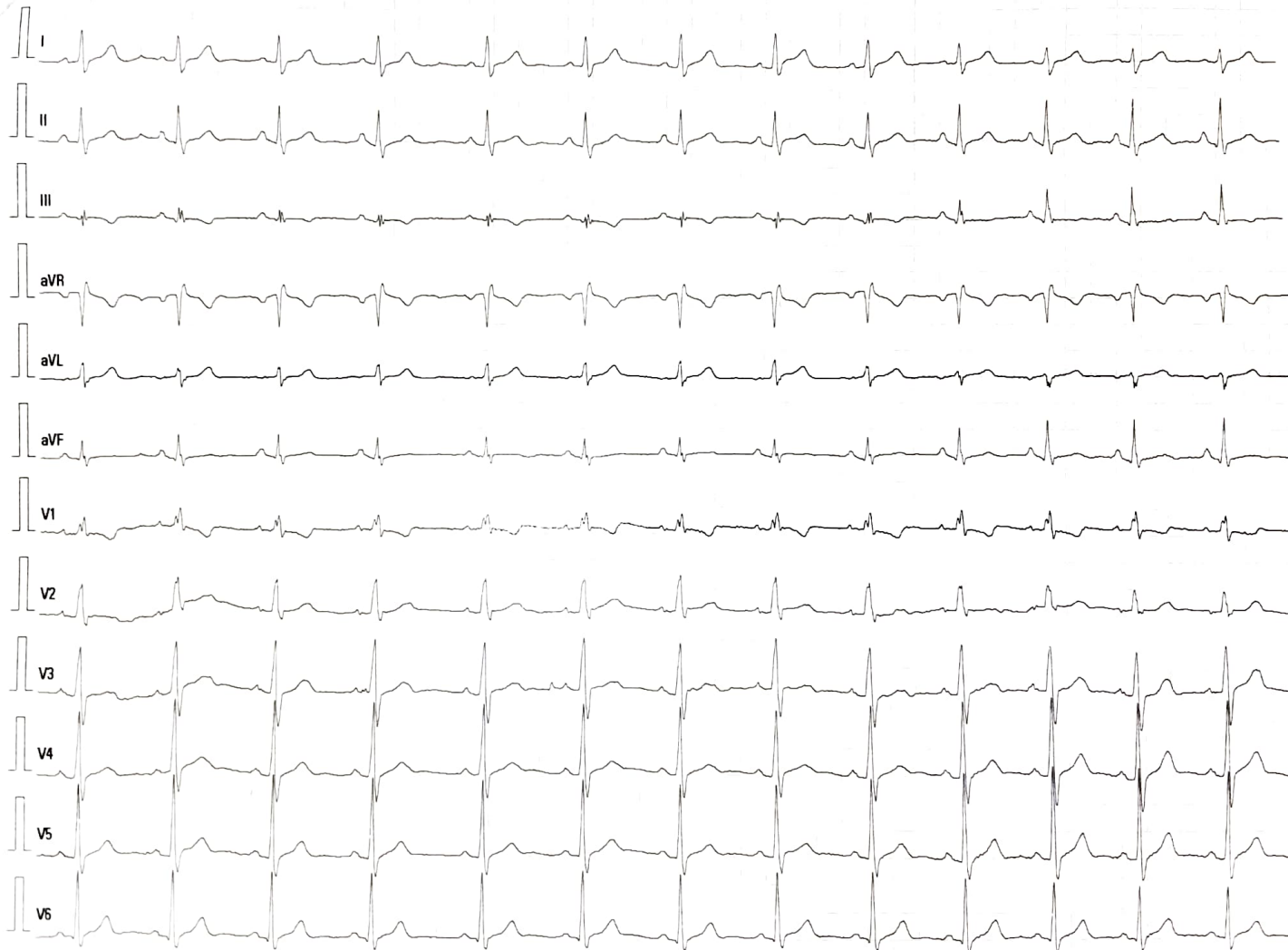

25 mm/s

10 mm/mV

50 Hz

BDR 35 Hz

LAB MEDIS & KLINIK BUDI SEHAT

02.10.00/V28.4.1

SN-FX-47006353

R

