

No. Register : 26MLT10459E
Tanggal Register : 11-02-2026
Nama Pasien : **Tn. ALIP SUPRIYANTO**
Usia : 32 Tahun 1 Bulan 13 Hari
Jenis Kelamin : Laki-laki
NPK : 42019.4397
Dokter : ---
Alamat Pasien :

No. Pasien : 0005260203645
No. KTP :
Tanggal Lahir : 29-12-1993
Pengirim : PT. MULTI SPUNINDO JAYA
Waktu cetak : 16-02-2026 20:41:45
DIVISI / DEPT : Direct Labour / PM B

Lokasi : DL MSJ
No. Telepon : /

Nama Test	Hasil
FISIK DOKTER	
ANAMNESIS ~	
Keluhan Umum ~	Tidak ada
Peny/Operasi yg prn diderita ~	Riwayat rawat inap di rumah sakit tahun 2017 karena tifoid Riwayat operasi patah tulang bahu tahun 2020
Riwayat penyakit keluarga ~	Ayah ada riwayat hipertensi
Kebiasaan ~	Merokok 12 batang / hari Minum kopi 2 gelas / hari
VITAL SIGN DAN KEADAAN UMUM ~	
Berat badan ~	68.5 kg
Tinggi badan ~	164.1 cm
Suhu badan ~	36.4 Derajat C
BMI ~	25.44 kg/m ²
Lingkar Perut ~	89.00 cm
Sistole ~	127 mmHg
Diastole ~	87 mmHg
Nadi ~	76 x/menit
Respirasi ~	20 x/menit
Saturasi O2 ~	99.0 %
Gizi ~	Lebih
Tatto ~	(-)
Tindik ~	(-)
Kulit ~	Tak ada kelainan
Rambut Kepala ~	Tak ada kelainan
KEPALA DAN LEHER ~	.

No. Register : 26MLT10459E
Tanggal Register : 11-02-2026
Nama Pasien : **Tn. ALIP SUPRIYANTO**
Usia : 32 Tahun 1 Bulan 13 Hari
Jenis Kelamin : Laki-laki
NPK : 42019.4397
Dokter : ---
Alamat Pasien :

No. Pasien : 0005260203645
No. KTP :
Tanggal Lahir : 29-12-1993
Pengirim : PT. MULTI SPUNINDO JAYA
Waktu cetak : 16-02-2026 20:41:45
DIVISI / DEPT : Direct Labour / PM B

Lokasi : DL MSJ
No. Telepon : /

Nama Test	Hasil
MATA ~	.
Visus OD ~	1.00
Visus OS ~	0.80
Koreksi Korelasi ~	----
Penglihatan Warna ~	Tidak buta warna
Lain-lain ~	----
THT ~	.
Telinga ~	Tak ada kelainan
Hidung ~	Tak ada kelainan
Tenggorokan ~	.
Faring ~	Tak ada kelainan
Laring ~	Tak ada kelainan
MULUT & GIGI ~	Gigi radix 34,44
LEHER ~	.
• Kelenjar Limfonoduli leher ~	Pembesaran (-) / (-)
• Kelenjar Tiroid ~	Pembesaran (-) / (-)
THORAX ~	.
• Simetris ~	(+)
• Emfisematus ~	(-)
Paru ~	.
• Suara dasar ~	.
Bronkial ~	(-)
Vesikuler ~	(+) N
• Suara tambahan ~	.

No. Register : 26MLT10459E
Tanggal Register : 11-02-2026
Nama Pasien : **Tn. ALIP SUPRIYANTO**
Usia : 32 Tahun 1 Bulan 13 Hari
Jenis Kelamin : Laki-laki
NPK : 42019.4397
Dokter : ---
Alamat Pasien :

No. Pasien : 0005260203645
No. KTP :
Tanggal Lahir : 29-12-1993
Pengirim : PT. MULTI SPUNINDO JAYA
Waktu cetak : 16-02-2026 20:41:45
DIVISI / DEPT : Direct Labour / PM B

Lokasi : DL MSJ
No. Telepon : /

Nama Test	Hasil
Ronki ~	(-)
Jantung ~	.
• Konfigurasi Kardiomegali ~	(-)
• Bising ~	(-)
• Gallop ~	(-)
ABDOMEN ~	.
Nyeri epigastrium ~	(-)
Asites ~	(-)
Masa ~	(-)
Hepar ~	Tak teraba
Limpa ~	Tak teraba
Ginjal ~	Tak teraba
Limfonoduli inguinal ~	Pembesaran (-) / (-)
EXTREMITAS ~	.
ATAS ~	Eritema Palmarum (-) / (-) Tremor (-) / (-) BAHU = Bentuk : Simetris (+) / (+)
BAWAH ~	Udem (-) / (-) Jalan pincang (-) / (-) Varices (-) / (-)
ROM (Range Of Motion) ~	Normal
Reflek patologis ~	Negatif
Motorik ~	Normal
Sensorik ~	Normal
Reflek fisiologis ~	Normal
Hemoroid ~	Tidak
LAIN - LAIN ~	Normal

No. Register : 26MLT10459E
Tanggal Register : 11-02-2026
Nama Pasien : **Tn. ALIP SUPRIYANTO**
Usia : 32 Tahun 1 Bulan 13 Hari
Jenis Kelamin : Laki-laki
NPK : 42019.4397
Dokter : ---
Alamat Pasien :

No. Pasien : 0005260203645
No. KTP :
Tanggal Lahir : 29-12-1993
Pengirim : PT. MULTI SPUNINDO JAYA
Waktu cetak : 16-02-2026 20:41:45
DIVISI / DEPT : Direct Labour / PM B

Lokasi : DL MSJ
No. Telepon : /

Nama Test	Hasil

Authorisasi,



dr. Achmad Iqbal Uswanas

No. Register : 26MLT10459E
Tanggal Register : 11-02-2026
Nama Pasien : **Tn. ALIP SUPRIYANTO**
Usia : 32 Tahun 1 Bulan 13 Hari
Jenis Kelamin : Laki-laki
NPK : 42019.4397
Dokter : ---
Alamat Pasien :

No. Pasien : 0005260203645
No. KTP :
Tanggal Lahir : 29-12-1993
Pengirim : PT. MULTI SPUNINDO JAYA
Waktu cetak : 16-02-2026 20:41:45
DIVISI / DEPT : Direct Labour / PM B

Lokasi : DL MSJ
No. Telepon : /

Nama Test	Hasil	Flag	Unit	Nilai Rujukan	Keterangan
HEMATOLOGI					
DARAH RUTIN ~					
Hemoglobin (HGB) ^	14.5		g/dL	13.5 - 17.5	
Jumlah Lekosit (WBC) ^	6.9		10 ³ sel/uL	4.4-11.3	
Jumlah Trombosit (PLT) ^	392		10 ³ sel/uL	150 - 450	
Hematokrit (PCV) ^	45.8		%	41.0 - 53.0	
Jumlah Eritrosit (RBC) ^	4.89		10^6 sel/uL	4.50 - 5.90	
Laju Endap Darah (LED) ~	5		mm/jam	<= 15	
Indeks Eritrosit ~					
MCV ~	93.7		fL	80 - 100	
MCH ~	29.7		pg/sel	26.0 - 34.0	
MCHC ~	31.7		g/dL	31.0 - 37.0	
Hitung Jenis (diff) ~					
• Basofil ~	0.4		%	0 - 1	
• Eosinofil ~	4.3	*	%	1 - 3	
• Neutrofil ~	50.8		%	50 - 70	
• Limfosit ~	36.8		%	20 - 40	
• Monosit ~	7.7		%	2 - 8	
• Lain-lain ~	Tidak ditemukan sel muda				
IMUNOSEROLOGI					
HBs Ag ~	Non Reactive			Non Reactive	
URINALISIS					
URINE RUTIN ~					
Warna ~	Kuning			Kuning	

No. Register : 26MLT10459E
Tanggal Register : 11-02-2026
Nama Pasien : **Tn. ALIP SUPRIYANTO**
Usia : 32 Tahun 1 Bulan 13 Hari
Jenis Kelamin : Laki-laki
NPK : 42019.4397
Dokter : ---
Alamat Pasien :

No. Pasien : 0005260203645
No. KTP :
Tanggal Lahir : 29-12-1993
Pengirim : PT. MULTI SPUNINDO JAYA
Waktu cetak : 16-02-2026 20:41:45
DIVISI / DEPT : Direct Labour / PM B

Lokasi : DL MSJ
No. Telepon : /

Nama Test	Hasil	Flag	Unit	Nilai Rujukan	Keterangan
Kejernihan ~	Agak keruh			Jernih	
pH ^	7.0			4.8 - 7.8	
Berat Jenis ^	1.015			1.005 - 1.030	
Protein ^	Negatif			Negatif	
Reduksi ^	Negatif			Negatif	
Keton ^	Negatif			Negatif	
Bilirubin ^	Negatif			Negatif	
Urobilinogen ^	Positif			Positif	
Darah (Hb/Eri) ^	Negatif			Negatif	
Nitrit ^	Negatif			Negatif	
Lekosit Esterase ^	Negatif			Negatif	
Sedimen : ~					
• Lekosit ~	2 -- 3		/LPB	4 - 5	
• Eritrosit ~	0		/LPB	0 - 1	
• Epitel ~	1 -- 2 /tr		/LPK		sk : epitel skuamous ; tr : epitel transisional
• Silinder ~	Negatif		/LPK	Negatif	
• Kristal ~	Ca Oxalat (+), Cholesterol (+)		/LPK	Negatif	
• Bakteri ~	Positif (+)		/LPB	Negatif	
• Jamur ~	Negatif		/LPB	Negatif	
• Lain-lain ~	Negatif			Negatif	

No. Register : 26MLT10459E
Tanggal Register : 11-02-2026
Nama Pasien : **Tn. ALIP SUPRIYANTO**
Usia : 32 Tahun 1 Bulan 13 Hari
Jenis Kelamin : Laki-laki
NPK : 42019.4397
Dokter : ---
Alamat Pasien :

No. Pasien : 0005260203645
No. KTP :
Tanggal Lahir : 29-12-1993
Pengirim : PT. MULTI SPUNINDO JAYA
Waktu cetak : 16-02-2026 20:41:45
DIVISI / DEPT : Direct Labour / PM B

Lokasi : DL MSJ
No. Telepon : /

Nama Test	Hasil	Flag	Unit	Nilai Rujukan	Keterangan

Authorisasi,



dr. Diah Puspita Rini, Sp.PK

No. Register : 26MLT10459E
Tanggal Register : 11-02-2026
Nama Pasien : **Tn. ALIP SUPRIYANTO**
Usia : 32 Tahun 1 Bulan 13 Hari
Jenis Kelamin : Laki-laki
NPK : 42019.4397
Dokter : ---
Alamat Pasien :

No. Pasien : 0005260203645
No. KTP :
Tanggal Lahir : 29-12-1993
Pengirim : PT. MULTI SPUNINDO JAYA
Waktu cetak : 16-02-2026 20:41:45
DIVISI / DEPT : Direct Labour / PM B

Lokasi : DL MSJ
No. Telepon : /

Nama Test	Hasil
ELEKTROKARDIOGRAM	
Electrocardiogram 12 Chanel ~	Dokter Pembaca : dr. Alisia Yuana Putri SpJP (K) K.Ped.PJB, FIHA
Kesimpulan EKG ~	Irama Sinus 64 Bpm Normal Axis Normal ECG

Authorisasi,



dr. Alisia Yuana P. Sp.JP

No. Register : 26MLT10459E
Tanggal Register : 11-02-2026
Nama Pasien : **Tn. ALIP SUPRIYANTO**
Usia : 32 Tahun 1 Bulan 13 Hari
Jenis Kelamin : Laki-laki
NPK : 42019.4397
Dokter : ---
Alamat Pasien :

No. Pasien : 0005260203645
No. KTP :
Tanggal Lahir : 29-12-1993
Pengirim : PT. MULTI SPUNINDO JAYA
Waktu cetak : 16-02-2026 20:41:45
DIVISI / DEPT : Direct Labour / PM B

Lokasi : DL MSJ
No. Telepon : /

Nama Test	Hasil
RONTGEN Thorax ~	Dokter Pembaca : dr. Ida Bagus Gede Ramayuda, Sp. Rad Foto thorax PA Cor : besar dan bentuk normal Pulmo : Tak tampak infiltrat Sinus phrenicocostalis kanan kiri tajam Hemidiafragma kanan kiri tampak baik Tampak terpasang internal fiksasi di os clavícula kanan dengan garis fraktur yang masih terlihat samar
Kesimpulan Ro. Thorax ~	Hasil : Cor dan pulmo dalam batas normal terpasang internal fiksasi di os clavícula kanan dengan garis fraktur yang masih terlihat samar

Authorisasi,



dr. Ida Bagus Gede R., SpRad

No. Register : 26MLT10459E
Tanggal Register : 11-02-2026
Nama Pasien : **Tn. ALIP SUPRIYANTO**
Usia : 32 Tahun 1 Bulan 13 Hari
Jenis Kelamin : Laki-laki
NPK : 42019.4397
Dokter : ---
Alamat Pasien :

No. Pasien : 0005260203645
No. KTP :
Tanggal Lahir : 29-12-1993
Pengirim : PT. MULTI SPUNINDO JAYA
Waktu cetak : 16-02-2026 20:41:45
DIVISI / DEPT : Direct Labour / PM B

Lokasi : DL MSJ
No. Telepon : /

HASIL GENERAL CHECK UP

Laboratorium

HEMATOLOGI : Dalam batas normal
SEROLOGI IMMUNOLOGI : Hbs Ag (Non Reactive)
URINE : Kristal urine (Ca Oxalat (+), Cholesterol (+))

Non Laboratorium

FISIK DOKTER : Gangguan refraksi visus mata kiri (0.80)
Kelebihan berat badan - BMI (25.44 kg/m²)
Gigi (Gigi radix 34,44)
RONTGEN : Terdapat kelainan Foto Thorax (Hasil :
Cor dan pulmo dalam batas normal
terpasang internal fiksasi di os clavícula kanan dengan garis fraktur yang masih terlihat samar)
EKG : Irama Sinus 64 Bpm
Normal Axis
Normal ECG

KESIMPULAN AKHIR :

- FIT WITH NOTE

SARAN :

- Kontrol berat badan dengan perbanyak minum air putih, olahraga, makanan kaya serat, pilih karbohidrat kompleks (beras merah, gandum, oat meal, sereal)
- Kurangi paparan sinar secara langsung kemata seperti penggunaan HP dan komputer terlalu lama, istirahatkan mata setelah 2 jam penggunaan
- Perhatikan kesehatan gigi dan mulut
- Konsultasi dokter untuk evaluasi lebih lanjut hasil rontgen thorax
- Lakukan pemeriksaan Anti HBs untuk menilai kadar antibodi terhadap Hepatitis B, apabila hasil non reactive -> lakukan vaksinasi Hepatitis B
- Kristal urine (endapan dalam urine) perlu evaluasi lebih lanjut bila ada keluhan pada saluran kencing, perbanyak minum air putih

No. Register : 26MLT10459E
Tanggal Register : 11-02-2026
Nama Pasien : **Tn. ALIP SUPRIYANTO**
Usia : 32 Tahun 1 Bulan 13 Hari
Jenis Kelamin : Laki-laki
NPK : 42019.4397
Dokter : ---
Alamat Pasien :

No. Pasien : 0005260203645
No. KTP :
Tanggal Lahir : 29-12-1993
Pengirim : PT. MULTI SPUNINDO JAYA
Waktu cetak : 16-02-2026 20:41:45
DIVISI / DEPT : Direct Labour / PM B

Lokasi : DL MSJ
No. Telepon : /

HASIL GENERAL CHECK UP

Surabaya, Februari 2026
Penanggung jawab



dr. Christina Fanny Wijaya



26MLT10459E

Tn. ALIP SUPRIYANTO

M / 29-DEC-1993 / 32 Tahun 1 Bulan 13 Hari

☐ CHECK UP	☐ HIPERTENSI	☐ ARRHYTMIA
☐ CHEST PAIN	☐ PULMONARY DISEASE	☐ OBESITAS
☐ Keluhan / gejala lain :		
☒ Sinus Rhythme	☐ QRS Rate : 64 / Menit	
☐ Sinus Tachycardia	☐ P - P Rate : 64 / Menit	
☐ Sinus Bradycardia	☐ QRS Axis : 71 / Derajat	
☐ Sinus Arrhythmia	☐ P - R Interval : 140 Detik	
☐ Low voltage	☐ Q - T Interval : Detik	
☐ AF / AFF	☐ SVES / VES : / Menit	
☐ SVT (PAT)	☐ Delta Wave / U Wave Di Lead :	
☐ VT / VF	.....	
☐ RBBB complete / incomplete	☐ Q wave di Lead :	
☐ LBBB complete / incomplete	.....	
☐ LVH	☐ r premordial di Lead :	
☐ RVH	.....	
☐ LAH	☐ ST depressed di Lead :	
☐ RAH	.....	
☐ First / second / third degree	☐ ST elevation di Lead :	
☐ A - V block	☐ T flat / T inverted di Lead :	
Kesan :	Drama sinus 64 bpm	
.....	Normal axis	
.....	Normal ECG	
Anjuran :		



Jl. Gubeng Pojok No. 29 Surabaya, T : (031) 33979888

2026021107473207

2026-02-11 01:50:28 PM

Vent. Rate (bpm)

64



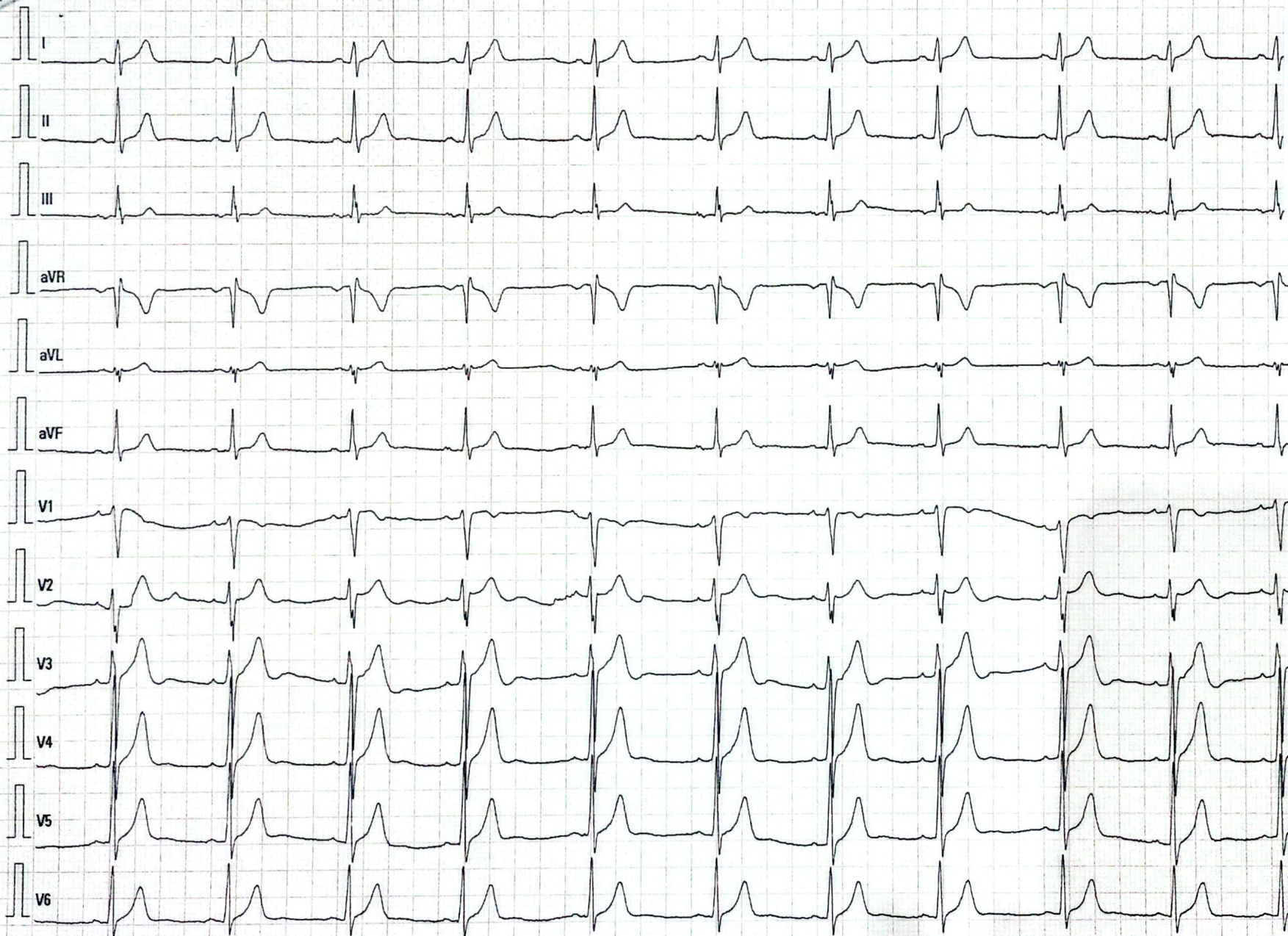

25 mm/s

10 mm/mV
mindray

BDR 35 Hz

LAB MEDIS & KLINIK BUDI SEHAT

02.10.00/V28.4.1

SN:FX-47006394



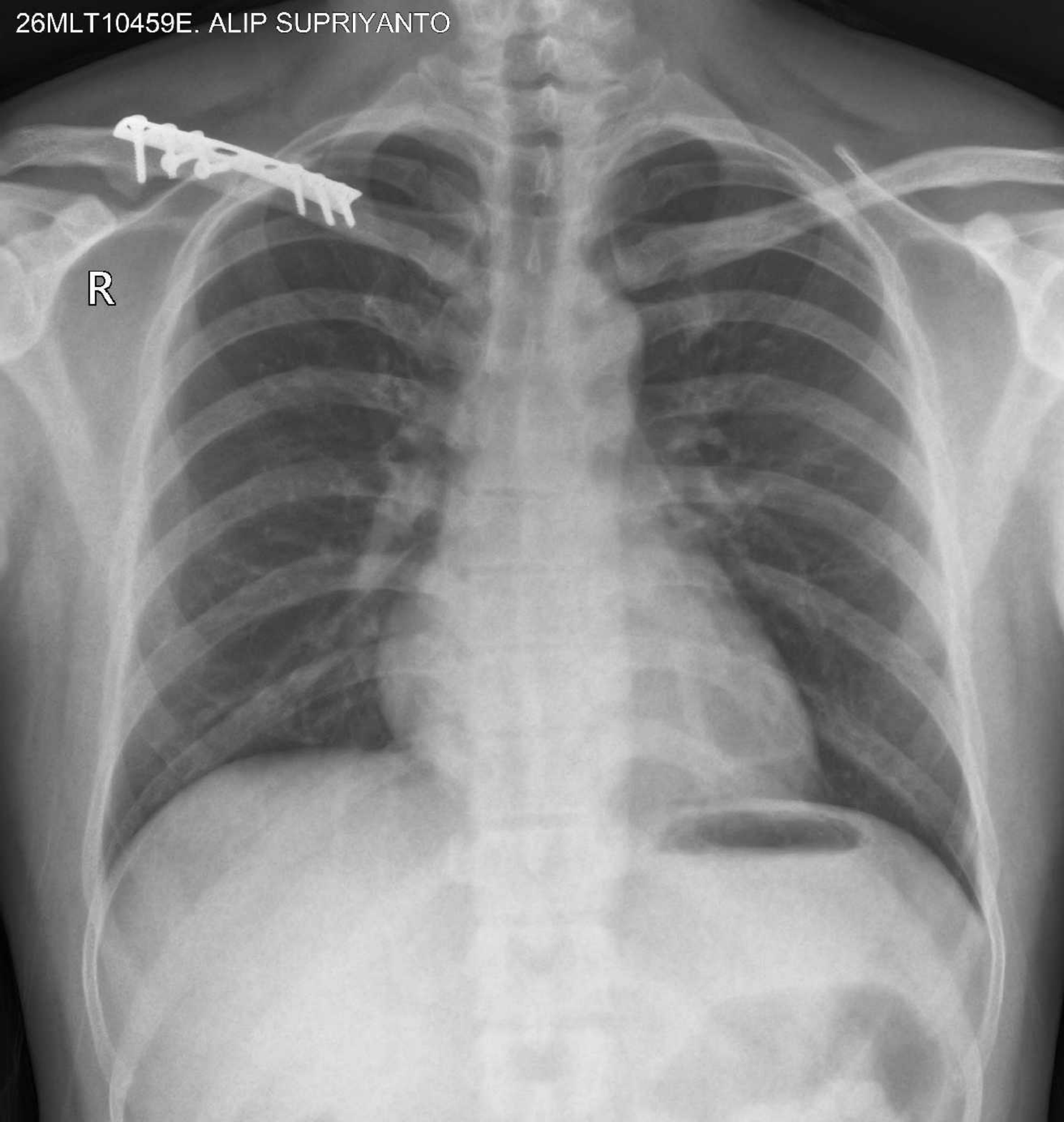

R