

No. Register	: 26MLT10240E	No. Pasien	: 0005260202999
Tanggal Register	: 10-02-2026	No. KTP	:
Nama Pasien	: Tn. EKO ARDI ANSAH	Tanggal Lahir	: 15-02-1991
Usia	: 34 Tahun 11 Bulan 23 Hari	Pengirim	: PT. MULTI SPUNINDO JAYA
Jenis Kelamin	: Laki-laki	Waktu cetak	: 18-02-2026 13:38:00
NPK	: 42020.44	DIVISI / DEPT	: Direct Labour / PM E
Dokter	: ---		
Alamat Pasien	:		
Lokasi	: DL MSJ		
No. Telepon	: / +6285856440045		

Nama Test	Hasil
FISIK DOKTER	
ANAMNESA ~	
Keluhan Umum ~	Tidak ada
Peny/Operasi yg prn diderita ~	MRS karena lambung desember 2015, riwayat sakit paru-paru, batuk darah (TBC) 2003. riwayat cairan paru november 2025
Riwayat penyakit keluarga ~	Sakit Gula (Diabetes Mellitus) (-) Sakit Tekanan Darah Tinggi (+ ayah) Sakit Jantung (-) Sakit Asthma (-)
Kebiasaan ~	Merokok (sudah berhenti sejak september 2025) ; Olahraga (-); Alkohol (-) ; Obat-obatan (-)
VITAL SIGN DAN KEADAAN UMUM ~	
Berat badan ~	77.0 kg
Tinggi badan ~	166.0 cm
Suhu badan ~	36.2 Derajat C
BMI ~	27.94 kg/m ²
Lingkar Perut ~	94.00 cm
Sistole ~	141 mmHg
Diastole ~	106 mmHg
Nadi ~	95 x/menit
Respirasi ~	17 x/menit
Saturasi O2 ~	97.0 %
Gizi ~	Lebih
Tatto ~	(-)
Tindik ~	(-)
Kulit ~	Tak ada kelainan

No. Register	: 26MLT10240E	No. Pasien	: 0005260202999
Tanggal Register	: 10-02-2026	No. KTP	:
Nama Pasien	: Tn. EKO ARDI ANSAH	Tanggal Lahir	: 15-02-1991
Usia	: 34 Tahun 11 Bulan 23 Hari	Pengirim	: PT. MULTI SPUNINDO JAYA
Jenis Kelamin	: Laki-laki	Waktu cetak	: 18-02-2026 13:38:00
NPK	: 42020.44	DIVISI / DEPT	: Direct Labour / PM E
Dokter	: ---		
Alamat Pasien	:		
Lokasi	: DL MSJ		
No. Telepon	: / +6285856440045		

Nama Test	Hasil
Rambut Kepala ~	Tak ada kelainan
KEPALA DAN LEHER ~	.
MATA ~	.
Visus OD ~	0.50
Visus OS ~	1.00
Koreksi Korelasi ~	----
Penglihatan Warna ~	Tidak buta warna
Lain-lain ~	----
THT ~	.
Telinga ~	Tak ada kelainan
Hidung ~	Tak ada kelainan
Tenggorokan ~	.
Faring ~	Tak ada kelainan
Laring ~	Tak ada kelainan
MULUT & GIGI ~	Gigi terdapat karang di gigi geraham kanan, kiri, atas, bawah
LEHER ~	.
• Kelenjar Limfonoduli leher ~	Pembesaran (-) / (-)
• Kelenjar Tiroid ~	Pembesaran (-) / (-)
THORAX ~	.
• Simetris ~	(+)
• Emfisematus ~	(-)
Paru ~	.
• Suara dasar ~	.
Bronkial ~	(-)

No. Register	: 26MLT10240E	No. Pasien	: 0005260202999
Tanggal Register	: 10-02-2026	No. KTP	:
Nama Pasien	: Tn. EKO ARDI ANSAH	Tanggal Lahir	: 15-02-1991
Usia	: 34 Tahun 11 Bulan 23 Hari	Pengirim	: PT. MULTI SPUNINDO JAYA
Jenis Kelamin	: Laki-laki	Waktu cetak	: 18-02-2026 13:38:00
NPK	: 42020.44	DIVISI / DEPT	: Direct Labour / PM E
Dokter	: ---		
Alamat Pasien	:		
Lokasi	: DL MSJ		
No. Telepon	: / +6285856440045		

Nama Test	Hasil
Vesikuler ~	(+) N
• Suara tambahan ~	.
Ronki ~	(-)
Jantung ~	.
• Konfigurasi Kardiomegali ~	
• Bising ~	(-)
• Gallop ~	(-)
ABDOMEN ~	.
Nyeri epigastrium ~	(-)
Asites ~	(-)
Masa ~	(-)
Hepar ~	Tak teraba
Limpa ~	Tak teraba
Ginjal ~	Tak teraba
Limfonoduli inguinal ~	Pembesaran (-) / (-)
EXTREMITAS ~	.
ATAS ~	Eritema Palmarum (-) / (-) Tremor (-) / (-) BAHU = Bentuk : Simetris (+) / (+)
BAWAH ~	Udem (-) / (-) Jalan pincang (-) / (-) Varices (-) / (-)
ROM (Range Of Motion) ~	Normal
Reflek patologis ~	Negatif
Motorik ~	Normal
Sensorik ~	Normal
Reflek fisiologis ~	Normal

No. Register : 26MLT10240E
Tanggal Register : 10-02-2026
Nama Pasien : **Tn. EKO ARDI ANSAH**
Usia : 34 Tahun 11 Bulan 23 Hari
Jenis Kelamin : Laki-laki
NPK : 42020.44
Dokter : ---
Alamat Pasien :

Lokasi : DL MSJ
No. Telepon : / +6285856440045

No. Pasien : 0005260202999
No. KTP :
Tanggal Lahir : 15-02-1991
Pengirim : PT. MULTI SPUNINDO JAYA
Waktu cetak : 18-02-2026 13:38:00
DIVISI / DEPT : Direct Labour / PM E

Nama Test	Hasil
Hemoroid ~	Tidak
LAIN - LAIN ~	Normal

Authorisasi,



dr. Gita Jayanata

No. Register	: 26MLT10240E	No. Pasien	: 0005260202999
Tanggal Register	: 10-02-2026	No. KTP	:
Nama Pasien	: Tn. EKO ARDI ANSAH	Tanggal Lahir	: 15-02-1991
Usia	: 34 Tahun 11 Bulan 23 Hari	Pengirim	: PT. MULTI SPUNINDO JAYA
Jenis Kelamin	: Laki-laki	Waktu cetak	: 18-02-2026 13:38:00
NPK	: 42020.44	DIVISI / DEPT	: Direct Labour / PM E
Dokter	: ---		
Alamat Pasien	:		
Lokasi	: DL MSJ		
No. Telepon	: / +6285856440045		

Nama Test	Hasil	Flag	Unit	Nilai Rujukan	Keterangan
HEMATOLOGI					
DARAH RUTIN ~					
Hemoglobin (HGB) ^	16.5		g/dL	13.5 - 17.5	
Jumlah Lekosit (WBC) ^	8.7		10 ³ sel/uL	4.4-11.3	
Jumlah Trombosit (PLT) ^	237		10 ³ sel/uL	150 - 450	
Hematokrit (PCV) ^	55.3	*	%	41.0 - 53.0	
Jumlah Eritrosit (RBC) ^	5.46		10^6 sel/uL	4.50 - 5.90	
Laju Endap Darah (LED) ~	3		mm/jam	<= 15	
Indeks Eritrosit ~					
MCV ~	101.3	*	fL	80 - 100	
MCH ~	30.2		pg/sel	26.0 - 34.0	
MCHC ~	29.8	*	g/dL	31.0 - 37.0	
Hitung Jenis (diff) ~					
• Basofil ~	0.3		%	0 - 1	
• Eosinofil ~	1.6		%	1 - 3	
• Neutrofil ~	58.1		%	50 - 70	
• Limfosit ~	31.0		%	20 - 40	
• Monosit ~	9.0	*	%	2 - 8	
• Lain-lain ~	Tidak ditemukan sel muda				
IMUNOSEROLOGI					
HBs Ag ~	Non Reactive			Non Reactive	
URINALISIS					
URINE RUTIN ~					
Warna ~	Kuning			Kuning	

No. Register	: 26MLT10240E	No. Pasien	: 0005260202999
Tanggal Register	: 10-02-2026	No. KTP	:
Nama Pasien	: Tn. EKO ARDI ANSAH	Tanggal Lahir	: 15-02-1991
Usia	: 34 Tahun 11 Bulan 23 Hari	Pengirim	: PT. MULTI SPUNINDO JAYA
Jenis Kelamin	: Laki-laki	Waktu cetak	: 18-02-2026 13:38:00
NPK	: 42020.44	DIVISI / DEPT	: Direct Labour / PM E
Dokter	: ---		
Alamat Pasien	:		
Lokasi	: DL MSJ		
No. Telepon	: / +6285856440045		

Nama Test	Hasil	Flag	Unit	Nilai Rujukan	Keterangan
Kejernihan ~	Agak keruh			Jernih	
pH ^	6.0			4.8 - 7.8	
Berat Jenis ^	1.010			1.005 - 1.030	
Protein ^	Negatif			Negatif	
Reduksi ^	Negatif			Negatif	
Keton ^	Negatif			Negatif	
Bilirubin ^	Negatif			Negatif	
Urobilinogen ^	Positif			Positif	
Darah (Hb/Eri) ^	Negatif			Negatif	
Nitrit ^	Negatif			Negatif	
Lekosit Esterase ^	Negatif			Negatif	
Sedimen : ~					
• Lekosit ~	1 -- 2		/LPB	4 - 5	
• Eritrosit ~	0		/LPB	0 - 1	
• Epitel ~	1 -- 2 /tr		/LPK		sk : epitel skuamous ; tr : epitel transisional
• Silinder ~	Negatif		/LPK	Negatif	
• Kristal ~	Negatif		/LPK	Negatif	
• Bakteri ~	Positif (+)		/LPB	Negatif	
• Jamur ~	Negatif		/LPB	Negatif	
• Lain-lain ~	Negatif			Negatif	

No. Register	: 26MLT10240E	No. Pasien	: 0005260202999
Tanggal Register	: 10-02-2026	No. KTP	:
Nama Pasien	: Tn. EKO ARDI ANSAH	Tanggal Lahir	: 15-02-1991
Usia	: 34 Tahun 11 Bulan 23 Hari	Pengirim	: PT. MULTI SPUNINDO JAYA
Jenis Kelamin	: Laki-laki	Waktu cetak	: 18-02-2026 13:38:00
NPK	: 42020.44	DIVISI / DEPT	: Direct Labour / PM E
Dokter	: ---		
Alamat Pasien	:		
Lokasi	: DL MSJ		
No. Telepon	: / +6285856440045		

Nama Test	Hasil	Flag	Unit	Nilai Rujukan	Keterangan

Authorisasi,



dr. Diah Puspita Rini, Sp.PK

* Hasil diluar range nilai normal yang digunakan
Pemeriksaan dirujuk
^ Parameter tersebut telah terakreditasi SNI ISO 15189:2012 oleh KAN
~ Parameter tersebut belum terakreditasi SNI ISO 15189:2012 oleh KAN

No. Register	: 26MLT10240E	No. Pasien	: 0005260202999
Tanggal Register	: 10-02-2026	No. KTP	:
Nama Pasien	: Tn. EKO ARDI ANSAH	Tanggal Lahir	: 15-02-1991
Usia	: 34 Tahun 11 Bulan 23 Hari	Pengirim	: PT. MULTI SPUNINDO JAYA
Jenis Kelamin	: Laki-laki	Waktu cetak	: 18-02-2026 13:38:00
NPK	: 42020.44	DIVISI / DEPT	: Direct Labour / PM E
Dokter	: ---		
Alamat Pasien	:		
Lokasi	: DL MSJ		
No. Telepon	: / +6285856440045		

Nama Test	Hasil
ELEKTROKARDIOGRAM	
Electrocardiogram 12 Chanel ~	Dr. Sadewantoro, dr, Sp.JP
Kesimpulan EKG ~	Hasil : Irama Sinus Tachycardia 101 Bpm RAD (Right Axis Deviation) CRBBB

Authorisasi,



dr. Sadewantoro, Sp.JP

No. Register	: 26MLT10240E	No. Pasien	: 0005260202999
Tanggal Register	: 10-02-2026	No. KTP	:
Nama Pasien	: Tn. EKO ARDI ANSAH	Tanggal Lahir	: 15-02-1991
Usia	: 34 Tahun 11 Bulan 23 Hari	Pengirim	: PT. MULTI SPUNINDO JAYA
Jenis Kelamin	: Laki-laki	Waktu cetak	: 18-02-2026 13:38:00
NPK	: 42020.44	DIVISI / DEPT	: Direct Labour / PM E
Dokter	: ---		
Alamat Pasien	:		
Lokasi	: DL MSJ		
No. Telepon	: / +6285856440045		

Nama Test	Hasil
RONTGEN	
Thorax ~	Dokter Pembaca : dr. Ida Bagus Gede Ramayuda, Sp. Rad Foto thorax PA Cor : batas kanan kiri jantung tertutup bayangan opasitas vertebra dan dinding thorax kiri Pulmo : tampak kolaps lobus inferior paru kiri Sinus phrenicocostalis kanan kiri tajam Hemidiafragma kanan kiri tampak baik Tulang tulang normal
Kesimpulan Ro. Thorax ~	Hasil = Atelektasia lobus inferior paru kiri Belum dapat menyingkir kelainan penyebab, seperti massa atau proses spesifik

Authorisasi,

dr. Ida Bagus Gede R., SpRad

No. Register	: 26MLT10240E	No. Pasien	: 0005260202999
Tanggal Register	: 10-02-2026	No. KTP	:
Nama Pasien	: Tn. EKO ARDI ANSAH	Tanggal Lahir	: 15-02-1991
Usia	: 34 Tahun 11 Bulan 23 Hari	Pengirim	: PT. MULTI SPUNINDO JAYA
Jenis Kelamin	: Laki-laki	Waktu cetak	: 18-02-2026 13:38:00
NPK	: 42020.44	DIVISI / DEPT	: Direct Labour / PM E
Dokter	: ---		
Alamat Pasien	:		
Lokasi	: DL MSJ		
No. Telepon	: / +6285856440045		

HASIL GENERAL CHECK UP

Laboratorium

HEMATOLOGI : Dalam batas normal
SEROLOGI IMMUNOLOGI : Hbs Ag (Non Reactive)
URINE : Dalam batas normal

Non Laboratorium

FISIK DOKTER : Kelebihan berat badan - BMI (27.94 kg/m²)
Tekanan darah diastole meningkat (106 mmHg)
Tekanan darah sistole meningkat (141 mmHg)
Gangguan refraksi visus mata kanan (0.50)
Gigi (Gigi terdapat karang di gigi geraham kanan, kiri, atas, bawah)

RONTGEN : Terdapat kelainan Foto Thorax (Hasil =
Atektasia lobus inferior paru kiri
Belum dapat menyingkir kelainan penyebab, seperti massa atau proses spesifik)

EKG : Terdapat kelainan EKG (Hasil :
Irama Sinus Tachycardia 101 Bpm
RAD (Right Axis Deviation)
CRBBB
)

KESIMPULAN AKHIR :

- TEMPORARY UNFIT

SARAN :

- Kontrol berat badan dengan perbanyak minum air putih, olahraga, makanan kaya serat, pilih karbohidrat kompleks (beras merah, gandum, oat meal, sereal)
- Diet rendah garam, kontrol teratur tekanan darah
- Olah raga teratur dan perbanyak makanan tinggi kalium (belimbing buah, pisang, timun, seledri) untuk membantu menurunkan tekanan darah
- Perbanyak makanan tinggi vitamin A (wortel, tomat, ikan) untuk memelihara kesehatan mata
- Perhatikan kesehatan gigi dan mulut
- Konsultasi dokter untuk evaluasi lebih lanjut hasil rontgen thorax
- Lakukan pemeriksaan Anti HBs untuk menilai kadar antibodi terhadap Hepatitis B, apabila hasil non reactive -> lakukan vaksinasi Hepatitis B
- Konsul dokter jantung untuk evaluasi kelainan EKG

No. Register : 26MLT10240E
Tanggal Register : 10-02-2026
Nama Pasien : **Tn. EKO ARDI ANSAH**
Usia : 34 Tahun 11 Bulan 23 Hari
Jenis Kelamin : Laki-laki
NPK : 42020.44
Dokter : ---
Alamat Pasien :

Lokasi : DL MSJ
No. Telepon : / +6285856440045

No. Pasien : 0005260202999
No. KTP :
Tanggal Lahir : 15-02-1991
Pengirim : PT. MULTI SPUNINDO JAYA
Waktu cetak : 18-02-2026 13:38:00
DIVISI / DEPT : Direct Labour / PM E

HASIL GENERAL CHECK UP

Surabaya, Februari 2026
Penanggung jawab


dr. Christina Fanny Wijaya

2026-02-10 15:33:43

Heart Rate: 101 bpm

Hosp: Pre EKG ART/ ANSAH / 24

ID :
Name :
Age :
Sex :
H : / W :

26MLT10240ENL



EKG



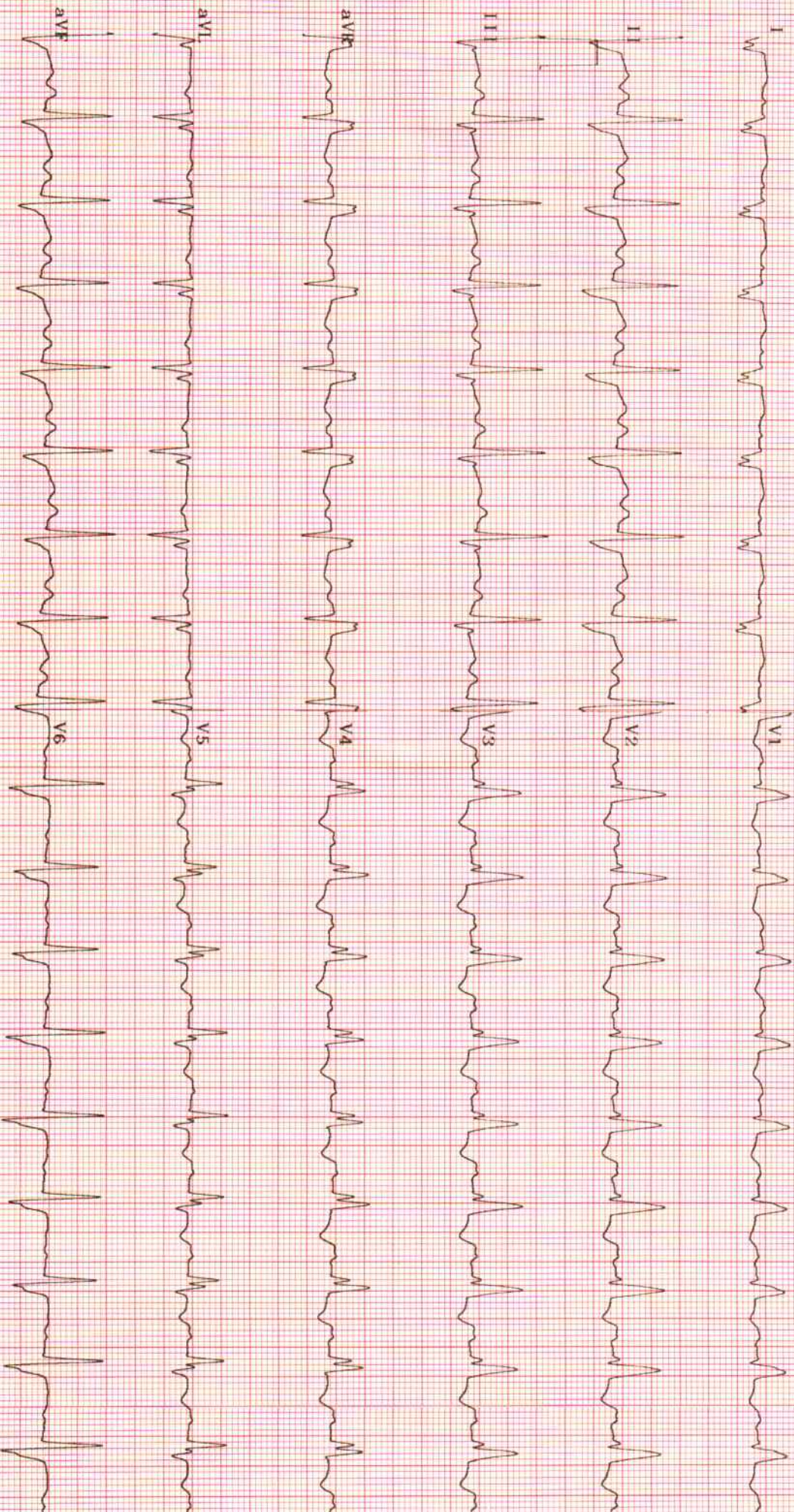

- | | | |
|--|--|------------------------------------|
| ☒ CHECK UP | ☐ HIPERTENSI | ☐ ARRHYTMIA |
| ☐ CHEST PAIN | ☐ PULMONARY DISEASE | ☐ OBESITAS |
| ☐ Keluhan / gejala lain : | | |

- | | |
|--|--|
| ☐ Sinus Rhythme | ☐ QRS Rate : 101 / Menit |
| ☒ Sinus Tachycardia | ☐ P - P Rate : / Menit |
| ☐ Sinus Bradycardia | ☐ QRS Axis : Derajat |
| ☐ Sinus Arrhythmia | ☐ P - R Interval : Detik |
| ☐ Low voltage | ☐ Q - T Interval : Detik |
| ☐ AF / AFF | ☐ SVES / VES : / Menit |
| ☐ SVT (PAT) | ☐ Delta Wave / U Wave Di Lead : |
| ☐ VT / VF | |
| ☒ RBBB complete / incomplete | ☐ Q wave di Lead : |
| ☐ LBBB complete / incomplete | |
| ☐ LVH | ☐ r premordial di Lead : |
| ☐ RVH | |
| ☐ LAH | ☐ ST depressed di Lead : |
| ☐ RAH | |
| ☐ First / second / third degree | ☐ ST elevation di Lead : |
| ☐ A - V block | ☐ T flat / T inverted di Lead : |

Kesan : RAD, Sinus Takikardia 101 x/m, CRBBB
(ABNORMAL)

Anjuran : Konsultasi ke dokter spesialis jantung


Dr. Sadewantoro, dr, Sp.JP
Spesialis Jantung

