

No. Register : 26MLT10485E
Tanggal Register : 11-02-2026
Nama Pasien : **Tn. RIZCKY RIASTYAWAN**
Usia : 38 Tahun 1 Bulan 2 Hari
Jenis Kelamin : Laki-laki
NPK : 42023.4413
Dokter : ---
Alamat Pasien :

No. Pasien : 0005260203671
No. KTP :
Tanggal Lahir : 09-01-1988
Pengirim : PT. MULTI SPUNINDO JAYA
Waktu cetak : 16-02-2026 20:51:01
DIVISI / DEPT : Direct Labour / PM C

Lokasi : DL MSJ
No. Telepon : / +6281235905496

Nama Test	Hasil
FISIK DOKTER	
ANAMNESIS ~	
Keluhan Umum ~	Tidak ada
Peny/Operasi yg prn diderita ~	Riwayat masuk rumah sakit diagnosa tipoid fever 4 tahun yang lalu Riwayat hipertensi 10 tahun Riwayat hemoroid 2 minggu lalu
Riwayat penyakit keluarga ~	Ibu ; hipertensi
Kebiasaan ~	perokok sudah 10 tahun, sehari 1 bungkus
VITAL SIGN DAN KEADAAN UMUM ~	
Berat badan ~	65.7 kg
Tinggi badan ~	162.3 cm
Suhu badan ~	36.3 Derajat C
BMI ~	24.94 kg/m ²
Lingkar Perut ~	88.00 cm
Sistole ~	131 mmHg
Diastole ~	92 mmHg
Nadi ~	96 x/menit
Respirasi ~	20 x/menit
Saturasi O2 ~	98.0 %
Gizi ~	Cukup
Tatto ~	(-)
Tindik ~	(-)
Kulit ~	Tak ada kelainan
Rambut Kepala ~	Tak ada kelainan
KEPALA DAN LEHER ~	.

No. Register : 26MLT10485E
Tanggal Register : 11-02-2026
Nama Pasien : **Tn. RIZCKY RIASTYAWAN**
Usia : 38 Tahun 1 Bulan 2 Hari
Jenis Kelamin : Laki-laki
NPK : 42023.4413
Dokter : ---
Alamat Pasien :

No. Pasien : 0005260203671
No. KTP :
Tanggal Lahir : 09-01-1988
Pengirim : PT. MULTI SPUNINDO JAYA
Waktu cetak : 16-02-2026 20:51:01
DIVISI / DEPT : Direct Labour / PM C

Lokasi : DL MSJ
No. Telepon : / +6281235905496

Nama Test	Hasil
MATA ~	.
Visus OD ~	0.30
Visus OS ~	0.40
Koreksi Korelasi ~	----
Penglihatan Warna ~	Tidak buta warna
Lain-lain ~	----
THT ~	.
Telinga ~	Tak ada kelainan
Hidung ~	Tak ada kelainan
Tenggorokan ~	.
Faring ~	Tak ada kelainan
Laring ~	Tak ada kelainan
MULUT & GIGI ~	Gigi caries 8 kanan atas
LEHER ~	.
• Kelenjar Limfonoduli leher ~	Pembesaran (-) / (-)
• Kelenjar Tiroid ~	Pembesaran (-) / (-)
THORAX ~	.
• Simetris ~	(+)
• Emfisematus ~	(-)
Paru ~	.
• Suara dasar ~	.
Bronkial ~	(-)
Vesikuler ~	(+) N
• Suara tambahan ~	.

No. Register : 26MLT10485E
Tanggal Register : 11-02-2026
Nama Pasien : **Tn. RIZCKY RIASTYAWAN**
Usia : 38 Tahun 1 Bulan 2 Hari
Jenis Kelamin : Laki-laki
NPK : 42023.4413
Dokter : ---
Alamat Pasien :

No. Pasien : 0005260203671
No. KTP :
Tanggal Lahir : 09-01-1988
Pengirim : PT. MULTI SPUNINDO JAYA
Waktu cetak : 16-02-2026 20:51:01
DIVISI / DEPT : Direct Labour / PM C

Lokasi : DL MSJ
No. Telepon : / +6281235905496

Nama Test	Hasil
Ronki ~	(-)
Jantung ~	.
• Konfigurasi Kardiomegali ~	(-)
• Bising ~	(-)
• Gallop ~	(-)
ABDOMEN ~	.
Nyeri epigastrium ~	(-)
Asites ~	(-)
Masa ~	(-)
Hepar ~	Tak teraba
Limpa ~	Tak teraba
Ginjal ~	Tak teraba
Limfonoduli inguinal ~	Pembesaran (-) / (-)
EXTREMITAS ~	.
ATAS ~	Eritema Palmarum (-) / (-) Tremor (-) / (-) BAHU = Bentuk : Simetris (+) / (+)
BAWAH ~	Udem (-) / (-) Jalan pincang (-) / (-) Varices (-) / (-)
ROM (Range Of Motion) ~	Normal
Reflek patologis ~	Negatif
Motorik ~	Normal
Sensorik ~	Normal
Reflek fisiologis ~	Normal
Hemoroid ~	susp. hemoroid interna grade 1
LAIN - LAIN ~	Normal

No. Register : 26MLT10485E
Tanggal Register : 11-02-2026
Nama Pasien : **Tn. RIZCKY RIASTYAWAN**
Usia : 38 Tahun 1 Bulan 2 Hari
Jenis Kelamin : Laki-laki
NPK : 42023.4413
Dokter : ---
Alamat Pasien :

No. Pasien : 0005260203671
No. KTP :
Tanggal Lahir : 09-01-1988
Pengirim : PT. MULTI SPUNINDO JAYA
Waktu cetak : 16-02-2026 20:51:01
DIVISI / DEPT : Direct Labour / PM C

Lokasi : DL MSJ
No. Telepon : / +6281235905496

Nama Test	Hasil

Authorisasi,



dr. Nur Shafiyah

No. Register : 26MLT10485E
Tanggal Register : 11-02-2026
Nama Pasien : **Tn. RIZCKY RIASTYAWAN**
Usia : 38 Tahun 1 Bulan 2 Hari
Jenis Kelamin : Laki-laki
NPK : 42023.4413
Dokter : ---
Alamat Pasien :

No. Pasien : 0005260203671
No. KTP :
Tanggal Lahir : 09-01-1988
Pengirim : PT. MULTI SPUNINDO JAYA
Waktu cetak : 16-02-2026 20:51:01
DIVISI / DEPT : Direct Labour / PM C

Lokasi : DL MSJ
No. Telepon : / +6281235905496

Nama Test	Hasil	Flag	Unit	Nilai Rujukan	Keterangan
HEMATOLOGI					
DARAH RUTIN ~					
Hemoglobin (HGB) ^	14.5		g/dL	13.5 - 17.5	
Jumlah Lekosit (WBC) ^	7.3		10 ³ sel/uL	4.4-11.3	
Jumlah Trombosit (PLT) ^	366		10 ³ sel/uL	150 - 450	
Hematokrit (PCV) ^	44.9		%	41.0 - 53.0	
Jumlah Eritrosit (RBC) ^	5.48		10^6 sel/uL	4.50 - 5.90	
Laju Endap Darah (LED) ~	22	*	mm/jam	<= 15	
Indeks Eritrosit ~					
MCV ~	81.9		fL	80 - 100	
MCH ~	26.5		pg/sel	26.0 - 34.0	
MCHC ~	32.3		g/dL	31.0 - 37.0	
Hitung Jenis (diff) ~					
• Basofil ~	0.5		%	0 - 1	
• Eosinofil ~	6.1	*	%	1 - 3	
• Neutrofil ~	56.5		%	50 - 70	
• Limfosit ~	29.4		%	20 - 40	
• Monosit ~	7.5		%	2 - 8	
• Lain-lain ~	Tidak ditemukan sel muda				
IMUNOSEROLOGI					
HBs Ag ~	Non Reactive			Non Reactive	
URINALISIS					
URINE RUTIN ~					
Warna ~	Kuning			Kuning	

No. Register : 26MLT10485E
Tanggal Register : 11-02-2026
Nama Pasien : **Tn. RIZCKY RIASTYAWAN**
Usia : 38 Tahun 1 Bulan 2 Hari
Jenis Kelamin : Laki-laki
NPK : 42023.4413
Dokter : ---
Alamat Pasien :

No. Pasien : 0005260203671
No. KTP :
Tanggal Lahir : 09-01-1988
Pengirim : PT. MULTI SPUNINDO JAYA
Waktu cetak : 16-02-2026 20:51:01
DIVISI / DEPT : Direct Labour / PM C

Lokasi : DL MSJ
No. Telepon : / +6281235905496

Nama Test	Hasil	Flag	Unit	Nilai Rujukan	Keterangan
Kejernihan ~	Agak keruh			Jernih	
pH ^	6.0			4.8 - 7.8	
Berat Jenis ^	1.010			1.005 - 1.030	
Protein ^	Negatif			Negatif	
Reduksi ^	Negatif			Negatif	
Keton ^	Negatif			Negatif	
Bilirubin ^	Negatif			Negatif	
Urobilinogen ^	Positif			Positif	
Darah (Hb/Eri) ^	Negatif			Negatif	
Nitrit ^	Negatif			Negatif	
Lekosit Esterase ^	Negatif			Negatif	
Sedimen : ~					
• Lekosit ~	1 -- 2		/LPB	4 - 5	
• Eritrosit ~	0		/LPB	0 - 1	
• Epitel ~	1 -- 2 /tr		/LPK		sk : epitel skuamous ; tr : epitel transisional
• Silinder ~	Negatif		/LPK	Negatif	
• Kristal ~	Negatif		/LPK	Negatif	
• Bakteri ~	Positif (+)		/LPB	Negatif	
• Jamur ~	Negatif		/LPB	Negatif	
• Lain-lain ~	Negatif			Negatif	

No. Register : 26MLT10485E
Tanggal Register : 11-02-2026
Nama Pasien : **Tn. RIZCKY RIASTYAWAN**
Usia : 38 Tahun 1 Bulan 2 Hari
Jenis Kelamin : Laki-laki
NPK : 42023.4413
Dokter : ---
Alamat Pasien :

No. Pasien : 0005260203671
No. KTP :
Tanggal Lahir : 09-01-1988
Pengirim : PT. MULTI SPUNINDO JAYA
Waktu cetak : 16-02-2026 20:51:01
DIVISI / DEPT : Direct Labour / PM C

Lokasi : DL MSJ
No. Telepon : / +6281235905496

Nama Test	Hasil	Flag	Unit	Nilai Rujukan	Keterangan

Authorisasi,



dr. Diah Puspita Rini, Sp.PK

* Hasil diluar range nilai normal yang digunakan
Pemeriksaan dirujuk
^ Parameter tersebut telah terakreditasi SNI ISO 15189:2012 oleh KAN
~ Parameter tersebut belum terakreditasi SNI ISO 15189:2012 oleh KAN

No. Register : 26MLT10485E
Tanggal Register : 11-02-2026
Nama Pasien : **Tn. RIZCKY RIASTYAWAN**
Usia : 38 Tahun 1 Bulan 2 Hari
Jenis Kelamin : Laki-laki
NPK : 42023.4413
Dokter : ---
Alamat Pasien :

No. Pasien : 0005260203671
No. KTP :
Tanggal Lahir : 09-01-1988
Pengirim : PT. MULTI SPUNINDO JAYA
Waktu cetak : 16-02-2026 20:51:01
DIVISI / DEPT : Direct Labour / PM C

Lokasi : DL MSJ
No. Telepon : / +6281235905496

Nama Test	Hasil
ELEKTROKARDIOGRAM	
Electrocardiogram 12 Chanel ~	Dokter Pembaca : dr. Alisia Yuana Putri SpJP (K) K.Ped.PJB, FIHA
Kesimpulan EKG ~	Hasil = Irama Sinus 92 Bpm Iskemia Inferior

Authorisasi,



dr. Alisia Yuana P. Sp.JP

No. Register : 26MLT10485E
Tanggal Register : 11-02-2026
Nama Pasien : **Tn. RIZCKY RIASTYAWAN**
Usia : 38 Tahun 1 Bulan 2 Hari
Jenis Kelamin : Laki-laki
NPK : 42023.4413
Dokter : ---
Alamat Pasien :

No. Pasien : 0005260203671
No. KTP :
Tanggal Lahir : 09-01-1988
Pengirim : PT. MULTI SPUNINDO JAYA
Waktu cetak : 16-02-2026 20:51:01
DIVISI / DEPT : Direct Labour / PM C

Lokasi : DL MSJ
No. Telepon : / +6281235905496

Nama Test	Hasil
RONTGEN Thorax ~	Dokter Pembaca : dr. Ida Bagus Gede Ramayuda, Sp. Rad Foto thorax PA Cor : besar dan bentuk normal Pulmo : tak tampak infiltrat/konsolidasi Sinus phrenicocostalis kanan kiri tajam Hemidiafragma kanan kiri baik Tulang tulang normal
Kesimpulan Ro. Thorax ~	Saat ini cor dan pulmo dalam batas normal

Authorisasi,



dr. Ida Bagus Gede R., SpRad

No. Register	: 26MLT10485E	No. Pasien	: 0005260203671
Tanggal Register	: 11-02-2026	No. KTP	:
Nama Pasien	: Tn. RIZCKY RIASTYAWAN	Tanggal Lahir	: 09-01-1988
Usia	: 38 Tahun 1 Bulan 2 Hari	Pengirim	: PT. MULTI SPUNINDO JAYA
Jenis Kelamin	: Laki-laki	Waktu cetak	: 16-02-2026 20:51:01
NPK	: 42023.4413	DIVISI / DEPT	: Direct Labour / PM C
Dokter	: ---		
Alamat Pasien	:		
Lokasi	: DL MSJ		
No. Telepon	: / +6281235905496		

HASIL GENERAL CHECK UP

Laboratorium

HEMATOLOGI : Dalam batas normal
SEROLOGI IMMUNOLOGI : Hbs Ag (Non Reactive)
URINE : Dalam batas normal

Non Laboratorium

FISIK DOKTER : Gangguan refraksi visus mata kiri (0.40)
Gangguan refraksi visus mata kanan (0.30)
Hemoroid (susp. hemoroid interna grade 1)
Normoweight - BMI (24.94 kg/m²)
Gigi (Gigi caries 8 kanan atas)
Tekanan darah diastole meningkat (92 mmHg)
RONTGEN : Saat ini cor dan pulmo dalam batas normal
EKG : Terdapat kelainan EKG (Hasil =
Irama Sinus 92 Bpm
Iskemia Inferior)

KESIMPULAN AKHIR :

- TEMPORARY UNFIT

SARAN :

- Diet rendah garam, kontrol teratur tekanan darah
- Kurangi paparan sinar secara langsung kemata seperti penggunaan HP dan komputer terlalu lama, istirahatkan mata setelah 2 jam penggunaan
- Perbanyak makanan tinggi vitamin A (wortel, tomat, ikan) untuk memelihara kesehatan mata
- Perhatikan kesehatan gigi dan mulut
- Lakukan aktifitas fisik teratur, gaya hidup sehat (makanan berserat, rendah lemak dan gula)
- Lakukan pemeriksaan Anti HBs untuk menilai kadar antibodi terhadap Hepatitis B, apabila hasil non reactive -> lakukan vaksinasi Hepatitis B
- Konsul dokter jantung untuk evaluasi kelainan EKG
- Perbanyak makanan tinggi serat (buah, sayur dan biji bijian) serta minum air putih, untuk mengurangi keluhan Hemoroid.

No. Register : 26MLT10485E
Tanggal Register : 11-02-2026
Nama Pasien : **Tn. RIZCKY RIASTYAWAN**
Usia : 38 Tahun 1 Bulan 2 Hari
Jenis Kelamin : Laki-laki
NPK : 42023.4413
Dokter : ---
Alamat Pasien :

No. Pasien : 0005260203671
No. KTP :
Tanggal Lahir : 09-01-1988
Pengirim : PT. MULTI SPUNINDO JAYA
Waktu cetak : 16-02-2026 20:51:01
DIVISI / DEPT : Direct Labour / PM C

Lokasi : DL MSJ
No. Telepon : / +6281235905496

HASIL GENERAL CHECK UP

Surabaya, Februari 2026
Penanggung jawab



dr. Christina Fanny Wijaya


26MLT10485E
Tn. RIZCKY RIASTYAWAN

M / 09 - JAN - 1988 / 38 Tahun 1 Bulan 2 Hari

☐ CHECK UP	☐ HIPERTENSI	☐ ARRHYTMIA
☐ CHEST PAIN	☐ PULMONARY DISEASE	☐ OBESITAS
☐ Keluhan / gejala lain :		
☒ Sinus Rhythme	☐ QRS Rate : 92 / Menit	
☐ Sinus Tachycardia	☐ P - P Rate : 92 / Menit	
☐ Sinus Bradycardia	☐ QRS Axis : 43 Derajat	
☐ Sinus Arrhythmia	☐ P - R Interval : 142 Detik	
☐ Low voltage	☐ Q - T Interval : Detik	
☐ AF / AFF	☐ SVES / VES : / Menit	
☐ SVT (PAT)	☐ Delta Wave / U Wave Di Lead :	
☐ VT / VF	.....	
☐ RBBB complete / incomplete	☐ Q wave di Lead :	
☐ LBBB complete / incomplete	.....	
☐ LVH	☐ r premordial di Lead :	
☐ RVH	.....	
☐ LAH	☐ ST depressed di Lead :	
☐ RAH	.....	
☐ First / second / third degree	☐ ST elevation di Lead :	
☐ A - V block	☐ T flat / T inverted di Lead :	
Kesan : <i>brama sinus 92 bpm</i>	<i>Iskemik inferior</i>	
Anjuran :		

ID:
Name:

2026021111171732

2026-02-11 14:34:21

Vent. Rate (bpm)

92

26MLT10485ENL

EKG

RIZKY RIASYAMAN



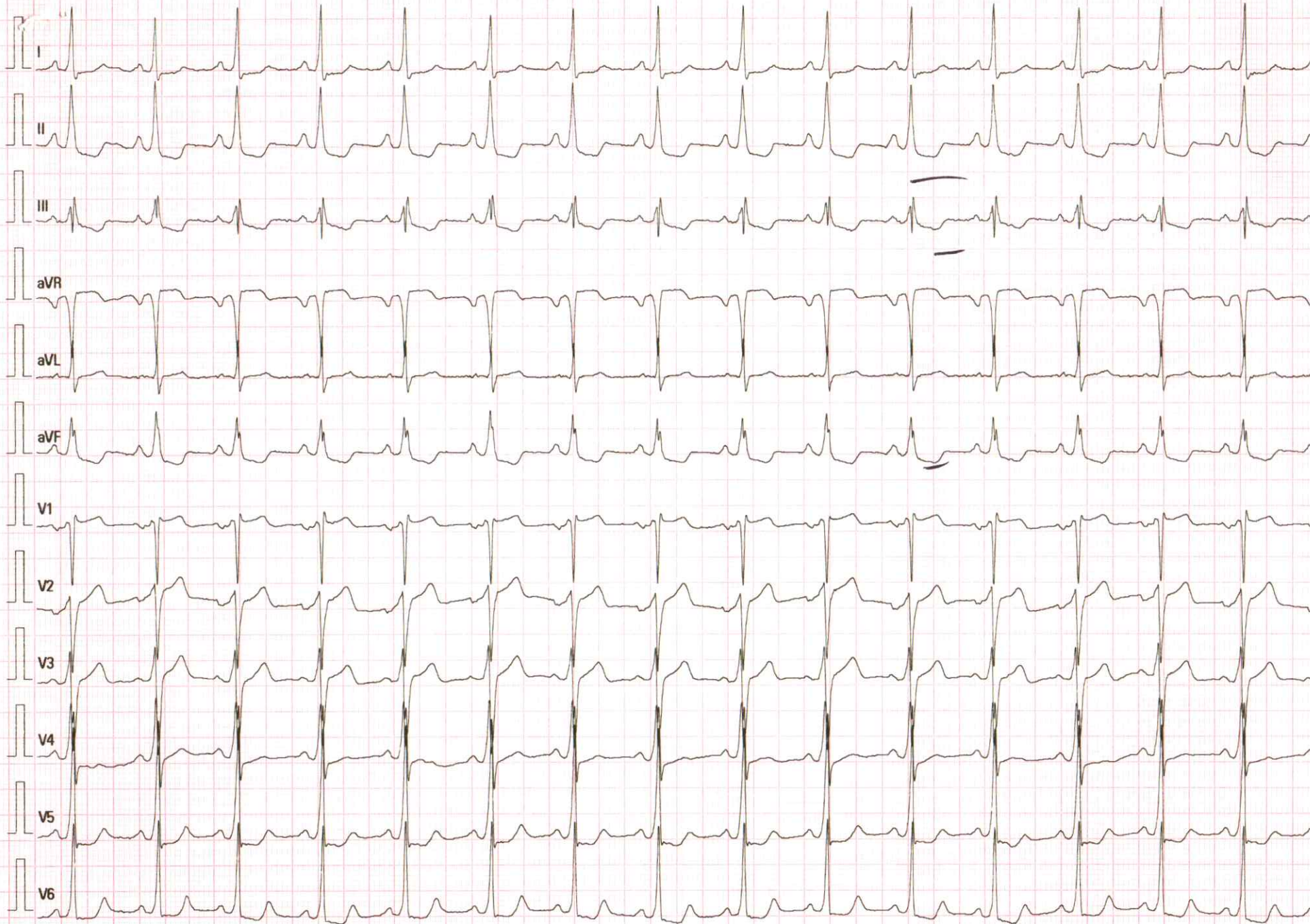

25 mm/s

10 mm/mV

50 Hz~

BDR 35 Hz

LAB MEDIS & KLINIK BUDI SEHAT

02.10.00/V28.4.1

SN:FX-47006353

mindray



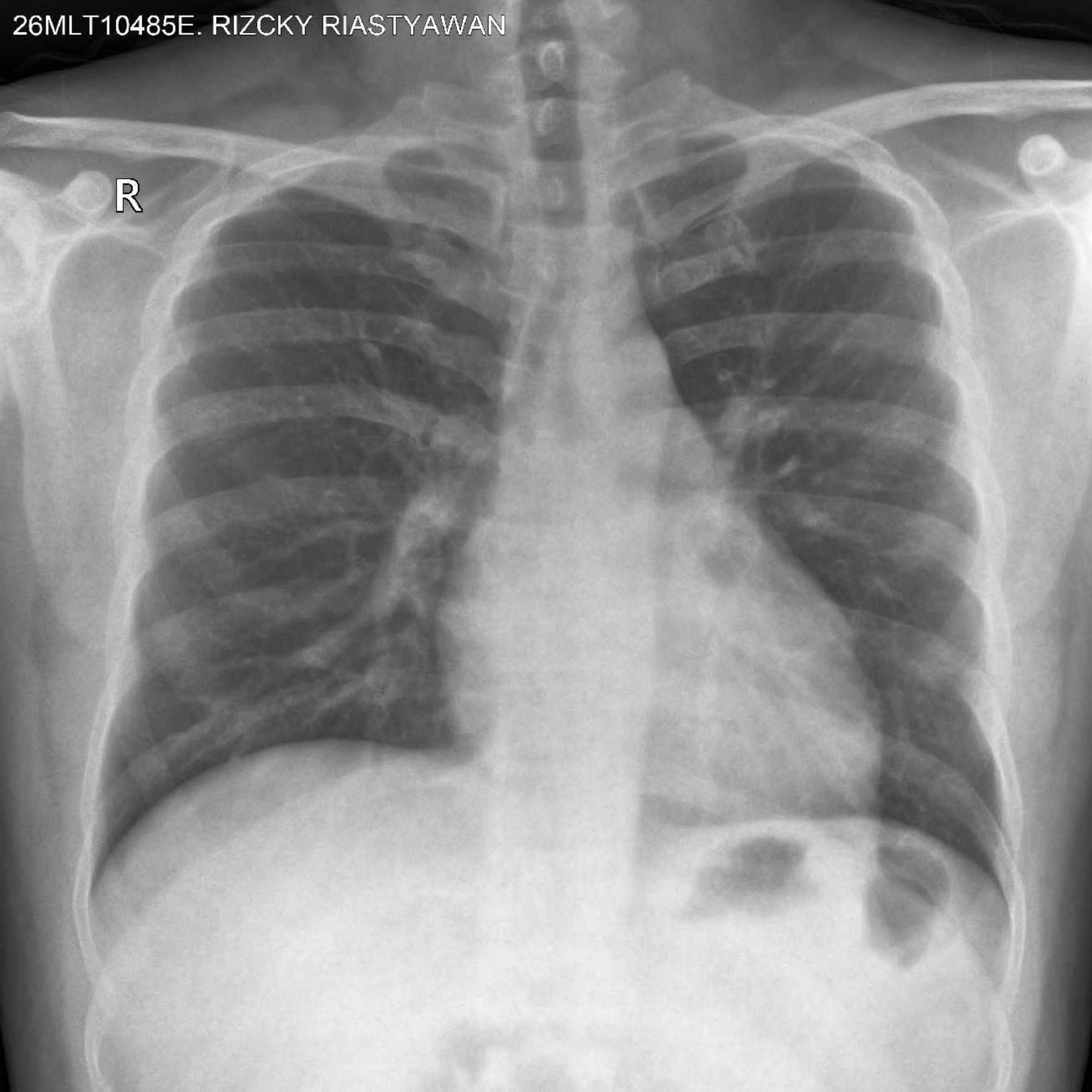

R