

No. Register : 26MLT10241E
Tanggal Register : 10-02-2026
Nama Pasien : **Tn. SOFYAN ANAS SYAHRI**
Usia : 28 Tahun 8 Bulan 13 Hari
Jenis Kelamin : Laki-laki
NPK : 42024.4416
Dokter : ---
Alamat Pasien :
Lokasi : DL MSJ
No. Telepon : / +6281334398428

No. Pasien : 0005260203000
No. KTP :
Tanggal Lahir : 28-05-1997
Pengirim : PT. MULTI SPUNINDO JAYA
Waktu cetak : 18-02-2026 13:38:24
DIVISI / DEPT : Direct Labour / PM E

Nama Test	Hasil
FISIK DOKTER	
ANAMNESA ~	
Keluhan Umum ~	Tidak ada
Peny/Operasi yg prn diderita ~	Tidak pernah Mudah lelah (-) ; Kejang-kejang (-) ; Batuk lama (-)
Riwayat penyakit keluarga ~	Sakit Gula (Diabetes Mellitus) (-) Sakit Tekanan Darah Tinggi (-) Sakit Jantung (-) Sakit Asthma (-)
Kebiasaan ~	Merokok (-) ; Olahraga (sepak bola semiggu 1x); Alkohol (2019 sudah berhenti) ; Obat-obatan (-)
VITAL SIGN DAN KEADAAN UMUM ~	
Berat badan ~	60.9 kg
Tinggi badan ~	169.2 cm
Suhu badan ~	36.9 Derajat C
BMI ~	21.27 kg/m ²
Lingkar Perut ~	80.00 cm
Sistole ~	112 mmHg
Diastole ~	77 mmHg
Nadi ~	95 x/menit
Respirasi ~	19 x/menit
Saturasi O2 ~	99.0 %
Gizi ~	Cukup
Tatto ~	(-)
Tindik ~	(-)
Kulit ~	Tak ada kelainan

No. Register : 26MLT10241E
Tanggal Register : 10-02-2026
Nama Pasien : **Tn. SOFYAN ANAS SYAHRI**
Usia : 28 Tahun 8 Bulan 13 Hari
Jenis Kelamin : Laki-laki
NPK : 42024.4416
Dokter : ---
Alamat Pasien :

No. Pasien : 0005260203000
No. KTP :
Tanggal Lahir : 28-05-1997
Pengirim : PT. MULTI SPUNINDO JAYA
Waktu cetak : 18-02-2026 13:38:24
DIVISI / DEPT : Direct Labour / PM E

Lokasi : DL MSJ
No. Telepon : / +6281334398428

Nama Test	Hasil
Rambut Kepala ~	Tak ada kelainan
KEPALA DAN LEHER ~	.
MATA ~	.
Visus OD ~	1.00
Visus OS ~	1.00
Koreksi Korelasi ~	----
Penglihatan Warna ~	Tidak buta warna
Lain-lain ~	----
THT ~	.
Telinga ~	Tak ada kelainan
Hidung ~	Tak ada kelainan
Tenggorokan ~	.
Faring ~	Tak ada kelainan
Laring ~	Tak ada kelainan
MULUT & GIGI ~	Gigi maloklusi 33
LEHER ~	.
• Kelenjar Limfonoduli leher ~	Pembesaran (-) / (-)
• Kelenjar Tiroid ~	Pembesaran (-) / (-)
THORAX ~	.
• Simetris ~	(+)
• Emfisematus ~	(-)
Paru ~	.
• Suara dasar ~	.
Bronkial ~	(-)

No. Register : 26MLT10241E
Tanggal Register : 10-02-2026
Nama Pasien : **Tn. SOFYAN ANAS SYAHRI**
Usia : 28 Tahun 8 Bulan 13 Hari
Jenis Kelamin : Laki-laki
NPK : 42020.44
Dokter : ---
Alamat Pasien :

No. Pasien : 0005260203000
No. KTP :
Tanggal Lahir : 28-05-1997
Pengirim : PT. MULTI SPUNINDO JAYA
Waktu cetak : 18-02-2026 13:38:24
DIVISI / DEPT : Direct Labour / PM E

Lokasi : DL MSJ
No. Telepon : / +6281334398428

Nama Test	Hasil
Vesikuler ~	(+) N
• Suara tambahan ~	.
Ronki ~	(-)
Jantung ~	.
• Konfigurasi Kardiomegali ~	.
• Bising ~	(-)
• Gallop ~	(-)
ABDOMEN ~	.
Nyeri epigastrium ~	(-)
Asites ~	(-)
Masa ~	(-)
Hepar ~	Tak teraba
Limpa ~	Tak teraba
Ginjal ~	Tak teraba
Limfonoduli inguinal ~	Pembesaran (-) / (-)
EXTREMITAS ~	.
ATAS ~	Eritema Palmarum (-) / (-) Tremor (-) / (-) BAHU = Bentuk : Simetris (+) / (+)
BAWAH ~	Udem (-) / (-) Jalan pincang (-) / (-) Varices (-) / (-)
ROM (Range Of Motion) ~	Normal
Reflek patologis ~	Negatif
Motorik ~	Normal
Sensorik ~	Normal
Reflek fisiologis ~	Normal

No. Register : 26MLT10241E
Tanggal Register : 10-02-2026
Nama Pasien : **Tn. SOFYAN ANAS SYAHRI**
Usia : 28 Tahun 8 Bulan 13 Hari
Jenis Kelamin : Laki-laki
NPK : 42024.4416
Dokter : ---
Alamat Pasien :

No. Pasien : 0005260203000
No. KTP :
Tanggal Lahir : 28-05-1997
Pengirim : PT. MULTI SPUNINDO JAYA
Waktu cetak : 18-02-2026 13:38:24
DIVISI / DEPT : Direct Labour / PM E

Lokasi : DL MSJ
No. Telepon : / +6281334398428

Nama Test	Hasil
Hemoroid ~	Tidak
LAIN - LAIN ~	Normal

Authorisasi,



dr. Radya Kusuma Ardianto

No. Register : 26MLT10241E
Tanggal Register : 10-02-2026
Nama Pasien : **Tn. SOFYAN ANAS SYAHRI**
Usia : 28 Tahun 8 Bulan 13 Hari
Jenis Kelamin : Laki-laki
NPK : 42024.4416
Dokter : ---
Alamat Pasien :

No. Pasien : 0005260203000
No. KTP :
Tanggal Lahir : 28-05-1997
Pengirim : PT. MULTI SPUNINDO JAYA
Waktu cetak : 18-02-2026 13:38:24
DIVISI / DEPT : Direct Labour / PM E

Lokasi : DL MSJ
No. Telepon : / +6281334398428

Nama Test	Hasil	Flag	Unit	Nilai Rujukan	Keterangan
HEMATOLOGI					
DARAH RUTIN ~					
Hemoglobin (HGB) ^	16.8		g/dL	13.5 - 17.5	
Jumlah Lekosit (WBC) ^	6.1		10 ³ sel/uL	4.4-11.3	
Jumlah Trombosit (PLT) ^	259		10 ³ sel/uL	150 - 450	
Hematokrit (PCV) ^	55.6	*	%	41.0 - 53.0	
Jumlah Eritrosit (RBC) ^	5.91	*	10^6 sel/uL	4.50 - 5.90	
Laju Endap Darah (LED) ~	4		mm/jam	<= 15	
Indeks Eritrosit ~					
MCV ~	94.1		fL	80 - 100	
MCH ~	28.4		pg/sel	26.0 - 34.0	
MCHC ~	30.2	*	g/dL	31.0 - 37.0	
Hitung Jenis (diff) ~					
• Basofil ~	0.7		%	0 - 1	
• Eosinofil ~	2.1		%	1 - 3	
• Neutrofil ~	57.6		%	50 - 70	
• Limfosit ~	32.4		%	20 - 40	
• Monosit ~	7.2		%	2 - 8	
• Lain-lain ~	Tidak ditemukan sel muda				
IMUNOSEROLOGI					
HBs Ag ~	Non Reactive			Non Reactive	
URINALISIS					
URINE RUTIN ~					
Warna ~	Kuning			Kuning	

No. Register : 26MLT10241E
Tanggal Register : 10-02-2026
Nama Pasien : **Tn. SOFYAN ANAS SYAHRI**
Usia : 28 Tahun 8 Bulan 13 Hari
Jenis Kelamin : Laki-laki
NPK : 42024.4416

Dokter : ---
Alamat Pasien :

Lokasi : DL MSJ
No. Telepon : / +6281334398428

No. Pasien : 0005260203000
No. KTP :
Tanggal Lahir : 28-05-1997
Pengirim : PT. MULTI SPUNINDO JAYA
Waktu cetak : 18-02-2026 13:38:24
DIVISI / DEPT : Direct Labour / PM E

Nama Test	Hasil	Flag	Unit	Nilai Rujukan	Keterangan
Kejernihan ~	Jernih			Jernih	
pH ^	6.0			4.8 - 7.8	
Berat Jenis ^	1.015			1.005 - 1.030	
Protein ^	Negatif			Negatif	
Reduksi ^	Negatif			Negatif	
Keton ^	Negatif			Negatif	
Bilirubin ^	Negatif			Negatif	
Urobilinogen ^	Positif			Positif	
Darah (Hb/Eri) ^	Negatif			Negatif	
Nitrit ^	Negatif			Negatif	
Lekosit Esterase ^	Negatif			Negatif	
Sedimen : ~					
• Lekosit ~	1 -- 2		/LPB	4 - 5	
• Eritrosit ~	0		/LPB	0 - 1	
• Epitel ~	1 -- 2 /tr		/LPK		sk : epitel skuamous ; tr : epitel transisional
• Silinder ~	Negatif		/LPK	Negatif	
• Kristal ~	Negatif		/LPK	Negatif	
• Bakteri ~	Negatif		/LPB	Negatif	
• Jamur ~	Negatif		/LPB	Negatif	
• Lain-lain ~	Negatif			Negatif	

No. Register : 26MLT10241E
Tanggal Register : 10-02-2026
Nama Pasien : **Tn. SOFYAN ANAS SYAHRI**
Usia : 28 Tahun 8 Bulan 13 Hari
Jenis Kelamin : Laki-laki
NPK : 42024.4416
Dokter : ---
Alamat Pasien :

Lokasi : DL MSJ
No. Telepon : / +6281334398428

No. Pasien : 0005260203000
No. KTP :
Tanggal Lahir : 28-05-1997
Pengirim : PT. MULTI SPUNINDO JAYA
Waktu cetak : 18-02-2026 13:38:24
DIVISI / DEPT : Direct Labour / PM E

Nama Test	Hasil	Flag	Unit	Nilai Rujukan	Keterangan

Authorisasi,



dr. Diah Puspita Rini, Sp.PK

No. Register : 26MLT10241E
Tanggal Register : 10-02-2026
Nama Pasien : **Tn. SOFYAN ANAS SYAHRI**
Usia : 28 Tahun 8 Bulan 13 Hari
Jenis Kelamin : Laki-laki
NPK : 42024.4416
Dokter : ---
Alamat Pasien :

No. Pasien : 0005260203000
No. KTP :
Tanggal Lahir : 28-05-1997
Pengirim : PT. MULTI SPUNINDO JAYA
Waktu cetak : 18-02-2026 13:38:24
DIVISI / DEPT : Direct Labour / PM E

Lokasi : DL MSJ
No. Telepon : / +6281334398428

Nama Test	Hasil
ELEKTROKARDIOGRAM	
Electrocardiogram 12 Chanel ~	Dr. Sadewantoro, dr, Sp.JP
Kesimpulan EKG ~	Irama Sinus Rhytme 73 Bpm Normal ECG

Authorisasi,


dr. Sadewantoro, Sp.JP

No. Register : 26MLT10241E
Tanggal Register : 10-02-2026
Nama Pasien : **Tn. SOFYAN ANAS SYAHRI**
Usia : 28 Tahun 8 Bulan 13 Hari
Jenis Kelamin : Laki-laki
NPK : 42024.4416
Dokter : ---
Alamat Pasien :

No. Pasien : 0005260203000
No. KTP :
Tanggal Lahir : 28-05-1997
Pengirim : PT. MULTI SPUNINDO JAYA
Waktu cetak : 18-02-2026 13:38:24
DIVISI / DEPT : Direct Labour / PM E

Lokasi : DL MSJ
No. Telepon : / +6281334398428

Nama Test	Hasil
RONTGEN Thorax ~	Dokter Pembaca : dr. Ida Bagus Gede Ramayuda, Sp. Rad Foto thorax PA Cor : besar dan bentuk normal Pulmo : tampak infiltrat di upper zone paru kanan Sinus phrenicocostalis kanan kiri tajam Hemidiafragma kanan kiri tampak baik Tulang tulang normal
Kesimpulan Ro. Thorax ~	Hasil = Keradangan paru, curiga proses spesifik aktif

Authorisasi,



dr. Ida Bagus Gede R., SpRad

No. Register : 26MLT10241E
Tanggal Register : 10-02-2026
Nama Pasien : **Tn. SOFYAN ANAS SYAHRI**
Usia : 28 Tahun 8 Bulan 13 Hari
Jenis Kelamin : Laki-laki
NPK : 42024.4416
Dokter : ---
Alamat Pasien :

Lokasi : DL MSJ
No. Telepon : / +6281334398428

No. Pasien : 0005260203000
No. KTP :
Tanggal Lahir : 28-05-1997
Pengirim : PT. MULTI SPUNINDO JAYA
Waktu cetak : 18-02-2026 13:38:24
DIVISI / DEPT : Direct Labour / PM E

HASIL GENERAL CHECK UP

Laboratorium

HEMATOLOGI : Dalam batas normal
SEROLOGI IMMUNOLOGI : Hbs Ag (Non Reactive)
URINE : Dalam batas normal

Non Laboratorium

FISIK DOKTER : Gigi (Gigi maloklusi 33)
Normoweight - BMI (21.27 kg/m²)
RONTGEN : Terdapat kelainan Foto Thorax (Hasil =
Keradangan paru, curiga proses spesifik aktif)
EKG : Irama Sinus Rhytme 73 Bpm
Normal ECG

KESIMPULAN AKHIR :

- TEMPORARY UNFIT

SARAN :

- Perhatikan kesehatan gigi dan mulut
- Konsultasi dokter untuk evaluasi lebih lanjut hasil rontgen thorax
- Lakukan aktifitas fisik teratur, gaya hidup sehat (makanan berserat, rendah lemak dan gula)
- Lakukan pemeriksaan Anti HBs untuk menilai kadar antibodi terhadap Hepatitis B, apabila hasil non reactive -> lakukan vaksinasi Hepatitis B

Surabaya, Februari 2026
Penanggung jawab



dr. Christina Fanny Wijaya



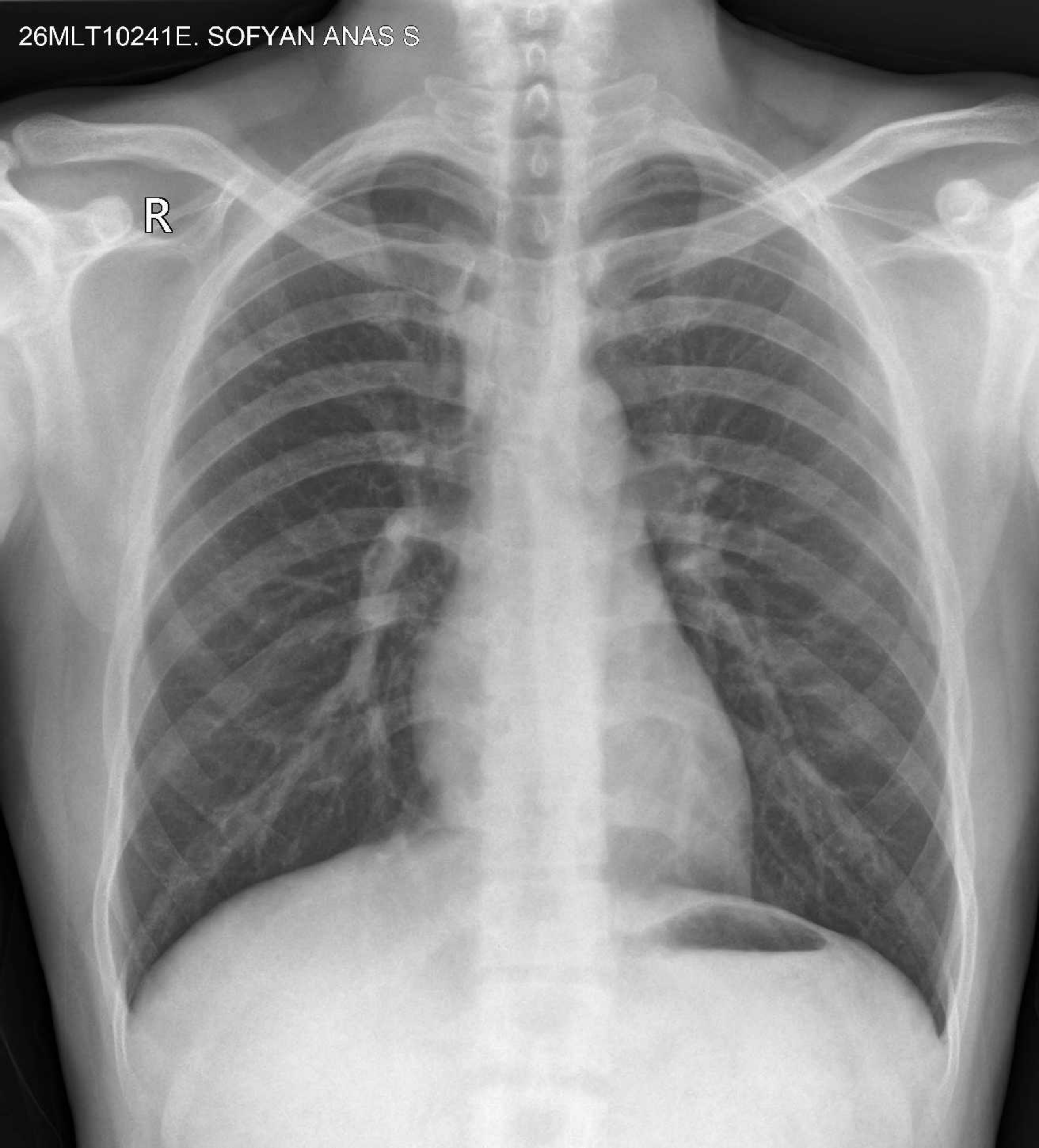

2026-02-10 15:42:14

Heart Rate: 73 bpm

6-Channel Rhythm Report

Hosp: _____
Prescribed by: _____

SOFYAN ANAS SYAHRI / 28

ID : _____
Name: _____
Age : _____
Sex : _____
H : / W : _____

26MLT10241ENL

ENG





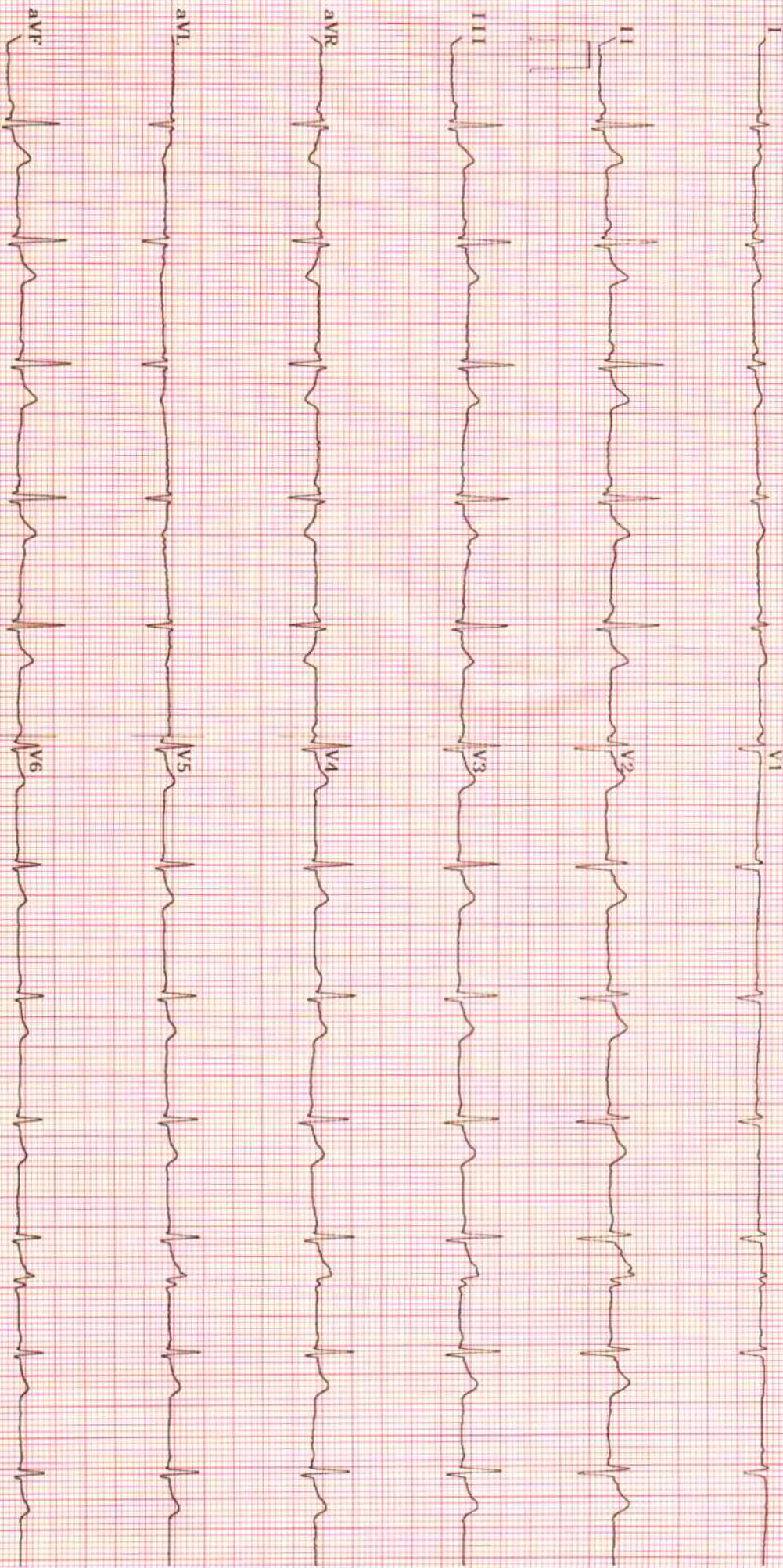

- | | | |
|--|--|------------------------------------|
| ☒ CHECK UP | ☐ HIPERTENSI | ☐ ARRHYTMIA |
| ☐ CHEST PAIN | ☐ PULMONARY DISEASE | ☐ OBESITAS |
| ☐ Keluhan / gejala lain : | | |

- | | |
|--|--|
| ☒ Sinus Rhythme | ☐ QRS Rate : 73 / Menit |
| ☐ Sinus Tachycardia | ☐ P - P Rate : / Menit |
| ☐ Sinus Bradycardia | ☐ QRS Axis : Derajat |
| ☐ Sinus Arrhythmia | ☐ P - R Interval : Detik |
| ☐ Low voltage | ☐ Q - T Interval : Detik |
| ☐ AF / AFF | ☐ SVES / VES : / Menit |
| ☐ SVT (PAT) | ☐ Delta Wave / U Wave Di Lead : |
| ☐ VT / VF | ..... |
| ☐ RBBB complete / incomplete | ☐ Q wave di Lead : |
| ☐ LBBB complete / incomplete | ..... |
| ☐ LVH | ☐ r premordial di Lead : |
| ☐ RVH | ..... |
| ☐ LAH | ☐ ST depressed di Lead : |
| ☐ RAH | ..... |
| ☐ First / second / third degree | ☐ ST elevation di Lead : |
| ☐ A - V block | ☐ T flat / T inverted di Lead : |

Kesan :
 Normal

Anjuran :


Dr. Sadewantoro, dr, Sp.JP
Spesialis Jantung