

No. Register : 26MLT10431E
Tanggal Register : 11-02-2026
Nama Pasien : **Tn. SUSILO**
Usia : 33 Tahun 9 Bulan 3 Hari
Jenis Kelamin : Laki-laki
NPK : 52013.5331
Dokter : ---
Alamat Pasien :

No. Pasien : 0005260203337
No. KTP :
Tanggal Lahir : 08-05-1992
Pengirim : PT. MULTI SPUNINDO JAYA
Waktu cetak : 16-02-2026 20:32:45
DIVISI / DEPT : Direct Labour / PM A

Lokasi : DL MSJ
No. Telepon : / +6285894063518

Nama Test	Hasil
FISIK DOKTER	
ANAMNESIS ~	
Keluhan Umum ~	Tidak ada
Peny/Operasi yg prn diderita ~	Riwayat typhoid tahun 2026. Riwayat hemoroid interna
Riwayat penyakit keluarga ~	Sakit Gula (Diabetes Mellitus) (-) Sakit Tekanan Darah Tinggi (-) Sakit Jantung (-) Sakit Asthma (-)
Kebiasaan ~	Olahraga lari 2-3x seminggu
VITAL SIGN DAN KEADAAN UMUM ~	
Berat badan ~	65.5 kg
Tinggi badan ~	167.7 cm
Suhu badan ~	36.7 Derajat C
BMI ~	23.29 kg/m ²
Lingkar Perut ~	79.00 cm
Sistole ~	108 mmHg
Diastole ~	79 mmHg
Nadi ~	90 x/menit
Respirasi ~	18 x/menit
Saturasi O2 ~	98.0 %
Gizi ~	Cukup
Tatto ~	(-)
Tindik ~	(-)
Kulit ~	Tak ada kelainan
Rambut Kepala ~	Tak ada kelainan

No. Register : 26MLT10431E
Tanggal Register : 11-02-2026
Nama Pasien : **Tn. SUSILO**
Usia : 33 Tahun 9 Bulan 3 Hari
Jenis Kelamin : Laki-laki
NPK : 52013.5331
Dokter : ---
Alamat Pasien :

No. Pasien : 0005260203337
No. KTP :
Tanggal Lahir : 08-05-1992
Pengirim : PT. MULTI SPUNINDO JAYA
Waktu cetak : 16-02-2026 20:32:45
DIVISI / DEPT : Direct Labour / PM A

Lokasi : DL MSJ
No. Telepon : / +6285894063518

Nama Test	Hasil
KEPALA DAN LEHER ~	.
MATA ~	.
Visus OD ~	1.00
Visus OS ~	1.00
Koreksi Korelasi ~	----
Penglihatan Warna ~	Tidak buta warna
Lain-lain ~	----
THT ~	.
Telinga ~	Tak ada kelainan
Hidung ~	Tak ada kelainan
Tenggorokan ~	.
Faring ~	Tak ada kelainan
Laring ~	Tak ada kelainan
MULUT & GIGI ~	Gigi impaksi 46
LEHER ~	.
• Kelenjar Limfonoduli leher ~	Pembesaran (-) / (-)
• Kelenjar Tiroid ~	Pembesaran (-) / (-)
THORAX ~	.
• Simetris ~	(+)
• Emfisematus ~	(-)
Paru ~	.
• Suara dasar ~	.
Bronkial ~	(-)
Vesikuler ~	(+) N

No. Register : 26MLT10431E
Tanggal Register : 11-02-2026
Nama Pasien : **Tn. SUSILO**
Usia : 33 Tahun 9 Bulan 3 Hari
Jenis Kelamin : Laki-laki
NPK : 52013.5331
Dokter : ---
Alamat Pasien :

No. Pasien : 0005260203337
No. KTP :
Tanggal Lahir : 08-05-1992
Pengirim : PT. MULTI SPUNINDO JAYA
Waktu cetak : 16-02-2026 20:32:45
DIVISI / DEPT : Direct Labour / PM A

Lokasi : DL MSJ
No. Telepon : / +6285894063518

Nama Test	Hasil
• Suara tambahan ~	.
Ronki ~	(-)
Jantung ~	.
• Konfigurasi Kardiomegali ~	
• Bising ~	(-)
• Gallop ~	(-)
ABDOMEN ~	.
Nyeri epigastrium ~	(-)
Asites ~	(-)
Masa ~	(-)
Hepar ~	Tak teraba
Limpa ~	Tak teraba
Ginjal ~	Tak teraba
Limfonoduli inguinal ~	Pembesaran (-) / (-)
EXTREMITAS ~	.
ATAS ~	Eritema Palmarum (-) / (-) Tremor (-) / (-) BAHU = Bentuk : Simetris (+) / (+)
BAWAH ~	Udem (-) / (-) Jalan pincang (-) / (-) Varices (-) / (-)
ROM (Range Of Motion) ~	Normal
Reflek patologis ~	Negatif
Motorik ~	Normal
Sensorik ~	Normal
Reflek fisiologis ~	Normal
Hemoroid ~	Tidak

No. Register : 26MLT10431E
Tanggal Register : 11-02-2026
Nama Pasien : **Tn. SUSILO**
Usia : 33 Tahun 9 Bulan 3 Hari
Jenis Kelamin : Laki-laki
NPK : 52013.5331
Dokter : ---
Alamat Pasien :

No. Pasien : 0005260203337
No. KTP :
Tanggal Lahir : 08-05-1992
Pengirim : PT. MULTI SPUNINDO JAYA
Waktu cetak : 16-02-2026 20:32:45
DIVISI / DEPT : Direct Labour / PM A

Lokasi : DL MSJ
No. Telepon : / +6285894063518

Nama Test	Hasil
LAIN - LAIN ~	Normal

Authorisasi,



dr. Radya Kusuma Ardianto

No. Register : 26MLT10431E
Tanggal Register : 11-02-2026
Nama Pasien : **Tn. SUSILO**
Usia : 33 Tahun 9 Bulan 3 Hari
Jenis Kelamin : Laki-laki
NPK : 52013.5331
Dokter : ---
Alamat Pasien :

No. Pasien : 0005260203337
No. KTP :
Tanggal Lahir : 08-05-1992
Pengirim : PT. MULTI SPUNINDO JAYA
Waktu cetak : 16-02-2026 20:32:45
DIVISI / DEPT : Direct Labour / PM A

Lokasi : DL MSJ
No. Telepon : / +6285894063518

Nama Test	Hasil	Flag	Unit	Nilai Rujukan	Keterangan
HEMATOLOGI					
DARAH RUTIN ~					
Hemoglobin (HGB) ^	13.2	*	g/dL	13.5 - 17.5	
Jumlah Lekosit (WBC) ^	4.9		10 ³ sel/uL	4.4-11.3	
Jumlah Trombosit (PLT) ^	628	*	10 ³ sel/uL	150 - 450	
Hematokrit (PCV) ^	43.3		%	41.0 - 53.0	
Jumlah Eritrosit (RBC) ^	4.60		10^6 sel/uL	4.50 - 5.90	
Laju Endap Darah (LED) ~	34	*	mm/jam	<= 15	
Indeks Eritrosit ~					
MCV ~	94.1		fL	80 - 100	
MCH ~	28.7		pg/sel	26.0 - 34.0	
MCHC ~	30.5	*	g/dL	31.0 - 37.0	
Hitung Jenis (diff) ~					
• Basofil ~	1.0		%	0 - 1	
• Eosinofil ~	0.4	*	%	1 - 3	
• Neutrofil ~	43.9	*	%	50 - 70	
• Limfosit ~	41.2	*	%	20 - 40	
• Monosit ~	13.5	*	%	2 - 8	
• Lain-lain ~	Tidak ditemukan sel muda				
IMUNOSEROLOGI					
HBs Ag ~	Non Reactive			Non Reactive	
URINALISIS					
URINE RUTIN ~					
Warna ~	Kuning			Kuning	

No. Register : 26MLT10431E
Tanggal Register : 11-02-2026
Nama Pasien : **Tn. SUSILO**
Usia : 33 Tahun 9 Bulan 3 Hari
Jenis Kelamin : Laki-laki
NPK : 52013.5331
Dokter : ---
Alamat Pasien :

No. Pasien : 0005260203337
No. KTP :
Tanggal Lahir : 08-05-1992
Pengirim : PT. MULTI SPUNINDO JAYA
Waktu cetak : 16-02-2026 20:32:45
DIVISI / DEPT : Direct Labour / PM A

Lokasi : DL MSJ
No. Telepon : / +6285894063518

Nama Test	Hasil	Flag	Unit	Nilai Rujukan	Keterangan
Kejernihan ~	Jernih			Jernih	
pH ^	6.0			4.8 - 7.8	
Berat Jenis ^	1.010			1.005 - 1.030	
Protein ^	Negatif			Negatif	
Reduksi ^	Negatif			Negatif	
Keton ^	Negatif			Negatif	
Bilirubin ^	Negatif			Negatif	
Urobilinogen ^	Positif			Positif	
Darah (Hb/Eri) ^	Negatif			Negatif	
Nitrit ^	Negatif			Negatif	
Lekosit Esterase ^	Negatif			Negatif	
Sedimen : ~					
• Lekosit ~	1 -- 2		/LPB	4 - 5	
• Eritrosit ~	0		/LPB	0 - 1	
• Epitel ~	1 -- 2 /tr		/LPK		sk : epitel skuamous ; tr : epitel transisional
• Silinder ~	Negatif		/LPK	Negatif	
• Kristal ~	Negatif		/LPK	Negatif	
• Bakteri ~	Negatif		/LPB	Negatif	
• Jamur ~	Negatif		/LPB	Negatif	
• Lain-lain ~	Negatif			Negatif	

No. Register : 26MLT10431E
Tanggal Register : 11-02-2026
Nama Pasien : **Tn. SUSILO**
Usia : 33 Tahun 9 Bulan 3 Hari
Jenis Kelamin : Laki-laki
NPK : 52013.5331
Dokter : ---
Alamat Pasien :

Lokasi : DL MSJ
No. Telepon : / +6285894063518

No. Pasien : 0005260203337
No. KTP :
Tanggal Lahir : 08-05-1992
Pengirim : PT. MULTI SPUNINDO JAYA
Waktu cetak : 16-02-2026 20:32:45

DIVISI / DEPT : Direct Labour / PM A

Nama Test	Hasil	Flag	Unit	Nilai Rujukan	Keterangan

Authorisasi,



dr. Diah Puspita Rini, Sp.PK

No. Register : 26MLT10431E
Tanggal Register : 11-02-2026
Nama Pasien : **Tn. SUSILO**
Usia : 33 Tahun 9 Bulan 3 Hari
Jenis Kelamin : Laki-laki
NPK : 52013.5331
Dokter : ---
Alamat Pasien :

Lokasi : DL MSJ
No. Telepon : / +6285894063518

No. Pasien : 0005260203337
No. KTP :
Tanggal Lahir : 08-05-1992
Pengirim : PT. MULTI SPUNINDO JAYA
Waktu cetak : 16-02-2026 20:32:45

DIVISI / DEPT : Direct Labour / PM A

Nama Test	Hasil
ELEKTROKARDIOGRAM	
Electrocardiogram 12 Chanel ~	Dokter Pembaca : dr. Alisia Yuana Putri SpJP (K) K.Ped.PJB, FIHA
Kesimpulan EKG ~	Irama Sinus 83 Bpm Normal Axis Normal ECG

Authorisasi,



dr. Alisia Yuana P. Sp.JP

No. Register : 26MLT10431E
Tanggal Register : 11-02-2026
Nama Pasien : **Tn. SUSILO**
Usia : 33 Tahun 9 Bulan 3 Hari
Jenis Kelamin : Laki-laki
NPK : 52013.5331
Dokter : ---
Alamat Pasien :

No. Pasien : 0005260203337
No. KTP :
Tanggal Lahir : 08-05-1992
Pengirim : PT. MULTI SPUNINDO JAYA
Waktu cetak : 16-02-2026 20:32:45
DIVISI / DEPT : Direct Labour / PM A

Lokasi : DL MSJ
No. Telepon : / +6285894063518

Nama Test	Hasil
RONTGEN Thorax ~	Dokter Pembaca : dr. Ida Bagus Gede Ramayuda, Sp. Rad Foto thorax PA Cor : besar dan bentuk normal Pulmo : tak tampak infiltrat/konsolidasi Sinus phrenicocostalis kanan kiri tajam Hemidiafragma kanan kiri baik Tulang tulang normal
Kesimpulan Ro. Thorax ~	Saat ini cor dan pulmo dalam batas normal

Authorisasi,



dr. Ida Bagus Gede R., SpRad

No. Register : 26MLT10431E
Tanggal Register : 11-02-2026
Nama Pasien : **Tn. SUSILO**
Usia : 33 Tahun 9 Bulan 3 Hari
Jenis Kelamin : Laki-laki
NPK : 52013.5331
Dokter : ---
Alamat Pasien :

Lokasi : DL MSJ
No. Telepon : / +6285894063518

No. Pasien : 0005260203337
No. KTP :
Tanggal Lahir : 08-05-1992
Pengirim : PT. MULTI SPUNINDO JAYA
Waktu cetak : 16-02-2026 20:32:45

DIVISI / DEPT : Direct Labour / PM A

HASIL GENERAL CHECK UP

Laboratorium

HEMATOLOGI : LED meningkat (34 mm/jam)
Thrombositosis (628 10^3 sel/uL)
SEROLOGI IMMUNOLOGI : Hbs Ag (Non Reactive)
URINE : Dalam batas normal

Non Laboratorium

FISIK DOKTER : Normoweight - BMI (23.29 kg/m²)
Gigi (Gigi impaksi 46)
RONTGEN : Saat ini cor dan pulmo dalam batas normal
EKG : Irama Sinus 83 Bpm
Normal Axis
Normal ECG

KESIMPULAN AKHIR :

- FIT WITH NOTE

SARAN :

- Trombositosis dapat disebabkan kel. sel darah, perdarahan akut, infeksi/peradangan, defisiensi zat besi, Anemia Hemolitik, konsul dokter untuk evaluasi
- Peningkatan LED dapat disebabkan adanya infeksi/peradangan, penyakit autoimune dan artritis, konsul dokter untuk evaluasi apabila terdapat gejala
- Perhatikan kesehatan gigi dan mulut
- Lakukan aktifitas fisik teratur, gaya hidup sehat (makanan berserat, rendah lemak dan gula)
- Lakukan pemeriksaan Anti HBs untuk menilai kadar antibodi terhadap Hepatitis B, apabila hasil non reactive -> lakukan vaksinasi Hepatitis B

Surabaya, Februari 2026
Penanggung jawab



dr. Christina Fanny Wijaya



26MLT10431E

Tn. **SUSILO**

M / 08 - MAY - 1992 / 33 Tahun 9 Bulan 3 Hari

☐ CHECK UP	☐ HIPERTENSI	☐ ARRHYTMIA
☐ CHEST PAIN	☐ PULMONARY DISEASE	☐ OBESITAS
☐ Keluhan / gejala lain :		
☒ Sinus Rhythme	☐ QRS Rate : <u>83</u> / Menit	
☐ Sinus Tachycardia	☐ P - P Rate : <u>83</u> / Menit	
☐ Sinus Bradycardia	☐ QRS Axis : <u>74</u> Derajat	
☐ Sinus Arrhythmia	☐ P - R Interval : <u>154</u> Detik	
☐ Low voltage	☐ Q - T Interval : Detik	
☐ AF / AFF	☐ SVES / VES : / Menit	
☐ SVT (PAT)	☐ Delta Wave / U Wave Di Lead :	
☐ VT / VF	.....	
☐ RBBB complete / incomplete	☐ Q wave di Lead :	
☐ LBBB complete / incomplete	.....	
☐ L V H	☐ r premordial di Lead :	
☐ R V H	.....	
☐ L A H	☐ ST depressed di Lead :	
☐ R A H	.....	
☐ First / second / third degree	☐ ST elevation di Lead :	
☐ A - V block	☐ T flat / T inverted di Lead :	

Kesan : brama SRS 83 bpm

normal axis

Normal ECG

Anjuran :

LAB MEDIS & KLINIK
SUSILO



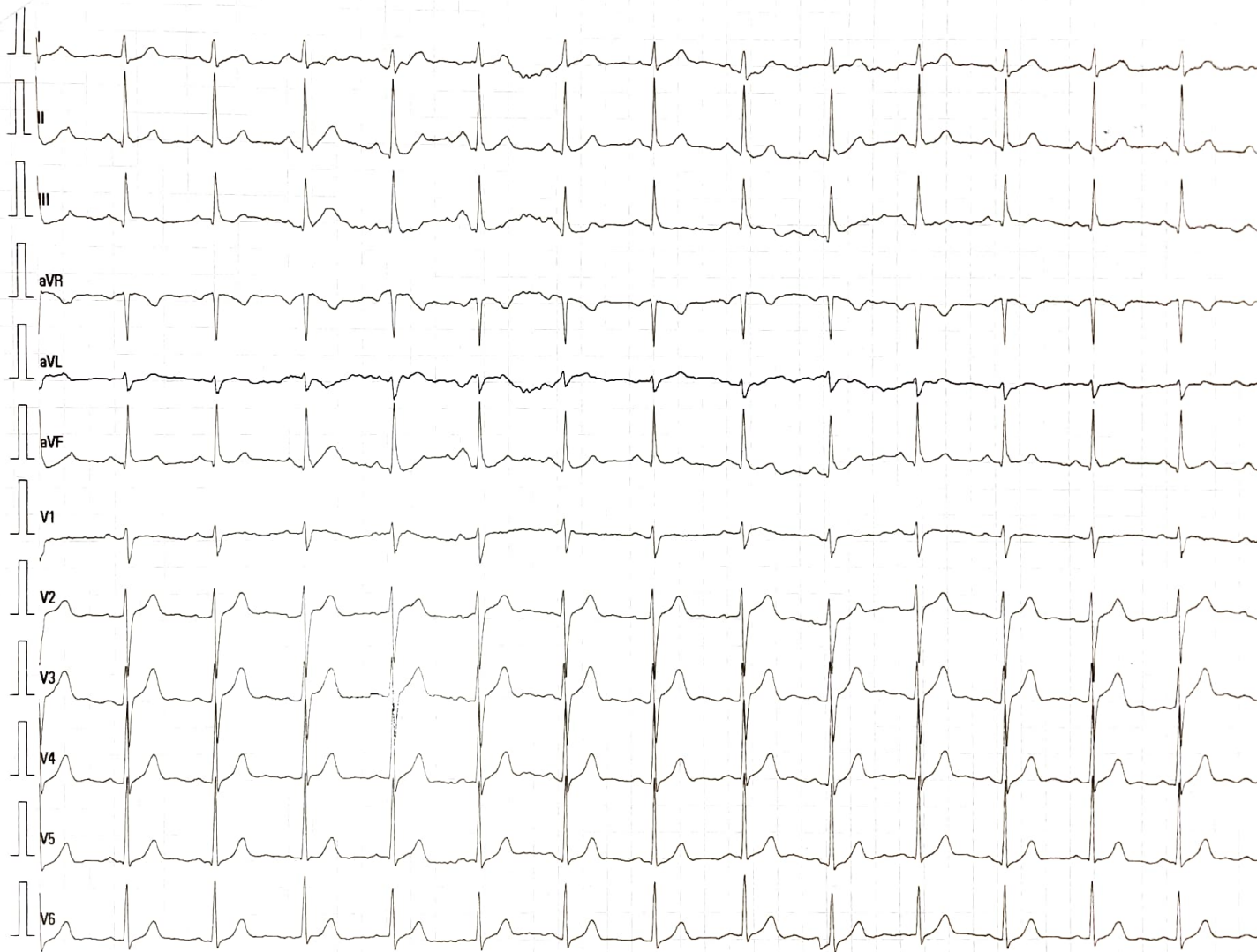

R

