

No. Register : 26MLT10310E
Tanggal Register : 10-02-2026
Nama Pasien : **Tn. DHONY PRASETYO**
Usia : 32 Tahun 6 Bulan 22 Hari
Jenis Kelamin : Laki-laki
NPK : 52020.5345
Dokter : ---
Alamat Pasien :

No. Pasien : 0005260203069
No. KTP :
Tanggal Lahir : 19-07-1993
Pengirim : PT. MULTI SPUNINDO JAYA
Waktu cetak : 18-02-2026 14:14:22
DIVISI / DEPT : Direct Labour / PM C

Lokasi : DL MSJ
No. Telepon : / +6282141285234

Nama Test	Hasil
FISIK DOKTER	
ANAMNESA ~	
Keluhan Umum ~	Tidak ada
Peny/Operasi yg prn diderita ~	Tidak pernah Mudah lelah (-) ; Kejang-kejang (-) ; Batuk lama (-)
Riwayat penyakit keluarga ~	Sakit Gula (Diabetes Mellitus) (-) Sakit Tekanan Darah Tinggi (-) Sakit Jantung (-) Sakit Asthma (-)
Kebiasaan ~	Merokok (3 batang/hari) ; Olahraga (-) ; Alkohol (-) ; Obat-obatan (-)
VITAL SIGN DAN KEADAAN UMUM ~	
Berat badan ~	58.0 kg
Tinggi badan ~	169.6 cm
Suhu badan ~	36.4 Derajat C
BMI ~	20.16 kg/m ²
Lingkar Perut ~	78.00 cm
Sistole ~	123 mmHg
Diastole ~	90 mmHg
Nadi ~	84 x/menit
Respirasi ~	20 x/menit
Saturasi O2 ~	100.0 %
Gizi ~	Cukup
Tatto ~	(-)
Tindik ~	(-)
Kulit ~	Tak ada kelainan

No. Register : 26MLT10310E
Tanggal Register : 10-02-2026
Nama Pasien : **Tn. DHONY PRASETYO**
Usia : 32 Tahun 6 Bulan 22 Hari
Jenis Kelamin : Laki-laki
NPK : 52020.5345
Dokter : ---
Alamat Pasien :

No. Pasien : 0005260203069
No. KTP :
Tanggal Lahir : 19-07-1993
Pengirim : PT. MULTI SPUNINDO JAYA
Waktu cetak : 18-02-2026 14:14:22
DIVISI / DEPT : Direct Labour / PM C

Lokasi : DL MSJ
No. Telepon : / +6282141285234

Nama Test	Hasil
Rambut Kepala ~	Tak ada kelainan
KEPALA DAN LEHER ~	.
MATA ~	.
Visus OD ~	0.70
Visus OS ~	0.20
Koreksi Korelasi ~	----
Penglihatan Warna ~	Tidak buta warna
Lain-lain ~	----
THT ~	.
Telinga ~	Tak ada kelainan
Hidung ~	Tak ada kelainan
Tenggorokan ~	.
Faring ~	Tak ada kelainan
Laring ~	Tak ada kelainan
MULUT & GIGI ~	Gigi radix 5 kiri bawah
LEHER ~	.
• Kelenjar Limfonoduli leher ~	Pembesaran (-) / (-)
• Kelenjar Tiroid ~	Pembesaran (-) / (-)
THORAX ~	.
• Simetris ~	(+)
• Emfisematus ~	(-)
Paru ~	.
• Suara dasar ~	.
Bronkial ~	(-)

No. Register : 26MLT10310E
Tanggal Register : 10-02-2026
Nama Pasien : **Tn. DHONY PRASETYO**
Usia : 32 Tahun 6 Bulan 22 Hari
Jenis Kelamin : Laki-laki
NPK : 52020.5345
Dokter : ---
Alamat Pasien :

No. Pasien : 0005260203069
No. KTP :
Tanggal Lahir : 19-07-1993
Pengirim : PT. MULTI SPUNINDO JAYA
Waktu cetak : 18-02-2026 14:14:22
DIVISI / DEPT : Direct Labour / PM C

Lokasi : DL MSJ
No. Telepon : / +6282141285234

Nama Test	Hasil
Vesikuler ~	(+) N
• Suara tambahan ~	.
Ronki ~	(-)
Jantung ~	.
• Konfigurasi Kardiomegali ~	.
• Bising ~	(-)
• Gallop ~	(-)
ABDOMEN ~	.
Nyeri epigastrium ~	(-)
Asites ~	(-)
Masa ~	(-)
Hepar ~	Tak teraba
Limpa ~	Tak teraba
Ginjal ~	Tak teraba
Limfonoduli inguinal ~	Pembesaran (-) / (-)
EXTREMITAS ~	.
ATAS ~	Eritema Palmarum (-) / (-) Tremor (-) / (-) BAHU = Bentuk : Simetris (+) / (+)
BAWAH ~	Udem (-) / (-) Jalan pincang (-) / (-) Varices (-) / (-)
ROM (Range Of Motion) ~	Normal
Reflek patologis ~	Negatif
Motorik ~	Normal
Sensorik ~	Normal
Reflek fisiologis ~	Normal

No. Register : 26MLT10310E
Tanggal Register : 10-02-2026
Nama Pasien : **Tn. DHONY PRASETYO**
Usia : 32 Tahun 6 Bulan 22 Hari
Jenis Kelamin : Laki-laki
NPK : 52020.5345
Dokter : ---
Alamat Pasien :

No. Pasien : 0005260203069
No. KTP :
Tanggal Lahir : 19-07-1993
Pengirim : PT. MULTI SPUNINDO JAYA
Waktu cetak : 18-02-2026 14:14:22
DIVISI / DEPT : Direct Labour / PM C

Lokasi : DL MSJ
No. Telepon : / +6282141285234

Nama Test	Hasil
Hemoroid ~	Tidak
LAIN - LAIN ~	Normal

Authorisasi,



dr. Baitul Fatimah

No. Register : 26MLT10310E
Tanggal Register : 10-02-2026
Nama Pasien : **Tn. DHONY PRASETYO**
Usia : 32 Tahun 6 Bulan 22 Hari
Jenis Kelamin : Laki-laki
NPK : 52020.5345
Dokter : ---
Alamat Pasien :

No. Pasien : 0005260203069
No. KTP :
Tanggal Lahir : 19-07-1993
Pengirim : PT. MULTI SPUNINDO JAYA
Waktu cetak : 18-02-2026 14:14:22
DIVISI / DEPT : Direct Labour / PM C

Lokasi : DL MSJ
No. Telepon : / +6282141285234

Nama Test	Hasil	Flag	Unit	Nilai Rujukan	Keterangan
HEMATOLOGI					
DARAH RUTIN ~					
Hemoglobin (HGB) ^	14.2		g/dL	13.5 - 17.5	
Jumlah Lekosit (WBC) ^	7.1		10 ³ sel/uL	4.4-11.3	
Jumlah Trombosit (PLT) ^	365		10 ³ sel/uL	150 - 450	
Hematokrit (PCV) ^	44.6		%	41.0 - 53.0	
Jumlah Eritrosit (RBC) ^	5.07		10^6 sel/uL	4.50 - 5.90	
Laju Endap Darah (LED) ~	20	*	mm/jam	<= 15	
Indeks Eritrosit ~					
MCV ~	88.0		fL	80 - 100	
MCH ~	28.0		pg/sel	26.0 - 34.0	
MCHC ~	31.8		g/dL	31.0 - 37.0	
Hitung Jenis (diff) ~					
• Basofil ~	1.0		%	0 - 1	
• Eosinofil ~	2.1		%	1 - 3	
• Neutrofil ~	55.1		%	50 - 70	
• Limfosit ~	34.2		%	20 - 40	
• Monosit ~	7.6		%	2 - 8	
• Lain-lain ~	Tidak ditemukan sel muda				
IMUNOSEROLOGI					
HBs Ag ~	Non Reactive			Non Reactive	
URINALISIS					
URINE RUTIN ~					
Warna ~	Kuning			Kuning	

No. Register : 26MLT10310E
Tanggal Register : 10-02-2026
Nama Pasien : **Tn. DHONY PRASETYO**
Usia : 32 Tahun 6 Bulan 22 Hari
Jenis Kelamin : Laki-laki
NPK : 52020.5345
Dokter : ---
Alamat Pasien :

No. Pasien : 0005260203069
No. KTP :
Tanggal Lahir : 19-07-1993
Pengirim : PT. MULTI SPUNINDO JAYA
Waktu cetak : 18-02-2026 14:14:22
DIVISI / DEPT : Direct Labour / PM C

Lokasi : DL MSJ
No. Telepon : / +6282141285234

Nama Test	Hasil	Flag	Unit	Nilai Rujukan	Keterangan
Kejernihan ~	Agak keruh			Jernih	
pH ^	6.0			4.8 - 7.8	
Berat Jenis ^	1.010			1.005 - 1.030	
Protein ^	Negatif			Negatif	
Reduksi ^	Negatif			Negatif	
Keton ^	Negatif			Negatif	
Bilirubin ^	Negatif			Negatif	
Urobilinogen ^	Positif			Positif	
Darah (Hb/Eri) ^	Negatif			Negatif	
Nitrit ^	Negatif			Negatif	
Lekosit Esterase ^	Negatif			Negatif	
Sedimen : ~					
• Lekosit ~	1 -- 2		/LPB	4 - 5	
• Eritrosit ~	0		/LPB	0 - 1	
• Epitel ~	1 -- 2 /tr		/LPK		sk : epitel skuamous ; tr : epitel transisional
• Silinder ~	Negatif		/LPK	Negatif	
• Kristal ~	Ca Oxalat (+)		/LPK	Negatif	
• Bakteri ~	Negatif		/LPB	Negatif	
• Jamur ~	Negatif		/LPB	Negatif	
• Lain-lain ~	Negatif			Negatif	

No. Register : 26MLT10310E
Tanggal Register : 10-02-2026
Nama Pasien : **Tn. DHONY PRASETYO**
Usia : 32 Tahun 6 Bulan 22 Hari
Jenis Kelamin : Laki-laki
NPK : 52020.5345
Dokter : ---
Alamat Pasien :

No. Pasien : 0005260203069
No. KTP :
Tanggal Lahir : 19-07-1993
Pengirim : PT. MULTI SPUNINDO JAYA
Waktu cetak : 18-02-2026 14:14:22
DIVISI / DEPT : Direct Labour / PM C

Lokasi : DL MSJ
No. Telepon : / +6282141285234

Nama Test	Hasil	Flag	Unit	Nilai Rujukan	Keterangan

Authorisasi,



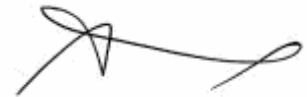

dr. Diah Puspita Rini, Sp.PK

* Hasil diluar range nilai normal yang digunakan
Pemeriksaan dirujuk
^ Parameter tersebut telah terakreditasi SNI ISO 15189:2012 oleh KAN
~ Parameter tersebut belum terakreditasi SNI ISO 15189:2012 oleh KAN

No. Register : 26MLT10310E
Tanggal Register : 10-02-2026
Nama Pasien : **Tn. DHONY PRASETYO**
Usia : 32 Tahun 6 Bulan 22 Hari
Jenis Kelamin : Laki-laki
NPK : 52020.5345
Dokter : ---
Alamat Pasien :

No. Pasien : 0005260203069
No. KTP :
Tanggal Lahir : 19-07-1993
Pengirim : PT. MULTI SPUNINDO JAYA
Waktu cetak : 18-02-2026 14:14:22
DIVISI / DEPT : Direct Labour / PM C

Lokasi : DL MSJ
No. Telepon : / +6282141285234

Nama Test	Hasil
ELEKTROKARDIOGRAM	
Electrocardiogram 12 Chanel ~	Dr. Sadewantoro, dr, Sp.JP
Kesimpulan EKG ~	Irama Sinus Rhytme 90 Bpm Normal ECG

Authorisasi,



dr. Sadewantoro, Sp.JP

No. Register : 26MLT10310E
Tanggal Register : 10-02-2026
Nama Pasien : **Tn. DHONY PRASETYO**
Usia : 32 Tahun 6 Bulan 22 Hari
Jenis Kelamin : Laki-laki
NPK : 52020.5345
Dokter : ---
Alamat Pasien :

No. Pasien : 0005260203069
No. KTP :
Tanggal Lahir : 19-07-1993
Pengirim : PT. MULTI SPUNINDO JAYA
Waktu cetak : 18-02-2026 14:14:22
DIVISI / DEPT : Direct Labour / PM C

Lokasi : DL MSJ
No. Telepon : / +6282141285234

Nama Test	Hasil
RONTGEN Thorax ~	Dokter Pembaca : dr. Ida Bagus Gede Ramayuda, Sp. Rad Foto thorax PA Cor : besar dan bentuk normal Pulmo : tak tampak infiltrat/konsolidasi Sinus phrenicocostalis kanan kiri tajam Hemidiafragma kanan kiri baik Tulang tulang normal
Kesimpulan Ro. Thorax ~	Saat ini cor dan pulmo dalam batas normal

Authorisasi,



dr. Ida Bagus Gede R., SpRad

No. Register : 26MLT10310E
Tanggal Register : 10-02-2026
Nama Pasien : **Tn. DHONY PRASETYO**
Usia : 32 Tahun 6 Bulan 22 Hari
Jenis Kelamin : Laki-laki
NPK : 52020.5345
Dokter : ---
Alamat Pasien :

No. Pasien : 0005260203069
No. KTP :
Tanggal Lahir : 19-07-1993
Pengirim : PT. MULTI SPUNINDO JAYA
Waktu cetak : 18-02-2026 14:14:22
DIVISI / DEPT : Direct Labour / PM C

Lokasi : DL MSJ
No. Telepon : / +6282141285234

HASIL GENERAL CHECK UP

Laboratorium

HEMATOLOGI : Dalam batas normal
SEROLOGI IMMUNOLOGI : Hbs Ag (Non Reactive)
URINE : Dalam batas normal

Non Laboratorium

FISIK DOKTER : Tekanan darah diastole meningkat (90 mmHg)
Gangguan refraksi visus mata kiri (0.20)
Gigi (Gigi radix 5 kiri bawah)
Gangguan refraksi visus mata kanan (0.70)
Normoweight - BMI (20.16 kg/m²)
RONTGEN : Saat ini cor dan pulmo dalam batas normal
EKG : Irama Sinus Rhythme 90 Bpm
Normal ECG

KESIMPULAN AKHIR :

- FIT WITH NOTE

SARAN :

- Diet rendah garam, kontrol teratur tekanan darah
- Perbanyak makanan tinggi vitamin A (wortel, tomat, ikan) untuk memelihara kesehatan mata
- Kurangi paparan sinar secara langsung kemata seperti penggunaan HP dan komputer terlalu lama, istirahatkan mata setelah 2 jam penggunaan
- Perhatikan kesehatan gigi dan mulut
- Lakukan aktifitas fisik teratur, gaya hidup sehat (makanan berserat, rendah lemak dan gula)
- Lakukan pemeriksaan Anti HBs untuk menilai kadar antibodi terhadap Hepatitis B, apabila hasil non reactive -> lakukan vaksinasi Hepatitis B

No. Register : 26MLT10310E
Tanggal Register : 10-02-2026
Nama Pasien : **Tn. DHONY PRASETYO**
Usia : 32 Tahun 6 Bulan 22 Hari
Jenis Kelamin : Laki-laki
NPK : 52020.5345
Dokter : ---
Alamat Pasien :

No. Pasien : 0005260203069
No. KTP :
Tanggal Lahir : 19-07-1993
Pengirim : PT. MULTI SPUNINDO JAYA
Waktu cetak : 18-02-2026 14:14:22
DIVISI / DEPT : Direct Labour / PM C

Lokasi : DL MSJ
No. Telepon : / +6282141285234

HASIL GENERAL CHECK UP

Surabaya, Februari 2026
Penanggung jawab



dr. Christina Fanny Wijaya

R



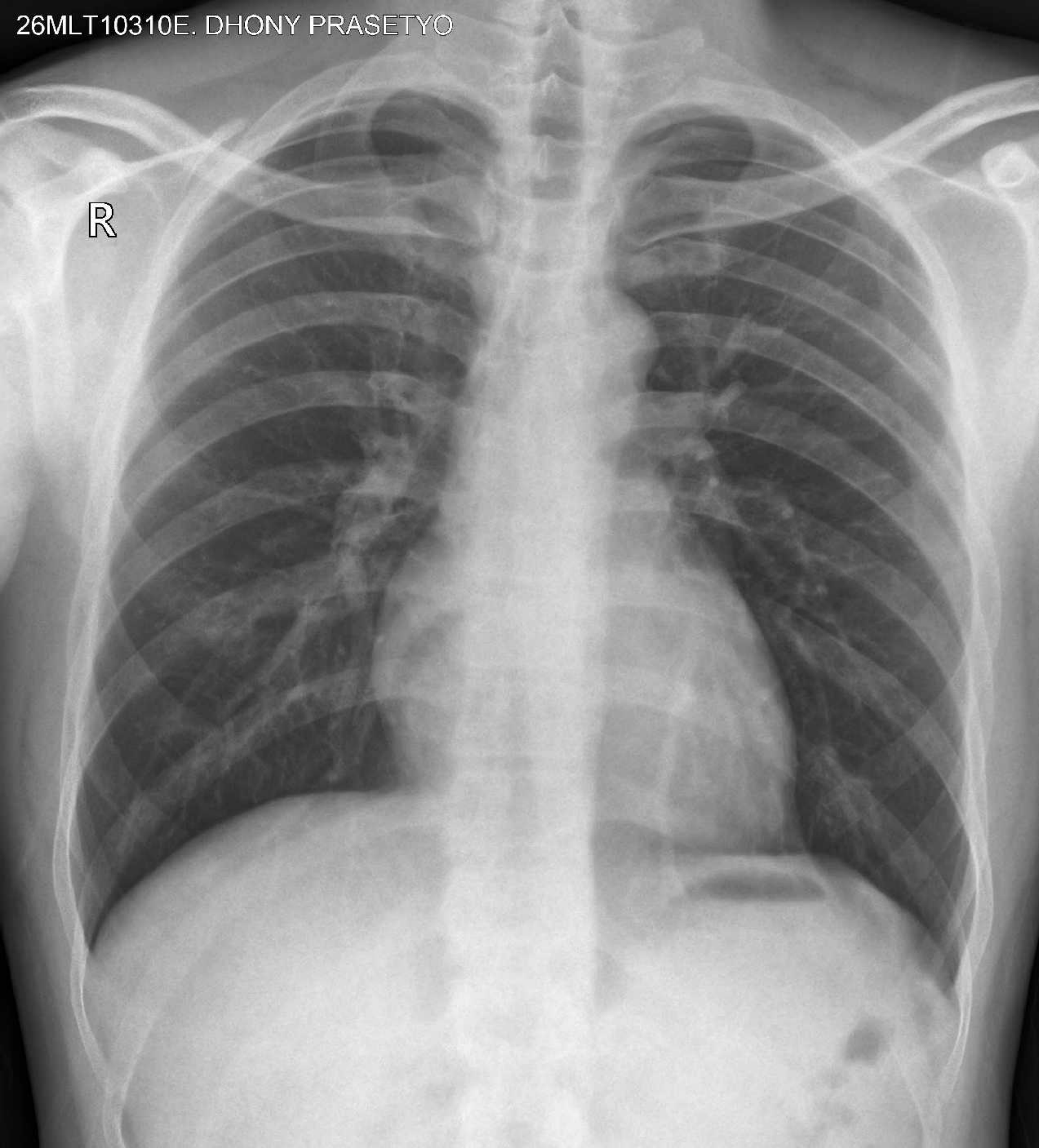

2026-02-10 16:58:05

6 Channel Rhythm Report

Hosp: Prescribed by:

DHONY PRAETO / 33

ID :
Name :
Age :
Sex :
H : / W :



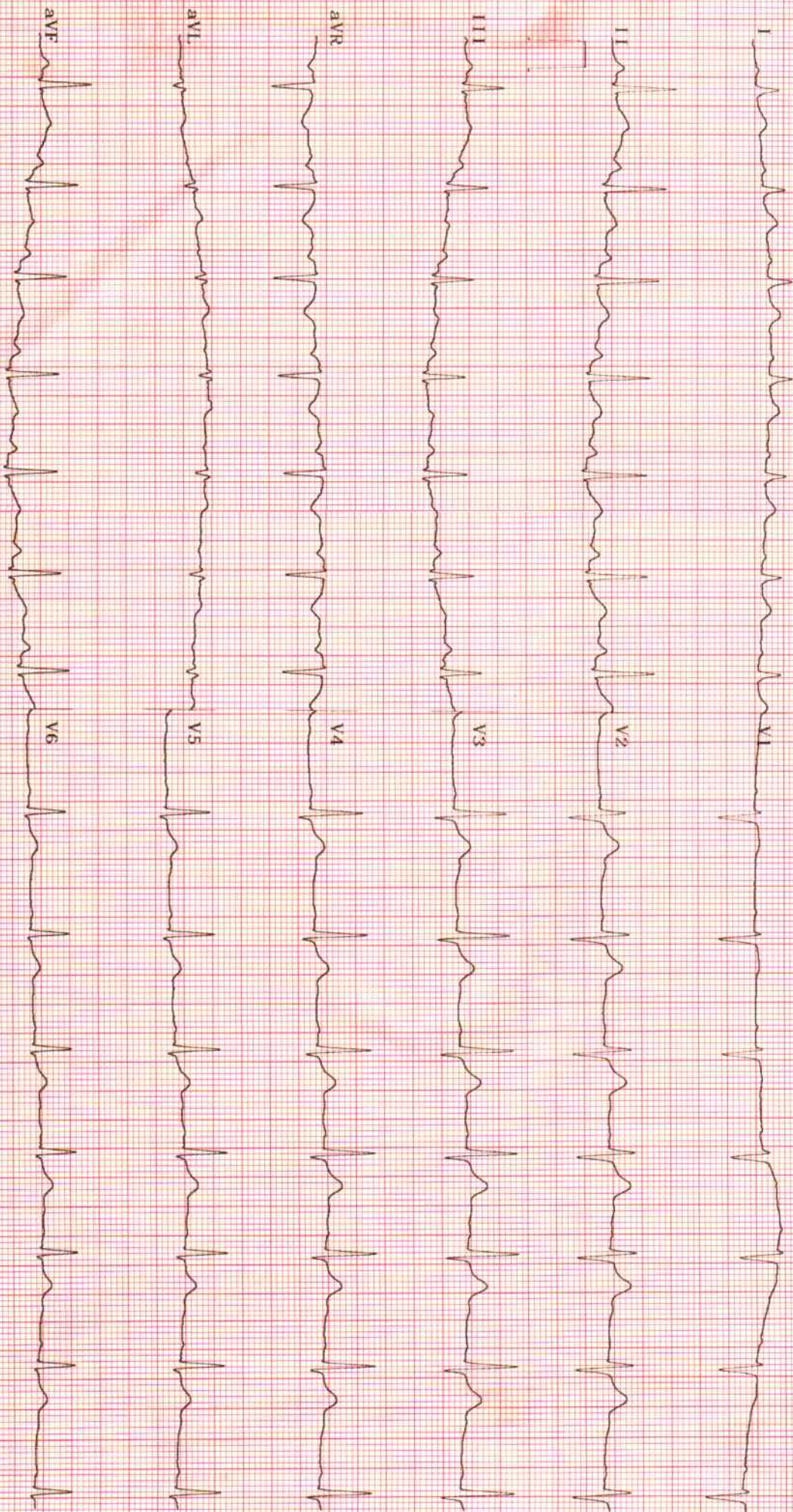

OHZ - 100Hz

AlleMed

10.0/5.0mm/mV

25.0mm/sec

AlleMed

EKG2000 6 04/1 03 Bionet Co

AlleMed



☒ CHECK UP

☐ CHEST PAIN

☐ Keluhan / gejala lain :

☐ HIPERTENSI

☐ PULMONARY DISEASE

☐ ARRHYTHMIA

☐ OBESITAS

☒ Sinus Rhythme

☐ Sinus Tachycardia

☐ Sinus Bradycardia

☐ Sinus Arrhythmia

☐ Low voltage

☐ AF / AFF

☐ SVT (PAT)

☐ VT / VF

☐ RBBB complete / incomplete

☐ LBBB complete / incomplete

☐ L V H

☐ R V H

☐ L A H

☐ R A H

☐ First / second / third degree

☐ A - V block

☐ QRS Rate : 90 / Menit

☐ P - P Rate : / Menit

☐ QRS Axis : Derajat

☐ P - R Interval : Detik

☐ Q - T Interval : Detik

☐ SVES / VES : / Menit

☐ Delta Wave / U Wave Di Lead :

.....

☐ Q wave di Lead :

.....

☐ r premordial di Lead :

.....

☐ ST depressed di Lead :

.....

☐ ST elevation di Lead :

☐ T flat / T inverted di Lead :

Kesan :

Normal

Anjuran :


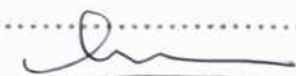

Dr. Sadewantoro, dr, Sp.IP
Spesialis Jantung