

No. Register : 26MLT10434E
Tanggal Register : 11-02-2026
Nama Pasien : **Tn. VIKKI ARIYANTO**
Usia : 42 Tahun 3 Hari
Jenis Kelamin : Laki-laki
NPK : 62006.6316
Dokter : ---
Alamat Pasien :

No. Pasien : 0005260203340
No. KTP :
Tanggal Lahir : 08-02-1984
Pengirim : PT. MULTI SPUNINDO JAYA
Waktu cetak : 16-02-2026 20:33:37
DIVISI / DEPT : Direct Labour / PPIC

Lokasi : DL MSJ
No. Telepon : /

Nama Test	Hasil
FISIK DOKTER	
ANAMNESIS ~	
Keluhan Umum ~	Tidak ada
Peny/Operasi yg prn diderita ~	asthma, alergi debu
Riwayat penyakit keluarga ~	ayah: asthma
Kebiasaan ~	merokok 10 batang/hari kopi 3 gelas/hari
VITAL SIGN DAN KEADAAN UMUM ~	
Berat badan ~	71.0 kg
Tinggi badan ~	171.2 cm
Suhu badan ~	36.3 Derajat C
BMI ~	24.22 kg/m ²
Lingkar Perut ~	92.00 cm
Sistole ~	125 mmHg
Diastole ~	83 mmHg
Nadi ~	87 x/menit
Respirasi ~	20 x/menit
Saturasi O2 ~	99.0 %
Gizi ~	Cukup
Tatto ~	(-)
Tindik ~	(-)
Kulit ~	Tak ada kelainan
Rambut Kepala ~	Tak ada kelainan
KEPALA DAN LEHER ~	.

No. Register : 26MLT10434E
Tanggal Register : 11-02-2026
Nama Pasien : **Tn. VIKKI ARIYANTO**
Usia : 42 Tahun 3 Hari
Jenis Kelamin : Laki-laki
NPK : 62006.6316
Dokter : ---
Alamat Pasien :

No. Pasien : 0005260203340
No. KTP :
Tanggal Lahir : 08-02-1984
Pengirim : PT. MULTI SPUNINDO JAYA
Waktu cetak : 16-02-2026 20:33:38
DIVISI / DEPT : Direct Labour / PPIC

Lokasi : DL MSJ
No. Telepon : /

Nama Test	Hasil
MATA ~	.
Visus OD ~	0.50
Visus OS ~	0.50
Koreksi Korelasi ~	----
Penglihatan Warna ~	Tidak buta warna
Lain-lain ~	----
THT ~	.
Telinga ~	Tak ada kelainan
Hidung ~	Tak ada kelainan
Tenggorokan ~	.
Faring ~	Tak ada kelainan
Laring ~	Tak ada kelainan
MULUT & GIGI ~	gigi radiks: 6-8 kanan bawah, 6-8 kanan atas, 5,6,8 kiri atas gigi tanggal 7-8 kiri bawah
LEHER ~	.
• Kelenjar Limfonoduli leher ~	Pembesaran (-) / (-)
• Kelenjar Tiroid ~	Pembesaran (-) / (-)
THORAX ~	.
• Simetris ~	(+)
• Emfisematus ~	(-)
Paru ~	.
• Suara dasar ~	.
Bronkial ~	(-)
Vesikuler ~	(+) N

No. Register : 26MLT10434E
Tanggal Register : 11-02-2026
Nama Pasien : **Tn. VIKKI ARIYANTO**
Usia : 42 Tahun 3 Hari
Jenis Kelamin : Laki-laki
NPK : 62006.6316
Dokter : ---
Alamat Pasien :

No. Pasien : 0005260203340
No. KTP :
Tanggal Lahir : 08-02-1984
Pengirim : PT. MULTI SPUNINDO JAYA
Waktu cetak : 16-02-2026 20:33:38
DIVISI / DEPT : Direct Labour / PPIC

Lokasi : DL MSJ
No. Telepon : /

Nama Test	Hasil
• Suara tambahan ~	.
Ronki ~	(-)
Jantung ~	.
• Konfigurasi Kardiomegali ~	
• Bising ~	(-)
• Gallop ~	(-)
ABDOMEN ~	.
Nyeri epigastrium ~	(-)
Asites ~	(-)
Masa ~	(-)
Hepar ~	Tak teraba
Limpa ~	Tak teraba
Ginjal ~	Tak teraba
Limfonoduli inguinal ~	Pembesaran (-) / (-)
EXTREMITAS ~	.
ATAS ~	Eritema Palmarum (-) / (-) Tremor (-) / (-) BAHU = Bentuk : Simetris (+) / (+)
BAWAH ~	Udem (-) / (-) Jalan pincang (-) / (-) Varices (-) / (-)
ROM (Range Of Motion) ~	Normal
Reflek patologis ~	Negatif
Motorik ~	Normal
Sensorik ~	Normal
Reflek fisiologis ~	Normal
Hemoroid ~	Tidak

No. Register : 26MLT10434E
Tanggal Register : 11-02-2026
Nama Pasien : **Tn. VIKKI ARIYANTO**
Usia : 42 Tahun 3 Hari
Jenis Kelamin : Laki-laki
NPK : 62006.6316
Dokter : ---
Alamat Pasien :

No. Pasien : 0005260203340
No. KTP :
Tanggal Lahir : 08-02-1984
Pengirim : PT. MULTI SPUNINDO JAYA
Waktu cetak : 16-02-2026 20:33:38
DIVISI / DEPT : Direct Labour / PPIC

Lokasi : DL MSJ
No. Telepon : /

Nama Test	Hasil
LAIN - LAIN ~	Normal

Authorisasi,



dr. Baitul Fatimah

No. Register : 26MLT10434E
Tanggal Register : 11-02-2026
Nama Pasien : **Tn. VIKKI ARIYANTO**
Usia : 42 Tahun 3 Hari
Jenis Kelamin : Laki-laki
NPK : 62006.6316
Dokter : ---
Alamat Pasien :

No. Pasien : 0005260203340
No. KTP :
Tanggal Lahir : 08-02-1984
Pengirim : PT. MULTI SPUNINDO JAYA
Waktu cetak : 16-02-2026 20:33:38
DIVISI / DEPT : Direct Labour / PPIC

Lokasi : DL MSJ
No. Telepon : /

Nama Test	Hasil	Flag	Unit	Nilai Rujukan	Keterangan
HEMATOLOGI					
DARAH RUTIN ~					
Hemoglobin (HGB) ^	9.9	*	g/dL	13.5 - 17.5	
Jumlah Lekosit (WBC) ^	10.5		10 ³ sel/uL	4.4-11.3	
Jumlah Trombosit (PLT) ^	276		10 ³ sel/uL	150 - 450	
Hematokrit (PCV) ^	35.5	*	%	41.0 - 53.0	
Jumlah Eritrosit (RBC) ^	4.42	*	10^6 sel/uL	4.50 - 5.90	
Laju Endap Darah (LED) ~	32	*	mm/jam	<= 15	
Indeks Eritrosit ~					
MCV ~	80.3		fL	80 - 100	
MCH ~	22.4	*	pg/sel	26.0 - 34.0	
MCHC ~	27.9	*	g/dL	31.0 - 37.0	
Hitung Jenis (diff) ~					
• Basofil ~	0.9		%	0 - 1	
• Eosinofil ~	5.3	*	%	1 - 3	
• Neutrofil ~	55.7		%	50 - 70	
• Limfosit ~	32.5		%	20 - 40	
• Monosit ~	5.6		%	2 - 8	
• Lain-lain ~	Tidak ditemukan sel muda				
IMUNOSEROLOGI					
HBs Ag ~	Non Reactive			Non Reactive	
URINALISIS					
URINE RUTIN ~					
Warna ~	Kuning			Kuning	

No. Register : 26MLT10434E
Tanggal Register : 11-02-2026
Nama Pasien : **Tn. VIKKI ARIYANTO**
Usia : 42 Tahun 3 Hari
Jenis Kelamin : Laki-laki
NPK : 62006.6316
Dokter : ---
Alamat Pasien :

No. Pasien : 0005260203340
No. KTP :
Tanggal Lahir : 08-02-1984
Pengirim : PT. MULTI SPUNINDO JAYA
Waktu cetak : 16-02-2026 20:33:38
DIVISI / DEPT : Direct Labour / PPIC

Lokasi : DL MSJ
No. Telepon : /

Nama Test	Hasil	Flag	Unit	Nilai Rujukan	Keterangan
Kejernihan ~	Agak keruh			Jernih	
pH ^	6.0			4.8 - 7.8	
Berat Jenis ^	1.010			1.005 - 1.030	
Protein ^	Positif (+).			Negatif	
Reduksi ^	Negatif			Negatif	
Keton ^	Negatif			Negatif	
Bilirubin ^	Negatif			Negatif	
Urobilinogen ^	Positif			Positif	
Darah (Hb/Eri) ^	Positif (++++)			Negatif	
Nitrit ^	Negatif			Negatif	
Lekosit Esterase ^	Negatif			Negatif	
Sedimen : ~					
• Lekosit ~	2 -- 3		/LPB	4 - 5	
• Eritrosit ~	30 -- 40		/LPB	0 - 1	
• Epitel ~	1 -- 2 /tr		/LPK		sk : epitel skuamous ; tr : epitel transisional
• Silinder ~	Negatif		/LPK	Negatif	
• Kristal ~	Negatif		/LPK	Negatif	
• Bakteri ~	Positif (+)		/LPB	Negatif	
• Jamur ~	Negatif		/LPB	Negatif	
• Lain-lain ~	Negatif			Negatif	

No. Register : 26MLT10434E
Tanggal Register : 11-02-2026
Nama Pasien : **Tn. VIKKI ARIYANTO**
Usia : 42 Tahun 3 Hari
Jenis Kelamin : Laki-laki
NPK : 62006.6316
Dokter : ---
Alamat Pasien :

No. Pasien : 0005260203340
No. KTP :
Tanggal Lahir : 08-02-1984
Pengirim : PT. MULTI SPUNINDO JAYA
Waktu cetak : 16-02-2026 20:33:38
DIVISI / DEPT : Direct Labour / PPIC

Lokasi : DL MSJ
No. Telepon : /

Nama Test	Hasil	Flag	Unit	Nilai Rujukan	Keterangan

Authorisasi,



dr. Diah Puspita Rini, Sp.PK

* Hasil diluar range nilai normal yang digunakan
Pemeriksaan dirujuk
^ Parameter tersebut telah terakreditasi SNI ISO 15189:2012 oleh KAN
~ Parameter tersebut belum terakreditasi SNI ISO 15189:2012 oleh KAN

No. Register : 26MLT10434E
Tanggal Register : 11-02-2026
Nama Pasien : **Tn. VIKKI ARIYANTO**
Usia : 42 Tahun 3 Hari
Jenis Kelamin : Laki-laki
NPK : 62006.6316
Dokter : ---
Alamat Pasien :

No. Pasien : 0005260203340
No. KTP :
Tanggal Lahir : 08-02-1984
Pengirim : PT. MULTI SPUNINDO JAYA
Waktu cetak : 16-02-2026 20:33:38
DIVISI / DEPT : Direct Labour / PPIC

Lokasi : DL MSJ
No. Telepon : /

Nama Test	Hasil
ELEKTROKARDIOGRAM	
Electrocardiogram 12 Chanel ~	Dokter Pembaca : dr. Alisia Yuana Putri SpJP (K) K.Ped.PJB, FIHA
Kesimpulan EKG ~	Irama Sinus 98 Bpm Normal Axis Normal ECG

Authorisasi,



dr. Alisia Yuana P. Sp.JP

No. Register : 26MLT10434E
Tanggal Register : 11-02-2026
Nama Pasien : **Tn. VIKKI ARIYANTO**
Usia : 42 Tahun 3 Hari
Jenis Kelamin : Laki-laki
NPK : 62006.6316
Dokter : ---
Alamat Pasien :

No. Pasien : 0005260203340
No. KTP :
Tanggal Lahir : 08-02-1984
Pengirim : PT. MULTI SPUNINDO JAYA
Waktu cetak : 16-02-2026 20:33:38
DIVISI / DEPT : Direct Labour / PPIC

Lokasi : DL MSJ
No. Telepon : /

Nama Test	Hasil
RONTGEN Thorax ~	Dokter Pembaca : dr. Ida Bagus Gede Ramayuda, Sp. Rad Foto thorax PA Cor : besar dan bentuk normal Pulmo : tak tampak infiltrat/konsolidasi Sinus phrenicocostalis kanan kiri tajam Hemidiafragma kanan kiri baik Tulang tulang normal
Kesimpulan Ro. Thorax ~	Saat ini cor dan pulmo dalam batas normal

Authorisasi,

dr. Ida Bagus Gede R., SpRad

No. Register	: 26MLT10434E	No. Pasien	: 0005260203340
Tanggal Register	: 11-02-2026	No. KTP	:
Nama Pasien	: Tn. VIKKI ARIYANTO	Tanggal Lahir	: 08-02-1984
Usia	: 42 Tahun 3 Hari	Pengirim	: PT. MULTI SPUNINDO JAYA
Jenis Kelamin	: Laki-laki	Waktu cetak	: 16-02-2026 20:33:38
NPK	: 62006.6316	DIVISI / DEPT	: Direct Labour / PPIC
Dokter	: ---		
Alamat Pasien	:		
Lokasi	: DL MSJ		
No. Telepon	: /		

HASIL GENERAL CHECK UP

Laboratorium

HEMATOLOGI : Anemia sedang (9.9 g/dL)
LED meningkat (32 mm/jam)

SEROLOGI IMMUNOLOGI : Hbs Ag (Non Reactive)

URINE : Hematuria (Positif (+ + +))

Non Laboratorium

FISIK DOKTER : Normoweight - BMI (24.22 kg/m²)
Gangguan refraksi visus mata kiri (0.50)
Gangguan refraksi visus mata kanan (0.50)
Gigi (gigi radiks: 6-8 kanan bawah, 6-8 kanan atas, 5,6,8 kiri atas
gigi tanggal 7-8 kiri bawah)

RONTGEN : Saat ini cor dan pulmo dalam batas normal

EKG : Irama Sinus 98 Bpm
Normal Axis
Normal ECG

KESIMPULAN AKHIR :

- TEMPORARY UNFIT

SARAN :

- Perbanyak makanan tinggi zat besi (sayuran, daging merah), asam folat (biji bijian, kacang polong) dan vitamin C untuk meningkatkan kadar Hemoglobin
- Peningkatan LED dapat disebabkan adanya infeksi/peradangan, penyakit autoimune dan artritis, konsul dokter untuk evaluasi apabila terdapat gejala
- Perbanyak makanan tinggi vitamin A (wortel, tomat, ikan) untuk memelihara kesehatan mata
- Kurangi paparan sinar secara langsung kemata seperti penggunaan HP dan komputer terlalu lama, istirahatkan mata setelah 2 jam penggunaan
- Perhatikan kesehatan gigi dan mulut
- Hematuria (darah dalam saluran kencing), perlu evaluasi lebih lanjut apabila disertai dengan keluhan lain (kolik)
- Lakukan aktifitas fisik teratur, gaya hidup sehat (makanan berserat, rendah lemak dan gula)
- Lakukan pemeriksaan Anti HBs untuk menilai kadar antibodi terhadap Hepatitis B, apabila hasil non reactive -> lakukan vaksinasi Hepatitis B

No. Register : 26MLT10434E
Tanggal Register : 11-02-2026
Nama Pasien : **Tn. VIKKI ARIYANTO**
Usia : 42 Tahun 3 Hari
Jenis Kelamin : Laki-laki
NPK : 62006.6316
Dokter : ---
Alamat Pasien :

No. Pasien : 0005260203340
No. KTP :
Tanggal Lahir : 08-02-1984
Pengirim : PT. MULTI SPUNINDO JAYA
Waktu cetak : 16-02-2026 20:33:38
DIVISI / DEPT : Direct Labour / PPIC

Lokasi : DL MSJ
No. Telepon : /

HASIL GENERAL CHECK UP

Surabaya, Februari 2026
Penanggung jawab



dr. Christina Fanny Wijaya



26MLT10434E

Tn. VIKKI ARIYANTO

M / 08 - FEB - 1984 / 42 Tahun 0 Bulan 3 Hari

☐ CHECK UP

☐ CHEST PAIN

☐ Keluhan / gejala lain :

☒ Sinus Rhythme

☐ Sinus Tachycardia

☐ Sinus Bradycardia

☐ Sinus Arrhythmia

☐ Low voltage

☐ AF / AFF

☐ SVT (PAT)

☐ VT / VF

☐ RBBB complete / incomplete

☐ LBBB complete / incomplete

☐ LVH

☐ RVH

☐ LAH

☐ RAH

☐ First / second / third degree

☐ A - V block

Kesan : *brama sus 98 bpm*

Nemal as

Anjuran : *Nemal Eto*

☐ HIPERTENSI

☐ PULMONARY DISEASE

☐ ARRHYTMIA

☐ OBESITAS

☐ QRS Rate : *98* / Menit

☐ P - P Rate : *98* / Menit

☐ QRS Axis : *SI* Derajat

☐ P - R Interval : *132* Detik

☐ Q - T Interval : Detik

☐ SVES / VES : / Menit

☐ Delta Wave / U Wave Di Lead :

☐ Q wave di Lead :

☐ r premordial di Lead :

☐ ST depressed di Lead :

☐ ST elevation di Lead :

☐ T flat / T inverted di Lead :



Jl. Gubeng Fajek No. 29 Surabaya, T : (031) 35979006

ID: 2026021108412204
Name:

2026-02-11 10:48:03

Vent. Rate (bpm)

89



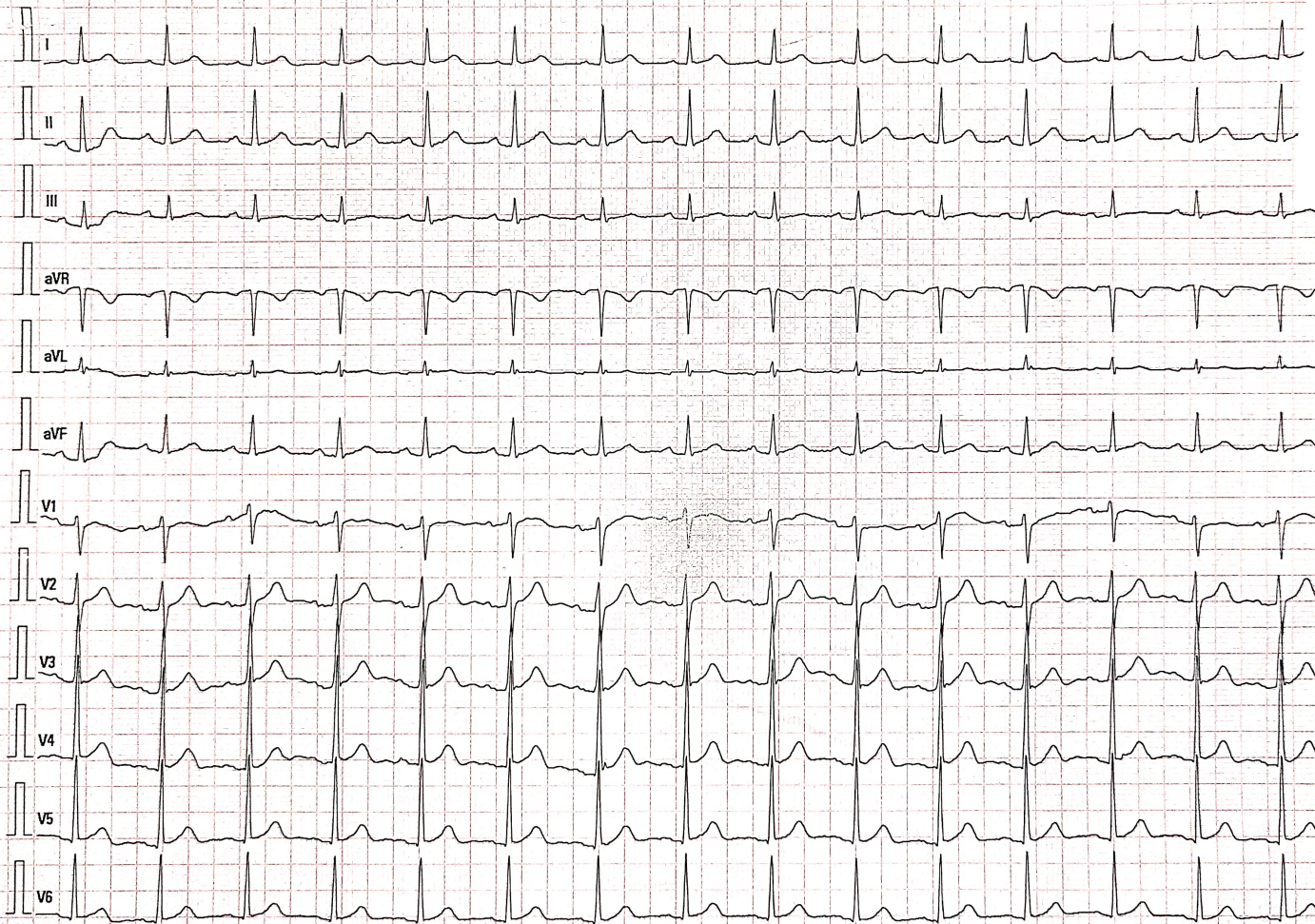

25 mm/s

10 mm/mV
mindray

50 Hz~

BDR 35 Hz

LAB MEDIS & KLINIK BUDI SEHAT

02.10.00/V28.4.1

SN:FX-47006389

R

