

No. Register : 26MLT10278E
Tanggal Register : 10-02-2026
Nama Pasien : **Tn. HERU SUGIANTO**
Usia : 41 Tahun 7 Bulan 5 Hari
Jenis Kelamin : Laki-laki
NPK : 62007.6317
Dokter : ---
Alamat Pasien :

No. Pasien : 0005260203037
No. KTP :
Tanggal Lahir : 05-07-1984
Pengirim : PT. MULTI SPUNINDO JAYA
Waktu cetak : 18-02-2026 13:57:54
DIVISI / DEPT : Direct Labour / PPIC

Lokasi : DL MSJ
No. Telepon : / +6285646449000

Nama Test	Hasil
FISIK DOKTER	
ANAMNESIS ~	
Keluhan Umum ~	Kepala nyeri sejak kemarin
Peny/Operasi yg prn diderita ~	Riwayat trepanasi post kecelakaan th 2010
Riwayat penyakit keluarga ~	Sakit Gula (Diabetes Mellitus) (-) Sakit Tekanan Darah Tinggi (-) Sakit Jantung (-) Sakit Asthma (-)
Kebiasaan ~	Merokok (5 btg/hari) ; Olahraga (Bulutangkis seminggu 2x) ; Alkohol (-) ; Obat-obatan (-)
VITAL SIGN DAN KEADAAN UMUM ~	
Berat badan ~	84.6 kg
Tinggi badan ~	164.6 cm
Suhu badan ~	36.6 Derajat C
BMI ~	31.23 kg/m ²
Lingkar Perut ~	100.00 cm
Sistole ~	167 mmHg
Diastole ~	94 mmHg
Nadi ~	100 x/menit
Respirasi ~	17 x/menit
Saturasi O2 ~	99.0 %
Gizi ~	Lebih
Tatto ~	(-)
Tindik ~	(-)
Kulit ~	Tak ada kelainan

No. Register : 26MLT10278E
Tanggal Register : 10-02-2026
Nama Pasien : **Tn. HERU SUGIANTO**
Usia : 41 Tahun 7 Bulan 5 Hari
Jenis Kelamin : Laki-laki
NPK : 62007.6317
Dokter : ---
Alamat Pasien :

No. Pasien : 0005260203037
No. KTP :
Tanggal Lahir : 05-07-1984
Pengirim : PT. MULTI SPUNINDO JAYA
Waktu cetak : 18-02-2026 13:57:54
DIVISI / DEPT : Direct Labour / PPIC

Lokasi : DL MSJ
No. Telepon : / +6285646449000

Nama Test	Hasil
Rambut Kepala ~	Tak ada kelainan
KEPALA DAN LEHER ~	.
MATA ~	.
Visus OD ~	0.80
Visus OS ~	0.80
Koreksi Korelasi ~	----
Penglihatan Warna ~	Tidak buta warna
Lain-lain ~	----
THT ~	.
Telinga ~	Tak ada kelainan
Hidung ~	Tak ada kelainan
Tenggorokan ~	.
Faring ~	Tak ada kelainan
Laring ~	Tak ada kelainan
MULUT & GIGI ~	Gigi missing tooth 38, 47, 46
LEHER ~	.
• Kelenjar Limfonoduli leher ~	Pembesaran (-) / (-)
• Kelenjar Tiroid ~	Pembesaran (-) / (-)
THORAX ~	.
• Simetris ~	(+)
• Emfisematus ~	(-)
Paru ~	.
• Suara dasar ~	.
Bronkial ~	(-)

No. Register : 26MLT10278E
Tanggal Register : 10-02-2026
Nama Pasien : **Tn. HERU SUGIANTO**
Usia : 41 Tahun 7 Bulan 5 Hari
Jenis Kelamin : Laki-laki
NPK : 62007.6317
Dokter : ---
Alamat Pasien :

No. Pasien : 0005260203037
No. KTP :
Tanggal Lahir : 05-07-1984
Pengirim : PT. MULTI SPUNINDO JAYA
Waktu cetak : 18-02-2026 13:57:54
DIVISI / DEPT : Direct Labour / PPIC

Lokasi : DL MSJ
No. Telepon : / +6285646449000

Nama Test	Hasil
Vesikuler ~	(+) N
• Suara tambahan ~	.
Ronki ~	(-)
Jantung ~	.
• Konfigurasi Kardiomegali ~	.
• Bising ~	(-)
• Gallop ~	(-)
ABDOMEN ~	.
Nyeri epigastrium ~	(-)
Asites ~	(-)
Masa ~	(-)
Hepar ~	Tak teraba
Limpa ~	Tak teraba
Ginjal ~	Tak teraba
Limfonoduli inguinal ~	Pembesaran (-) / (-)
EXTREMITAS ~	.
ATAS ~	Eritema Palmarum (-) / (-) Tremor (-) / (-) BAHU = Bentuk : Simetris (+) / (+)
BAWAH ~	Udem (-) / (-) Jalan pincang (-) / (-) Varices (-) / (-)
ROM (Range Of Motion) ~	Normal
Reflek patologis ~	Negatif
Motorik ~	Normal
Sensorik ~	Normal
Reflek fisiologis ~	Normal

No. Register : 26MLT10278E
Tanggal Register : 10-02-2026
Nama Pasien : **Tn. HERU SUGIANTO**
Usia : 41 Tahun 7 Bulan 5 Hari
Jenis Kelamin : Laki-laki
NPK : 62007.6317
Dokter : ---
Alamat Pasien :

No. Pasien : 0005260203037
No. KTP :
Tanggal Lahir : 05-07-1984
Pengirim : PT. MULTI SPUNINDO JAYA
Waktu cetak : 18-02-2026 13:57:54
DIVISI / DEPT : Direct Labour / PPIC

Lokasi : DL MSJ
No. Telepon : / +6285646449000

Nama Test	Hasil
Hemoroid ~	Tidak
LAIN - LAIN ~	Normal

Authorisasi,



dr. Radya Kusuma Ardianto

No. Register : 26MLT10278E
Tanggal Register : 10-02-2026
Nama Pasien : **Tn. HERU SUGIANTO**
Usia : 41 Tahun 7 Bulan 5 Hari
Jenis Kelamin : Laki-laki
NPK : 62007.6317
Dokter : ---
Alamat Pasien :

No. Pasien : 0005260203037
No. KTP :
Tanggal Lahir : 05-07-1984
Pengirim : PT. MULTI SPUNINDO JAYA
Waktu cetak : 18-02-2026 13:57:54
DIVISI / DEPT : Direct Labour / PPIC

Lokasi : DL MSJ
No. Telepon : / +6285646449000

Nama Test	Hasil	Flag	Unit	Nilai Rujukan	Keterangan
HEMATOLOGI					
DARAH RUTIN ~					
Hemoglobin (HGB) ^	14.1		g/dL	13.5 - 17.5	
Jumlah Lekosit (WBC) ^	9.6		10 ³ sel/uL	4.4-11.3	
Jumlah Trombosit (PLT) ^	465	*	10 ³ sel/uL	150 - 450	
Hematokrit (PCV) ^	46.7		%	41.0 - 53.0	
Jumlah Eritrosit (RBC) ^	5.04		10^6 sel/uL	4.50 - 5.90	
Laju Endap Darah (LED) ~	15		mm/jam	<= 15	
Indeks Eritrosit ~					
MCV ~	92.7		fL	80 - 100	
MCH ~	28.0		pg/sel	26.0 - 34.0	
MCHC ~	30.2	*	g/dL	31.0 - 37.0	
Hitung Jenis (diff) ~					
• Basofil ~	0.6		%	0 - 1	
• Eosinofil ~	1.0		%	1 - 3	
• Neutrofil ~	61.1		%	50 - 70	
• Limfosit ~	30.1		%	20 - 40	
• Monosit ~	7.2		%	2 - 8	
• Lain-lain ~	Tidak ditemukan sel muda				
IMUNOSEROLOGI					
HBs Ag ~	Non Reactive			Non Reactive	
URINALISIS					
URINE RUTIN ~					
Warna ~	Kuning			Kuning	

No. Register : 26MLT10278E
Tanggal Register : 10-02-2026
Nama Pasien : **Tn. HERU SUGIANTO**
Usia : 41 Tahun 7 Bulan 5 Hari
Jenis Kelamin : Laki-laki
NPK : 62007.6317
Dokter : ---
Alamat Pasien :

No. Pasien : 0005260203037
No. KTP :
Tanggal Lahir : 05-07-1984
Pengirim : PT. MULTI SPUNINDO JAYA
Waktu cetak : 18-02-2026 13:57:54
DIVISI / DEPT : Direct Labour / PPIC

Lokasi : DL MSJ
No. Telepon : / +6285646449000

Nama Test	Hasil	Flag	Unit	Nilai Rujukan	Keterangan
Kejernihan ~	Agak keruh			Jernih	
pH ^	7.0			4.8 - 7.8	
Berat Jenis ^	1.010			1.005 - 1.030	
Protein ^	Negatif			Negatif	
Reduksi ^	Positif (+++)			Negatif	
Keton ^	Negatif			Negatif	
Bilirubin ^	Negatif			Negatif	
Urobilinogen ^	Positif			Positif	
Darah (Hb/Eri) ^	Negatif			Negatif	
Nitrit ^	Negatif			Negatif	
Lekosit Esterase ^	Negatif			Negatif	
Sedimen : ~					
• Lekosit ~	1 -- 2		/LPB	4 - 5	
• Eritrosit ~	0		/LPB	0 - 1	
• Epitel ~	1 -- 2 /tr		/LPK		sk : epitel skuamous ; tr : epitel transisional
• Silinder ~	Negatif		/LPK	Negatif	
• Kristal ~	Negatif		/LPK	Negatif	
• Bakteri ~	Positif (+)		/LPB	Negatif	
• Jamur ~	Negatif		/LPB	Negatif	
• Lain-lain ~	Negatif			Negatif	

No. Register : 26MLT10278E
Tanggal Register : 10-02-2026
Nama Pasien : **Tn. HERU SUGIANTO**
Usia : 41 Tahun 7 Bulan 5 Hari
Jenis Kelamin : Laki-laki
NPK : 62007.6317
Dokter : ---
Alamat Pasien :

No. Pasien : 0005260203037
No. KTP :
Tanggal Lahir : 05-07-1984
Pengirim : PT. MULTI SPUNINDO JAYA
Waktu cetak : 18-02-2026 13:57:54
DIVISI / DEPT : Direct Labour / PPIC

Lokasi : DL MSJ
No. Telepon : / +6285646449000

Nama Test	Hasil	Flag	Unit	Nilai Rujukan	Keterangan

Authorisasi,



dr. Diah Puspita Rini, Sp.PK

No. Register : 26MLT10278E
Tanggal Register : 10-02-2026
Nama Pasien : **Tn. HERU SUGIANTO**
Usia : 41 Tahun 7 Bulan 5 Hari
Jenis Kelamin : Laki-laki
NPK : 62007.6317
Dokter : ---
Alamat Pasien :

No. Pasien : 0005260203037
No. KTP :
Tanggal Lahir : 05-07-1984
Pengirim : PT. MULTI SPUNINDO JAYA
Waktu cetak : 18-02-2026 13:57:54
DIVISI / DEPT : Direct Labour / PPIC

Lokasi : DL MSJ
No. Telepon : / +6285646449000

Nama Test	Hasil
ELEKTROKARDIOGRAM	
Electrocardiogram 12 Chanel ~	Dr. Sadewantoro, dr, Sp.JP
Kesimpulan EKG ~	Irama Sinus Rhytme 88 Bpm Normal ECG

Authorisasi,


dr. Sadewantoro, Sp.JP

No. Register : 26MLT10278E
Tanggal Register : 10-02-2026
Nama Pasien : **Tn. HERU SUGIANTO**
Usia : 41 Tahun 7 Bulan 5 Hari
Jenis Kelamin : Laki-laki
NPK : 62007.6317
Dokter : ---
Alamat Pasien :

No. Pasien : 0005260203037
No. KTP :
Tanggal Lahir : 05-07-1984
Pengirim : PT. MULTI SPUNINDO JAYA
Waktu cetak : 18-02-2026 13:57:54
DIVISI / DEPT : Direct Labour / PPIC

Lokasi : DL MSJ
No. Telepon : / +6285646449000

Nama Test	Hasil
RONTGEN Thorax ~	Dokter Pembaca : dr. Ida Bagus Gede Ramayuda, Sp. Rad Foto thorax PA Cor : besar dan bentuk normal Pulmo : tak tampak infiltrat/konsolidasi Sinus phrenicocostalis kanan kiri tajam Hemidiafragma kanan kiri baik Tulang tulang normal
Kesimpulan Ro. Thorax ~	Saat ini cor dan pulmo dalam batas normal

Authorisasi,

dr. Ida Bagus Gede R., SpRad

No. Register : 26MLT10278E
Tanggal Register : 10-02-2026
Nama Pasien : **Tn. HERU SUGIANTO**
Usia : 41 Tahun 7 Bulan 5 Hari
Jenis Kelamin : Laki-laki
NPK : 62007.6317
Dokter : ---
Alamat Pasien :

Lokasi : DL MSJ
No. Telepon : / +6285646449000

No. Pasien : 0005260203037
No. KTP :
Tanggal Lahir : 05-07-1984
Pengirim : PT. MULTI SPUNINDO JAYA
Waktu cetak : 18-02-2026 13:57:54
DIVISI / DEPT : Direct Labour / PPIC

HASIL GENERAL CHECK UP

Laboratorium

HEMATOLOGI : Dalam batas normal
SEROLOGI IMMUNOLOGI : Hbs Ag (Non Reactive)
URINE : Reduksi urine positif (Positif (+++))

Non Laboratorium

FISIK DOKTER : Gangguan refraksi visus mata kanan (0.80)
Gangguan refraksi visus mata kiri (0.80)
Gigi (Gigi missing tooth 38, 47, 46)
Tekanan darah diastole meningkat (94 mmHg)
Tekanan darah sistole meningkat (167 mmHg)
Obesitas grade I - BMI (31.23 kg/m²)
Cephalgia (Kepala nyeri sejak kemarin)

RONTGEN : Saat ini cor dan pulmo dalam batas normal
EKG : Irama Sinus Rhytme 88 Bpm
Normal ECG

KESIMPULAN AKHIR :

- FIT WITH NOTE

SARAN :

- Pilih makanan dengan karbohidrat kompleks (beras merah, gandum, oat meal, sereal, kacang-kacangan) dan tambahkan buah-buahan sebagai asupan gizi
- Olah raga teratur dan perbanyak makanan tinggi kalium (belimbing buah, pisang, timun, seledri) untuk membantu menurunkan tekanan darah
- Diet rendah garam, kontrol teratur tekanan darah
- Perbanyak makanan tinggi vitamin A (wortel, tomat, ikan) untuk memelihara kesehatan mata
- Kurangi paparan sinar secara langsung kemata seperti penggunaan HP dan komputer terlalu lama, istirahatkan mata setelah 2 jam penggunaan
- Perhatikan kesehatan gigi dan mulut
- Perhatikan kadar gula darah untuk evaluasi reduksi urine positif
- Lakukan pemeriksaan Anti HBs untuk menilai kadar antibodi terhadap Hepatitis B, apabila hasil non reactive -> lakukan vaksinasi Hepatitis B
- Cukup olah raga dan istirahat, bila keluhan pusing (cephalgia) menetap atau bertambah konsul dokter keluarga

No. Register : 26MLT10278E
Tanggal Register : 10-02-2026
Nama Pasien : **Tn. HERU SUGIANTO**
Usia : 41 Tahun 7 Bulan 5 Hari
Jenis Kelamin : Laki-laki
NPK : 62007.6317
Dokter : ---
Alamat Pasien :

No. Pasien : 0005260203037
No. KTP :
Tanggal Lahir : 05-07-1984
Pengirim : PT. MULTI SPUNINDO JAYA
Waktu cetak : 18-02-2026 13:57:54
DIVISI / DEPT : Direct Labour / PPIC

Lokasi : DL MSJ
No. Telepon : / +6285646449000

HASIL GENERAL CHECK UP

Surabaya, Februari 2026
Penanggung jawab



dr. Christina Fanny Wijaya



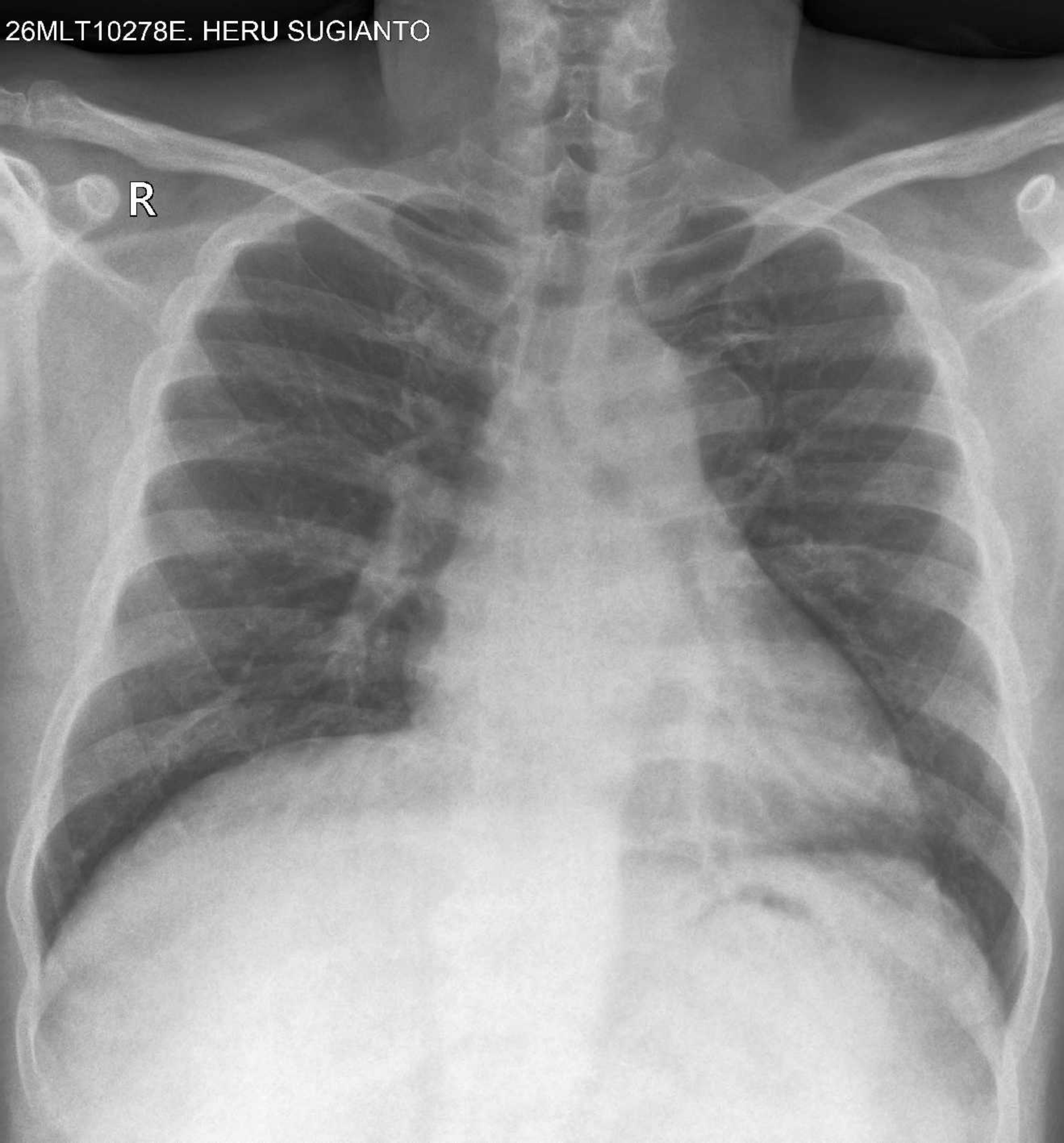

ID :
Name:

Heart Rate: 88bpm

I

V1



II

V2



III

V3



aVR

V4



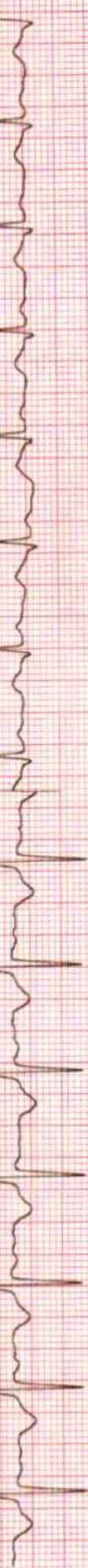

aVL

V5



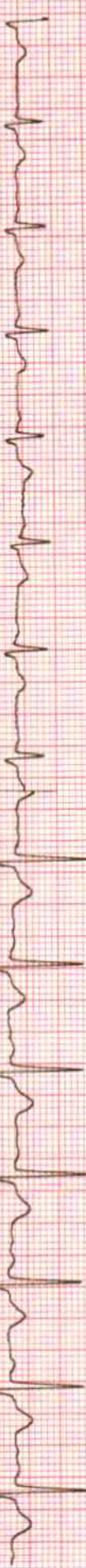

aVF

V6





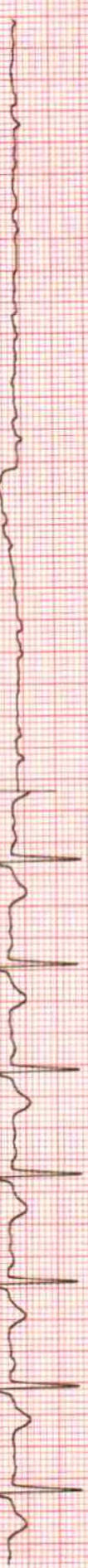

- | | | |
|--|--|-------------------------------------|
| ☒ CHECK UP | ☐ HIPERTENSI | ☐ ARRHYTHMIA |
| ☐ CHEST PAIN | ☐ PULMONARY DISEASE | ☐ OBESITAS |
| ☐ Keluhan / gejala lain : | | |
-
- | | |
|--|---|
| ☒ Sinus Rhythme | ☐ QRS Rate : 88 ^x / Menit |
| ☐ Sinus Tachycardia | ☐ P - P Rate : / Menit |
| ☐ Sinus Bradycardia | ☐ QRS Axis : Derajat |
| ☐ Sinus Arrhythmia | ☐ P - R Interval : Detik |
| ☐ Low voltage | ☐ Q - T Interval : Detik |
| ☐ AF / AFF | ☐ SVES / VES : / Menit |
| ☐ SVT (PAT) | ☐ Delta Wave / U Wave Di Lead : |
| ☐ VT / VF | ..... |
| ☐ RBBB complete / incomplete | ☐ Q wave di Lead : |
| ☐ LBBB complete / incomplete | ..... |
| ☐ LVH | ☐ r premordial di Lead : |
| ☐ RVH | ..... |
| ☐ LAH | ☐ ST depressed di Lead : |
| ☐ RAH | ..... |
| ☐ First / second / third degree | ☐ ST elevation di Lead : |
| ☐ A - V block | ☐ T flat / T inverted di Lead : |

Kesan :
..... *Normal*

Anjuran :
.....


Dr. Sadeviantoro, dr, Sp.JP
Spesialis Jantung