

No. Register : 26MLT10420E  
Tanggal Register : 11-02-2026  
Nama Pasien : **Tn. ADI APRIANTO**  
Usia : 41 Tahun 10 Bulan 9 Hari  
Jenis Kelamin : Laki-laki  
NPK : 62007.6321  
Dokter : ---  
Alamat Pasien :

No. Pasien : 0005260203326  
No. KTP :  
Tanggal Lahir : 02-04-1984  
Pengirim : PT. MULTI SPUNINDO JAYA  
Waktu cetak : 16-02-2026 20:29:00  
DIVISI / DEPT : Direct Labour / PPIC

Lokasi : DL MSJ  
No. Telepon : / +6282144671931

| Nama Test                             | Hasil                                                                                                                 |
|---------------------------------------|-----------------------------------------------------------------------------------------------------------------------|
| <b>FISIK DOKTER</b>                   |                                                                                                                       |
| <b>ANAMNESIS ~</b>                    |                                                                                                                       |
| <b>Keluhan Umum ~</b>                 | nyeri otot dada kiri setelah terbentur teman saat main bola 10 hari yang lalu (natrium diclofenac)                    |
| <b>Peny/Operasi yg prn diderita ~</b> | Tidak pernah<br>Mudah lelah ( - ) ; Kejang-kejang ( - ) ; Batuk lama ( - )                                            |
| <b>Riwayat penyakit keluarga ~</b>    | Sakit Gula (Diabetes Mellitus) ( - )<br>Sakit Tekanan Darah Tinggi ( - )<br>Sakit Jantung ( - )<br>Sakit Asthma ( - ) |
| <b>Kebiasaan ~</b>                    | Merokok ( - ) ; Olahraga ( - ) ; Alkohol ( - ) ; Obat-obatan ( - )                                                    |
| <b>VITAL SIGN DAN KEADAAN UMUM ~</b>  |                                                                                                                       |
| <b>Berat badan ~</b>                  | 67.0 kg                                                                                                               |
| <b>Tinggi badan ~</b>                 | 167.1 cm                                                                                                              |
| <b>Suhu badan ~</b>                   | 36.5 Derajat C                                                                                                        |
| <b>BMI ~</b>                          | 24.00 kg/m <sup>2</sup>                                                                                               |
| <b>Lingkar Perut ~</b>                | 91.00 cm                                                                                                              |
| <b>Sistole ~</b>                      | 123 mmHg                                                                                                              |
| <b>Diastole ~</b>                     | 82 mmHg                                                                                                               |
| <b>Nadi ~</b>                         | 77 x/menit                                                                                                            |
| <b>Respirasi ~</b>                    | 18 x/menit                                                                                                            |
| <b>Saturasi O2 ~</b>                  | 98.0 %                                                                                                                |
| <b>Gizi ~</b>                         | Cukup                                                                                                                 |
| <b>Tatto ~</b>                        | ( - )                                                                                                                 |
| <b>Tindik ~</b>                       | ( - )                                                                                                                 |
| <b>Kulit ~</b>                        | Tak ada kelainan                                                                                                      |

No. Register : 26MLT10420E  
Tanggal Register : 11-02-2026  
Nama Pasien : **Tn. ADI APRIANTO**  
Usia : 41 Tahun 10 Bulan 9 Hari  
Jenis Kelamin : Laki-laki  
NPK : 62007.6321  
Dokter : ---  
Alamat Pasien :

No. Pasien : 0005260203326  
No. KTP :  
Tanggal Lahir : 02-04-1984  
Pengirim : PT. MULTI SPUNINDO JAYA  
Waktu cetak : 16-02-2026 20:29:00  
DIVISI / DEPT : Direct Labour / PPIC

Lokasi : DL MSJ  
No. Telepon : / +6282144671931

| Nama Test                             | Hasil                    |
|---------------------------------------|--------------------------|
| <b>Rambut Kepala ~</b>                | Tak ada kelainan         |
| <b>KEPALA DAN LEHER ~</b>             | .                        |
| <b>MATA ~</b>                         | .                        |
| <b>Visus OD ~</b>                     | 1.00                     |
| <b>Visus OS ~</b>                     | 1.00                     |
| <b>Koreksi Korelasi ~</b>             | ----                     |
| <b>Penglihatan Warna ~</b>            | Buta warna Partial (+)   |
| <b>Lain-lain ~</b>                    | ----                     |
| <b>THT ~</b>                          | .                        |
| <b>Telinga ~</b>                      | Tak ada kelainan         |
| <b>Hidung ~</b>                       | Tak ada kelainan         |
| <b>Tenggorokan ~</b>                  | .                        |
| <b>Faring ~</b>                       | Tak ada kelainan         |
| <b>Laring ~</b>                       | Tak ada kelainan         |
| <b>MULUT &amp; GIGI ~</b>             | gigi radiks 6 kiri atas  |
| <b>LEHER ~</b>                        | .                        |
| • <b>Kelenjar Limfonoduli leher ~</b> | Pembesaran ( - ) / ( - ) |
| • <b>Kelenjar Tiroid ~</b>            | Pembesaran ( - ) / ( - ) |
| <b>THORAX ~</b>                       | .                        |
| • <b>Simetris ~</b>                   | ( + )                    |
| • <b>Emfisematus ~</b>                | ( - )                    |
| <b>Paru ~</b>                         | .                        |
| • <b>Suara dasar ~</b>                | .                        |
| <b>Bronkial ~</b>                     | ( - )                    |

No. Register : 26MLT10420E  
Tanggal Register : 11-02-2026  
Nama Pasien : **Tn. ADI APRIANTO**  
Usia : 41 Tahun 10 Bulan 9 Hari  
Jenis Kelamin : Laki-laki  
NPK : 62007.6321  
Dokter : ---  
Alamat Pasien :

No. Pasien : 0005260203326  
No. KTP :  
Tanggal Lahir : 02-04-1984  
Pengirim : PT. MULTI SPUNINDO JAYA  
Waktu cetak : 16-02-2026 20:29:00  
DIVISI / DEPT : Direct Labour / PPIC

Lokasi : DL MSJ  
No. Telepon : / +6282144671931

| Nama Test                           | Hasil                                                                                         |
|-------------------------------------|-----------------------------------------------------------------------------------------------|
| <b>Vesikuler ~</b>                  | ( + ) N                                                                                       |
| • <b>Suara tambahan ~</b>           | .                                                                                             |
| <b>Ronki ~</b>                      | ( - )                                                                                         |
| <b>Jantung ~</b>                    | .                                                                                             |
| • <b>Konfigurasi Kardiomegali ~</b> | .                                                                                             |
| • <b>Bising ~</b>                   | ( - )                                                                                         |
| • <b>Gallop ~</b>                   | ( - )                                                                                         |
| <b>ABDOMEN ~</b>                    | .                                                                                             |
| <b>Nyeri epigastrium ~</b>          | ( - )                                                                                         |
| <b>Asites ~</b>                     | ( - )                                                                                         |
| <b>Masa ~</b>                       | ( - )                                                                                         |
| <b>Hepar ~</b>                      | Tak teraba                                                                                    |
| <b>Limpa ~</b>                      | Tak teraba                                                                                    |
| <b>Ginjal ~</b>                     | Tak teraba                                                                                    |
| <b>Limfonoduli inguinal ~</b>       | Pembesaran ( - ) / ( - )                                                                      |
| <b>EXTREMITAS ~</b>                 | .                                                                                             |
| <b>ATAS ~</b>                       | Eritema Palmarum ( - ) / ( - ) Tremor ( - ) / ( - )<br>BAHU = Bentuk : Simetris ( + ) / ( + ) |
| <b>BAWAH ~</b>                      | Udem ( - ) / ( - ) Jalan pincang ( - ) / ( - ) Varices ( - ) / ( - )                          |
| <b>ROM (Range Of Motion) ~</b>      | Normal                                                                                        |
| <b>Reflek patologis ~</b>           | Negatif                                                                                       |
| <b>Motorik ~</b>                    | Normal                                                                                        |
| <b>Sensorik ~</b>                   | Normal                                                                                        |
| <b>Reflek fisiologis ~</b>          | Normal                                                                                        |

No. Register : 26MLT10420E  
Tanggal Register : 11-02-2026  
Nama Pasien : **Tn. ADI APRIANTO**  
Usia : 41 Tahun 10 Bulan 9 Hari  
Jenis Kelamin : Laki-laki  
NPK : 62007.6321  
Dokter : ---  
Alamat Pasien :

No. Pasien : 0005260203326  
No. KTP :  
Tanggal Lahir : 02-04-1984  
Pengirim : PT. MULTI SPUNINDO JAYA  
Waktu cetak : 16-02-2026 20:29:00  
DIVISI / DEPT : Direct Labour / PPIC

Lokasi : DL MSJ  
No. Telepon : / +6282144671931

| Nama Test     | Hasil  |
|---------------|--------|
| Hemoroid ~    | Tidak  |
| LAIN - LAIN ~ | Normal |

Authorisasi,



dr. Baitul Fatimah

No. Register : 26MLT10420E  
Tanggal Register : 11-02-2026  
Nama Pasien : **Tn. ADI APRIANTO**  
Usia : 41 Tahun 10 Bulan 9 Hari  
Jenis Kelamin : Laki-laki  
NPK : 62007.6321  
Dokter : ---  
Alamat Pasien :

No. Pasien : 0005260203326  
No. KTP :  
Tanggal Lahir : 02-04-1984  
Pengirim : PT. MULTI SPUNINDO JAYA  
Waktu cetak : 16-02-2026 20:29:00  
DIVISI / DEPT : Direct Labour / PPIC

Lokasi : DL MSJ  
No. Telepon : / +6282144671931

| Nama Test                | Hasil                    | Flag | Unit                   | Nilai Rujukan | Keterangan |
|--------------------------|--------------------------|------|------------------------|---------------|------------|
| HEMATOLOGI               |                          |      |                        |               |            |
| DARAH RUTIN ~            |                          |      |                        |               |            |
| Hemoglobin (HGB) ^       | 16.1                     |      | g/dL                   | 13.5 - 17.5   |            |
| Jumlah Lekosit (WBC) ^   | 5.8                      |      | 10 <sup>3</sup> sel/uL | 4.4-11.3      |            |
| Jumlah Trombosit (PLT) ^ | 261                      |      | 10 <sup>3</sup> sel/uL | 150 - 450     |            |
| Hematokrit (PCV) ^       | 50.9                     |      | %                      | 41.0 - 53.0   |            |
| Jumlah Eritrosit (RBC) ^ | 5.56                     |      | 10^6 sel/uL            | 4.50 - 5.90   |            |
| Laju Endap Darah (LED) ~ | 11                       |      | mm/jam                 | <= 15         |            |
| Indeks Eritrosit ~       |                          |      |                        |               |            |
| MCV ~                    | 91.5                     |      | fL                     | 80 - 100      |            |
| MCH ~                    | 29.0                     |      | pg/sel                 | 26.0 - 34.0   |            |
| MCHC ~                   | 31.6                     |      | g/dL                   | 31.0 - 37.0   |            |
| Hitung Jenis (diff) ~    |                          |      |                        |               |            |
| • Basofil ~              | 0.7                      |      | %                      | 0 - 1         |            |
| • Eosinofil ~            | 7.2                      | *    | %                      | 1 - 3         |            |
| • Neutrofil ~            | 56.1                     |      | %                      | 50 - 70       |            |
| • Limfosit ~             | 29.3                     |      | %                      | 20 - 40       |            |
| • Monosit ~              | 6.7                      |      | %                      | 2 - 8         |            |
| • Lain-lain ~            | Tidak ditemukan sel muda |      |                        |               |            |
| IMUNOSEROLOGI            |                          |      |                        |               |            |
| HBs Ag ~                 | Non Reactive             |      |                        | Non Reactive  |            |
| URINALISIS               |                          |      |                        |               |            |
| URINE RUTIN ~            |                          |      |                        |               |            |
| Warna ~                  | Kuning                   |      |                        | Kuning        |            |

No. Register : 26MLT10420E  
Tanggal Register : 11-02-2026  
Nama Pasien : **Tn. ADI APRIANTO**  
Usia : 41 Tahun 10 Bulan 9 Hari  
Jenis Kelamin : Laki-laki  
NPK : 62007.6321  
Dokter : ---  
Alamat Pasien :

No. Pasien : 0005260203326  
No. KTP :  
Tanggal Lahir : 02-04-1984  
Pengirim : PT. MULTI SPUNINDO JAYA  
Waktu cetak : 16-02-2026 20:29:00  
DIVISI / DEPT : Direct Labour / PPIC

Lokasi : DL MSJ  
No. Telepon : / +6282144671931

| Nama Test          | Hasil         | Flag | Unit | Nilai Rujukan | Keterangan                                         |
|--------------------|---------------|------|------|---------------|----------------------------------------------------|
| Kejernihan ~       | Agak keruh    |      |      | Jernih        |                                                    |
| pH ^               | 6.0           |      |      | 4.8 - 7.8     |                                                    |
| Berat Jenis ^      | 1.015         |      |      | 1.005 - 1.030 |                                                    |
| Protein ^          | Negatif       |      |      | Negatif       |                                                    |
| Reduksi ^          | Negatif       |      |      | Negatif       |                                                    |
| Keton ^            | Negatif       |      |      | Negatif       |                                                    |
| Bilirubin ^        | Negatif       |      |      | Negatif       |                                                    |
| Urobilinogen ^     | Positif       |      |      | Positif       |                                                    |
| Darah (Hb/Eri) ^   | Negatif       |      |      | Negatif       |                                                    |
| Nitrit ^           | Negatif       |      |      | Negatif       |                                                    |
| Lekosit Esterase ^ | Negatif       |      |      | Negatif       |                                                    |
| <b>Sedimen : ~</b> |               |      |      |               |                                                    |
| • Lekosit ~        | 1 -- 2        |      | /LPB | 4 - 5         |                                                    |
| • Eritrosit ~      | 0             |      | /LPB | 0 - 1         |                                                    |
| • Epitel ~         | 1 -- 2 /tr    |      | /LPK |               | sk : epitel skuamous ;<br>tr : epitel transisional |
| • Silinder ~       | Negatif       |      | /LPK | Negatif       |                                                    |
| • Kristal ~        | Ca Oxalat (+) |      | /LPK | Negatif       |                                                    |
| • Bakteri ~        | Negatif       |      | /LPB | Negatif       |                                                    |
| • Jamur ~          | Negatif       |      | /LPB | Negatif       |                                                    |
| • Lain-lain ~      | Negatif       |      |      | Negatif       |                                                    |

No. Register : 26MLT10420E  
Tanggal Register : 11-02-2026  
Nama Pasien : **Tn. ADI APRIANTO**  
Usia : 41 Tahun 10 Bulan 9 Hari  
Jenis Kelamin : Laki-laki  
NPK : 62007.6321  
Dokter : ---  
Alamat Pasien :

No. Pasien : 0005260203326  
No. KTP :  
Tanggal Lahir : 02-04-1984  
Pengirim : PT. MULTI SPUNINDO JAYA  
Waktu cetak : 16-02-2026 20:29:00  
DIVISI / DEPT : Direct Labour / PPIC

Lokasi : DL MSJ  
No. Telepon : / +6282144671931

| Nama Test | Hasil | Flag | Unit | Nilai Rujukan | Keterangan |
|-----------|-------|------|------|---------------|------------|
|           |       |      |      |               |            |

Authorisasi,



dr. Diah Puspita Rini, Sp.PK

\* Hasil diluar range nilai normal yang digunakan  
# Pemeriksaan dirujuk  
^ Parameter tersebut telah terakreditasi SNI ISO 15189:2012 oleh KAN  
~ Parameter tersebut belum terakreditasi SNI ISO 15189:2012 oleh KAN

No. Register : 26MLT10420E  
Tanggal Register : 11-02-2026  
Nama Pasien : **Tn. ADI APRIANTO**  
Usia : 41 Tahun 10 Bulan 9 Hari  
Jenis Kelamin : Laki-laki  
NPK : 62007.6321  
Dokter : ---  
Alamat Pasien :

No. Pasien : 0005260203326  
No. KTP :  
Tanggal Lahir : 02-04-1984  
Pengirim : PT. MULTI SPUNINDO JAYA  
Waktu cetak : 16-02-2026 20:29:00  
DIVISI / DEPT : Direct Labour / PPIC

Lokasi : DL MSJ  
No. Telepon : / +6282144671931

| Nama Test                            | Hasil                                                            |
|--------------------------------------|------------------------------------------------------------------|
| <b>ELEKTROKARDIOGRAM</b>             |                                                                  |
| <b>Electrocardiogram 12 Chanel ~</b> | Dokter Pembaca : dr. Alisia Yuana Putri SpJP (K) K.Ped.PJB, FIHA |
| <b>Kesimpulan EKG ~</b>              | Irama Sinus 70 Bpm<br>Normal Axis<br>Normal ECG                  |

Authorisasi,



dr. Alisia Yuana P. Sp.JP

No. Register : 26MLT10420E  
Tanggal Register : 11-02-2026  
Nama Pasien : **Tn. ADI APRIANTO**  
Usia : 41 Tahun 10 Bulan 9 Hari  
Jenis Kelamin : Laki-laki  
NPK : 62007.6321  
Dokter : ---  
Alamat Pasien :

No. Pasien : 0005260203326  
No. KTP :  
Tanggal Lahir : 02-04-1984  
Pengirim : PT. MULTI SPUNINDO JAYA  
Waktu cetak : 16-02-2026 20:29:00  
DIVISI / DEPT : Direct Labour / PPIC

Lokasi : DL MSJ  
No. Telepon : / +6282144671931

| Nama Test                         | Hasil                                                                                                                                                                                                                                                        |
|-----------------------------------|--------------------------------------------------------------------------------------------------------------------------------------------------------------------------------------------------------------------------------------------------------------|
| <b>RONTGEN</b><br><b>Thorax ~</b> | Dokter Pembaca : dr. Ida Bagus Gede Ramayuda, Sp. Rad<br><br>Foto thorax PA<br>Cor : besar dan bentuk normal<br>Pulmo : tak tampak infiltrat/konsolidasi<br>Sinus phrenicocostalis kanan kiri tajam<br>Hemidiafragma kanan kiri baik<br>Tulang tulang normal |
| <b>Kesimpulan Ro. Thorax ~</b>    | Saat ini cor dan pulmo dalam batas normal                                                                                                                                                                                                                    |

Authorisasi,



dr. Ida Bagus Gede R., SpRad

No. Register : 26MLT10420E  
Tanggal Register : 11-02-2026  
Nama Pasien : **Tn. ADI APRIANTO**  
Usia : 41 Tahun 10 Bulan 9 Hari  
Jenis Kelamin : Laki-laki  
NPK : 62007.6321  
Dokter : ---  
Alamat Pasien :

No. Pasien : 0005260203326  
No. KTP :  
Tanggal Lahir : 02-04-1984  
Pengirim : PT. MULTI SPUNINDO JAYA  
Waktu cetak : 16-02-2026 20:29:00  
DIVISI / DEPT : Direct Labour / PPIC

Lokasi : DL MSJ  
No. Telepon : / +6282144671931

## HASIL GENERAL CHECK UP

### Laboratorium

HEMATOLOGI : Eosinofilia ( 7.2 % )  
SEROLOGI IMMUNOLOGI : Hbs Ag ( Non Reactive )  
URINE : Dalam batas normal

### Non Laboratorium

FISIK DOKTER : Normoweight - BMI ( 24.00 kg/m<sup>2</sup> )  
Gigi ( gigi radiks 6 kiri atas )  
Buta warna partial ( Buta warna Partial (+) )  
Myalgia ( nyeri otot dada kiri setelah terbentur teman saat main bola 10 hari yang lalu (natrium diclofenac) )  
RONTGEN : Saat ini cor dan pulmo dalam batas normal  
EKG : Irama Sinus 70 Bpm  
Normal Axis  
Normal ECG

### KESIMPULAN AKHIR :

- FIT

### SARAN :

- Peningkatan Eosinofil dapat disebabkan adanya faktor alergi atau infeksi parasit, konsul dokter untuk evaluasi apabila terdapat gejala
- Perhatikan kesehatan gigi dan mulut
- Lakukan aktifitas fisik teratur, gaya hidup sehat (makanan berserat, rendah lemak dan gula)
- Lakukan pemeriksaan Anti HBs untuk menilai kadar antibodi terhadap Hepatitis B, apabila hasil non reactive -> lakukan vaksinasi Hepatitis B
- Penempatan khusus pekerjaan terkait buta warna
- Lakukan olah raga teratur (3-5 kali/minggu, 30 menit) untuk meningkatkan kebugaran tubuh dan mengurangi keluhan pegal/nyeri otot (Myalgia)

Surabaya, Februari 2026  
Penanggung jawab



dr. Christina Fanny Wijaya



**26MLT10420E**

Tn. ADI APRIANTO

M / 02 - APR - 1984 / 41 Tahun 10 Bulan 9 Hari

- |                                                  |                                            |                                    |
|--------------------------------------------------|--------------------------------------------|------------------------------------|
| <input type="checkbox"/> CHECK UP                | <input type="checkbox"/> HIPERTENSI        | <input type="checkbox"/> AKRHYIMIA |
| <input type="checkbox"/> CHEST PAIN              | <input type="checkbox"/> PULMONARY DISEASE | <input type="checkbox"/> OBESITAS  |
| <input type="checkbox"/> Keluhan / gejala lain : |                                            |                                    |

- |                                                        |                                                              |
|--------------------------------------------------------|--------------------------------------------------------------|
| <input checked="" type="checkbox"/> Sinus Rhythme      | <input type="checkbox"/> QRS Rate : 70 / Menit               |
| <input type="checkbox"/> Sinus Tachycardia             | <input type="checkbox"/> P - P Rate : 70 / Menit             |
| <input type="checkbox"/> Sinus Bradycardia             | <input type="checkbox"/> QRS Axis : 45 Derajat               |
| <input type="checkbox"/> Sinus Arrhythmia              | <input type="checkbox"/> P - R Interval : 150 Detik          |
| <input type="checkbox"/> Low voltage                   | <input type="checkbox"/> Q - T Interval : Detik              |
| <input type="checkbox"/> AF / AFF                      | <input type="checkbox"/> SVES / VES : / Menit                |
| <input type="checkbox"/> SVT (PAT)                     | <input type="checkbox"/> Delta Wave / U Wave Di Lead : ..... |
| <input type="checkbox"/> VT / VF                       | .....                                                        |
| <input type="checkbox"/> RBBB complete / incomplete    | <input type="checkbox"/> Q wave di Lead : .....              |
| <input type="checkbox"/> LBBB complete / incomplete    | .....                                                        |
| <input type="checkbox"/> LVH                           | <input type="checkbox"/> r premordial di Lead : .....        |
| <input type="checkbox"/> RVH                           | .....                                                        |
| <input type="checkbox"/> LAH                           | <input type="checkbox"/> ST depressed di Lead : .....        |
| <input type="checkbox"/> RAH                           | .....                                                        |
| <input type="checkbox"/> First / second / third degree | <input type="checkbox"/> ST elevation di Lead : .....        |
| <input type="checkbox"/> A - V block                   | <input type="checkbox"/> T flat / T inverted di Lead : ..... |

Kesan : brama sinus 70 bpm

- normal axis

normal EKG

Anjuran : .....



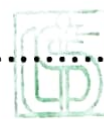

LAB MEDIS & KLINIK  
**budi sehat**

Jl. Gubeng Pojok No. 29 Surabaya, T : (031) 35979888



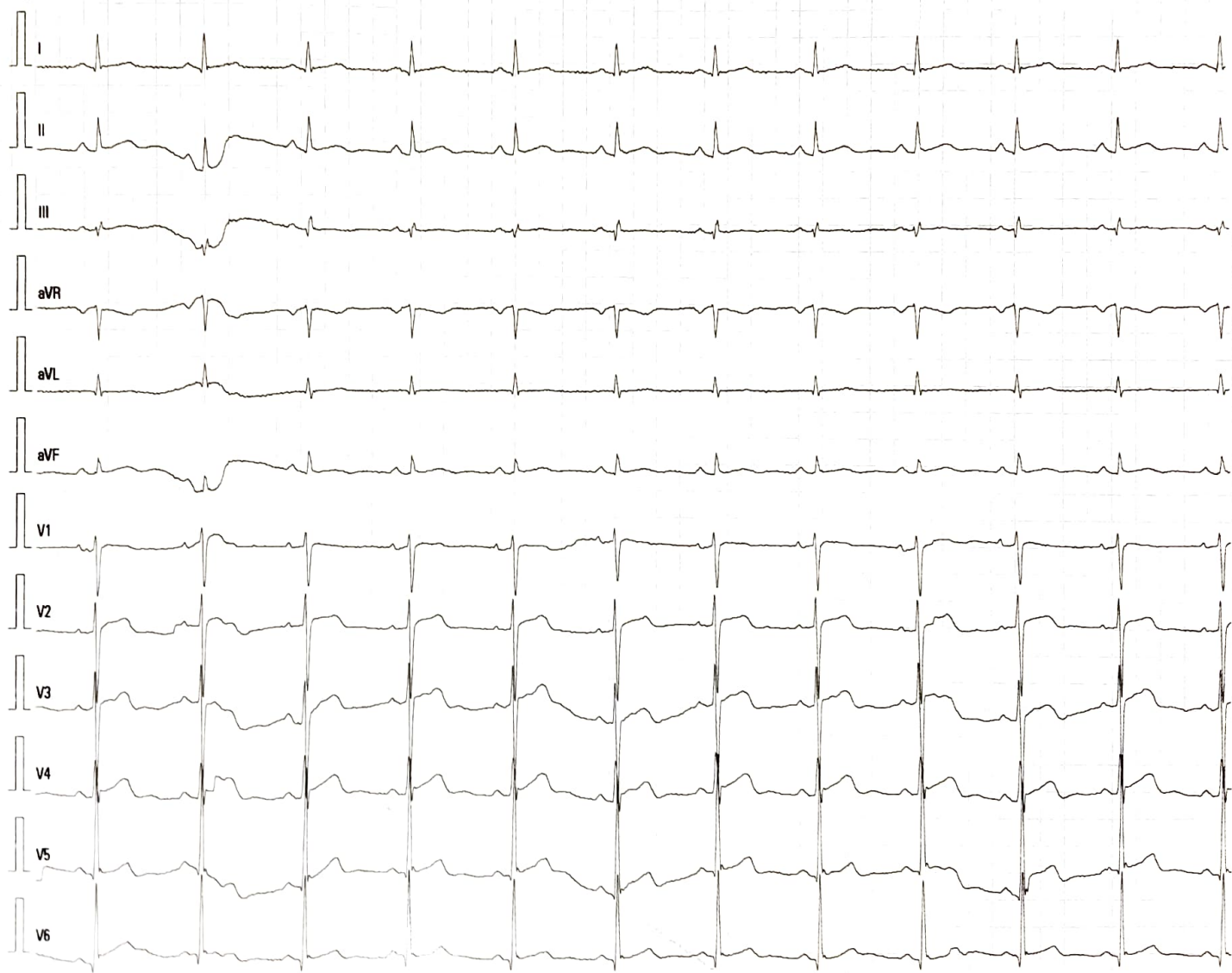

26MLT10420E. ADI APRIANTO

R

