

No. Register : 26MLT10487E
Tanggal Register : 11-02-2026
Nama Pasien : **Tn. KETUT SUPRIADI**
Usia : 36 Tahun 7 Bulan 26 Hari
Jenis Kelamin : Laki-laki
NPK : 62013.6301
Dokter : ---
Alamat Pasien :

No. Pasien : 0005260203673
No. KTP :
Tanggal Lahir : 15-06-1989
Pengirim : PT. MULTI SPUNINDO JAYA
Waktu cetak : 16-02-2026 20:51:52
DIVISI / DEPT : Direct Labour / PPIC

Lokasi : DL MSJ
No. Telepon : / -

Nama Test	Hasil
FISIK DOKTER	
ANAMNESIS ~	
Keluhan Umum ~	Tidak ada
Peny/Operasi yg prn diderita ~	Tidak pernah Mudah lelah (-) ; Kejang-kejang (-) ; Batuk lama (-)
Riwayat penyakit keluarga ~	Sakit Gula (Diabetes Mellitus) (-) Sakit Tekanan Darah Tinggi (-) Sakit Jantung (-) Sakit Asthma (-)
Kebiasaan ~	Perokok 24 tahun, 3 hari 1 bungkus
VITAL SIGN DAN KEADAAN UMUM ~	
Berat badan ~	54.1 kg
Tinggi badan ~	157.4 cm
Suhu badan ~	36.0 Derajat C
BMI ~	21.84 kg/m ²
Lingkar Perut ~	71.00 cm
Sistole ~	123 mmHg
Diastole ~	76 mmHg
Nadi ~	92 x/menit
Respirasi ~	19 x/menit
Saturasi O2 ~	99.0 %
Gizi ~	Cukup
Tatto ~	(-)
Tindik ~	(-)
Kulit ~	Tak ada kelainan

No. Register : 26MLT10487E
Tanggal Register : 11-02-2026
Nama Pasien : **Tn. KETUT SUPRIADI**
Usia : 36 Tahun 7 Bulan 26 Hari
Jenis Kelamin : Laki-laki
NPK : 62013.6301
Dokter : ---
Alamat Pasien :

No. Pasien : 0005260203673
No. KTP :
Tanggal Lahir : 15-06-1989
Pengirim : PT. MULTI SPUNINDO JAYA
Waktu cetak : 16-02-2026 20:51:52
DIVISI / DEPT : Direct Labour / PPIC

Lokasi : DL MSJ
No. Telepon : / -

Nama Test	Hasil
Rambut Kepala ~	Tak ada kelainan
KEPALA DAN LEHER ~	.
MATA ~	.
Visus OD ~	1.00
Visus OS ~	0.70
Koreksi Korelasi ~	----
Penglihatan Warna ~	Tidak buta warna
Lain-lain ~	----
THT ~	.
Telinga ~	Tak ada kelainan
Hidung ~	Tak ada kelainan
Tenggorokan ~	.
Faring ~	Tak ada kelainan
Laring ~	Tak ada kelainan
MULUT & GIGI ~	Gigi karies 7 kanan bawah
LEHER ~	.
• Kelenjar Limfonoduli leher ~	Pembesaran (-) / (-)
• Kelenjar Tiroid ~	Pembesaran (-) / (-)
THORAX ~	.
• Simetris ~	(+)
• Emfisematus ~	(-)
Paru ~	.
• Suara dasar ~	.
Bronkial ~	(-)

No. Register : 26MLT10487E
Tanggal Register : 11-02-2026
Nama Pasien : **Tn. KETUT SUPRIADI**
Usia : 36 Tahun 7 Bulan 26 Hari
Jenis Kelamin : Laki-laki
NPK : 62013.6301
Dokter : ---
Alamat Pasien :

No. Pasien : 0005260203673
No. KTP :
Tanggal Lahir : 15-06-1989
Pengirim : PT. MULTI SPUNINDO JAYA
Waktu cetak : 16-02-2026 20:51:52
DIVISI / DEPT : Direct Labour / PPIC

Lokasi : DL MSJ
No. Telepon : / -

Nama Test	Hasil
Vesikuler ~	(+) N
• Suara tambahan ~	.
Ronki ~	(-)
Jantung ~	.
• Konfigurasi Kardiomegali ~	.
• Bising ~	(-)
• Gallop ~	(-)
ABDOMEN ~	.
Nyeri epigastrium ~	(-)
Asites ~	(-)
Masa ~	(-)
Hepar ~	Tak teraba
Limpa ~	Tak teraba
Ginjal ~	Tak teraba
Limfonoduli inguinal ~	Pembesaran (-) / (-)
EXTREMITAS ~	.
ATAS ~	Eritema Palmarum (-) / (-) Tremor (-) / (-) BAHU = Bentuk : Simetris (+) / (+)
BAWAH ~	Udem (-) / (-) Jalan pincang (-) / (-) Varices (-) / (-)
ROM (Range Of Motion) ~	Normal
Reflek patologis ~	Negatif
Motorik ~	Normal
Sensorik ~	Normal
Reflek fisiologis ~	Normal

No. Register : 26MLT10487E
Tanggal Register : 11-02-2026
Nama Pasien : **Tn. KETUT SUPRIADI**
Usia : 36 Tahun 7 Bulan 26 Hari
Jenis Kelamin : Laki-laki
NPK : 62013.6301
Dokter : ---
Alamat Pasien :

No. Pasien : 0005260203673
No. KTP :
Tanggal Lahir : 15-06-1989
Pengirim : PT. MULTI SPUNINDO JAYA
Waktu cetak : 16-02-2026 20:51:52
DIVISI / DEPT : Direct Labour / PPIC

Lokasi : DL MSJ
No. Telepon : / -

Nama Test	Hasil
Hemoroid ~	Tidak
LAIN - LAIN ~	Normal

Authorisasi,



dr. Nur Shafiyah

No. Register : 26MLT10487E
Tanggal Register : 11-02-2026
Nama Pasien : **Tn. KETUT SUPRIADI**
Usia : 36 Tahun 7 Bulan 26 Hari
Jenis Kelamin : Laki-laki
NPK : 62013.6301
Dokter : ---
Alamat Pasien :

No. Pasien : 0005260203673
No. KTP :
Tanggal Lahir : 15-06-1989
Pengirim : PT. MULTI SPUNINDO JAYA
Waktu cetak : 16-02-2026 20:51:52
DIVISI / DEPT : Direct Labour / PPIC

Lokasi : DL MSJ
No. Telepon : / -

Nama Test	Hasil	Flag	Unit	Nilai Rujukan	Keterangan
HEMATOLOGI					
DARAH RUTIN ~					
Hemoglobin (HGB) ^	14.9		g/dL	13.5 - 17.5	
Jumlah Lekosit (WBC) ^	6.4		10 ³ sel/uL	4.4-11.3	
Jumlah Trombosit (PLT) ^	458	*	10 ³ sel/uL	150 - 450	
Hematokrit (PCV) ^	46.3		%	41.0 - 53.0	
Jumlah Eritrosit (RBC) ^	5.18		10^6 sel/uL	4.50 - 5.90	
Laju Endap Darah (LED) ~	13		mm/jam	<= 15	
Indeks Eritrosit ~					
MCV ~	89.4		fL	80 - 100	
MCH ~	28.8		pg/sel	26.0 - 34.0	
MCHC ~	32.2		g/dL	31.0 - 37.0	
Hitung Jenis (diff) ~					
• Basofil ~	0.8		%	0 - 1	
• Eosinofil ~	4.1	*	%	1 - 3	
• Neutrofil ~	48.1	*	%	50 - 70	
• Limfosit ~	38.4		%	20 - 40	
• Monosit ~	8.6	*	%	2 - 8	
• Lain-lain ~	Tidak ditemukan sel muda				
IMUNOSEROLOGI					
HBs Ag ~	Non Reactive			Non Reactive	
URINALISIS					
URINE RUTIN ~					
Warna ~	Kuning			Kuning	

No. Register : 26MLT10487E
Tanggal Register : 11-02-2026
Nama Pasien : **Tn. KETUT SUPRIADI**
Usia : 36 Tahun 7 Bulan 26 Hari
Jenis Kelamin : Laki-laki
NPK : 62013.6301
Dokter : ---
Alamat Pasien :

No. Pasien : 0005260203673
No. KTP :
Tanggal Lahir : 15-06-1989
Pengirim : PT. MULTI SPUNINDO JAYA
Waktu cetak : 16-02-2026 20:51:52
DIVISI / DEPT : Direct Labour / PPIC

Lokasi : DL MSJ
No. Telepon : / -

Nama Test	Hasil	Flag	Unit	Nilai Rujukan	Keterangan
Kejernihan ~	Agak keruh			Jernih	
pH ^	6.0			4.8 - 7.8	
Berat Jenis ^	1.020			1.005 - 1.030	
Protein ^	Negatif			Negatif	
Reduksi ^	Negatif			Negatif	
Keton ^	Negatif			Negatif	
Bilirubin ^	Negatif			Negatif	
Urobilinogen ^	Positif			Positif	
Darah (Hb/Eri) ^	Negatif			Negatif	
Nitrit ^	Negatif			Negatif	
Lekosit Esterase ^	Negatif			Negatif	
Sedimen : ~					
• Lekosit ~	1 -- 2		/LPB	4 - 5	
• Eritrosit ~	0		/LPB	0 - 1	
• Epitel ~	1 -- 2 /tr		/LPK		sk : epitel skuamous ; tr : epitel transisional
• Silinder ~	Negatif		/LPK	Negatif	
• Kristal ~	Ca Oxalat (+)		/LPK	Negatif	
• Bakteri ~	Negatif		/LPB	Negatif	
• Jamur ~	Negatif		/LPB	Negatif	
• Lain-lain ~	Negatif			Negatif	

No. Register : 26MLT10487E
Tanggal Register : 11-02-2026
Nama Pasien : **Tn. KETUT SUPRIADI**
Usia : 36 Tahun 7 Bulan 26 Hari
Jenis Kelamin : Laki-laki
NPK : 62013.6301
Dokter : ---
Alamat Pasien :

Lokasi : DL MSJ
No. Telepon : / -

No. Pasien : 0005260203673
No. KTP :
Tanggal Lahir : 15-06-1989
Pengirim : PT. MULTI SPUNINDO JAYA
Waktu cetak : 16-02-2026 20:51:52
DIVISI / DEPT : Direct Labour / PPIC

Nama Test	Hasil	Flag	Unit	Nilai Rujukan	Keterangan

Authorisasi,



dr. Diah Puspita Rini, Sp.PK

No. Register : 26MLT10487E
Tanggal Register : 11-02-2026
Nama Pasien : **Tn. KETUT SUPRIADI**
Usia : 36 Tahun 7 Bulan 26 Hari
Jenis Kelamin : Laki-laki
NPK : 62013.6301
Dokter : ---
Alamat Pasien :

Lokasi : DL MSJ
No. Telepon : / -

No. Pasien : 0005260203673
No. KTP :
Tanggal Lahir : 15-06-1989
Pengirim : PT. MULTI SPUNINDO JAYA
Waktu cetak : 16-02-2026 20:51:52
DIVISI / DEPT : Direct Labour / PPIC

Nama Test	Hasil
ELEKTROKARDIOGRAM	
Electrocardiogram 12 Chanel ~	Dokter Pembaca : dr. Alisia Yuana Putri SpJP (K) K.Ped.PJB, FIHA
Kesimpulan EKG ~	Irama Sinus 86 Bpm Normal Axis Normal ECG

Authorisasi,



dr. Alisia Yuana P. Sp.JP

No. Register : 26MLT10487E
Tanggal Register : 11-02-2026
Nama Pasien : **Tn. KETUT SUPRIADI**
Usia : 36 Tahun 7 Bulan 26 Hari
Jenis Kelamin : Laki-laki
NPK : 62013.6301
Dokter : ---
Alamat Pasien :

No. Pasien : 0005260203673
No. KTP :
Tanggal Lahir : 15-06-1989
Pengirim : PT. MULTI SPUNINDO JAYA
Waktu cetak : 16-02-2026 20:51:52
DIVISI / DEPT : Direct Labour / PPIC

Lokasi : DL MSJ
No. Telepon : / -

Nama Test	Hasil
RONTGEN Thorax ~	Dokter Pembaca : dr. Ida Bagus Gede Ramayuda, Sp. Rad Foto thorax PA Cor : besar dan bentuk normal Pulmo : tak tampak infiltrat/konsolidasi Sinus phrenicocostalis kanan kiri tajam Hemidiafragma kanan kiri baik Tulang tulang normal
Kesimpulan Ro. Thorax ~	Saat ini cor dan pulmo dalam batas normal

Authorisasi,



dr. Ida Bagus Gede R., SpRad

No. Register : 26MLT10487E
Tanggal Register : 11-02-2026
Nama Pasien : **Tn. KETUT SUPRIADI**
Usia : 36 Tahun 7 Bulan 26 Hari
Jenis Kelamin : Laki-laki
NPK : 62013.6301
Dokter : ---
Alamat Pasien :

No. Pasien : 0005260203673
No. KTP :
Tanggal Lahir : 15-06-1989
Pengirim : PT. MULTI SPUNINDO JAYA
Waktu cetak : 16-02-2026 20:51:52
DIVISI / DEPT : Direct Labour / PPIC

Lokasi : DL MSJ
No. Telepon : / -

HASIL GENERAL CHECK UP

Laboratorium

HEMATOLOGI : Dalam batas normal
SEROLOGI IMMUNOLOGI : Hbs Ag (Non Reactive)
URINE : Dalam batas normal

Non Laboratorium

FISIK DOKTER : Gigi (Gigi karies 7 kanan bawah)
Gangguan refraksi visus mata kiri (0.70)
Normoweight - BMI (21.84 kg/m²)
RONTGEN : Saat ini cor dan pulmo dalam batas normal
EKG : Irama Sinus 86 Bpm
Normal Axis
Normal ECG

KESIMPULAN AKHIR :

- FIT

SARAN :

- Kurangi paparan sinar secara langsung kemata seperti penggunaan HP dan komputer terlalu lama, istirahatkan mata setelah 2 jam penggunaan
- Perhatikan kesehatan gigi dan mulut
- Lakukan aktifitas fisik teratur, gaya hidup sehat (makanan berserat, rendah lemak dan gula)
- Lakukan pemeriksaan Anti HBs untuk menilai kadar antibodi terhadap Hepatitis B, apabila hasil non reactive -> lakukan vaksinasi Hepatitis B

Surabaya, Februari 2026
Penanggung jawab



dr. Christina Fanny Wijaya



26MLT10487E

Tn. KETUT SUPRIADI

M / 15-JUN-1989 / 36 Tahun 7 Bulan 26 Hari

☐ CHECK UP	☐ HIPERTENSI	☐ ARRHYTMIA
☐ CHEST PAIN	☐ PULMONARY DISEASE	☐ OBESITAS
☐ Keluhan / gejala lain :		
☒ Sinus Rhytme	☐ QRS Rate : 86	/ Menit
☐ Sinus Tachycardia	☐ P - P Rate : 86	/ Menit
☐ Sinus Bradycardia	☐ QRS Axis : 99	Derajat
☐ Sinus Arrhythmia	☐ P - R Interval : 126	Detik
☐ Low voltage	☐ Q - T Interval :	Detik
☐ AF / AFF	☐ SVES / VES :	/ Menit
☐ SVT (PAT)	☐ Delta Wave / U Wave Di Lead :	
☐ VT / VF		
☐ RBBB complete / incomplete	☐ Q wave di Lead :	
☐ LBBB complete / incomplete		
☐ LVH	☐ r premordial di Lead :	
☐ RVH		
☐ LAH	☐ ST depressed di Lead :	
☐ RAH		
☐ First / second / third degree	☐ ST elevation di Lead :	
☐ A - V block	☐ T flat / T inverted di Lead :	
Kesan : <i>Irana sinus 86 bpm</i>		
<i>Namal aas</i>		
<i>Namal ECG</i>		
Anjuran :		

ID:
Name:

2026021112203040

2026-02-11 14:38:55

Vent. Rate (bpm)

86

EKG



26MLT10487ENL

KETUT SUPRIADI



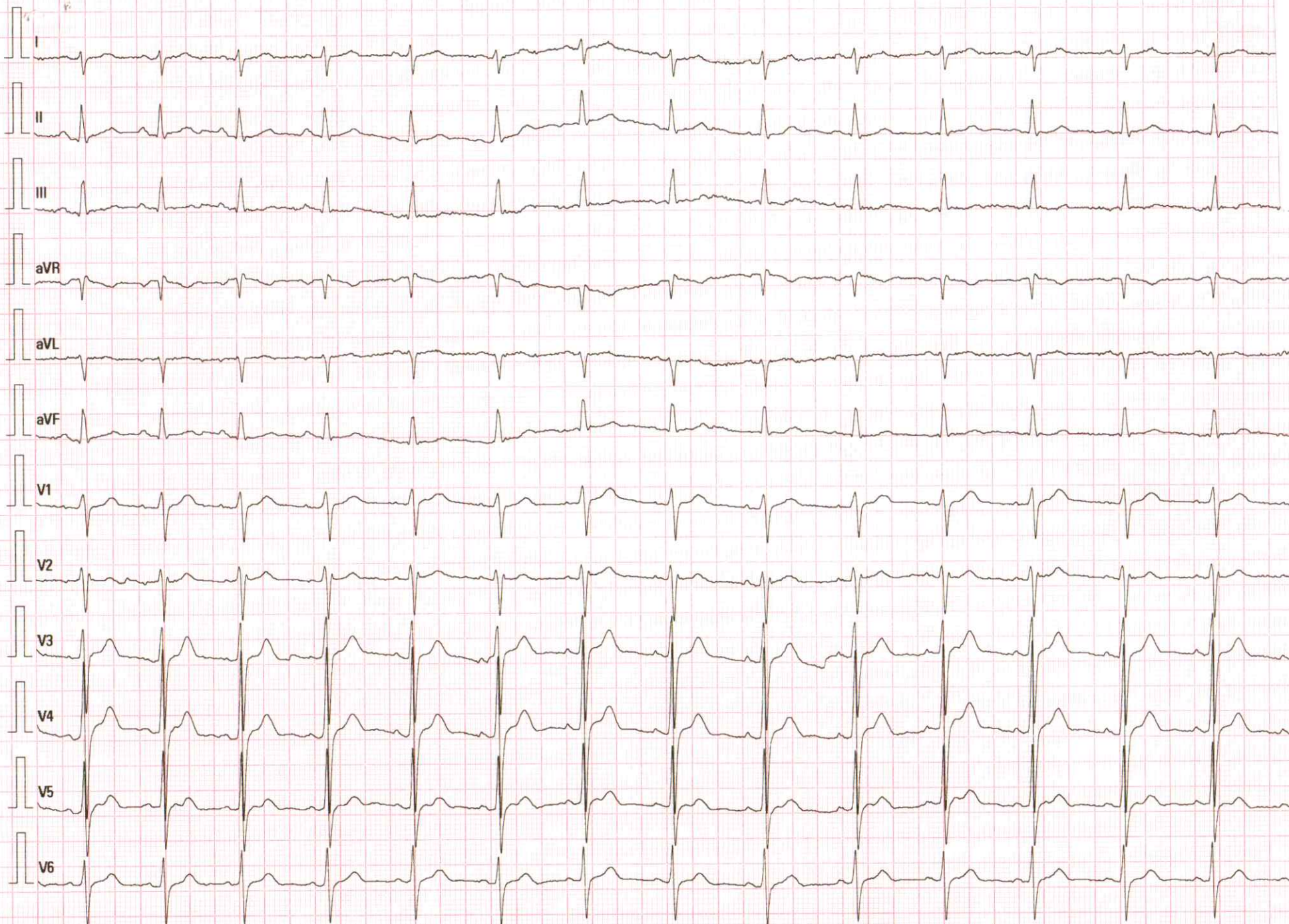

25 mm/s

10 mm/mV

50 Hz~

BDR 35 Hz

LAB MEDIS & KLINIK BUDI SEHAT

02.10.00/V28.4.1

SN:FX-54006913

mindray

R

