

No. Register : 26MLT10288E
Tanggal Register : 10-02-2026
Nama Pasien : **Tn. ARIF ROCHMAN HAKIM**
Usia : 40 Tahun 4 Bulan 2 Hari
Jenis Kelamin : Laki-laki
NPK : 62020.6338
Dokter : ---
Alamat Pasien :

No. Pasien : 0005260203047
No. KTP :
Tanggal Lahir : 08-10-1985
Pengirim : PT. MULTI SPUNINDO JAYA
Waktu cetak : 18-02-2026 14:02:29
DIVISI / DEPT : Direct Labour / PPIC

Lokasi : DL MSJ
No. Telepon : /

Nama Test	Hasil
FISIK DOKTER	
ANAMNESIS ~	
Keluhan Umum ~	Nyeri punggung
Peny/Operasi yg prn diderita ~	operasi batu ginjal (2025), hipertensi
Riwayat penyakit keluarga ~	Sakit Gula (Diabetes Mellitus) (ibu) Sakit Tekanan Darah Tinggi (ibu) Sakit Jantung (-) Sakit Asthma (-)
Kebiasaan ~	Merokok (1 batang/2 hari) ; Olahraga (-) ; Alkohol (-) ; Obat-obatan (-)
VITAL SIGN DAN KEADAAN UMUM ~	
Berat badan ~	78.1 kg
Tinggi badan ~	160.4 cm
Suhu badan ~	36.8 Derajat C
BMI ~	30.36 kg/m ²
Lingkar Perut ~	99.00 cm
Sistole ~	139 mmHg
Diastole ~	88 mmHg
Nadi ~	92 x/menit
Respirasi ~	20 x/menit
Saturasi O2 ~	100.0 %
Gizi ~	Lebih
Tatto ~	(-)
Tindik ~	(-)
Kulit ~	Tak ada kelainan
Rambut Kepala ~	Tak ada kelainan

No. Register : 26MLT10288E
Tanggal Register : 10-02-2026
Nama Pasien : **Tn. ARIF ROCHMAN HAKIM**
Usia : 40 Tahun 4 Bulan 2 Hari
Jenis Kelamin : Laki-laki
NPK : 62020.6338
Dokter : ---
Alamat Pasien :

No. Pasien : 0005260203047
No. KTP :
Tanggal Lahir : 08-10-1985
Pengirim : PT. MULTI SPUNINDO JAYA
Waktu cetak : 18-02-2026 14:02:29
DIVISI / DEPT : Direct Labour / PPIC

Lokasi : DL MSJ
No. Telepon : /

Nama Test	Hasil
KEPALA DAN LEHER ~	.
MATA ~	.
Visus OD ~	0.80
Visus OS ~	0.80
Koreksi Korelasi ~	----
Penglihatan Warna ~	Tidak buta warna
Lain-lain ~	----
THT ~	.
Telinga ~	Tak ada kelainan
Hidung ~	Tak ada kelainan
Tenggorokan ~	.
Faring ~	Tak ada kelainan
Laring ~	Tak ada kelainan
MULUT & GIGI ~	Gigi caries 6 kanan bawah Gigi calculus RARB
LEHER ~	.
• Kelenjar Limfonoduli leher ~	Pembesaran (-) / (-)
• Kelenjar Tiroid ~	Pembesaran (-) / (-)
THORAX ~	.
• Simetris ~	(+)
• Emfisematus ~	(-)
Paru ~	.
• Suara dasar ~	.
Bronkial ~	(-)

No. Register : 26MLT10288E
Tanggal Register : 10-02-2026
Nama Pasien : **Tn. ARIF ROCHMAN HAKIM**
Usia : 40 Tahun 4 Bulan 2 Hari
Jenis Kelamin : Laki-laki
NPK : 62020.6338
Dokter : ---
Alamat Pasien :

No. Pasien : 0005260203047
No. KTP :
Tanggal Lahir : 08-10-1985
Pengirim : PT. MULTI SPUNINDO JAYA
Waktu cetak : 18-02-2026 14:02:29
DIVISI / DEPT : Direct Labour / PPIC

Lokasi : DL MSJ
No. Telepon : /

Nama Test	Hasil
Vesikuler ~	(+) N
• Suara tambahan ~	.
Ronki ~	(-)
Jantung ~	.
• Konfigurasi Kardiomegali ~	.
• Bising ~	(-)
• Gallop ~	(-)
ABDOMEN ~	.
Nyeri epigastrium ~	(-)
Asites ~	(-)
Masa ~	(-)
Hepar ~	Tak teraba
Limpa ~	Tak teraba
Ginjal ~	Tak teraba
Limfonoduli inguinal ~	Pembesaran (-) / (-)
EXTREMITAS ~	.
ATAS ~	Eritema Palmarum (-) / (-) Tremor (-) / (-) BAHU = Bentuk : Simetris (+) / (+)
BAWAH ~	Udem (-) / (-) Jalan pincang (-) / (-) Varices (-) / (-)
ROM (Range Of Motion) ~	Normal
Reflek patologis ~	Negatif
Motorik ~	Normal
Sensorik ~	Normal
Reflek fisiologis ~	Normal

No. Register : 26MLT10288E
Tanggal Register : 10-02-2026
Nama Pasien : **Tn. ARIF ROCHMAN HAKIM**
Usia : 40 Tahun 4 Bulan 2 Hari
Jenis Kelamin : Laki-laki
NPK : 62020.6338
Dokter : ---
Alamat Pasien :

No. Pasien : 0005260203047
No. KTP :
Tanggal Lahir : 08-10-1985
Pengirim : PT. MULTI SPUNINDO JAYA
Waktu cetak : 18-02-2026 14:02:29
DIVISI / DEPT : Direct Labour / PPIC

Lokasi : DL MSJ
No. Telepon : /

Nama Test	Hasil
Hemoroid ~	Tidak
LAIN - LAIN ~	Normal

Authorisasi,



dr. Pebby Destiyau Hutagalung

No. Register : 26MLT10288E
Tanggal Register : 10-02-2026
Nama Pasien : **Tn. ARIF ROCHMAN HAKIM**
Usia : 40 Tahun 4 Bulan 2 Hari
Jenis Kelamin : Laki-laki
NPK : 62020.6338
Dokter : ---
Alamat Pasien :

No. Pasien : 0005260203047
No. KTP :
Tanggal Lahir : 08-10-1985
Pengirim : PT. MULTI SPUNINDO JAYA
Waktu cetak : 18-02-2026 14:02:29
DIVISI / DEPT : Direct Labour / PPIC

Lokasi : DL MSJ
No. Telepon : /

Nama Test	Hasil	Flag	Unit	Nilai Rujukan	Keterangan
HEMATOLOGI					
DARAH RUTIN ~					
Hemoglobin (HGB) ^	13.4	*	g/dL	13.5 - 17.5	
Jumlah Lekosit (WBC) ^	11.8	*	10 ³ sel/uL	4.4-11.3	
Jumlah Trombosit (PLT) ^	478	*	10 ³ sel/uL	150 - 450	
Hematokrit (PCV) ^	45.9		%	41.0 - 53.0	
Jumlah Eritrosit (RBC) ^	5.39		10^6 sel/uL	4.50 - 5.90	
Laju Endap Darah (LED) ~	40	*	mm/jam	<= 15	
Indeks Eritrosit ~					
MCV ~	85.2		fL	80 - 100	
MCH ~	24.9	*	pg/sel	26.0 - 34.0	
MCHC ~	29.2	*	g/dL	31.0 - 37.0	
Hitung Jenis (diff) ~					
• Basofil ~	0.3		%	0 - 1	
• Eosinofil ~	3.1	*	%	1 - 3	
• Neutrofil ~	63.3		%	50 - 70	
• Limfosit ~	25.7		%	20 - 40	
• Monosit ~	7.6		%	2 - 8	
• Lain-lain ~	Tidak ditemukan sel muda				
IMUNOSEROLOGI					
HBs Ag ~	Non Reactive			Non Reactive	
URINALISIS					
URINE RUTIN ~					
Warna ~	Kuning			Kuning	

No. Register : 26MLT10288E
Tanggal Register : 10-02-2026
Nama Pasien : **Tn. ARIF ROCHMAN HAKIM**
Usia : 40 Tahun 4 Bulan 2 Hari
Jenis Kelamin : Laki-laki
NPK : 62020.6338
Dokter : ---
Alamat Pasien :

No. Pasien : 0005260203047
No. KTP :
Tanggal Lahir : 08-10-1985
Pengirim : PT. MULTI SPUNINDO JAYA
Waktu cetak : 18-02-2026 14:02:29
DIVISI / DEPT : Direct Labour / PPIC

Lokasi : DL MSJ
No. Telepon : /

Nama Test	Hasil	Flag	Unit	Nilai Rujukan	Keterangan
Kejernihan ~	Agak keruh			Jernih	
pH ^	6.0			4.8 - 7.8	
Berat Jenis ^	1.015			1.005 - 1.030	
Protein ^	Negatif			Negatif	
Reduksi ^	Negatif			Negatif	
Keton ^	Negatif			Negatif	
Bilirubin ^	Negatif			Negatif	
Urobilinogen ^	Positif			Positif	
Darah (Hb/Eri) ^	Positif (++++)			Negatif	
Nitrit ^	Negatif			Negatif	
Lekosit Esterase ^	Negatif			Negatif	
Sedimen : ~					
• Lekosit ~	1 -- 2		/LPB	4 - 5	
• Eritrosit ~	30 -- 35		/LPB	0 - 1	
• Epitel ~	1 -- 2 /tr		/LPK		sk : epitel skuamous ; tr : epitel transisional
• Silinder ~	Negatif		/LPK	Negatif	
• Kristal ~	Ca Oxalat (+)		/LPK	Negatif	
• Bakteri ~	Positif (+)		/LPB	Negatif	
• Jamur ~	Negatif		/LPB	Negatif	
• Lain-lain ~	Negatif			Negatif	

No. Register : 26MLT10288E
Tanggal Register : 10-02-2026
Nama Pasien : **Tn. ARIF ROCHMAN HAKIM**
Usia : 40 Tahun 4 Bulan 2 Hari
Jenis Kelamin : Laki-laki
NPK : 62020.6338
Dokter : ---
Alamat Pasien :

No. Pasien : 0005260203047
No. KTP :
Tanggal Lahir : 08-10-1985
Pengirim : PT. MULTI SPUNINDO JAYA
Waktu cetak : 18-02-2026 14:02:29
DIVISI / DEPT : Direct Labour / PPIC

Lokasi : DL MSJ
No. Telepon : /

Nama Test	Hasil	Flag	Unit	Nilai Rujukan	Keterangan

Authorisasi,



dr. Diah Puspita Rini, Sp.PK

No. Register : 26MLT10288E
Tanggal Register : 10-02-2026
Nama Pasien : **Tn. ARIF ROCHMAN HAKIM**
Usia : 40 Tahun 4 Bulan 2 Hari
Jenis Kelamin : Laki-laki
NPK : 62020.6338
Dokter : ---
Alamat Pasien :

No. Pasien : 0005260203047
No. KTP :
Tanggal Lahir : 08-10-1985
Pengirim : PT. MULTI SPUNINDO JAYA
Waktu cetak : 18-02-2026 14:02:29
DIVISI / DEPT : Direct Labour / PPIC

Lokasi : DL MSJ
No. Telepon : /

Nama Test	Hasil
ELEKTROKARDIOGRAM	
Electrocardiogram 12 Chanel ~	Dr. Sadewantoro, dr, Sp.JP
Kesimpulan EKG ~	Hasil : Irama Sinus 94 Bpm CRBBB

Authorisasi,


dr. Sadewantoro, Sp.JP

No. Register : 26MLT10288E
Tanggal Register : 10-02-2026
Nama Pasien : **Tn. ARIF ROCHMAN HAKIM**
Usia : 40 Tahun 4 Bulan 2 Hari
Jenis Kelamin : Laki-laki
NPK : 62020.6338
Dokter : ---
Alamat Pasien :

No. Pasien : 0005260203047
No. KTP :
Tanggal Lahir : 08-10-1985
Pengirim : PT. MULTI SPUNINDO JAYA
Waktu cetak : 18-02-2026 14:02:29
DIVISI / DEPT : Direct Labour / PPIC

Lokasi : DL MSJ
No. Telepon : /

Nama Test	Hasil
RONTGEN Thorax ~	Dokter Pembaca : dr. Ida Bagus Gede Ramayuda, Sp. Rad Foto thorax PA Cor : besar dan bentuk normal Pulmo : tak tampak infiltrat/konsolidasi Sinus phrenicocostalis kanan kiri tajam Hemidiafragma kanan kiri baik Tulang tulang normal
Kesimpulan Ro. Thorax ~	Saat ini cor dan pulmo dalam batas normal

Authorisasi,

dr. Ida Bagus Gede R., SpRad

No. Register : 26MLT10288E
Tanggal Register : 10-02-2026
Nama Pasien : **Tn. ARIF ROCHMAN HAKIM**
Usia : 40 Tahun 4 Bulan 2 Hari
Jenis Kelamin : Laki-laki
NPK : 62020.6338
Dokter : ---
Alamat Pasien :

No. Pasien : 0005260203047
No. KTP :
Tanggal Lahir : 08-10-1985
Pengirim : PT. MULTI SPUNINDO JAYA
Waktu cetak : 18-02-2026 14:02:29
DIVISI / DEPT : Direct Labour / PPIC

Lokasi : DL MSJ
No. Telepon : /

HASIL GENERAL CHECK UP

Laboratorium

HEMATOLOGI : LED meningkat (40 mm/jam)
Lekositosis ($11.8 \cdot 10^3$ sel/uL)
SEROLOGI IMMUNOLOGI : Hbs Ag (Non Reactive)
URINE : Hematuria (Positif (+ + +))

Non Laboratorium

FISIK DOKTER : Gangguan refraksi visus mata kanan (0.80)
Gigi (Gigi caries 6 kanan bawah
Gigi calculus RARB)
Gangguan refraksi visus mata kiri (0.80)
Back Pain (Nyeri punggung)
Obesitas grade I - BMI (30.36 kg/m^2)
RONTGEN : Saat ini cor dan pulmo dalam batas normal
EKG : Terdapat kelainan EKG (Hasil :
Irama Sinus 94 Bpm
CRBBB)

KESIMPULAN AKHIR :

- TEMPORARY UNFIT

SARAN :

- Pilih makanan dengan karbohidrat kompleks (beras merah, gandum, oat meal, sereal, kacang-kacangan) dan tambahkan buah-buahan sebagai asupan gizi
- Cukup olah raga dan istirahat, lakukan fisioterapi, bila keluhan nyeri punggung menetap, konsul dokter keluarga
- Peningkatan Lekosit dpt disebabkan infeksi atau peradangan, konsul dokter untuk evaluasi bila terdapat gejala (demam, nyeri atau kemerahan pada tubuh)
- Peningkatan LED dapat disebabkan adanya infeksi/peradangan, penyakit autoimune dan artritis, konsul dokter untuk evaluasi apabila terdapat gejala
- Perbanyak makanan tinggi vitamin A (wortel, tomat, ikan) untuk memelihara kesehatan mata
- Kurangi paparan sinar secara langsung kemata seperti penggunaan HP dan komputer terlalu lama, istirahatkan mata setelah 2 jam penggunaan
- Perhatikan kesehatan gigi dan mulut
- Hematuria (darah dalam saluran kencing), perlu evaluasi lebih lanjut apabila disertai dengan keluhan lain (kolik)

No. Register : 26MLT10288E
Tanggal Register : 10-02-2026
Nama Pasien : **Tn. ARIF ROCHMAN HAKIM**
Usia : 40 Tahun 4 Bulan 2 Hari
Jenis Kelamin : Laki-laki
NPK : 62020.6338
Dokter : ---
Alamat Pasien :

No. Pasien : 0005260203047
No. KTP :
Tanggal Lahir : 08-10-1985
Pengirim : PT. MULTI SPUNINDO JAYA
Waktu cetak : 18-02-2026 14:02:29
DIVISI / DEPT : Direct Labour / PPIC

Lokasi : DL MSJ
No. Telepon : /

HASIL GENERAL CHECK UP

- Lakukan pemeriksaan Anti HBs untuk menilai kadar antibodi terhadap Hepatitis B, apabila hasil non reactive -> lakukan vaksinasi Hepatitis B
- Konsul dokter jantung untuk evaluasi kelainan EKG

Surabaya, Februari 2026
Penanggung jawab



dr. Christina Fanny Wijaya



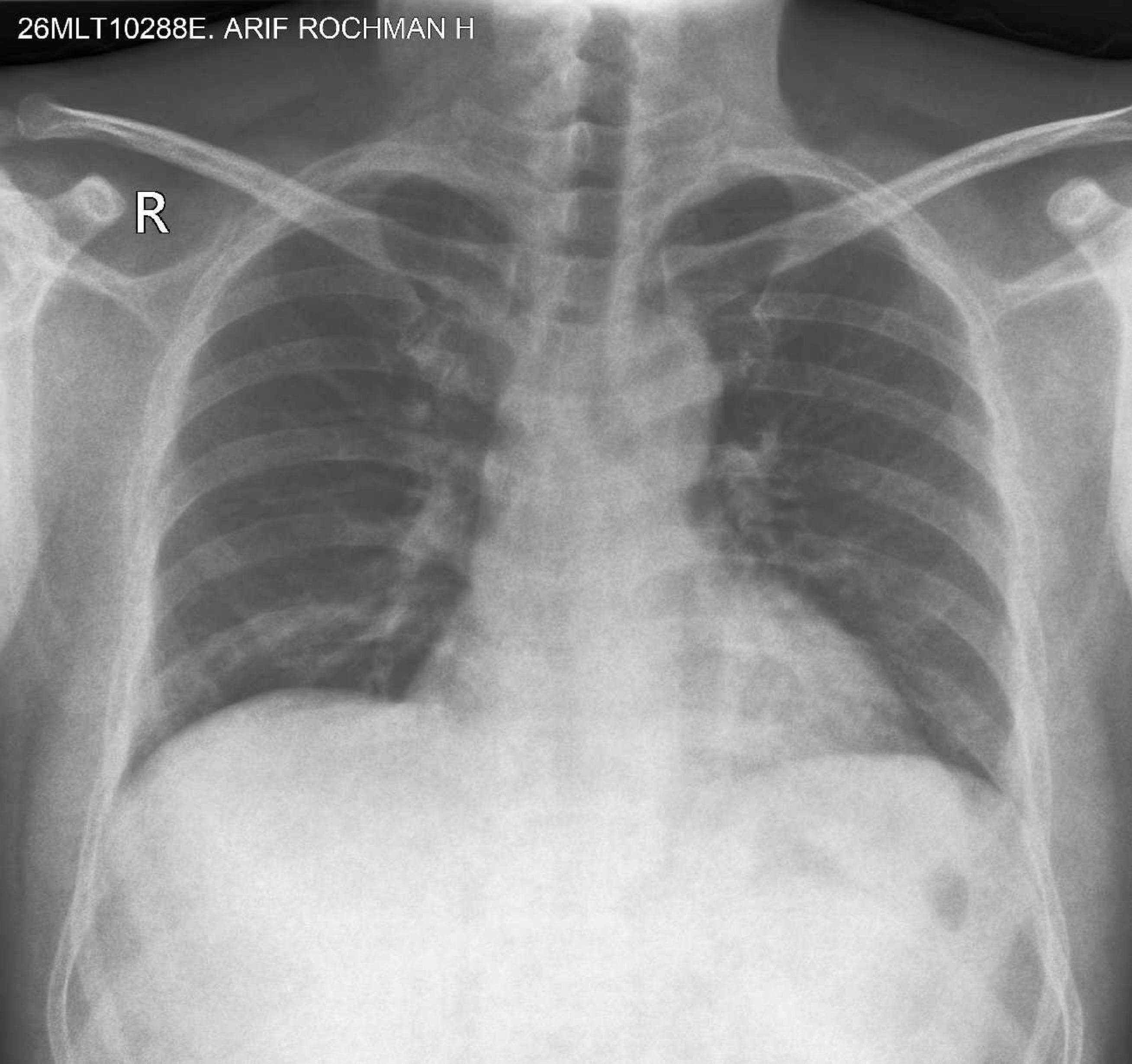

Heart Rate: 94 bpm

Prescribed by:

ID :
Name :
Age :
Sex :
H : / W :

26MLT10288ENL

EKG



ARIF ROCHMAN HAKIM / a000



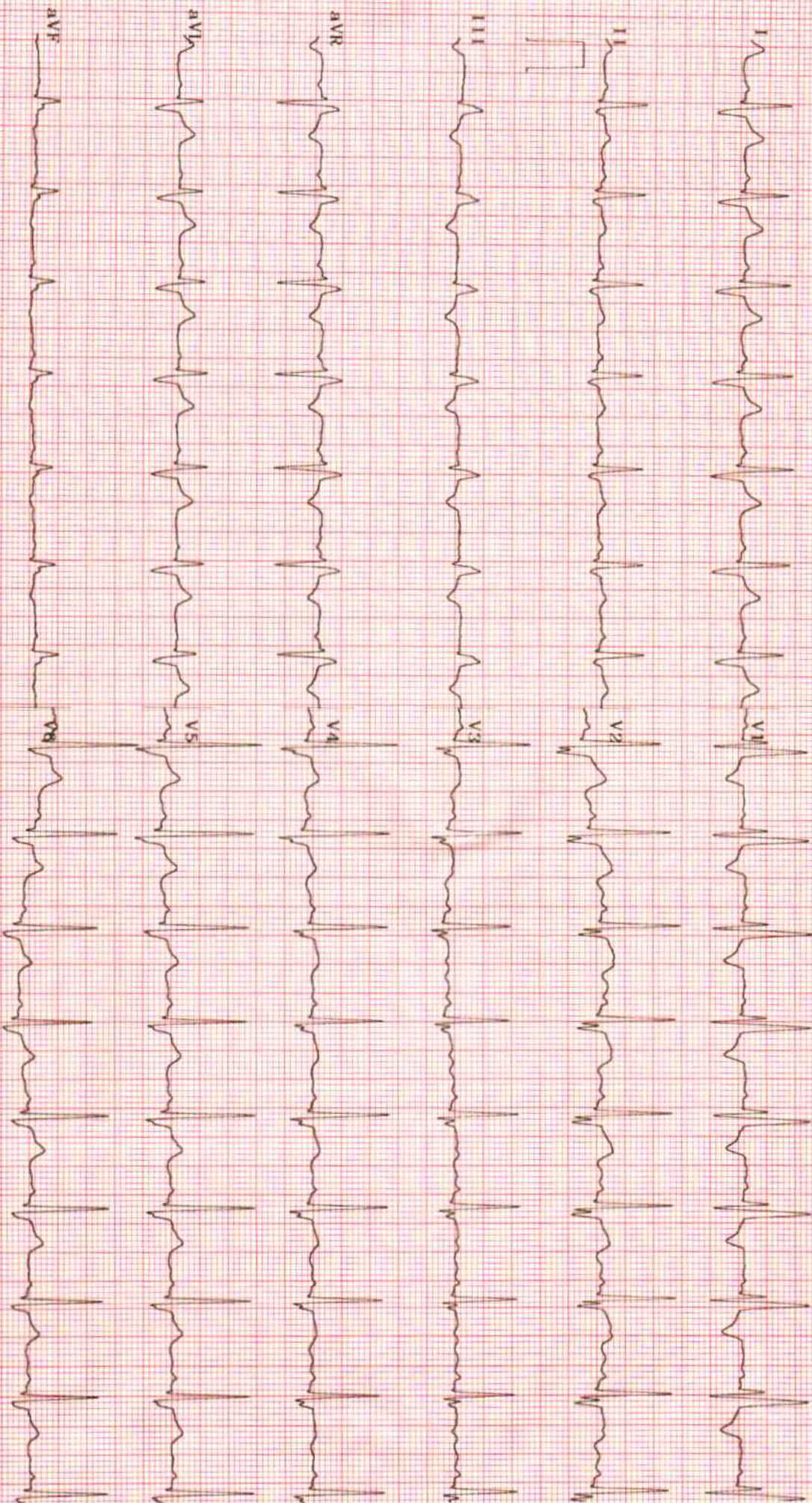

OHZ - 40HZ.

10.0mm/mV. 25.0mm/sec

EKG2000 6.04/1.03 Bionet Co., Ltd.

AllMed

AllMed

AllMed

☒ CHECK UP ☐ HIPERTENSI ☐ ARRHYTMIA
☐ CHEST PAIN ☐ PULMONARY DISEASE ☐ OBESITAS
☐ Keluhan / gejala lain :

☒ Sinus Rhythme ☐ QRS Rate : 94 / Menit
☐ Sinus Tachycardia ☐ P - P Rate : / Menit
☐ Sinus Bradycardia ☐ QRS Axis : Derajat
☐ Sinus Arrhythmia ☐ P - R Interval : Detik
☐ Low voltage ☐ Q - T Interval : Detik
☐ AF / AFF ☐ SVES / VES : / Menit
☐ SVT (PAT) ☐ Delta Wave / U Wave Di Lead :
☐ VT / VF
☒ RBBB complete / incomplete ☐ Q wave di Lead :
☐ LBBB complete / incomplete
☐ LVH ☐ r premordial di Lead :
☐ RVH
☐ LAH ☐ ST depressed di Lead :
☐ RAH
☐ First / second / third degree ☐ ST elevation di Lead :
☐ A - V block ☐ T flat / T inverted di Lead :

Kesan : CRBBB
(ABNORMAL)

Anjuran : Konsultasi ke dokter spesialis jantung


  Dr. Sadewantoro, dr, Sp.J2
 Spesialis Jantung