

No. Register : 26MLT10177E
Tanggal Register : 10-02-2026
Nama Pasien : **Tn. EKO SUHARDIYAWAN**
Usia : 43 Tahun 2 Bulan 4 Hari
Jenis Kelamin : Laki-laki
NPK : 82001.833
Dokter : ---
Alamat Pasien :

Lokasi : DL MSJ
No. Telepon : / +6285706781536

No. Pasien : 0005260202936
No. KTP :
Tanggal Lahir : 06-12-1982
Pengirim : PT. MULTI SPUNINDO JAYA
Waktu cetak : 18-02-2026 11:56:57
DIVISI / DEPT : Direct Labour / HRD

Nama Test	Hasil
FISIK DOKTER	
ANAMNESIS ~	
Keluhan Umum ~	Tidak ada
Peny/Operasi yg prn diderita ~	Tidak pernah Mudah lelah (-) ; Kejang-kejang (-) ; Batuk lama (-)
Riwayat penyakit keluarga ~	Sakit Gula (Diabetes Mellitus) (-) Sakit Tekanan Darah Tinggi (-) Sakit Jantung (-) Sakit Asthma (-)
Kebiasaan ~	Merokok (10 batang/hari 20 tahun) ; Olahraga (voli 1 kali/minggu) ; Alkohol (-) ; Obat-obatan (-)
VITAL SIGN DAN KEADAAN UMUM ~	
Berat badan ~	54.0 kg
Tinggi badan ~	166.6 cm
Suhu badan ~	36.7 Derajat C
BMI ~	19.46 kg/m ²
Lingkar Perut ~	74.00 cm
Sistole ~	110 mmHg
Diastole ~	79 mmHg
Nadi ~	75 x/menit
Respirasi ~	17 x/menit
Saturasi O2 ~	97.0 %
Gizi ~	Cukup
Tatto ~	(-)
Tindik ~	(-)
Kulit ~	Tak ada kelainan

No. Register : 26MLT10177E
Tanggal Register : 10-02-2026
Nama Pasien : **Tn. EKO SUHARDIYAWAN**
Usia : 43 Tahun 2 Bulan 4 Hari
Jenis Kelamin : Laki-laki
NPK : 82001.833
Dokter : ---
Alamat Pasien :

No. Pasien : 0005260202936
No. KTP :
Tanggal Lahir : 06-12-1982
Pengirim : PT. MULTI SPUNINDO JAYA
Waktu cetak : 18-02-2026 11:56:57
DIVISI / DEPT : Direct Labour / HRD

Lokasi : DL MSJ
No. Telepon : / +6285706781536

Nama Test	Hasil
Rambut Kepala ~	Tak ada kelainan
KEPALA DAN LEHER ~	.
MATA ~	.
Visus OD ~	1.00
Visus OS ~	1.00
Koreksi Korelasi ~	----
Penglihatan Warna ~	Tidak buta warna
Lain-lain ~	----
THT ~	.
Telinga ~	Tak ada kelainan
Hidung ~	Tak ada kelainan
Tenggorokan ~	.
Faring ~	Tak ada kelainan
Laring ~	Tak ada kelainan
MULUT & GIGI ~	Gigi terdapat karang di sepanjang geraham kanan kiri atas
LEHER ~	.
• Kelenjar Limfonoduli leher ~	Pembesaran (-) / (-)
• Kelenjar Tiroid ~	Pembesaran (-) / (-)
THORAX ~	.
• Simetris ~	(+)
• Emfisematus ~	(-)
Paru ~	.
• Suara dasar ~	.
Bronkial ~	(-)

No. Register : 26MLT10177E
Tanggal Register : 10-02-2026
Nama Pasien : **Tn. EKO SUHARDIYAWAN**
Usia : 43 Tahun 2 Bulan 4 Hari
Jenis Kelamin : Laki-laki
NPK : 82001.833
Dokter : ---
Alamat Pasien :

Lokasi : DL MSJ
No. Telepon : / +6285706781536

No. Pasien : 0005260202936
No. KTP :
Tanggal Lahir : 06-12-1982
Pengirim : PT. MULTI SPUNINDO JAYA
Waktu cetak : 18-02-2026 11:56:57
DIVISI / DEPT : Direct Labour / HRD

Nama Test	Hasil
Vesikuler ~	(+) N
• Suara tambahan ~	.
Ronki ~	(-)
Jantung ~	.
• Konfigurasi Kardiomegali ~	.
• Bising ~	(-)
• Gallop ~	(-)
ABDOMEN ~	.
Nyeri epigastrium ~	(-)
Asites ~	(-)
Masa ~	(-)
Hepar ~	Tak teraba
Limpa ~	Tak teraba
Ginjal ~	Tak teraba
Limfonoduli inguinal ~	Pembesaran (-) / (-)
EXTREMITAS ~	.
ATAS ~	Eritema Palmarum (-) / (-) Tremor (-) / (-) BAHU = Bentuk : Simetris (+) / (+)
BAWAH ~	Udem (-) / (-) Jalan pincang (-) / (-) Varices (-) / (-)
ROM (Range Of Motion) ~	Normal
Reflek patologis ~	Negatif
Motorik ~	Normal
Sensorik ~	Normal
Reflek fisiologis ~	Normal

No. Register : 26MLT10177E
Tanggal Register : 10-02-2026
Nama Pasien : **Tn. EKO SUHARDIYAWAN**
Usia : 43 Tahun 2 Bulan 4 Hari
Jenis Kelamin : Laki-laki
NPK : 82001.833
Dokter : ---
Alamat Pasien :

Lokasi : DL MSJ
No. Telepon : / +6285706781536

No. Pasien : 0005260202936
No. KTP :
Tanggal Lahir : 06-12-1982
Pengirim : PT. MULTI SPUNINDO JAYA
Waktu cetak : 18-02-2026 11:56:57
DIVISI / DEPT : Direct Labour / HRD

Nama Test	Hasil
Hemoroid ~	Tidak
LAIN - LAIN ~	Normal

Authorisasi,



dr. Gita Jayanata

No. Register : 26MLT10177E
Tanggal Register : 10-02-2026
Nama Pasien : **Tn. EKO SUHARDIYAWAN**
Usia : 43 Tahun 2 Bulan 4 Hari
Jenis Kelamin : Laki-laki
NPK : 82001.833
Dokter : ---
Alamat Pasien :

No. Pasien : 0005260202936
No. KTP :
Tanggal Lahir : 06-12-1982
Pengirim : PT. MULTI SPUNINDO JAYA
Waktu cetak : 18-02-2026 11:56:57
DIVISI / DEPT : Direct Labour / HRD

Lokasi : DL MSJ
No. Telepon : / +6285706781536

Nama Test	Hasil	Flag	Unit	Nilai Rujukan	Keterangan
HEMATOLOGI					
DARAH RUTIN ~					
Hemoglobin (HGB) ^	14.1		g/dL	13.5 - 17.5	
Jumlah Lekosit (WBC) ^	5.4		10 ³ sel/uL	4.4-11.3	
Jumlah Trombosit (PLT) ^	313		10 ³ sel/uL	150 - 450	
Hematokrit (PCV) ^	45.3		%	41.0 - 53.0	
Jumlah Eritrosit (RBC) ^	4.54		10^6 sel/uL	4.50 - 5.90	
Laju Endap Darah (LED) ~	19	*	mm/jam	<= 15	
Indeks Eritrosit ~					
MCV ~	99.8		fL	80 - 100	
MCH ~	31.1		pg/sel	26.0 - 34.0	
MCHC ~	31.1		g/dL	31.0 - 37.0	
Hitung Jenis (diff) ~					
• Basofil ~	0.5		%	0 - 1	
• Eosinofil ~	7.4	*	%	1 - 3	
• Neutrofil ~	50.8		%	50 - 70	
• Limfosit ~	34.1		%	20 - 40	
• Monosit ~	7.2		%	2 - 8	
• Lain-lain ~	Tidak ditemukan sel muda				
IMUNOSEROLOGI					
HBs Ag ~	Non Reactive			Non Reactive	
URINALISIS					
URINE RUTIN ~					
Warna ~	Kuning			Kuning	

No. Register : 26MLT10177E
Tanggal Register : 10-02-2026
Nama Pasien : **Tn. EKO SUHARDIYAWAN**
Usia : 43 Tahun 2 Bulan 4 Hari
Jenis Kelamin : Laki-laki
NPK : 82001.833
Dokter : ---
Alamat Pasien :

No. Pasien : 0005260202936
No. KTP :
Tanggal Lahir : 06-12-1982
Pengirim : PT. MULTI SPUNINDO JAYA
Waktu cetak : 18-02-2026 11:56:57
DIVISI / DEPT : Direct Labour / HRD

Lokasi : DL MSJ
No. Telepon : / +6285706781536

Nama Test	Hasil	Flag	Unit	Nilai Rujukan	Keterangan
Kejernihan ~	Agak keruh			Jernih	
pH ^	6.0			4.8 - 7.8	
Berat Jenis ^	1.015			1.005 - 1.030	
Protein ^	Negatif			Negatif	
Reduksi ^	Negatif			Negatif	
Keton ^	Negatif			Negatif	
Bilirubin ^	Negatif			Negatif	
Urobilinogen ^	Positif			Positif	
Darah (Hb/Eri) ^	Negatif			Negatif	
Nitrit ^	Negatif			Negatif	
Lekosit Esterase ^	Negatif			Negatif	
Sedimen : ~					
• Lekosit ~	1 -- 2		/LPB	4 - 5	
• Eritrosit ~	0 -- 1		/LPB	0 - 1	
• Epitel ~	1 -- 2 /tr		/LPK		sk : epitel skuamous ; tr : epitel transisional
• Silinder ~	Negatif		/LPK	Negatif	
• Kristal ~	Urut Amorf (+)		/LPK	Negatif	
• Bakteri ~	Negatif		/LPB	Negatif	
• Jamur ~	Negatif		/LPB	Negatif	
• Lain-lain ~	Negatif			Negatif	

No. Register : 26MLT10177E
Tanggal Register : 10-02-2026
Nama Pasien : **Tn. EKO SUHARDIYAWAN**
Usia : 43 Tahun 2 Bulan 4 Hari
Jenis Kelamin : Laki-laki
NPK : 82001.833
Dokter : ---
Alamat Pasien :

Lokasi : DL MSJ
No. Telepon : / +6285706781536

No. Pasien : 0005260202936
No. KTP :
Tanggal Lahir : 06-12-1982
Pengirim : PT. MULTI SPUNINDO JAYA
Waktu cetak : 18-02-2026 11:56:57
DIVISI / DEPT : Direct Labour / HRD

Nama Test	Hasil	Flag	Unit	Nilai Rujukan	Keterangan

Authorisasi,



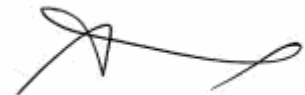

dr. Diah Puspita Rini, Sp.PK

* Hasil diluar range nilai normal yang digunakan
Pemeriksaan dirujuk
^ Parameter tersebut telah terakreditasi SNI ISO 15189:2012 oleh KAN
~ Parameter tersebut belum terakreditasi SNI ISO 15189:2012 oleh KAN

No. Register : 26MLT10177E
Tanggal Register : 10-02-2026
Nama Pasien : **Tn. EKO SUHARDIYAWAN**
Usia : 43 Tahun 2 Bulan 4 Hari
Jenis Kelamin : Laki-laki
NPK : 82001.833
Dokter : ---
Alamat Pasien :

Lokasi : DL MSJ
No. Telepon : / +6285706781536

No. Pasien : 0005260202936
No. KTP :
Tanggal Lahir : 06-12-1982
Pengirim : PT. MULTI SPUNINDO JAYA
Waktu cetak : 18-02-2026 11:56:57
DIVISI / DEPT : Direct Labour / HRD

Nama Test	Hasil
ELEKTROKARDIOGRAM	
Electrocardiogram 12 Chanel ~	Dr. Sadewantoro, dr, Sp.JP
Kesimpulan EKG ~	Irama Sinus Rhytme 64 Bpm Normal ECG

Authorisasi,



dr. Sadewantoro, Sp.JP

No. Register : 26MLT10177E
Tanggal Register : 10-02-2026
Nama Pasien : **Tn. EKO SUHARDIYAWAN**
Usia : 43 Tahun 2 Bulan 4 Hari
Jenis Kelamin : Laki-laki
NPK : 82001.833
Dokter : ---
Alamat Pasien :

Lokasi : DL MSJ
No. Telepon : / +6285706781536

No. Pasien : 0005260202936
No. KTP :
Tanggal Lahir : 06-12-1982
Pengirim : PT. MULTI SPUNINDO JAYA
Waktu cetak : 18-02-2026 11:56:57
DIVISI / DEPT : Direct Labour / HRD

Nama Test	Hasil
RONTGEN Thorax ~	Dokter Pembaca : dr. Ida Bagus Gede Ramayuda, Sp. Rad Foto thorax PA Cor : besar dan bentuk normal Pulmo : tak tampak infiltrat/konsolidasi Sinus phrenicocostalis kanan kiri tajam Hemidiafragma kanan kiri baik Tulang tulang normal
Kesimpulan Ro. Thorax ~	Saat ini cor dan pulmo dalam batas normal

Authorisasi,



dr. Ida Bagus Gede R., SpRad

No. Register : 26MLT10177E
Tanggal Register : 10-02-2026
Nama Pasien : **Tn. EKO SUHARDIYAWAN**
Usia : 43 Tahun 2 Bulan 4 Hari
Jenis Kelamin : Laki-laki
NPK : 82001.833
Dokter : ---
Alamat Pasien :

Lokasi : DL MSJ
No. Telepon : / +6285706781536

No. Pasien : 0005260202936
No. KTP :
Tanggal Lahir : 06-12-1982
Pengirim : PT. MULTI SPUNINDO JAYA
Waktu cetak : 18-02-2026 11:56:57
DIVISI / DEPT : Direct Labour / HRD

HASIL GENERAL CHECK UP

Laboratorium

HEMATOLOGI : Eosinofilia (7.4 %)
SEROLOGI IMMUNOLOGI : Hbs Ag (Non Reactive)
URINE : Dalam batas normal

Non Laboratorium

FISIK DOKTER : Gigi (Gigi terdapat karang di sepanjang geraham kanan kiri atas)
Normoweight - BMI (19.46 kg/m²)
RONTGEN : Saat ini cor dan pulmo dalam batas normal
EKG : Irama Sinus Rhytme 64 Bpm
Normal ECG

KESIMPULAN AKHIR :

- FIT

SARAN :

- Peningkatan Eosinofil dapat disebabkan adanya faktor alergi atau infeksi parasit, konsul dokter untuk evaluasi apabila terdapat gejala
- Perhatikan kesehatan gigi dan mulut
- Lakukan aktifitas fisik teratur, gaya hidup sehat (makanan berserat, rendah lemak dan gula)
- Lakukan pemeriksaan Anti HBS untuk menilai kadar antibodi terhadap Hepatitis B, apabila hasil non reactive -> lakukan vaksinasi Hepatitis B

Surabaya, Februari 2026
Penanggung jawab


dr. Christina Fanny Wijaya

ID :
Name :
Age :
Sex :
H : / W :

26MLT10177ENL
EKG SUHARDIYAMAN / 43
EKG





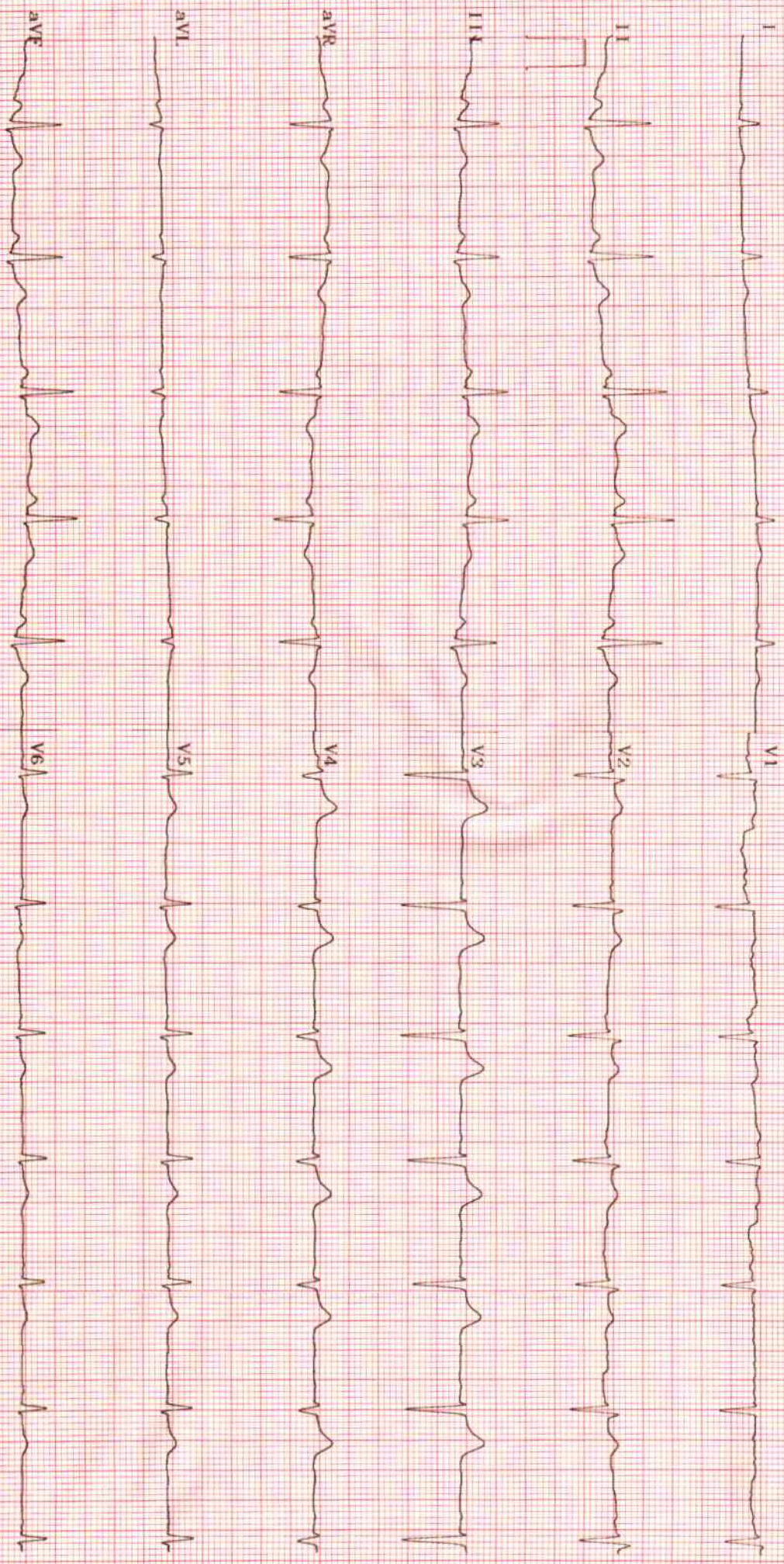

☒ CHECK UP

☐ CHEST PAIN

☐ Keluhan / gejala lain :

☐ HIPERTENSI

☐ PULMONARY DISEASE

☐ ARRHYTHMIA

☐ OBESITAS

☒ Sinus Rhythme

☐ Sinus Tachycardia

☐ Sinus Bradycardia

☐ Sinus Arrhythmia

☐ Low voltage

☐ AF / AFF

☐ SVT (PAT)

☐ VT / VF

☐ RBBB complete / incomplete

☐ LBBB complete / incomplete

☐ LVH

☐ RVH

☐ LAH

☐ RAH

☐ First / second / third degree

☐ A - V block

Kesan : *Normal*

Anjuran : *~*

☐ QRS Rate : *64* / Menit

☐ P - P Rate : / Menit

☐ QRS Axis : Derajat

☐ P - R Interval : Detik

☐ Q - T Interval : Detik

☐ SVES / VES : / Menit

☐ Delta Wave / U Wave Di Lead :

☐ Q wave di Lead :

☐ r premordial di Lead :

☐ ST depressed di Lead :

☐ ST elevation di Lead :

☐ T flat / T inverted di Lead :

[Signature]
Dr. Sadewantoro, dr, Sp.I?
Spesialis Jantung

R

