

No. Register : 26MLT10547E
Tanggal Register : 13-02-2026
Nama Pasien : **Ibu ZULIYANTI**
Usia : 29 Tahun 10 Bulan 27 Hari
Jenis Kelamin : Perempuan
NPK : 83238
Dokter : ---
Alamat Pasien :

No. Pasien : 0005260204243
No. KTP :
Tanggal Lahir : 17-03-1996
Pengirim : PT. MULTI SPUNINDO JAYA
Waktu cetak : 18-02-2026 10:01:32
DIVISI / DEPT : Direct Labour / TSI

Lokasi : TSI
No. Telepon : / +6285707188096

Nama Test	Hasil
FISIK DOKTER	
ANAMNESIS ~	
Keluhan Umum ~	Tidak ada
Peny/Operasi yg prn diderita ~	riwayat tifus saat usia 21 th
Riwayat penyakit keluarga ~	Sakit Gula (Diabetes Mellitus) (-) Sakit Tekanan Darah Tinggi (-) Sakit Jantung (-) Sakit Asthma (-)
Kebiasaan ~	olahraga 1x/minggu treadmill
VITAL SIGN DAN KEADAAN UMUM ~	
Berat badan ~	52.0 kg
Tinggi badan ~	150.0 cm
Suhu badan ~	37.1 Derajat C
BMI ~	23.11 kg/m ²
Lingkar Perut ~	70.00 cm
Sistole ~	107 mmHg
Diastole ~	70 mmHg
Nadi ~	95 x/menit
Respirasi ~	20 x/menit
Saturasi O2 ~	99.0 %
Gizi ~	Cukup
Tatto ~	(-)
Tindik ~	ADS tindik
Kulit ~	Tak ada kelainan
Rambut Kepala ~	Tak ada kelainan

No. Register : 26MLT10547E
Tanggal Register : 13-02-2026
Nama Pasien : **Ibu ZULIYANTI**
Usia : 29 Tahun 10 Bulan 27 Hari
Jenis Kelamin : Perempuan
NPK : 83238
Dokter : ---
Alamat Pasien :

No. Pasien : 0005260204243
No. KTP :
Tanggal Lahir : 17-03-1996
Pengirim : PT. MULTI SPUNINDO JAYA
Waktu cetak : 18-02-2026 10:01:32
DIVISI / DEPT : Direct Labour / TSI

Lokasi : TSI
No. Telepon : / +6285707188096

Nama Test	Hasil
KEPALA DAN LEHER ~	.
MATA ~	.
Visus OD ~	0.70
Visus OS ~	0.70
Koreksi Korelasi ~	----
Penglihatan Warna ~	Tidak buta warna
Lain-lain ~	----
THT ~	.
Telinga ~	Tak ada kelainan
Hidung ~	Tak ada kelainan
Tenggorokan ~	.
Faring ~	Tak ada kelainan
Laring ~	Tak ada kelainan
MULUT & GIGI ~	gigi kalkulus RA RB
LEHER ~	.
• Kelenjar Limfonoduli leher ~	Pembesaran (-) / (-)
• Kelenjar Tiroid ~	Pembesaran (-) / (-)
THORAX ~	.
• Simetris ~	(+)
• Emfisematus ~	(-)
Paru ~	.
• Suara dasar ~	.
Bronkial ~	(-)
Vesikuler ~	(+) N

No. Register : 26MLT10547E
Tanggal Register : 13-02-2026
Nama Pasien : **Ibu ZULIYANTI**
Usia : 29 Tahun 10 Bulan 27 Hari
Jenis Kelamin : Perempuan
NPK : 83238
Dokter : ---
Alamat Pasien :

No. Pasien : 0005260204243
No. KTP :
Tanggal Lahir : 17-03-1996
Pengirim : PT. MULTI SPUNINDO JAYA
Waktu cetak : 18-02-2026 10:01:32
DIVISI / DEPT : Direct Labour / TSI

Lokasi : TSI
No. Telepon : / +6285707188096

Nama Test	Hasil
• Suara tambahan ~	.
Ronki ~	(-)
Jantung ~	.
• Konfigurasi Kardiomegali ~	.
• Bising ~	(-)
• Gallop ~	(-)
ABDOMEN ~	.
Nyeri epigastrium ~	(-)
Asites ~	(-)
Masa ~	(-)
Hepar ~	Tak teraba
Limpa ~	Tak teraba
Ginjal ~	Tak teraba
Limfonoduli inguinal ~	Pembesaran (-) / (-)
EXTREMITAS ~	.
ATAS ~	Eritema Palmarum (-) / (-) Tremor (-) / (-) BAHU = Bentuk : Simetris (+) / (+)
BAWAH ~	Udem (-) / (-) Jalan pincang (-) / (-) Varices (-) / (-)
ROM (Range Of Motion) ~	Normal
Reflek patologis ~	Negatif
Motorik ~	Normal
Sensorik ~	Normal
Reflek fisiologis ~	Normal
Hemoroid ~	Tidak

Penanggung Jawab Laboratorium Medis :
dr. Diah Puspita Rini, Sp.PK
Penanggung Jawab Radiologi & USG :
dr. Ida Bagus Gede R, Sp.Rad
Penanggung Jawab Klinik Utama :
dr. Wangsit Aryo Kirono

No. Register : 26MLT10547E
Tanggal Register : 13-02-2026
Nama Pasien : **Ibu ZULIYANTI**
Usia : 29 Tahun 10 Bulan 27 Hari
Jenis Kelamin : Perempuan
NPK : 83238
Dokter : ---
Alamat Pasien :

No. Pasien : 0005260204243
No. KTP :
Tanggal Lahir : 17-03-1996
Pengirim : PT. MULTI SPUNINDO JAYA
Waktu cetak : 18-02-2026 10:01:32
DIVISI / DEPT : Direct Labour / TSI

Lokasi : TSI
No. Telepon : / +6285707188096

Nama Test	Hasil
LAIN - LAIN ~	Normal

Authorisasi,



dr. Christina Fanny Wijaya

No. Register : 26MLT10547E
Tanggal Register : 13-02-2026
Nama Pasien : **Ibu ZULIYANTI**
Usia : 29 Tahun 10 Bulan 27 Hari
Jenis Kelamin : Perempuan
NPK : 83238
Dokter : ---
Alamat Pasien :

No. Pasien : 0005260204243
No. KTP :
Tanggal Lahir : 17-03-1996
Pengirim : PT. MULTI SPUNINDO JAYA
Waktu cetak : 18-02-2026 10:01:32
DIVISI / DEPT : Direct Labour / TSI

Lokasi : TSI
No. Telepon : / +6285707188096

Nama Test	Hasil	Flag	Unit	Nilai Rujukan	Keterangan
HEMATOLOGI					
DARAH RUTIN ~					
Hemoglobin (HGB) ^	13.6		g/dL	12.0 - 16.0	
Jumlah Lekosit (WBC) ^	8.7		10 ³ sel/uL	4.4-11.3	
Jumlah Trombosit (PLT) ^	262		10 ³ sel/uL	150 - 450	
Hematokrit (PCV) ^	40.4		%	36.0 - 46.0	
Jumlah Eritrosit (RBC) ^	4.57		10^6 sel/uL	4.00 - 5.20	
Laju Endap Darah (LED) ~	58	*	mm/jam	<= 20	
Indeks Eritrosit ~					
MCV ~	88.4		fL	80 - 100	
MCH ~	29.8		pg/sel	26.0 - 34.0	
MCHC ~	33.7		g/dL	31.0 - 37.0	
Hitung Jenis (diff) ~					
• Basofil ~	0.5		%	0 - 1	
• Eosinofil ~	0.8	*	%	1 - 3	
• Neutrofil ~	62.3		%	50 - 70	
• Limfosit ~	30.6		%	20 - 40	
• Monosit ~	5.8		%	2 - 8	
• Lain-lain ~	Tidak ditemukan sel muda				
IMUNOSEROLOGI					
HBs Ag ~	Non Reactive		Non Reactive		
URINALISIS					
URINE RUTIN ~					
Warna ~	Kuning		Kuning		

No. Register : 26MLT10547E
Tanggal Register : 13-02-2026
Nama Pasien : **Ibu ZULIYANTI**
Usia : 29 Tahun 10 Bulan 27 Hari
Jenis Kelamin : Perempuan
NPK : 83238
Dokter : ---
Alamat Pasien :

No. Pasien : 0005260204243
No. KTP :
Tanggal Lahir : 17-03-1996
Pengirim : PT. MULTI SPUNINDO JAYA
Waktu cetak : 18-02-2026 10:01:32
DIVISI / DEPT : Direct Labour / TSI

Lokasi : TSI
No. Telepon : / +6285707188096

Nama Test	Hasil	Flag	Unit	Nilai Rujukan	Keterangan
Kejernihan ~	Agak keruh			Jernih	
pH ^	7.5			4.8 - 7.8	
Berat Jenis ^	1.005			1.005 - 1.030	
Protein ^	Negatif			Negatif	
Reduksi ^	Negatif			Negatif	
Keton ^	Negatif			Negatif	
Bilirubin ^	Negatif			Negatif	
Urobilinogen ^	Positif			Positif	
Darah (Hb/Eri) ^	Negatif			Negatif	
Nitrit ^	Negatif			Negatif	
Lekosit Esterase ^	Negatif			Negatif	
Sedimen : ~					
• Lekosit ~	1 -- 2		/LPB	4 - 5	
• Eritrosit ~	0 -- 1		/LPB	0 - 1	
• Epitel ~	6 -- 8 / sk , 2 -- 3 /tr		/LPK		sk : epitel skuamous ; tr : epitel transisional
• Silinder ~	Negatif		/LPK	Negatif	
• Kristal ~	Negatif		/LPK	Negatif	
• Bakteri ~	Positif (+)		/LPB	Negatif	
• Jamur ~	Negatif		/LPB	Negatif	
• Lain-lain ~	Negatif			Negatif	

Penanggung Jawab Laboratorium Medis :
dr. Diah Puspita Rini, Sp.PK
Penanggung Jawab Radiologi & USG :
dr. Ida Bagus Gede R, Sp.Rad
Penanggung Jawab Klinik Utama :
dr. Wangsit Aryo Kirono

No. Register : 26MLT10547E
Tanggal Register : 13-02-2026
Nama Pasien : **Ibu ZULIYANTI**
Usia : 29 Tahun 10 Bulan 27 Hari
Jenis Kelamin : Perempuan
NPK : 83238
Dokter : ---
Alamat Pasien :

Lokasi : TSI
No. Telepon : / +6285707188096

No. Pasien : 0005260204243
No. KTP :
Tanggal Lahir : 17-03-1996
Pengirim : PT. MULTI SPUNINDO JAYA
Waktu cetak : 18-02-2026 10:01:32
DIVISI / DEPT : Direct Labour / TSI

Nama Test	Hasil	Flag	Unit	Nilai Rujukan	Keterangan

Authorisasi,



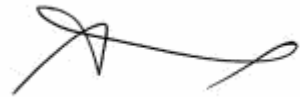

dr. Diah Puspita Rini, Sp.PK

* Hasil diluar range nilai normal yang digunakan
Pemeriksaan dirujuk
^ Parameter tersebut telah terakreditasi SNI ISO 15189:2012 oleh KAN
~ Parameter tersebut belum terakreditasi SNI ISO 15189:2012 oleh KAN

No. Register : 26MLT10547E
Tanggal Register : 13-02-2026
Nama Pasien : **Ibu ZULIYANTI**
Usia : 29 Tahun 10 Bulan 27 Hari
Jenis Kelamin : Perempuan
NPK : 83238
Dokter : ---
Alamat Pasien :

Lokasi : TSI
No. Telepon : / +6285707188096

No. Pasien : 0005260204243
No. KTP :
Tanggal Lahir : 17-03-1996
Pengirim : PT. MULTI SPUNINDO JAYA
Waktu cetak : 18-02-2026 10:01:32
DIVISI / DEPT : Direct Labour / TSI

Nama Test	Hasil
ELEKTROKARDIOGRAM	
Electrocardiogram 12 Chanel ~	Dokter Pembaca : dr. Alisia Yuana Putri SpJP (K) K.Ped.PJB, FIHA
Kesimpulan EKG ~	Irama Sinus 97 Bpm Normal Axis Normal ECG

Authorisasi,



dr. Alisia Yuana P. Sp.JP

No. Register : 26MLT10547E
Tanggal Register : 13-02-2026
Nama Pasien : **Ibu ZULIYANTI**
Usia : 29 Tahun 10 Bulan 27 Hari
Jenis Kelamin : Perempuan
NPK : 83238
Dokter : ---
Alamat Pasien :

Lokasi : TSI
No. Telepon : / +6285707188096

No. Pasien : 0005260204243
No. KTP :
Tanggal Lahir : 17-03-1996
Pengirim : PT. MULTI SPUNINDO JAYA
Waktu cetak : 18-02-2026 10:01:32
DIVISI / DEPT : Direct Labour / TSI

Nama Test	Hasil
RONTGEN Thorax ~	Dokter Pembaca : dr. Ida Bagus Gede Ramayuda, Sp. Rad Foto thorax PA Cor : besar dan bentuk normal Pulmo : tak tampak infiltrat/konsolidasi Sinus phrenicocostalis kanan kiri tajam Hemidiafragma kanan kiri baik Tulang tulang normal
Kesimpulan Ro. Thorax ~	Saat ini cor dan pulmo dalam batas normal

Authorisasi,

dr. Ida Bagus Gede R., SpRad

No. Register	: 26MLT10547E	No. Pasien	: 0005260204243
Tanggal Register	: 13-02-2026	No. KTP	:
Nama Pasien	: Ibu ZULIYANTI	Tanggal Lahir	: 17-03-1996
Usia	: 29 Tahun 10 Bulan 27 Hari	Pengirim	: PT. MULTI SPUNINDO JAYA
Jenis Kelamin	: Perempuan	Waktu cetak	: 18-02-2026 10:01:32
NPK	: 83238	DIVISI / DEPT	: Direct Labour / TSI
Dokter	: ---		
Alamat Pasien	:		
Lokasi	: TSI		
No. Telepon	: / +6285707188096		

HASIL GENERAL CHECK UP

Laboratorium

HEMATOLOGI : LED meningkat (58 mm/jam)
SEROLOGI IMMUNOLOGI : Hbs Ag (Non Reactive)
URINE : Dalam batas normal

Non Laboratorium

FISIK DOKTER : Gangguan refraksi visus mata kanan (0.70)
Gigi (gigi kalkulus RA RB)
Gangguan refraksi visus mata kiri (0.70)
Normoweight - BMI (23.11 kg/m²)
RONTGEN : Saat ini cor dan pulmo dalam batas normal
EKG : Irama Sinus 97 Bpm
Normal Axis
Normal ECG

KESIMPULAN AKHIR :

- FIT WITH NOTE

SARAN :

- Peningkatan LED dapat disebabkan adanya infeksi/peradangan, penyakit autoimune dan artritis, konsul dokter untuk evaluasi apabila terdapat gejala
- Perbanyak makanan tinggi vitamin A (wortel, tomat, ikan) untuk memelihara kesehatan mata
- Kurangi paparan sinar secara langsung kemata seperti penggunaan HP dan komputer terlalu lama, istirahatkan mata setelah 2 jam penggunaan
- Perhatikan kesehatan gigi dan mulut
- Lakukan aktifitas fisik teratur, gaya hidup sehat (makanan berserat, rendah lemak dan gula)
- Lakukan pemeriksaan Anti HBs untuk menilai kadar antibodi terhadap Hepatitis B, apabila hasil non reactive -> lakukan vaksinasi Hepatitis B

Penanggung Jawab Laboratorium Medis :
dr. Diah Puspita Rini, Sp.PK
Penanggung Jawab Radiologi & USG :
dr. Ida Bagus Gede R, Sp.Rad
Penanggung Jawab Klinik Utama :
dr. Wangsit Aryo Kirono

No. Register : 26MLT10547E
Tanggal Register : 13-02-2026
Nama Pasien : **Ibu ZULIYANTI**
Usia : 29 Tahun 10 Bulan 27 Hari
Jenis Kelamin : Perempuan
NPK : 83238
Dokter : ---
Alamat Pasien :

No. Pasien : 0005260204243
No. KTP :
Tanggal Lahir : 17-03-1996
Pengirim : PT. MULTI SPUNINDO JAYA
Waktu cetak : 18-02-2026 10:01:32
DIVISI / DEPT : Direct Labour / TSI

Lokasi : TSI
No. Telepon : / +6285707188096

HASIL GENERAL CHECK UP

Surabaya, Februari 2026
Penanggung jawab



dr. Christina Fanny Wijaya



26MLT10547E

Ibu ZULIYANTI

F / 17 - MAR - 1996 / 29 Tahun 10 Bulan 27 Hari

- | | | |
|--|--|-------------------------------------|
| ☐ CHECK UP | ☐ HIPERTENSI | ☐ ARRHYTHMIA |
| ☐ CHEST PAIN | ☐ PULMONARY DISEASE | ☐ OBESITAS |
| ☐ Keluhan / gejala lain : | | |

- | | |
|--|--|
| ☒ Sinus Rhythme | ☒ QRS Rate : 97x / Menit |
| ☐ Sinus Tachycardia | ☐ P - P Rate : / Menit |
| ☐ Sinus Bradycardia | ☐ QRS Axis : Derajat |
| ☐ Sinus Arrhythmia | ☐ P - R Interval : Detik |
| ☐ Low voltage | ☐ Q - T Interval : Detik |
| ☐ AF / AFF | ☐ SVES / VES : / Menit |
| ☐ SVT (PAT) | ☐ Delta Wave / U Wave Di Lead : |
| ☐ VT / VF | |
| ☐ RBBB complete / incomplete | ☐ Q wave di Lead : |
| ☐ LBBB complete / incomplete | |
| ☐ L V H | ☐ r premordial di Lead : |
| ☐ R V H | |
| ☐ L A H | ☐ ST depressed di Lead : |
| ☐ R A H | |
| ☐ First / second / third degree | ☐ ST elevation di Lead : |
| ☐ A - V block | ☐ T flat / T inverted di Lead : |

Kesan : Irama Sinus 97 Bpm

Normal Axis

Normal ECG

Anjuran :



LAB MEDIS KLINIK
budi sehat

dr. Alisia Yuana P Sp.JP

Jl. Gubeng Pojok No. 29 Surabaya, T : (031) 35979888



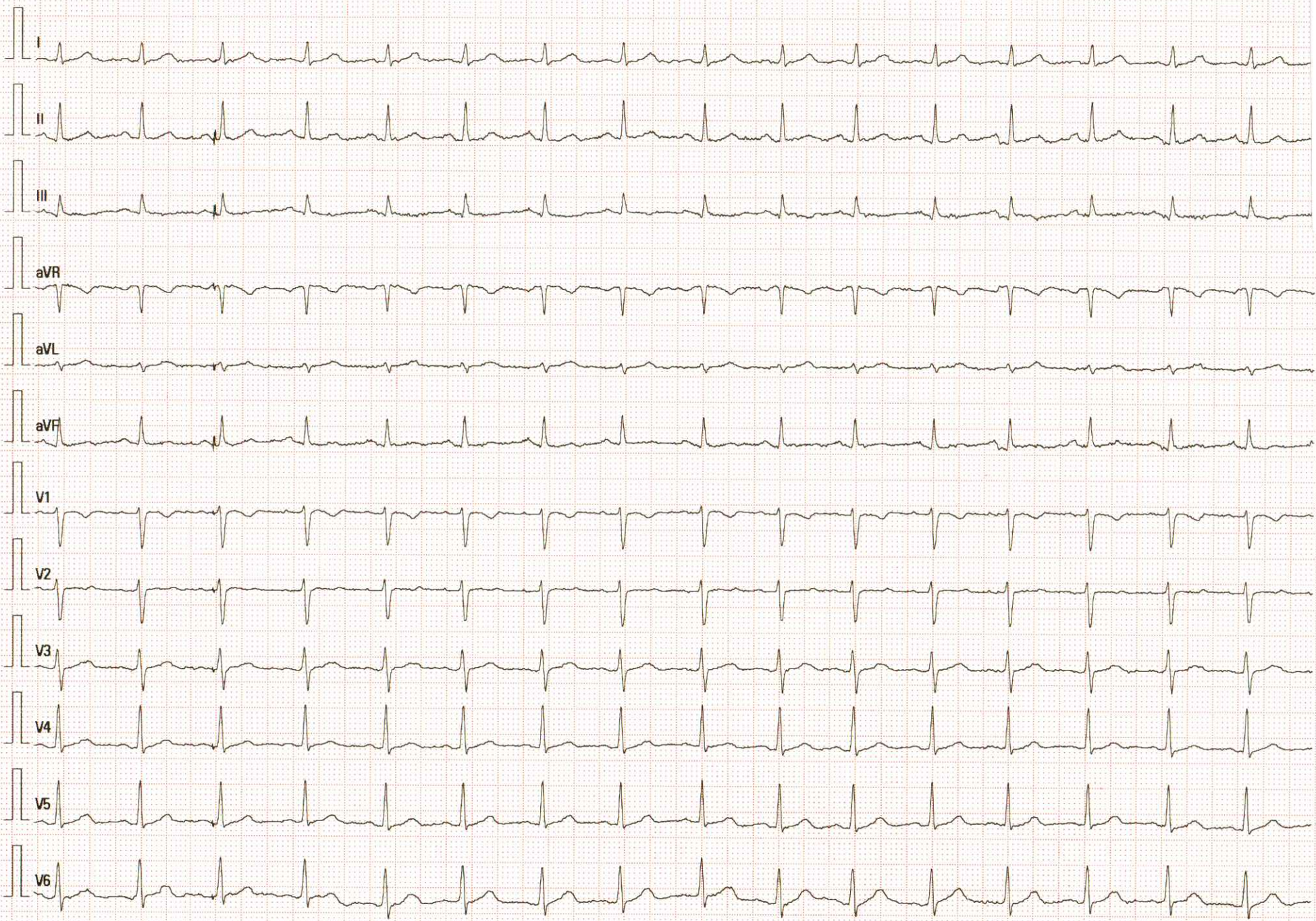

26MLT10547E. ZULIYANTI

R

