

HASIL MEDICAL CHECK UP

Nama Perusahaan : PT MULTI SPUNINDO JAYA TBK
Divisi : QAPD
No. Rekam Medis : IB-SB001202418146
NIK : 72021,7228
Nama Lengkap : Dicky Iskandar Fuadzi
Jenis Kelamin : Pria
Tanggal Lahir : 01 Mei 1994
Usia : 30 Tahun
Tanggal Pemeriksaan : 26 November 2024



HASIL MEDICAL CHECK UP

Rekam Medis	IB-SB001202418146	NIP/NIK	-/72021,7228
Nama Lengkap	Dicky Iskandar Fuadzi	Perusahaan	PT MULTI SPUNINDO JAYA TBK
Jenis Kelamin	Pria	Divisi	QAPD
Tanggal Lahir	01 Mei 1994	Pelaksanaan	26 November 2024
Usia	30 Tahun	Pemeriksa	dr. Hafshah

Dokter Penanggung Jawab MCU: dr. Hafshah

Yth, Dicky Iskandar Fuadzi, Terima kasih telah mempercayakan Intibios untuk melakukan Medical Check Up.

Pada saat ini didapati beberapa hasil pemeriksaan oleh para tenaga kesehatan dan pemeriksaan penunjang sebagai berikut:

A. RANGKUMAN

Anamnesa

- Keluhan: batuk pilek sejak 3 hari, nyeri tenggorok
- Radiasi: ,5 jam/hari 4 tahun

Pemeriksaan Fisik

- Prehipertensi (138/77)
- Miopia OD tidak terkoreksi
- Faring: Hiperemis
- Tonsil : T2 - T1
- Gigi :Karang Gigi,

Laboratorium

- HBsAg Kualitatif: Non Reaktif

Urinalisis :

- Protein: Positif 1
- Blood: Positif 1
- Eritrosit Urine: 2 - 3
- Kristal: Ca Oxalat Positif 1

Rontgen

- Tidak tampak kelainan radiologis jantung dan paru saat ini

EKG

- Sinus arrhythmia

B. KESIMPULAN

- Prehipertensi
- Miopia OD tidak terkoreksi
- Infeksi saluran pernapasan akut (ISPA)
- Calculus (karang gigi)
- Proteinuria
- Kristaluria
- Hematuria
- EKG : Sinus arrhythmia

C. SARAN

- Saat bekerja di depan komputer/laptop, lakukan teknik 20-20-20, yaitu setelah 20 menit berada di depan layar, istirahat selama 20 detik

HASIL MEDICAL CHECK UP

Rekam Medis	IB-SB001202418146	NIP/NIK	-/72021,7228
Nama Lengkap	Dicky Iskandar Fuadzi	Perusahaan	PT MULTI SPUNINDO JAYA TBK
Jenis Kelamin	Pria	Divisi	QAPD
Tanggal Lahir	01 Mei 1994	Pelaksanaan	26 November 2024
Usia	30 Tahun	Pemeriksa	dr. Hafshah

dengan memandang benda sejauh 20 kaki (6 meter).

- Mulai modifikasi gaya hidup sebelum terjadi hipertensi dengan memiliki berat badan ideal (IMT 18,50-24,99 kg/m²); perbanyak konsumsi buah-buahan, sayuran dan produk rendah lemak; diet rendah garam dan olahraga (3 kali seminggu, masing-masing 30-60 menit). Periksa dan pantau tekanan darah secara berkala.
- Bila terdapat gangguan penglihatan dalam pekerjaan atau aktivitas sehari-hari, konsultasi ke dokter spesialis mata untuk memastikan perlu tidaknya menggunakan kacamata.
- Istirahat dan minum air putih yang cukup. Tutup hidung dan mulut Anda ketika batuk atau bersin untuk mencegah penularan. Konsultasi ke dokter untuk mendapatkan pengobatan.
- Gosok gigi secara rutin (minimal 2 kali/hari). Lakukan kontrol gigi dan pembersihan karang gigi secara teratur setidaknya 6 bulan sekali.
- Hasil urinalisis Anda tidak normal, protein ditemukan di dalam urine Anda. Hal ini dapat mengindikasikan adanya kerusakan pada fungsi penyaringan ginjal. Konsultasikan ke dokter umum atau dokter spesialis penyakit dalam apabila terdapat keluhan, seperti air seni keruh atau berbusa, adanya nyeri atau anyang-anyangan / rasa tidak tuntas saat buang air kecil.
- Hasil urinalisis Anda tidak normal, kristal ditemukan di dalam urine Anda. Hal ini dapat mengindikasikan tingginya konsentrasi mineral tertentu di dalam tubuh Anda. Anda disarankan untuk meminum air putih yang cukup setiap harinya, dan konsultasi ke dokter umum atau dokter spesialis penyakit dalam untuk pemeriksaan lebih lanjut.
- Hasil urinalisis Anda tidak normal, darah ditemukan di dalam urine Anda. Hal ini dapat disebabkan oleh berbagai hal, seperti inflamasi, infeksi saluran kemih, atau keganasan. Lakukan pemeriksaan urine ulang setelah 2-3 bulan. Apabila darah masih ditemukan, konsultasikan dengan dokter umum atau dokter spesialis penyakit dalam untuk penatalaksanaan lebih lanjut.
- Hasil EKG Anda menunjukkan hasil abnormal. Konsultasi ke dokter spesialis jantung dan pembuluh darah untuk pemeriksaan lebih lanjut.

D. KELAIKAN KERJA

Fit with Note

Surabaya, 03 Desember 2024
Dokter Penanggung Jawab MCU




dr. Hafshah

LEMBAR ANAMNESISA

Rekam Medis	IB-SB001202418146	NIP/NIK	-/72021,7228
Nama Lengkap	Dicky Iskandar Fuadzi	Perusahaan	PT MULTI SPUNINDO JAYA TBK
Jenis Kelamin	Pria	Divisi	QAPD
Tanggal Lahir	01 Mei 1994	Pelaksanaan	26 November 2024
Usia	30 Tahun	Pemeriksa	dr. Hafshah

A. KELUHAN SAAT INI

batuk pilek sejak 3 hari, nyeri tenggorok

B. RIWAYAT PENYAKIT
1. RIWAYAT PENYAKIT TERDAHULU

- Darah Tinggi: Tidak
- Penyakit Paru (Tb, dll): Tidak
- Penyakit Asma: Tidak
- Penyakit Jantung: Tidak
- Diabetes Melitus: Tidak
- Tumor/Kanker: Tidak
- Epilepsi: Tidak
- Riwayat Fraktur/Trauma: Tidak
- Riwayat Operasi: Tidak
- Riwayat Alergi: Tidak

2. RIWAYAT PENYAKIT KELUARGA

- Darah Tinggi: Tidak
- Penyakit Paru (Tb dll): Tidak
- Penyakit Asma: Tidak
- Penyakit Jantung: Tidak
- Diabetes: Tidak
- Tumor/Kanker: Tidak
- Penyakit Ginjal: Tidak
- Stroke: Tidak
- Riwayat Alergi: Tidak

C. RIWAYAT KEBIASAAN

- Riwayat Olahraga: ,1 kali/minggu
- Riwayat Merokok: Tidak ada
- Riwayat Minum Alkohol: Tidak ada

D. OBAT RUTIN

- Obat Rutin: -

E. RIWAYAT PEKERJAAN

- Radiasi: ,5 jam/hari 4 tahun
- Bahan Kimia: Tidak
- Kebisingan: Tidak
- Suhu Ekstreme: Tidak
- Debu/Asap: Tidak
- Getaran: Tidak

HASIL PEMERIKSAAN FISIK

Rekam Medis	IB-SB001202418146	NIP/NIK	-/72021,7228
Nama Lengkap	Dicky Iskandar Fuadzi	Perusahaan	PT MULTI SPUNINDO JAYA TBK
Jenis Kelamin	Pria	Divisi	QAPD
Tanggal Lahir	01 Mei 1994	Pelaksanaan	26 November 2024
Usia	30 Tahun	Pemeriksa	dr. Hafshah

A. KEADAAN UMUM
STATUS GIZI

Berat Badan : 63 kg
 Tinggi Badan : 171 cm
 BMI : 21.55 kg/m2, Normal

TANDA VITAL

Tekanan Darah : Sistolik 138 mmHg/ Diastolik 77 mmHg
 Nadi : 96 x/menit
 Pernafasan : 20 x/menit
 Suhu : 36.5 C

B. KEPALA DAN WAJAH : Normal
C. MATA

Mata Kanan : Normal
 Mata Kiri : Normal
 Kedalaman Penglihatan: -

BUTA WARNA : Normal
VISUS JAUH

	Tanpa Kacamata	Dengan Kacamata
OD (mata kanan)	5/60	/
OS (mata kiri)	5/7.5	/

VISUS DEKAT

	Tanpa Kacamata	Dengan Kacamata
OD (mata kanan)	J1	
OS (mata kiri)	J1	

D. TELINGA

Kanan : Normal
 Kiri : Normal

E. HIDUNG : Normal
F. MULUT & TENGGOROKAN

Bentuk mulut/bibir : Normal
 Lidah : Normal
 Faring : Hiperemis
 Tonsil : T2 - T1

G. GIGI : Karang Gigi,
H. LEHER

Bentuk Leher : Normal
 Tiroid : Normal
 KGB : Normal

I. THORAX

Inspeksi : Normal
 Perkusi : Normal
 Palpasi : Normal
 Auskultasi : Vesikuler
 Mammae : Normal,

J. JANTUNG

Inspeksi : Normal
 Palpasi : Normal
 Perkusi : Normal
 Auskultasi : Normal

K. ABDOMEN

Inspeksi : Normal
 Auskultasi : Normal

HASIL PEMERIKSAAN FISIK

Rekam Medis	IB-SB001202418146	NIP/NIK	-/72021,7228
Nama Lengkap	Dicky Iskandar Fuadzi	Perusahaan	PT MULTI SPUNINDO JAYA TBK
Jenis Kelamin	Pria	Divisi	QAPD
Tanggal Lahir	01 Mei 1994	Pelaksanaan	26 November 2024
Usia	30 Tahun	Pemeriksa	dr. Hafshah

Perkusi : Timpani

Palpasi : Soepel

L. GENITALIA & ANOREKTA

Keluhan Genitalia : Tidak Ada

Pemeriksaan Colok Dubur : Tidak Dilakukan

M. PEMERIKSAAN EKSTREMITAS
1. Ekstremitas Atas
Kanan : Normal

Flexi : Normal

Ekstensi : Normal

Kuku : Normal

Kiri : Normal

Flexi : Normal

Ekstensi : Normal

Kuku : Normal

2. Ekstremitas Bawah
Kanan : Normal

Flexi : Normal

Ekstensi : Normal

Kuku : Normal

Kiri : Normal

Flexi : Normal

Ekstensi : Normal

Kuku : Normal

N. PEMERIKSAAN KULIT

Lesi : Tidak Ada

Capillary Refill Time (CRT) : Normal

O. PEMERIKSAAN NEUROLOGIS

Replex Fisiologis : Positif

Replex Patologis : Negatif

Kaku Kuduk : Negatif

Kernigs Sign : Negatif

Brudzinski I : Negatif

Brudzinski II : Negatif

Test Romberg : Tidak dilakukan

Reaction Time : Tidak dilakukan

Kekuatan Motorik :	5555	5555
	5555	5555

HASIL PEMERIKSAAN EKG

Rekam Medis	IB-SB001202418146	NIP/NIK	-/72021,7228
Nama Lengkap	Dicky Iskandar Fuadzi	Perusahaan	PT MULTI SPUNINDO JAYA TBK
Jenis Kelamin	Pria	Divisi	QAPD
Tanggal Lahir	01 Mei 1994	Pelaksanaan	26 November 2024
Usia	30 Tahun	Pemeriksa	

HASIL

Atrial Rate : 81 bpm
Vent. Rate : 81 bpm
P - R Interval : ms
QRS Interval : 86 ms
Q - T Interval : 338 ms
Elec. Axis : Normal
Rhythm : Sinus arrhythmia
S - T Segment : Normal

KESIMPULAN

Sinus arrhythmia

Surabaya, 03 Desember 2024



dr. Edwin Chandra Sp.Jp

HASIL PEMERIKSAAN EKG

Rekam Medis	IB-SB001202418146	NIP/NIK	-/72021,7228
Nama Lengkap	Dicky Iskandar Fuadzi	Perusahaan	PT MULTI SPUNINDO JAYA TBK
Jenis Kelamin	Pria	Divisi	QAPD
Tanggal Lahir	01 Mei 1994	Pelaksanaan	26 November 2024
Usia	30 Tahun	Pemeriksa	

ID:	20241126152209	HR:	81 bpm	Print Time: 2024-11-26 15:22:09
Name:		P:	ms	Check Time: 2024-11-26 15:22:09
Age:		PR:	ms	{ Analysis Result }
Gender:		QRS:	86 ms	** abnormal ECG **
Inpatient ID:	241125010083	RR:	740 ms	Atrial fibrillation
Outpatient ID:	Dicky Iskandar Fuadzi	QT/QTc:	338/392 ms	
Department:	L / 01 - MAY - 1994 / 72021,7228	P/QRS/T:	0/66/65 deg.	
Checked by:	Jabaran, Krian, Sldoarjoc...	RV5/SV1:	1.554-1.870 mV	
Confirmed by:	PT Multi Spunindo Jaya dr. Hafshah	RV5+SV1:	3.424 mV	

Need to be confirmed by doctor. Doctor Name:



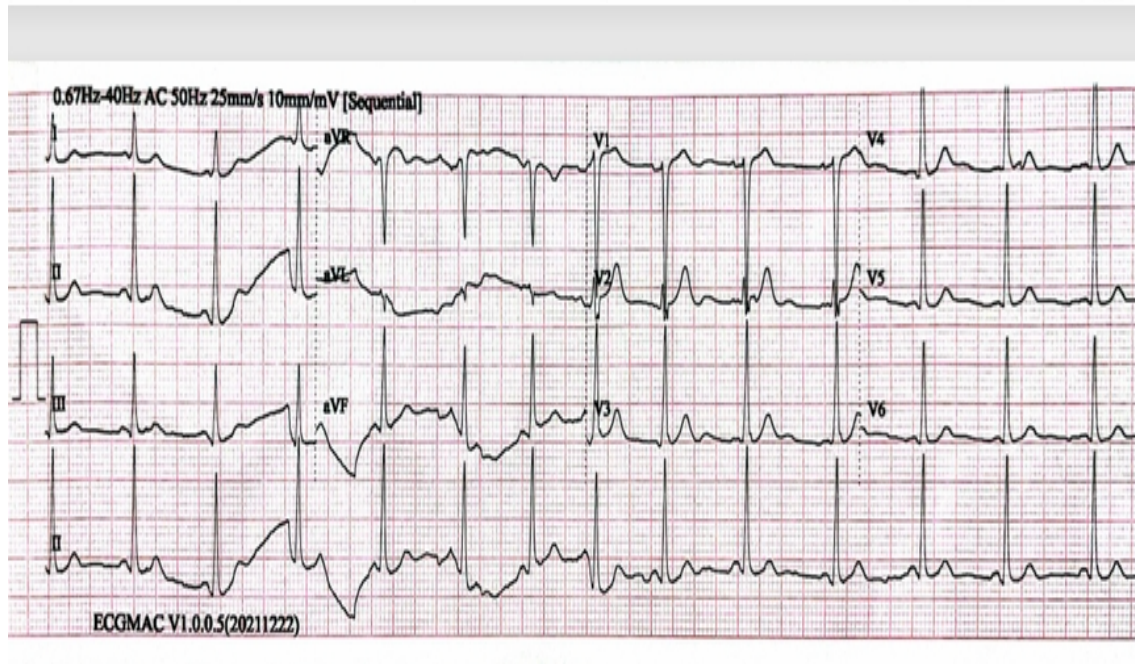

HASIL PEMERIKSAAN RONTGEN

Rekam Medis	IB-SB001202418146	NIP/NIK	-/72021,7228
Nama Lengkap	Dicky Iskandar Fuadzi	Perusahaan	PT MULTI SPUNINDO JAYA TBK
Jenis Kelamin	Pria	Divisi	QAPD
Tanggal Lahir	01 Mei 1994	Pelaksanaan	26 November 2024
Usia	30 Tahun		

HASIL

Thorax PA

Jantung : Jantung kesan tidak membesar.

Mediastinum superior tidak melebar.

Aorta tidak melebar.

Paru : Corakan bronkovaskular kedua paru baik.

Kedua hemidiafragma tampak baik.

Sinus : Kedua sinus kostofrenikus lancip.

Tulang : Tulang-tulang tampak baik.

Lain-lain : Trakea di tengah. Kedua hillus tidak menebal.

KESIMPULAN

- Tidak tampak kelainan radiologis jantung dan paru saat ini

Surabaya, 03 Desember 2024



dr. Utami Ambarsari, Sp. Rad

HASIL PEMERIKSAAN RONTGEN

Rekam Medis	IB-SB001202418146	NIP/NIK	-/72021,7228
Nama Lengkap	Dicky Iskandar Fuadzi	Perusahaan	PT MULTI SPUNINDO JAYA TBK
Jenis Kelamin	Pria	Divisi	QAPD
Tanggal Lahir	01 Mei 1994	Pelaksanaan	26 November 2024
Usia	30 Tahun		



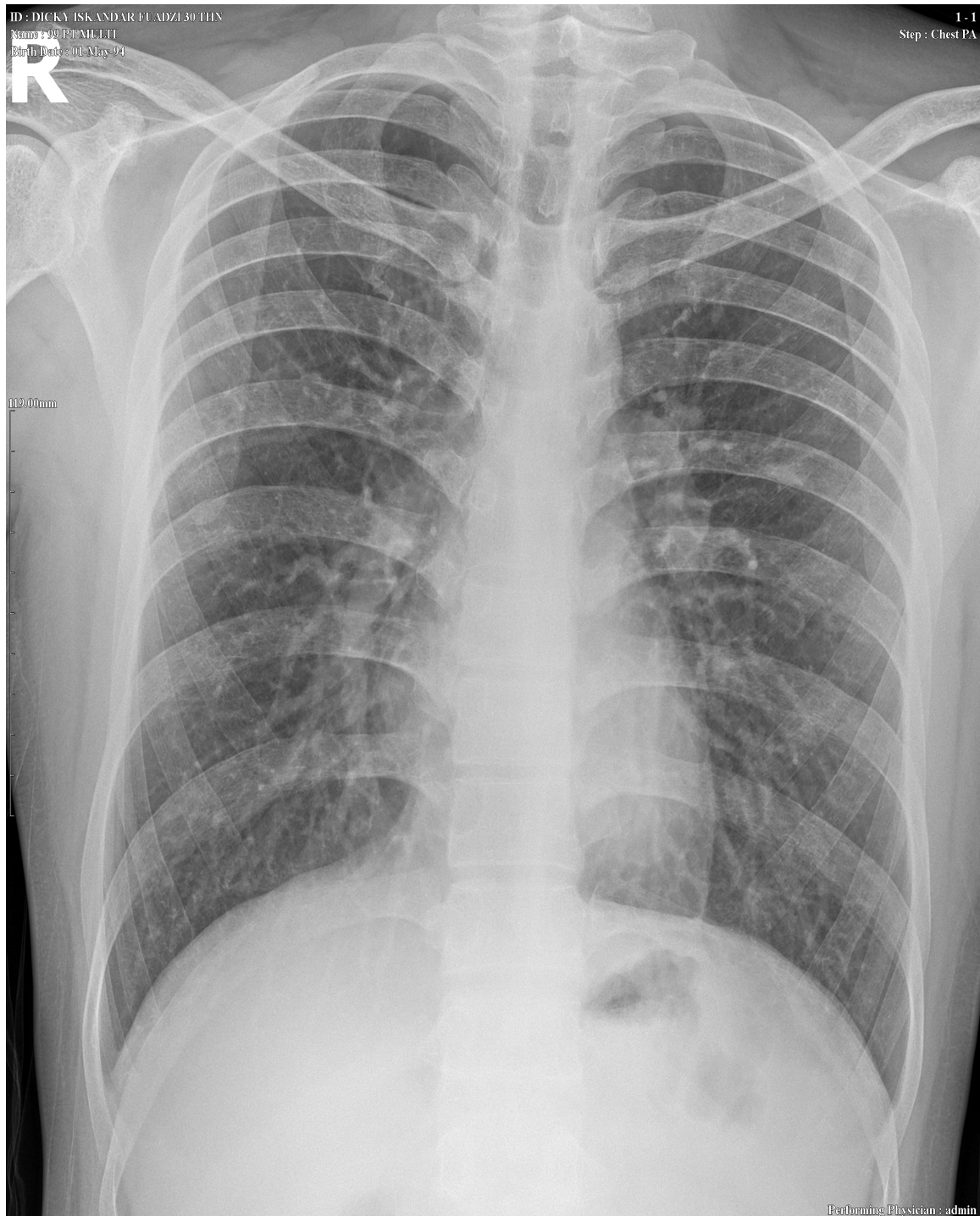

Penanggung Jawab :
 dr. Hafshah

HASIL PEMERIKSAAN LABORATORIUM

 Dokter Pengirim : dr. Hafshah
 Alamat Dokter :

No. Lab. / Tgl. Reg.	: 2411250100S3 / 25-11-2024	Jenis Kelamin	: Laki-laki
ID Pasien	: IB-SB001202418146	Tgl. Lahir / Umur	: 01-05-1994 / 30 Tahun 6 Bulan 24 Hari
Nama Pasien	: Dicky Iskandar Fuadzi	No. Telepon	:
Alamat	: Jabaran, Krian, Sidoarjo;;;; -		

PEMERIKSAAN	HASIL	NILAI RUJUKAN	SATUAN	KETERANGAN
HEMATOLOGI				
<i>HEMATOLOGI RUTIN</i>				
Hematologi Lengkap				
Hemoglobin	14.4	13.2 - 17.3	g/dL	Laki-laki, Dewasa
Hematokrit	42.6	40 - 52	%	
Eritrosit	4.81	4.4 - 5.9	10 ⁶ /μL	
RDW	12.1	11.5 - 14.5	%	
Nilai - nilai MC				
- MCV	89	80 - 100	fL	
- MCH	30	26 - 34	pg	
- MCHC	34	32 - 36	g/dL	
Trombosit	229	150 - 440	10 ³ /μL	Laki-laki, dewasa
Leukosit	10.0	3.8 - 10.6	10 ³ /μL	Laki-laki, dewasa
Laju Endap Darah (LED)	8	0 - 10	mm	Laki-laki, Dewasa
Hitung Jenis Leukosit				
- Basofil	0.6	0 - 1	%	
- Eosinofil	3.1	2 - 4	%	
- Neutrofil	60.6	50 - 70	%	
- Limfosit	28.1	25 - 40	%	
- Monosit	7.6	2 - 8	%	
Neutrofil Limfosit Rasio (NLR)	2.16	Normal = 1 - 3 Stress ringan = 6 - 9 Kondisi kritis = > 9		

KIMIA KLINIK
FUNGSI HATI

GOT (AST)	15	< 40	U/L	Laki-laki, dewasa
GPT (ALT)	14	< 41	U/L	Laki-laki, dewasa

IMUNOLOGI

HBsAg Kualitatif	Non Reaktif	Non Reaktif
------------------	-------------	-------------

URINALISA
URINALISA
Urinalisa
Makroskopik

Warna	Kuning Kecoklatan	Kuning Muda
Kejernihan	Agak Keruh	Jernih

Kimia Urin

Berat Jenis	1.020	1.001 - 1.035
pH	6	5 - 8

Hasil angka menggunakan pemisah desimal titik
Tanda H menunjukkan nilai di atas nilai rujukan dan tanda L menunjukkan di bawah nilai rujukan
Interpretasi terhadap hasil hanya dilakukan oleh dokter/klinsi
Nilai laboratorium harus selalu dikorelasikan dengan data klinis lainnya

Diotorisasi oleh : Fitriyah indriyana 30-11-2024 09:13:29

Dicetak oleh : Fitriyah indriyana 30-11-2024 09:13:30

Penanggung Jawab :
 dr. Hafshah

HASIL PEMERIKSAAN LABORATORIUM

 Dokter Pengirim : dr. Hafshah
 Alamat Dokter :

 No. Lab. / Tgl. Reg. : 2411250100S3 / 25-11-2024
 ID Pasien : IB-SB001202418146
 Nama Pasien : Dicky Iskandar Fuadzi
 Alamat : Jabaran, Krian, Sidoarjo;;;; -

 Jenis Kelamin : Laki-laki
 Tgl. Lahir / Umur : 01-05-1994 / 30 Tahun 6 Bulan 24 Hari
 No. Telepon :

PEMERIKSAAN	HASIL	NILAI RUJUKAN	SATUAN	KETERANGAN
Protein	Positif 1	Negatif		
Glukosa	Negatif	Negatif		
Keton	Negatif	Negatif		
Bilirubin	Negatif	Negatif		
Blood	Positif 1	Negatif		
Urobilinogen	Negatif	Negatif		
Lekositesterase	Negatif	Negatif		
Nitrit	Negatif	Negatif		
Sedimen Urine				
Epitel	4 - 5	0 - 7	/LPK	
Lekosit	2 - 3	0 - 3		
Eritrosit Urine	2 - 3	0 - 4		
Silinder	Negatif	Negatif	/LPK	
Kristal	Ca Oxalat Positif 1	Negatif		
Bakteri	Negatif	Negatif		

Diotorisasi Oleh

(Fitriyah indriyana)

 Diotorisasi oleh : Fitriyah indriyana 30-11-2024 09:13:29
 Dicetak oleh : Fitriyah indriyana 30-11-2024 09:13:30

Hasil angka menggunakan pemisah desimal titik
 Tanda H menunjukkan nilai di atas nilai rujukan dan tanda L menunjukkan di bawah nilai rujukan
 Interpretasi terhadap hasil hanya dilakukan oleh dokter/klinsi
 Nilai laboratorium harus selalu dikorelasikan dengan data klinis lainnya