

HASIL MEDICAL CHECK UP

Nama Perusahaan : PT MULTI SPUNINDO JAYA TBK
Divisi : MIS
No. Rekam Medis : IB-SB001202418226
NIK : 92011,9203
Nama Lengkap : Eric Pramana
Jenis Kelamin : Pria
Tanggal Lahir : 23 Juli 1986
Usia : 38 Tahun
Tanggal Pemeriksaan : 26 November 2024



HASIL MEDICAL CHECK UP

Rekam Medis	IB-SB001202418226	NIP/NIK	-/92011,9203
Nama Lengkap	Eric Pramana	Perusahaan	PT MULTI SPUNINDO JAYA TBK
Jenis Kelamin	Pria	Divisi	MIS
Tanggal Lahir	23 Juli 1986	Pelaksanaan	26 November 2024
Usia	38 Tahun	Pemeriksa	dr. Hafshah

Dokter Penanggung Jawab MCU: dr. Hafshah

Yth, Eric Pramana, Terima kasih telah mempercayakan Intibios untuk melakukan Medical Check Up.

Pada saat ini didapati beberapa hasil pemeriksaan oleh para tenaga kesehatan dan pemeriksaan penunjang sebagai berikut:

A. RANGKUMAN

Anamnesa

- Riwayat Fraktur/Trauma : Ya, Patah Tulang Humerus Dextra
- Riwayat Operasi : Ya, Operasi ORIF 2 th yg lalu
- Olahraga: Tidak
- Radiasi: 8 jam sehari selama 15 tahun

Pemeriksaan Fisik

- Telinga Kanan: Serumen,
- Telinga Kiri: Serumen,
- Gigi :Karang Gigi, Caries,

Laboratorium

- Laju Endap Darah (LED): 19 mm (H)
- Eosinofil: 1.1 % (L)
- Trigliserida: 178 mg/dL (H)
- Kolesterol Total: 259 mg/dL (H)
- Kolesterol LDL Direk: 175 mg/dL (H)
- HBsAg Kualitatif: Non Reaktif

Urinalisis:

- Blood: Positif 2
- Eritrosit Urine: 3 - 5

Rontgen

- COR & Pulmo dalam batas normal
- Terpasang internal fiksasi para caput humerus sampai 1/3 proximal os humerus dextra

EKG

- Normal sinus rhythm

B. KESIMPULAN

- Serumen ADS
- Calculus (karang gigi)
- Caries dentis (gigi berlubang)
- Peningkatan Laju Endap Darah (LED)
- Dislipidemia berat
- Hematuria

HASIL MEDICAL CHECK UP

Rekam Medis	IB-SB001202418226	NIP/NIK	-/92011,9203
Nama Lengkap	Eric Pramana	Perusahaan	PT MULTI SPUNINDO JAYA TBK
Jenis Kelamin	Pria	Divisi	MIS
Tanggal Lahir	23 Juli 1986	Pelaksanaan	26 November 2024
Usia	38 Tahun	Pemeriksa	dr. Hafshah

- Rontgen Thorax: Terpasang internal fiksasi pada caput humerus sampai 1/3 proximal os humerus dextra

C. SARAN

- Lakukan olahraga secara rutin (jalan pagi, naik sepeda, senam aerobik, dan berenang) disarankan 3 kali seminggu dengan durasi 30-60 menit.
- Saat bekerja di depan komputer/laptop, lakukan teknik 20-20-20, yaitu setelah 20 menit berada di depan layar, istirahat selama 20 detik dengan memandang benda sejauh 20 kaki (6 meter).
- Disarankan untuk tidak mengorek telinga dengan menggunakan cotton bud atau pengorek telinga lain karena dapat mengakibatkan lecet pada liang telinga dan mendorong kotoran lebih dalam. Konsultasi ke dokter spesialis THT untuk penatalaksanaan lebih lanjut.
- Gosok gigi secara rutin (minimal 2 kali/hari). Lakukan kontrol gigi dan pembersihan karang gigi secara teratur setidaknya 6 bulan sekali.
- Bila terdapat keluhan pada gigi atau mulut, konsultasi ke dokter gigi untuk manajemen masalah gigi.
- Tingkatkan imunitas tubuh dengan meningkatkan asupan makanan bergizi atau buah-buahan yang banyak mengandung vitamin C.
- Konsultasi dengan dokter spesialis penyakit dalam. Kolesterol darah yang tinggi merupakan faktor risiko utama penyakit jantung koroner dan meningkatkan kemungkinan terjadinya penyakit gangguan pembuluh darah otak.
- Hasil urinalisis Anda tidak normal, darah ditemukan di dalam urine Anda. Hal ini dapat disebabkan oleh berbagai hal, seperti inflamasi, infeksi saluran kemih, atau keganasan. Lakukan pemeriksaan urine ulang setelah 2-3 bulan. Apabila darah masih ditemukan, konsultasikan dengan dokter umum atau dokter spesialis penyakit dalam untuk penatalaksanaan lebih lanjut.
- Bila terdapat keluhan, konsultasi ke dokter spesialis orthopedi untuk konfirmasi dan penatalaksanaan masalah pada rontgen dada.

D. KELAIKAN KERJA

Fit with Note

Surabaya, 03 Desember 2024
Dokter Penanggung Jawab MCU



dr. Hafshah

LEMBAR ANAMNESA

Rekam Medis	IB-SB001202418226	NIP/NIK	-/92011,9203
Nama Lengkap	Eric Pramana	Perusahaan	PT MULTI SPUNINDO JAYA TBK
Jenis Kelamin	Pria	Divisi	MIS
Tanggal Lahir	23 Juli 1986	Pelaksanaan	26 November 2024
Usia	38 Tahun	Pemeriksa	dr. Hafshah

A. KELUHAN SAAT INI
B. RIWAYAT PENYAKIT
1. RIWAYAT PENYAKIT TERDAHULU

- Darah Tinggi: Tidak
- Penyakit Paru (Tb, dll): Tidak
- Penyakit Asma: Tidak
- Penyakit Jantung: Tidak
- Diabetes Melitus: Tidak
- Tumor/Kanker: Tidak
- Epilepsi: Tidak
- Riwayat Fraktur/Trauma: Ya, Patah Tulang Selangka Kanan
- Riwayat Operasi: Ya, Operasi ORIF Shoulder Dextra 2 th yg lalu
- Riwayat Alergi: Tidak

2. RIWAYAT PENYAKIT KELUARGA

- Darah Tinggi: Ya, Ibu
- Penyakit Paru (Tb dll): Tidak
- Penyakit Asma: Tidak
- Penyakit Jantung: Tidak
- Diabetes: Ya, Ayah
- Tumor/Kanker: Tidak
- Penyakit Ginjal: Tidak
- Stroke: Tidak
- Riwayat Alergi: Tidak

C. RIWAYAT KEBIASAAN

- Riwayat Olahraga: Tidak ada
- Riwayat Merokok: Tidak ada
- Riwayat Minum Alkohol: Tidak ada

D. OBAT RUTIN

- Obat Rutin: -

E. RIWAYAT PEKERJAAN

- Radiasi: ,8 jam sehari selama 15 tahun
- Bahan Kimia: Tidak
- Kebisingan: Tidak
- Suhu Ekstreme: Tidak
- Debu/Asap: Tidak
- Getaran: Tidak

HASIL PEMERIKSAAN FISIK

Rekam Medis	IB-SB001202418226	NIP/NIK	-/92011,9203
Nama Lengkap	Eric Pramana	Perusahaan	PT MULTI SPUNINDO JAYA TBK
Jenis Kelamin	Pria	Divisi	MIS
Tanggal Lahir	23 Juli 1986	Pelaksanaan	26 November 2024
Usia	38 Tahun	Pemeriksa	dr. Hafshah

A. KEADAAN UMUM
STATUS GIZI

Berat Badan : 111.7 kg
 Tinggi Badan : 171 cm
 BMI : **38.20 kg/m2, Obesitas**

TANDA VITAL

Tekanan Darah : Sistolik 130 mmHg/ Diastolik 80 mmHg
 Nadi : 90 x/menit
 Pernafasan : 20 x/menit
 Suhu : 36.4 C

B. KEPALA DAN WAJAH : Normal

C. MATA

Mata Kanan : Normal
 Mata Kiri : Normal
 Kedalaman Penglihatan: -

BUTA WARNA : Normal

VISUS JAUH

	Tanpa Kacamata	Dengan Kacamata
OD (mata kanan)	5/6	/
OS (mata kiri)	5/6	/

VISUS DEKAT

	Tanpa Kacamata	Dengan Kacamata
OD (mata kanan)	J1	
OS (mata kiri)	J1	

D. TELINGA

Kanan : Serumen,
 Kiri : Serumen,

E. HIDUNG :

F. MULUT & TENGGOROKAN

Bentuk mulut/bibir : Normal
 Lidah : Normal
 Faring : Normal
 Tonsil : T1 - T1

G. GIGI : Karang Gigi, Caries,

H. LEHER

Bentuk Leher : Normal
 Tiroid : Normal
 KGB : Normal

I. THORAX

Inspeksi : Normal
 Perkusi : Normal
 Palpasi : Normal
 Auskultasi : Vesikuler
 Mammae : Normal,

J. JANTUNG

Inspeksi : Normal
 Palpasi : Normal
 Perkusi : Normal
 Auskultasi : Normal

K. ABDOMEN

Inspeksi : Normal
 Auskultasi : Normal

HASIL PEMERIKSAAN FISIK

Rekam Medis	IB-SB001202418226	NIP/NIK	-/92011,9203
Nama Lengkap	Eric Pramana	Perusahaan	PT MULTI SPUNINDO JAYA TBK
Jenis Kelamin	Pria	Divisi	MIS
Tanggal Lahir	23 Juli 1986	Pelaksanaan	26 November 2024
Usia	38 Tahun	Pemeriksa	dr. Hafshah

Perkusi : Timpani

Palpasi : Soepel

L. GENITALIA & ANOREKTA

Keluhan Genitalia : Tidak Ada

Pemeriksaan Colok Dubur : Tidak Dilakukan

M. PEMERIKSAAN EKSTREMITAS
1. Ekstremitas Atas
Kanan : Normal

Flexi : Normal

Ekstensi : Normal

Kuku : Normal

Kiri : Normal

Flexi : Normal

Ekstensi : Normal

Kuku : Normal

2. Ekstremitas Bawah
Kanan : Normal

Flexi : Normal

Ekstensi : Normal

Kuku : Normal

Kiri : Normal

Flexi : Normal

Ekstensi : Normal

Kuku : Normal

N. PEMERIKSAAN KULIT

Lesi : Tidak Ada

Capillary Refill Time (CRT) : Normal

O. PEMERIKSAAN NEUROLOGIS

Replex Fisiologis : Positif

Replex Patologis : Negatif

Kaku Kuduk : Negatif

Kernigs Sign : Negatif

Brudzinski I : Negatif

Brudzinski II : Negatif

Test Romberg : Tidak dilakukan

Reaction Time : Tidak dilakukan

Kekuatan Motorik :	5555	5555
	5555	5555

HASIL PEMERIKSAAN EKG

Rekam Medis	IB-SB001202418226	NIP/NIK	-/92011,9203
Nama Lengkap	Eric Pramana	Perusahaan	PT MULTI SPUNINDO JAYA TBK
Jenis Kelamin	Pria	Divisi	MIS
Tanggal Lahir	23 Juli 1986	Pelaksanaan	26 November 2024
Usia	38 Tahun	Pemeriksa	

HASIL

Atrial Rate : 87 bpm
Vent. Rate : 87 bpm
P - R Interval : 196 ms
QRS Interval : 78 ms
Q - T Interval : 352 ms
Elec. Axis : Normal
Rhythm : Sinus rhythm
S - T Segment : Normal

KESIMPULAN

- Normal sinus rhythm

Surabaya, 03 Desember 2024



dr. Edwin Chandra Sp.Jp

HASIL PEMERIKSAAN EKG

Rekam Medis	IB-SB001202418226	NIP/NIK	-/92011,9203
Nama Lengkap	Eric Pramana	Perusahaan	PT MULTI SPUNINDO JAYA TBK
Jenis Kelamin	Pria	Divisi	MIS
Tanggal Lahir	23 Juli 1986	Pelaksanaan	26 November 2024
Usia	38 Tahun	Pemeriksa	

ID:	20241126082841	HR:	87 bpm	Print Time: 2024-11-26 08:28:41
Name:		P:	110 ms	Check Time: 2024-11-26 08:28:41
Age:		PR:	196 ms	(Analysis Result)
Gender:	2411250181S3	QRS:	78 ms	** normal ECG **
Inpatient ID:	Eric Pramana	RR:	689 ms	Sinus rhythm
Outpatient ID:	L / 23-JUL-1986 / 92011,9203	QT/QTc:	352/422 ms	
Department:	Jabaran, Krian, Sidoarjo,...	P/QRS/T:	33/4/38 deg.	
Checked by:	PT Multi Spunindo Jaya dr. Hafshah	RV5/SV1:	1.032/-0.774 mV	
Confirmed by:		RV5+SV1:	1.806 mV	

Need to be confirmed by doctor. Doctor Name:



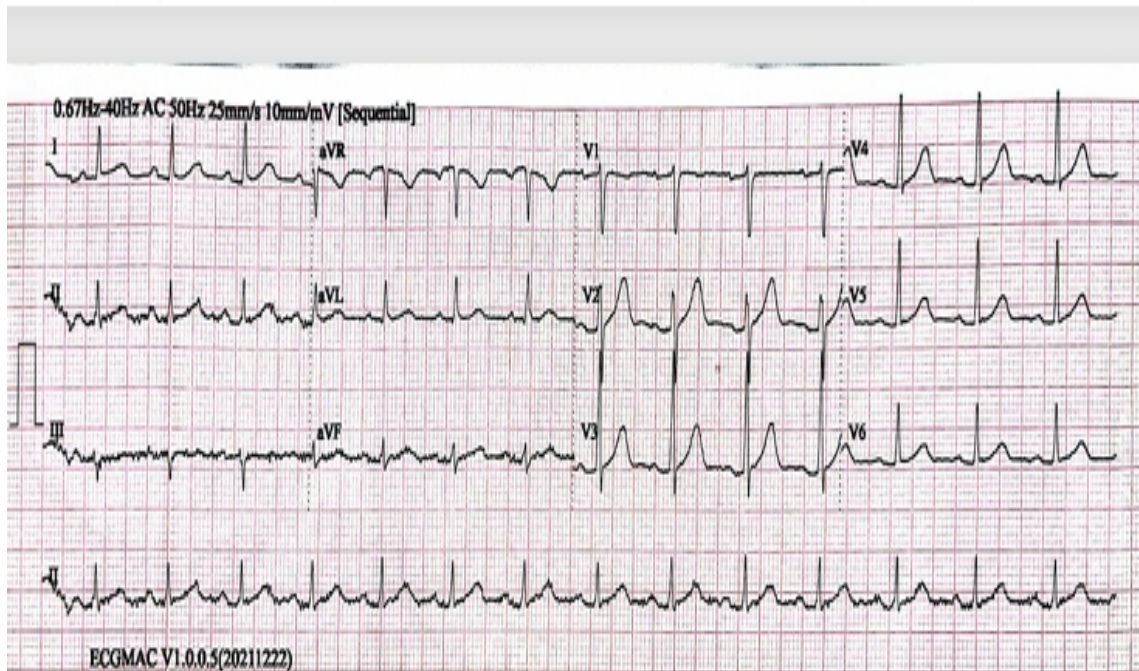

HASIL PEMERIKSAAN RONTGEN

Rekam Medis	IB-SB001202418226	NIP/NIK	-/92011,9203
Nama Lengkap	Eric Pramana	Perusahaan	PT MULTI SPUNINDO JAYA TBK
Jenis Kelamin	Pria	Divisi	MIS
Tanggal Lahir	23 Juli 1986	Pelaksanaan	26 November 2024
Usia	38 Tahun		

HASIL

Thorax PA

Jantung : Jantung kesan tidak membesar.

Mediastinum superior tidak melebar.

Aorta tidak melebar.

Paru : Corakan bronkovaskular kedua paru baik.

Kedua hemidiafragma tampak baik.

Sinus : Kedua sinus kostofrenikus lancip.

Tulang : Terpasang internal fiksasi para caput humerus sampai 1/3 proximal os humerus dextra.

Lain-lain : Trakea di tengah. Kedua hillus tidak menebal.

KESIMPULAN

- COR & Pulmo dalam batas normal
- Terpasang internal fiksasi para caput humerus sampai 1/3 proximal os humerus dextra

Surabaya, 03 Desember 2024




dr. Utami Ambarsari, Sp. Rad

HASIL PEMERIKSAAN RONTGEN

Rekam Medis	IB-SB001202418226	NIP/NIK	-/92011,9203
Nama Lengkap	Eric Pramana	Perusahaan	PT MULTI SPUNINDO JAYA TBK
Jenis Kelamin	Pria	Divisi	MIS
Tanggal Lahir	23 Juli 1986	Pelaksanaan	26 November 2024
Usia	38 Tahun		



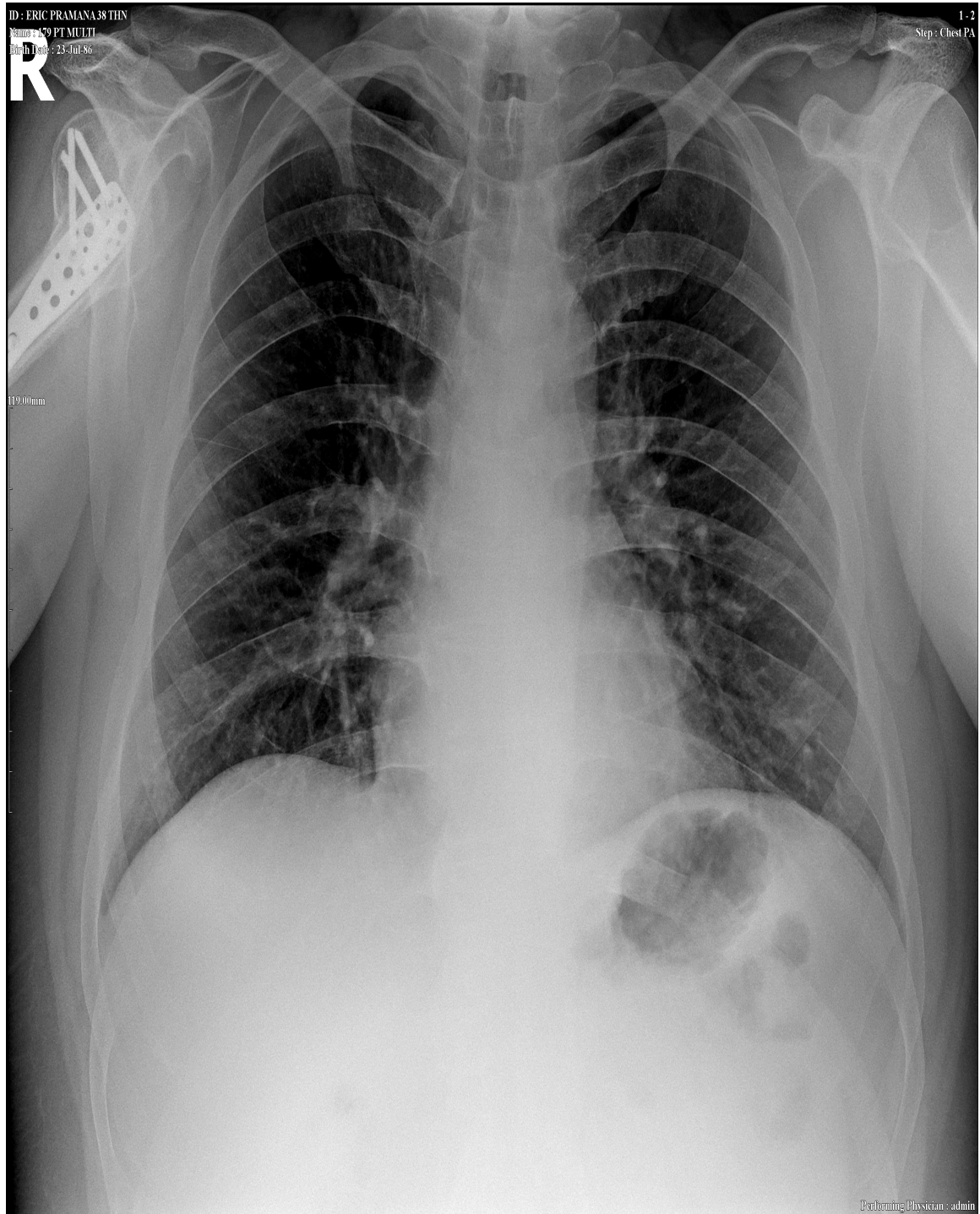

Penanggung Jawab :
 dr. Hafshah

HASIL PEMERIKSAAN LABORATORIUM

 Dokter Pengirim : dr. Hafshah
 Alamat Dokter :

 No. Lab. / Tgl. Reg. : 2411250181S3 / 25-11-2024
 ID Pasien : IB-SB001202418226
 Nama Pasien : Eric Pramana
 Alamat : Jabaran, Krian, Sidoarjo;;;-

 Jenis Kelamin : Laki-laki
 Tgl. Lahir / Umur : 23-07-1986 / 38 Tahun 4 Bulan 2 Hari
 No. Telepon :

PEMERIKSAAN	HASIL	NILAI RUJUKAN	SATUAN	KETERANGAN
HEMATOLOGI				
HEMATOLOGI RUTIN				
Hematologi Lengkap				
Hemoglobin	14.9	13.2 - 17.3	g/dL	Laki-laki, Dewasa
Hematokrit	46.4	40 - 52	%	
Eritrosit	5.09	4.4 - 5.9	10 ⁶ /μL	
RDW	13.1	11.5 - 14.5	%	
Nilai - nilai MC				
- MCV	91	80 - 100	fL	
- MCH	29	26 - 34	pg	
- MCHC	32	32 - 36	g/dL	
Trombosit	336	150 - 440	10 ³ /μL	Laki-laki, dewasa
Leukosit	9.8	3.8 - 10.6	10 ³ /μL	Laki-laki, dewasa
Laju Endap Darah (LED)	H 19	0 - 10	mm	Laki-laki, Dewasa
Hitung Jenis Leukosit				
- Basofil	0.3	0 - 1	%	
- Eosinofil	L 1.1	2 - 4	%	
- Neutrofil	60.4	50 - 70	%	
- Limfosit	30.4	25 - 40	%	
- Monosit	7.8	2 - 8	%	
Neutrofil Limfosit Rasio (NLR)	1.99	Normal = 1 - 3 Stress ringan = 6 - 9 Kondisi kritis = > 9		

KIMIA KLINIK
FUNGSI HATI

GOT (AST)	28	< 40	U/L	Laki-laki, dewasa
GPT (ALT)	27	< 41	U/L	Laki-laki, dewasa

LEMAK DARAH

Trigliserida	H 178	< 150	mg/dL	Dewasa Pedoman Pengelolaan Dislipidemia di Indonesia 2021
Kolesterol Total	H 259	< 200	mg/dL	Dewasa Pedoman Pengelolaan Dislipidemia di Indonesia 2021 < 200 mg/dL: Diinginkan 200-239 mg/dL: Batas tinggi >= 240 mg/dL: Tinggi

 Diotorisasi oleh : Fitriyah indriyana 01-12-2024 09:11:33
 Dicetak oleh : Fitriyah indriyana 01-12-2024 09:11:36

 Hasil angka menggunakan pemisah desimal titik
 Tanda H menunjukkan nilai di atas nilai rujukan dan tanda L menunjukkan di bawah nilai rujukan
 Interpretasi terhadap hasil hanya dilakukan oleh dokter/klinsi
 Nilai laboratorium harus selalu dikorelasikan dengan data klinis lainnya

Hasil telah diverifikasi dan divalidasi secara elektronik sehingga tidak memerlukan tanda tangan

Halaman 1 dari 4

Penanggung Jawab :
 dr. Hafshah

HASIL PEMERIKSAAN LABORATORIUM

 Dokter Pengirim : dr. Hafshah
 Alamat Dokter :

 No. Lab. / Tgl. Reg. : 2411250181S3 / 25-11-2024
 ID Pasien : IB-SB001202418226
 Nama Pasien : Eric Pramana
 Alamat : Jabaran, Krian, Sidoarjo;;;; -

 Jenis Kelamin : Laki-laki
 Tgl. Lahir / Umur : 23-07-1986 / 38 Tahun 4 Bulan 2 Hari
 No. Telepon :

PEMERIKSAAN	HASIL	NILAI RUJUKAN	SATUAN	KETERANGAN
Kolesterol HDL	49	≥ 40	mg/dL	Dewasa Pedoman Pengelolaan Dislipidemia di Indonesia 2021 < 40 mg/dL: Rendah 40 - 59 mg/dL= Normal ≥ 60 mg/dL: Tinggi (Normal)
Kolesterol LDL Direk	H 175	< 100	mg/dL	Dewasa Pedoman Pengelolaan Dislipidemia di Indonesia 2021 <100 mg/dL: Optimal 100-129 mg/dL: Mendekati optimal 130-159 mg/dL: Batas Tinggi 160-189 mg/dL: Tinggi ≥ 190 mg/dL: Sangat tinggi
GULA DARAH				
Glukosa Darah Puasa	76	< 100	mg/dL	Dewasa Pedoman Pengelolaan dan Pencegahan DM Tipe 2 di Indonesia 2021
Glukosa Darah 2 Jam PP	89	< 140	mg/dL	Dewasa Pedoman Pengelolaan dan Pencegahan DM Tipe 2 di Indonesia 2021
FUNGSI GINJAL				
Asam Urat	6.1	3.4 - 7.0	mg/dL	Laki-laki, dewasa
Ureum	25.7	12.6-42.6	mg/dL	

 Diotorisasi oleh : Fitriyah indriyana 01-12-2024 09:11:33
 Dicitak oleh : Fitriyah indriyana 01-12-2024 09:11:36

 Hasil angka menggunakan pemisah desimal titik
 Tanda H menunjukkan nilai di atas nilai rujukan dan tanda L menunjukkan di bawah nilai rujukan
 Interpretasi terhadap hasil hanya dilakukan oleh dokter/klinisi
 Nilai laboratorium harus selalu dikorelasikan dengan data klinis lainnya

Hasil telah diverifikasi dan divalidasi secara elektronik sehingga tidak memerlukan tanda tangan

Halaman 2 dari 4

Penanggung Jawab :
 dr. Hafshah

HASIL PEMERIKSAAN LABORATORIUM

 Dokter Pengirim : dr. Hafshah
 Alamat Dokter :

 No. Lab. / Tgl. Reg. : 241125018153 / 25-11-2024
 ID Pasien : IB-SB001202418226
 Nama Pasien : Eric Pramana
 Alamat : Jabaran, Krian, Sidoarjo;;;; -

 Jenis Kelamin : Laki-laki
 Tgl. Lahir / Umur : 23-07-1986 / 38 Tahun 4 Bulan 2 Hari
 No. Telepon :

PEMERIKSAAN	HASIL	NILAI RUJUKAN	SATUAN	KETERANGAN
eGFR	85.6	≥ 60	mL/min/1.73 m ²	CKD-EPI ≥ 90 mL/min/1.73 m ² : Kondisi normal ≥ 60 - < 90 mL/min/1.73 m ² selama ≥ 3 bulan: indikasi penurunan fungsi ginjal ringan < 60 mL/min/1.73 m ² selama ≥ 3 bulan: indikasi penyakit ginjal kronis
Kreatinin	1.1	0.67 - 1.17	mg/dL	
ELEKTROLIT & GAS DARAH				
Kalsium	1.2	1.1 - 1.4	mmol/L	
Elektrolit Serum (Na-K-Cl)				
Natrium (Na)	141	131 - 144	mmol/L	
Kalium (K)	4.90	3.5 - 5.5	mmol/L	
Clorida (Cl)	104	95 - 108	mEq/L	

IMUNOLOGI

HBsAg Kualitatif Non Reaktif Non Reaktif

URINALISA
URINALISA
Urinalisa
Makroskopik

 Warna Kuning Kuning Muda
 Kejernihan Jernih Jernih

Kimia Urin

 Berat Jenis 1.005 1.001 - 1.035
 pH 7 5 - 8
 Protein Negatif Negatif
 Glukosa Negatif Negatif
 Keton Negatif Negatif
 Bilirubin Negatif Negatif
 Blood **Positif 2** Negatif
 Urobilinogen Negatif Negatif
 Lekositesterase Negatif Negatif
 Nitrit Negatif Negatif

Sedimen Urine

Hasil angka menggunakan pemisah desimal titik

Tanda H menunjukkan nilai di atas nilai rujukan dan tanda L menunjukkan di bawah nilai rujukan

Interpretasi terhadap hasil hanya dilakukan oleh dokter/klinsi

Nilai laboratorium harus selalu dikorelasikan dengan data klinis lainnya

Diotorisasi oleh : Fitriyah indriyana 01-12-2024 09:11:33

Dicitak oleh : Fitriyah indriyana 01-12-2024 09:11:36

Hasil telah diverifikasi dan divalidasi secara elektronik sehingga tidak memerlukan tanda tangan

Halaman 3 dari 4

Penanggung Jawab :
dr. Hafshah**HASIL PEMERIKSAAN LABORATORIUM**Dokter Pengirim : dr. Hafshah
Alamat Dokter :No. Lab. / Tgl. Reg. : 2411250181S3 / 25-11-2024
ID Pasien : IB-SB001202418226
Nama Pasien : Eric Pramana
Alamat : Jabaran, Krian, Sidoarjo;;;; -Jenis Kelamin : Laki-laki
Tgl. Lahir / Umur : 23-07-1986 / 38 Tahun 4 Bulan 2 Hari
No. Telepon :

PEMERIKSAAN	HASIL	NILAI RUJUKAN	SATUAN	KETERANGAN
Epitel	3 - 4	0 - 7	/LPK	
Lekosit	2 - 3	0 - 3		
Eritrosit Urine	3 - 5	0 - 4		
Silinder	Negatif	Negatif	/LPK	
Kristal	Negatif	Negatif		
Bakteri	Negatif	Negatif		

Diotorisasi Oleh

(Fitriyah indriyana)

Diotorisasi oleh : Fitriyah indriyana 01-12-2024 09:11:33
Dicetak oleh : Fitriyah indriyana 01-12-2024 09:11:36*Hasil angka menggunakan pemisah desimal titik
Tanda H menunjukkan nilai di atas nilai rujukan dan tanda L menunjukkan di bawah nilai rujukan
Interpretasi terhadap hasil hanya dilakukan oleh dokter/klinsi
Nilai laboratorium harus selalu dikorelasikan dengan data klinis lainnya*